

RECOMMANDATIONS IMPORTANTES A LIRE POUR ACTIVER LES REMBOURSEMENTS ET EVITER LES REJETS

Conditions générales :

- Le cadre réservé à l'adhérent doit être dûment renseigné.
- Le cadre réservé au médecin doit être renseigné par le praticien lui-même notamment la nature de la maladie.
- La validité de la feuille de soins est limitée à 3 mois à compter de la première consultation.
- L'entente préalable est exigée pour toute hospitalisation médicale, chirurgicale, soins dentaires spéciaux, extractions multiples, parodontie orthodontie, prothèses dentaires, prothèses auditives ou orthopédiques ainsi que pour tous les actes effectués en série.
- En cas d'accident, une déclaration précisant les causes et circonstances de l'accident est à joindre à la feuille de soins.

Pharmacie :

- Les vignettes des médicaments doivent être obligatoirement jointes aux ordonnances.
- Pour les médicaments sans vignettes une facture de la pharmacie doit être jointe.

Radiologie et Biologie :

- La facture ainsi qu'une copie des résultats des analyses ou du compte rendu (sous pli confidentiel) doivent être jointes à l'ordonnance médicale pour toute demande de remboursement.
- Un pli confidentiel du médecin prescripteur des analyses ou radios peut être demandé par le médecin conseil de la mutuelle.

Optique :

- L'ordonnance du médecin prescripteur et la facture de l'opticien sont à joindre à la feuille de soins.

Rééducation :

- L'entente préalable renseignée par le médecin prescripteur est exigée avant le début des séances de rééducations.
- Pour le remboursement, la facture et le calendrier des séances effectuées sont à joindre à la feuille de soins.

Dentaire :

- En cas de prothèses ou de traitement canaux, l'accord préalable renseigné sur la feuille de soins est obligatoire avant le début de traitement.
- La facture doit être jointe à la feuille de soins pour toute demande de remboursement.
- La radio-après soins est obligatoire en cas de prothèses ou de traitement canaux.

Maladie et Affection Longue Durée ALD et ALC :

- La déclaration de maladie chronique doit être renseignée par le médecin prescripteur et renouvelée tous les 6 mois.

Adresses Mails utiles

- 0 Réclamation : contact@mupras.com
- 0 Prise en charge : pec@mupras.com
- 0 Adhésion et changement de statut : adhesion@mupras.com

La MUPRAS garantit le respect de la loi n° 09-08 relative à la protection des personnes physiques à l'égard du traitement des données à caractère personnel.

MUPRAS : Centre Allal Ben Abdellah - 6ème Etage Angle Rue Mohamed Fakir et Rue Allal Ben Abdellah - Quartier de l'Horloge Casablanca 20000 - Tél. : 05 22 20 45 45 (LG) - Fax : 05 22 22 78 18 - www.mupras.com



MUPRAS
Mutuelle de Prévoyance
& d'Actions Sociales
de Royal Air Maroc

Déclaration de Maladie

N° W21-763302

☒ Maladie

☐ Dentaire

☐ Optique

☐ Autres

Cadre réservé à l'adhérent (e)

Matricule : 12641 Société :
☒ Actif ☐ Pensionné(e) ☐ Autre :
 Nom & Prénom : BOUZDAD YASSIN
 Date de naissance : 12/11/1983
 Adresse : 622 AMBAR3 QUARTIER ALMAZ Casablanca
 Tél. : 0666 23 29 09 Total des engagements : #1000,00 Dhs

Cadre réservé au Médecin

Cachet du médecin :

Dr Benselmi Myriam
Pédiatre spécialisée en cardiologie
pédiatrique et foetale
Angle rue Mohammed taha/Jahcen Omar
Oasis, Casablanca
0522992575 - 0662558202

Date de consultation : 03/08/2022
 Nom et prénom du malade : BOUZDAD Maha Age :
 Lien de parenté : ☐ Lui-même ☐ Conjoint ☒ Enfant
 Nature de la maladie : Eche coeur
 En cas d'accident préciser les causes et circonstances :

Dans le cas où la maladie aurait un caractère confidentiel, communiquer les renseignements sous pli confidentiel à l'attention du médecin conseil de la Mutuelle.

J'atteste sur l'honneur l'exactitude des renseignements portés sur la présente déclaration. Je déclare avoir pris connaissance de la clause relative à la protection des données personnelles.

Fait à : Casablanca

Le : 27/10/2022

Signature de l'adhérent(e) :

Autorisation CNDP N° : A-A-215/2019



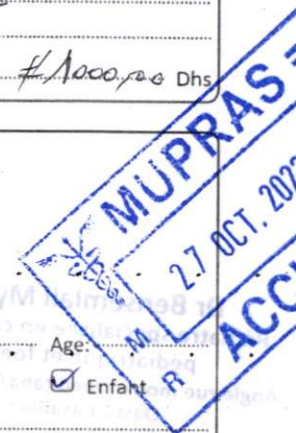

RELEVÉ DES FRAIS ET HONORAIRES

Dates des Actes	Natures des Actes	Nombre et Coefficient	Montant détaillé des Honoraires	Cachet et signature du Médecin attestant le Paiement des Actes
03/08/2022	E.C.G.	1	5000 DHS	Dr Bensemlali Myriam Pédiatre spécialisée en cardiologie pédiatrique et foetale Angle rue mohammed taha/lahcen Omar Oasis, Casablanca 0522992575 - 0662558202

EXECUTION DES ORDONNANCES.

Cachet du Pharmacien ou du Fournisseur	Date	Montant de la Facture

ANALYSES - RADIOGRAPHIES

Cachet et signature du Laboratoire et du Radiologue	Date	Désignation des Coefficients	Montant des Honoraires
Dr Bensemlali Myriam Pédiatre spécialisée en cardiologie pédiatrique et foetale Angle rue mohammed taha/lahcen Omar Oasis, Casablanca 0522992575 - 0662558202	03/08/2022	Echographie Cardiaque	10000 DHS

AUXILIAIRES MEDICAUX

Cachet et signature du Particien	Date des Soins	Nombre				Montant détaillé des Honoraires
		AM	PC	IM	IV	

RELEVÉ DES FRAIS ET HONORAIRES

Le praticien est prié de préciser la dent traitée, l'acte pratiqué en indiquant la nature des soins.

Important :

Veillez joindre les radiographies en cas de prothèses ou de traitement canalaires, ainsi que le bilan de l'ODF.

SOINS DENTAIRES	Dents Traitées	Nature des Soins	Coefficient	INP : <input type="text"/>														
				Coefficient DES TRAVAUX <input type="text"/>														
				MONTANTS DES SOINS <input type="text"/>														
				DEBUT D'EXECUTION <input type="text"/>														
				FIN D'EXECUTION <input type="text"/>														
O.D.F. PROTHESES DENTAIRES	DETERMINATION DU COEFFICIENT MASTICATOIRE																	
	<table border="1"> <tr> <td>H</td> <td></td> </tr> <tr> <td>25533412</td> <td>21433552</td> </tr> <tr> <td>00000000</td> <td>00000000</td> </tr> <tr> <td>D</td> <td>G</td> </tr> <tr> <td>00000000</td> <td>00000000</td> </tr> <tr> <td>35533411</td> <td>11433553</td> </tr> <tr> <td>B</td> <td></td> </tr> </table>		H		25533412	21433552	00000000	00000000	D	G	00000000	00000000	35533411	11433553	B		Coefficient DES TRAVAUX <input type="text"/>	
	H																	
	25533412	21433552																
	00000000	00000000																
	D	G																
	00000000	00000000																
	35533411	11433553																
	B																	
	[Création, remont, adjonction] Fonctionnel, Thérapeutique, nécessaire à la profession		MONTANTS DES SOINS <input type="text"/>															
			DATE DU DEVIS <input type="text"/>															
		DATE DE L'EXECUTION <input type="text"/>																

VISA ET CACHET DU PRATICIEN ATTESTANT LE DEVIS

VISA ET CACHET DU PRATICIEN ATTESTANT L'EXECUTION

ID:

03/08/2022 12:54:32

--- NON PRÉCISÉ

TAILLE: --- cm POIDS: --- kg TA: ---

TRAITEMENT:

OPÉRATEUR:

NUM. D'ORDRE PATIENT:

NOTES:

FC: 104

bpm

PR: 100

ms

Non confirmé

QRSd: 66

ms

QT/QTc: 328/405

ms

QTcB: 431

ms

QTcF: 394

ms

Rv5-6/Sv1 0,92/0

mV

Sok-Lyon: 0,92

mV

AXES: 58/-113/5

°



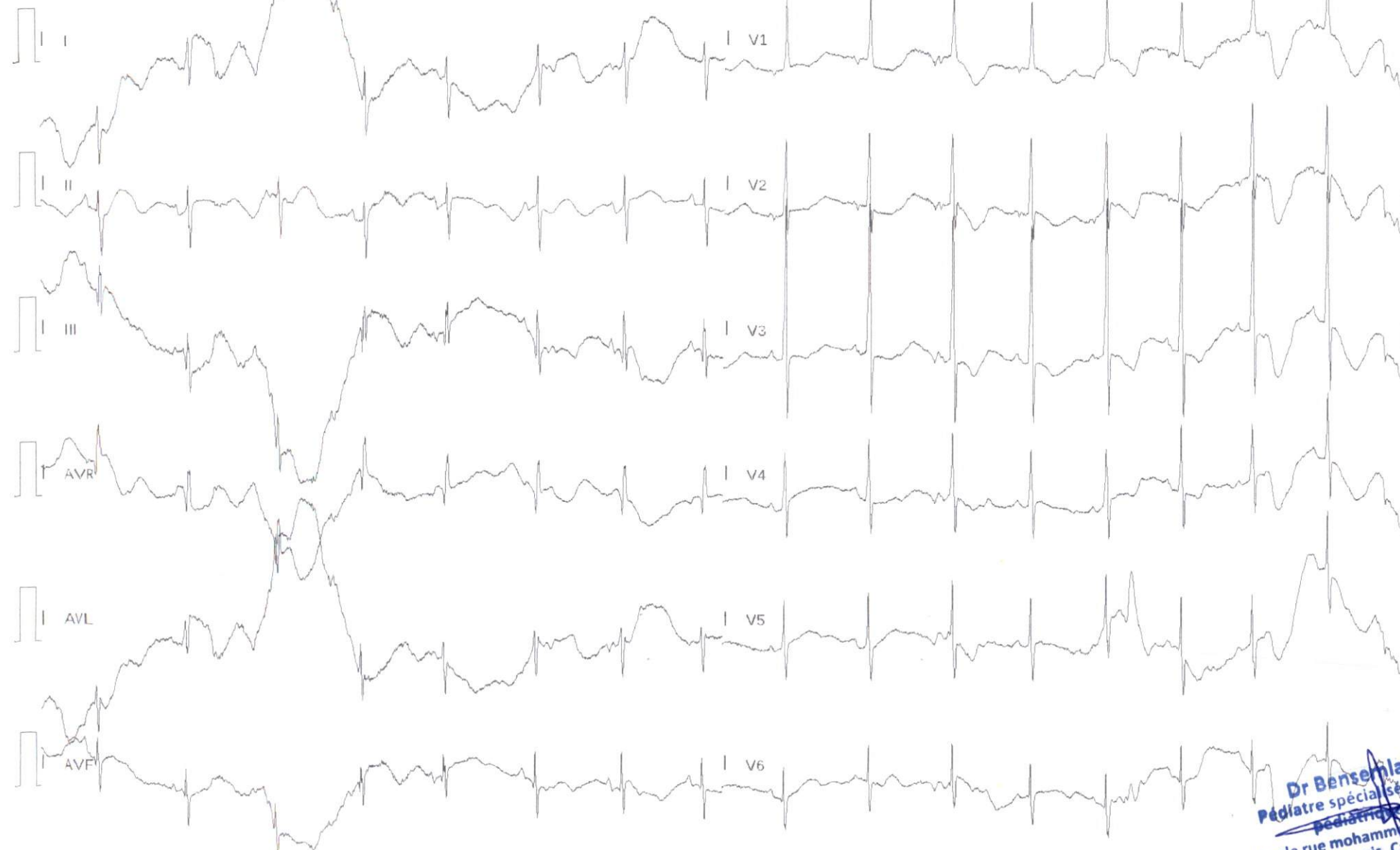

Dr Bensemlali Myriam

Pédiatre spécialisée en cardiologie
pédiatrique et fœtale

Diplôme de médecine générale de la faculté de médecine Paris 5 Descartes,
Lauréate de la faculté de médecine
Diplôme d'études spécialisées en Pédiatrie de la faculté de médecine Paris 5 Descartes
Diplôme universitaire de cardiologie pédiatrique de la faculté de médecine Paris 5 Descartes
Ancienne interne des hôpitaux de Paris
Ancienne chef de clinique en cardiologie pédiatrique à l'hôpital Necker Enfants Malades à Paris



الدكتورة مريم بن السملالي

طبيبة الاطفال متخصصة في قلب الاطفال والجنين

خريجة في الطب العام من كلية الطب باريس 5 ديكرات
خريجة الدراسات المتخصصة في طب الاطفال من كلية الطب باريس 5 ديكرات
شهادة جامعية في امراض القلب للأطفال من كلية الطب في ديكرات 5 باريس
طبيبة سابقا في امراض القلب للأطفال في مستشفى نيكير في باريس

Casablanca, le03/08/2022.....

Nom Prénom : **Enf BOUZDAD MAHA**

FACTURE

ACTE	P.U
CONSULTATION+ECG	GRATUIT
ECHOGRAPHIE CARDIAQUE	1000
TOTAL	1000

Arrêtée la présente facture à la somme de :

MILLE DIRHAMS.

Dr Bensemlali Myriam
Pédiatre spécialisée en cardiologie
pédiatrique et fœtale
Angle rue mohammed taha/lahcen Omar
Oasis, Casablanca
0522992575 - 0662558202

Echographie cardiaque pédiatrique et fœtale - ECG - Holter ECG - MAPA - Enquête d'effort - Urgences 24h/24

Angle Rue Mohammed Taha, Rue Lahcen Omar, Oasis, Casablanca

ملتقى زنقة محمد مله، زنقة لحسن عمر، الدار البيضاء

Tel: 06.62.55.82.02 / 05.22.99.25.75 هاتف - myriam.bensemlali@cardiopediatrie.ma

www.cardiopediatrie.ma

Dr Bensemlali Myriam

Pédiatre spécialisée en cardiologie
pédiatrique et fœtale



الدكتورة مريم بن السملالي

طبيبة الاطفال متخصصة في قلب الأطفال والجنين

Diplôme de médecine générale de la faculté de médecine Paris 5 Descartes,
Lauréate de la faculté de médecine
Diplôme d'études spécialisées en Pédiatrie de la faculté de médecine Paris 5 Descartes
Diplôme universitaire de cardiologie pédiatrique de la faculté de médecine Paris 5 Descartes
Ancienne interne des hôpitaux de Paris
Ancienne chef de clinique en cardiologie pédiatrique à l'hôpital Necker Enfants Malades à Paris

خريجة في الطب العام من كلية الطب باريس 5 ديكارت
خريجة الدراسات المتخصصة في طب الأطفال من كلية الطب باريس 5 ديكارت
شهادة جامعية في أمراض القلب للأطفال من كلية الطب في ديكارت 5 باريس
طبيبة سابقا في أمراض القلب للأطفال في مستشفى نيكير في باريس

CASABLANCA, 03/08/2022

Consultation de cardiologie pédiatrique de Enf BOUZDAD MAHA Né(e) le 27/07/2022 (7 jours)

Motif : Grossesse sans particularité en dehors d'une amibiase traitée par flagyl au deuxième trimestre. Pas de diabète. Naissance à terme DRNN, intubation ventilation artificielle pendant 6jours. IMF. Hypokaliémie à 2.75 corrigée IV. Pas de contrôle. Bradycardie 80-90. PN 2660g.

Adressée par : Dr NEJJARI NOUREDDINE Pédiatre

Examen clinique : 2.4kg, bruits du cœur réguliers pas de souffle. Pouls fémoraux bien perçus. MV bilatéral et symétrique râles bronchiques diffus sans crépitation. Pas de signes de lutte.

Electrocardiogramme (artéfacté par les pleurs du bébé) : Rythme sinusal régulier oscillant entre 80 et 115/min, PR 100ms, QTc 380ms, pas de trouble de conduction ou de repolarisation

Echographie cardiaque :

Situs solitus lévocardie,

Pas d'anomalie des retours veineux pulmonaires ou systémiques

Pas de CIA

Concordance auriculoventriculaire et ventriculo-artérielle

Pas de valvulopathie mitrale ou tricuspide

VG non dilaté non hypertrophié de bonne fonction SIVd 3mm, DTDVG 15mm, FR 40% FE 70%

VD non dilaté non hypertrophié de bonne fonction globale

Pas d'HTAP, courbure septale ronde

Pas d'obstacle VD-AP ou VG-Ao

Coronaires droites et gauches en place

2 belles AP. Canal artériel fermé.

Crosse à gauche de la trachée sans obstacle

Conclusion : Echographie cardiaque normale. Electrocardiogramme normal, pas de QT long. Bradycardie modérée, peut être expliquée par les troubles ioniques. On programme un ECG de contrôle la semaine prochaine.

Echographie cardiaque pédiatrique et fœtale - ECG - Holter ECG - MAPA - Epreuve d'effort et fœtale

Angle Rue Mohammed Taha, Rue Lahcen Omar, Oasis, Casablanca

ملتقى زنقة محمد طه، زنقة لحسن عمر، الدار البيضاء

Tel: 06.62.55.82.02 / 05.22.99.25.75 هاتف - myriam.bensemlali@cardiopediatrie.ma

www.cardiopediatrie.ma

Dr Bensemlali Myriam
Pédiatre spécialisée en cardiologie
pédiatrique et fœtale
Angle rue mohammed taha/lahcen Omar
Oasis, Casablanca
0522992575 - 0662558202