

# RECOMMANDATIONS IMPORTANTES A LIRE POUR ACTIVER LES REMBOURSEMENTS ET EVITER LES REJETS

## Conditions générales :

- Le cadre réservé à l'adhérent doit être dûment renseigné.
- Le cadre réservé au médecin doit être renseigné par le praticien lui-même notamment la nature de la maladie.
- La validité de la feuille de soins est limitée à 3 mois à compter de la première consultation.
- L'entente préalable est exigée pour toute hospitalisation médicale, chirurgicale, soins dentaires spéciaux, extractions multiples, parodontie orthodontie, prothèses dentaires, prothèses auditives ou orthopédiques ainsi que pour tous les actes effectués en série.
- En cas d'accident, une déclaration précisant les causes et circonstances de l'accident est à joindre à la feuille de soins.

## Pharmacie :

- Les vignettes des médicaments doivent être obligatoirement jointes aux ordonnances.
- Pour les médicaments sans vignettes une facture de la pharmacie doit être jointe.

## Radiologie et Biologie :

- La facture ainsi qu'une copie des résultats des analyses ou du compte rendu (sous pli confidentiel) doivent être jointes à l'ordonnance médicale pour toute demande de remboursement.
- Un pli confidentiel du médecin prescripteur des analyses ou radios peut être demandé par le médecin conseil de la mutuelle.

## Optique :

- L'ordonnance du médecin prescripteur et la facture de l'opticien sont à joindre à la feuille de soins.

## Rééducation :

- L'entente préalable renseignée par le médecin prescripteur est exigée avant le début des séances de rééducations.
- Pour le remboursement, la facture et le calendrier des séances effectuées sont à joindre à la feuille de soins.

## Dentaire :

- En cas de prothèses ou de traitement canalaires, l'accord préalable renseigné sur la feuille de soins est obligatoire avant le début de traitement.
- La facture doit être jointe à la feuille de soins pour toute demande de remboursement.
- La radio-après soins est obligatoire en cas de prothèses ou de traitement canalaires.

## Maladie et Affection Longue Durée ALD et ALC :

- La déclaration de maladie chronique doit être renseignée par le médecin prescripteur et renouvelée tous les 6 mois.

## Adresses Mails utiles

- Réclamation : contact@mupras.com
- Prise en charge : pec@mupras.com
- Adhésion et changement de statut : adhesion@mupras.com

La MUPRAS garantit le respect de la loi n° 09-08 relative à la protection des personnes physiques à l'égard du traitement des données à caractère personnel.

M22- 0035228  
+ loverone

Maladie

Dentaire

Optique

Autres

## Cadre réservé à l'adhérent (e)

Matricule : 000 371

Société : RAM

Actif

Pensionné(e)

Autre :

Nom & Prénom :

Frej Alaberahim 150290

Date de naissance :

09.01.1936

Adresse :

06 Bns. Rue Oujda 04 Appart Hassan Rabat

Tél. :

06 62 17 4261 Total des frais engagés : 6300,28 Dhs

## Cadre réservé au Médecin

Cachet du médecin :

Date de consultation :

27.01.2017

Nom et prénom du malade :

Fatima Alaberahim

Lien de parenté :

Lui-même  Conjoint

Nature de la maladie :

Fracture col fémur

Affection longue durée ou chronique :

ALD  ALC Pathologie :

En cas d'accident préciser les causes et circonstances :

Dans le cas où la maladie aurait un caractère confidentiel, communiquer les renseignements sous pli confidentiel à l'attention du médecin conseil de la Mutuelle.

J'atteste sur l'honneur l'exactitude des renseignements portés sur la présente déclaration. Je déclare avoir pris connaissance de la clause relative à la protection des données personnelles.

Fait à :

Le : / /

Signature de l'adhérent(e) :



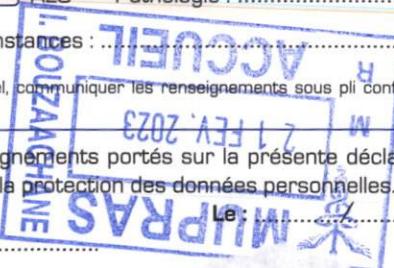

# RELEVE DES FRAIS ET HONORAIRES

Dates des Actes	Natures des Actes	Nombre et Coefficient	Montant détaillé des Honoraires	Cachet et signature du Médecin attestant le Pallement des Actes
27/12/23	213		1200Dhs	Dr. A. M. S. Seur Ancien résident de l'Institut Hassan II Résidence de la Région Hassan II Hassan II ANP Traumatologie et ostéopathie N° de Sécurité Sociale : 111213 N° de la carte d'identité : 00165797900087 N° de la carte fiscale : 0333009 N° de la carte d'assurance sociale : 00165797900087
28/12/23	Frais charge		1203,08Dhs	

## EXECUTION DES ORDONNANCES

Cachet du Pharmacien ou du Fournisseur	Date	Montant de la Facture
PHARMACIE MICHAILIEN 2, Av. Michel Lénine, Agdal - Rabat Tél : 0527 53 54 55 37 67 26 87 INP 1020425 KHL 561	27/12/2023	1767,80

## ANALYSES - RADIGRAPHIES

Cachet et signature du Laboratoire ou du Fournisseur	Date	Désignation des Coefficients	Montant des Honoraires
CENTRE DE RADIOLOGIE D. YOUSSEF TALHA INPE : 101000000000000000 Place Talha A. Ibn Zohra - Rabat Tél : 0527 77 00 00 www.radiologiedyt.com	27.12.23	TDMDL BASSIN	1950 180

## AUXILIAIRES MEDICAUX

Cachet et signature du Praticien	Date des Soins	Nombre				Montant détaillé des Honoraires
		AM	PC	IM	IV	

# RELEVE DES FRAIS ET HONORAIRES

Le praticien est prié de préciser la dent traitée, l'acte pratiqué en indiquant la nature des soins.

### Important :

Veuillez joindre les radiographies en cas de prothèses ou de traitement canalaire, ainsi que le bilan de l'ODF.

SOINS DENTAIRES	Dents Traitées	Nature des Soins	Coefficient	Coefficient des Travaux
				MONTANTS DES SOINS
				DEBUT D'EXECUTION
				FIN D'EXECUTION
				Coefficient des Travaux
				MONTANTS DES SOINS
				DATE DU DEVIS
				DATE DE L'EXECUTION

### DETERMINATION DU COEFFICIENT MASTICATOIRE

H	25533412	21433552
D	00000000	00000000
B	00000000	00000000
G	35533411	11433553

### (Création, remont, adjonction)

Fonctionnel, Thérapeutique, nécessaire à la profession



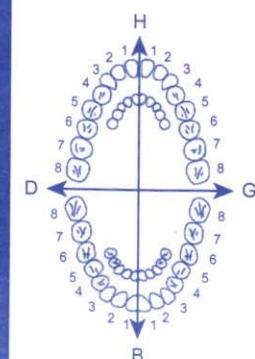

VISA ET CACHET DU PRATICIEN ATTESTANT LE DEVIS

VISA ET CACHET DU PRATICIEN ATTESTANT L'EXECUTION

**CLINIQUE AGDAL**  
Médico-Chirurgicale  
Rabat



مصححة أڭدال  
الطب والجراحة  
الرباط

استقبال المستعجلات وحالات الإنعاش (الكبار والأطفال) والفحوص بالأشعة والمختبر على مدار 24 ساعة  
Urgences, Réanimation (adultes, nourrissons), Radiologie, Laboratoire 24 h/24, 7j/7

Rabat, le 22.01.23.

M. FREJ Abderrahim

Cooliphene.

~~14p x 2/1 si określony~~

Lovenox 0.4

$$\frac{1 \text{ in cu yds}}{6} \times 30$$

**Dr. A. ISMAEL**  
Ancien Professeur  
Traumatologie-Orthopédo  
Résidence Réda, PL. Bab El Mellah  
Av. Hassan II, Rabat-Tél. : 0537 73 12 23  
**NP : 10107P-1**

**sanofi-aventis Maroc**

Route de Rabat - R.P.1-

Ain Sébaâ 20250 - Casablanca

LOVENOX 4000UI ANTI-XA/0,4ML SER B6

P.P.V. : 349DH00



**sanofi-aventis Maroc**

Route de Rabat - R.P.1-

Ain Sébaâ 20250 - Casablanca

LOVENOX 4000UI ANTI-XA/0,4ML SER B6

P.P.V. : 349DH00



**sanofi-aventis Maroc**

Route de Rabat - R.P.1-

Ain Sébaâ 20250 - Casablanca

LOVENOX 4000UI ANTI-XA/0,4ML SER B6

P.P.V. : 349DH00



**sanofi-aventis Maroc**

Route de Rabat - R.P.1-

Ain Sébaâ 20250 - Casablanca

LOVENOX 4000UI ANTI-XA/0,4ML SER B6

P.P.V. : 349DH00



**sanofi-aventis Maroc**

Route de Rabat - R.P.1-

Ain Sébaâ 20250 - Casablanca

LOVENOX 4000UI ANTI-XA/0,4ML SER B6

P.P.V. : 349DH00



P.P.V. 22DH20

PER 10/24

LOT L3659



# CLINIQUE AGDAL

MEDICO - CHIRURGICALE  
6, Place Tahla Av. Ibn Sina Agdal  
Tel : 05 37 77 77 77 - 05 37 67 77 77

## F A C T U R E

*N° Admission : 23A271938*

N° 810 / 2023 du 28/01/2023

Nom patient	<b>FREJ ABDERRAHIM</b>	Entrée	Sortie
		27/01/2023	28/01/2023
Prise en charge	<b>PAYANT</b>		

	Nombre	Lettre Clé	Prix Unitaire	Montant
<i>PRESTATIONS INTERNES</i>				
SEJOUR PATIENT	1.00	SE	750.00	750.00
ACCOMPAGNANT	1.00		250.00	250.00
PERFUSION	1.00		100.00	100.00
			<b>Sous-Total</b>	<b>1 100.00</b>
PHARMACIE MEDICALE	1.00		103.08	103.08
			<b>Sous-Total</b>	<b>103.08</b>
<b>Total Frais Clinique</b>				<b>1 203.08</b>
<i>PRESTATIONS EXTERNES</i>				
PR. ISMAEL ABDELOUAHED (traumatologie)	2.00	V3	600.00	1 200.00
			<b>Sous-Total</b>	<b>1 200.00</b>
<b>Total prestations externes</b>				<b>1 200.00</b>

**Total général 2 403.08**

*Arrêtée la présente facture à la somme de :*

*DEUX MILLE QUATRE CENT TROIS DIRHAMS HUIT CENTIMES*

*Notre compte bancaire : 007 810 0004461000304070 92- ATTIJARIWAFA BANK- RABAT*

Espèces	<b>2 403.08</b>	Total encaissé	Solde
Encaissements		2 403.08	0.00

**CLINIQUE AGDAL**  
*6, Place Tahla Agdal RABAT*  
*Tel. : 05 37 77 77 (L.G.) / 05 37 67 77 77 (L.G.)*  
*Fax: 05 37 62 77 11/12/13*  
*Taxe prof. 25736001 / Id. Racale 03330508*  
*C.N.S.S 2209098 / I.C.E 00165797900067*

**ANNEXE PHARMACIE**

Nom patient	FREJ ABDERRAHIM'	N° Facture :	810	23A271938
Produit		Quantité	Prix Unitaire	Montant
ACUPAN PH INJECTA (05)		1	6.34	6.34
	Sous-Total médicaments			6.34
BANDE DE VELPEAU 10CM (01)		1	11.00	11.00
INTRANULE G20 ROSE BD (001)		1	2.50	2.50
PARACETAMOL INJECTAB (01)		3	14.08	42.24
PERFUSEUR KDL (01)		1	7.00	7.00
SERINGUE 10 CC (01)		1	4.00	4.00
THERMOMETRE ELECTRONI (01)		1	30.00	30.00
	Sous-Total consommable médical			96.74
(*) Conditionnement hospitalier		Total pharmacie		103.08

CLINIQUE ADDAL (Juste à côté)  
 6, Place Tahar-Haddad-RABAT  
 Tel.: 05 37 77 77 77 (L.G.) / 05 37 67 77 77 (L.G.)  
 Fax: 05 37 67 77 11 / 12 / 13  
 Taxe prof. 25736001 / Id. fiscale 03330509  
 C.N.S.S 2209098 / I.C.E 001657979000067

**CLINIQUE AGDAL**

**NOTE D'HONORAIRES**

Le : 28/01/2023

Références

810 / PAYANT

Entrée / Sortie : 27/01/2023 - 28/01/2023

Le Pr. ISMAEL ABDELOUAHED

présente à Mr FREJ ABDERRAHIM

sa note d'honoraire s'élevant à la somme de

1 200,00 Dhs MILLE DEUX CENTS DIRHAMS

et le - la prie d'agréer l'expression de ses sentiments distingués

*Dr. A. ISMAËL  
Ancien Professeur  
Traumatologie/Orthopédie  
Résidence Rédad II, Bab El Mellah  
Av. Hassan II, Rabat-Tel.: 0537 78 12 23  
INP : 101079127*

*Cachet et signature*

**CLINIQUE AGDAL**  
Médico-Chirurgicale  
Rabat



# مصحّة أكّدال للطب والجراحة الرباط

استقبال المستعجلات وحالات الإنعاش (الكبار والأطفال) والفحوص بالأشعة والمخترر على مدار الساعة Urgences, Réanimation (adultes, nourrissons), Radiologie, Laboratoire 24 h/24, 7j/7

Rabat, le 27-07-23

## Bon de Radiologie :

- NOM : Frej Abderath N° dossier  
- Prénom : Chambre N°  
- Médecin Traitant :

## **Examens demandés :**

TDM d'orsò-Lombaire

**Dr. A. ISMAEL**  
Ancien Professeur  
Traumatologie-Orthopédie  
Résidence Reda, PL. Bab El Mellah  
Av. Hassan II, Rabat-Tél.: 0537 73 12 23  
INP : 101079127

**CENTRE DE RADIOLOGIE NAKHL**  
**DR. Youssif ELFAKIR**  
6, Place Talha - 10109266  
INPE - Radiologie  
Tél: 0537-77.10.10 - Sina - Rabat  
www.Radiologienakhl.com

**CLINIQUE AGDAL**  
Médico-Chirurgicale  
Rabat



**مصحة أڭدال**  
للطب والجراحة  
الرباط

استقبال المستعجلات وحالات الإنعاش (الكبار والأطفال) والفحوص بالأشعة والمخبر على مدار الساعة  
Urgences, Réanimation (adultes, nourrissons), Radiologie, Laboratoire 24 h/24, 7j/7

Rabat, le ..27 - 01 - 23

### **Bon de Radiologie :**

- NOM : Fréj Abderahim N° dossier  
- Prénom :  
- Médecin Traitant : Chambre N°

### **Examens demandés :**

RX bassin

Dr. A. ISMAEL  
Ancien Professeur  
Traumatologie Orthopédie  
Résidence Rouda, pl. Bab El Mellah  
Av. Hassan II, Rabat - Tel.: 0531 13 12 23  
INP : 101079127

**CENTRE DE RADIOLOGIE NAKHIL**  
**DR. YOUSSEF ELFAKIR**  
6, Place Talha - Av. Ibn Sina - Rabat  
INPE : 101058286  
Tel.: 0537.77.10.10  
[www.radiologienakhil.com](http://www.radiologienakhil.com)



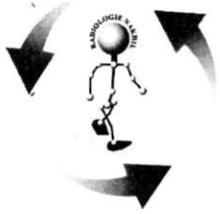

# مركز الفحص بالأشعة النخيل

## CENTRE DE RADIOLOGIE NAKHIL

Institut d'Imagerie Médicale et de Radiologie Interventionnelle

Docteur Youssef EL FAKIR

Docteur Omar TAOUSSI

- IRM 1.5 T
- Scanner 16 barrettes
- Echographie Doppler Couleur
- Ostéodensitométrie
- Radiologie Numérisée
- Mammographie
- Artériographie
- Radiologie Interventionnelle

## FACTURE

N° : 2301371  
Rabat, le 27/01/2023

Nom patient : **FREJ ABDERAHIM**

Examen(s) réalisé(s) :

**TDM DORSO-LOMBAIRE** **1 950.00 DHS**

**BASSIN FACE** **180.00 DHS**

Montant : **2 130.00 DHS**

Convention/R :

ARRETEE LA PRESENTE FACTURE A LA SOMME DE :

**DEUX MILLE CENT TREnte DHS**

REGLEMENT : ESPECES

*Centre de Radiologie Nakhil*  
DR. Youssef EL FAKIR  
6, Place Talha Av. Ibn Sina - Rabat  
Tél: 0537 77 10 10  
Fax : 0537 77 10 10  
www.radiologienakhil.com

PATENTE : 25740323 I.S : 03334707 C.N.S.S : 7177480 ICE : 001713888000038  
N° Compte bancaire ATWB : 007 810 0014419000300797 85

6, Place Talha Av. Sina (à coté Clinique Agdal) Agdal  
Tél : 05 37 /7 10 10 (LG) Fax : 05 37 77 10 77  
Contact Whatsapp : +212 689 031 868



# مركز الفحص بالأشعة النخيل

## CENTRE DE RADIOLOGIE NAKHIL

### Institut d'Imagerie Médicale et de Radiologie Interventionnelle

Scanner 128 et 16 barrettes - IRM 1.5 T TIM - Radiologie Dentaire  
Sénologie-Imagerie de la femme - Radiologie Interventionnelle - Unité d'Echographie Doppler  
Ostéodensitomètre - Radiologie Numérisée - Radiologie Conventionnelle

Docteur Youssef EL FAKIR

Docteur Omar TAOUSSI

CRN/142048

Docteur Said AKJOUJ

Docteur Bouchaib RADOUANE

Rabat le 27/01/2023

Nom du patient (e) : Mr FREJ ABDERAHIM

### RADIOGRAPHIE DU BASSIN DE FACE

- Déminéralisation osseuse diffuse.
- Absence de trait de fracture nettement visible du col des deux fémurs.
- Doute sur une fissuration de la cavité cotyloïdienne gauche.
- Présence au niveau du fémur droit, de siège intertrochantérien, d'une lésion osseuse ostéocondensante, grossièrement ovalaire, de contours nets : Ilot condensant ? localisation secondaire ?  
----- A confronter aux données de l'IRM et des antécédents du patient.

EL FAKIR Youssef

R



Urgences Radiologiques 24 h/24

6 place Talha, Avenue IBN SINA (à côté Clinique Agdal ) Station TRAM Av. de France Agdal - Rabat - Maroc -

☎ : 05 37 77 10 10 (LG) - ☎ : 05 37 77 10 77 - ☎ : 06 37 92 02 78 - ☎ : crnakhil@gmail.com - www.radiologienakhil.com



# مركز الفحص بالأشعة التخطيطية

## CENTRE DE RADIOLOGIE NAKHIL

### Institut d'Imagerie Médicale et de Radiologie Interventionnelle

Scanner 128 et 16 barrettes - IRM 1.5 T TIM - Radiologie Dentaire  
Sénologie-Imagerie de la femme - Radiologie Interventionnelle - Unité d'Echographie Doppler  
Ostéodensitomètre - Radiologie Numérisée - Radiologie Conventionnelle

Docteur Youssef EL FAKIR

Docteur Omar TAOUSSI

Docteur Said AKJOUJ

Docteur Bouchaib RADOUANE

CRN/ 142048

Rabat le 27/01/2023

Nom du patient (e) : Mr FREJ ABDERAHIM

## TDM DU RACHIS DORSO-LOMBAIRE

### TECHNIQUE :

- Examen réalisé par un scanner 32 barrettes en acquisition spiralee, sans injection de produit de contraste, avec reconstruction dans les trois plans de l'espace.

### RESULTATS :

- Respect de la statique rachidienne.
- Absence de glissement ou de tassement vertébral.
- Absence d'anomalie des parties molles para-vertébrales.
- Fracture légèrement déplacée des arcs postérieurs des 8, 9 et 10 èmes cotes droites avec lame d'épanchement pleural homolatéral.
- Absence de lésion pulmonaire ou médiastinale.
- Présence d'une dilatation des cavités urétéro-pyélocalicielles droites sur obstacle bas situé avec sonde vésicale en place /notion de prostatectomie/.
- Absence d'épanchement abdominale.
- Absence de lésion visible en contraste spontané du foie , rate pancréas.
- Fracture de la colonne antérieure du cotyle gauche respectant l'interligne articulaire coxo-fémoral.
- Absence d'autre trait de fracture au niveau du bassin.

### CONCLUSION :

- Absence de fracture ou de tassement ni de glissement du rachis.
- Fractures des dernières cotes droites avec lame d'épanchement pleural homolatéral.
- Fracture non déplacée de la colonne antérieure du cotyle gauche.
- UHN droite sur obstacle non traumatique, problème de prostate.

Dr AK

Dr Youssef EL FAKIR

CENTRE DE RADIOLOGIE NAKHIL  
DR. Youssef EL FAKIR  
Radiologue  
INPE: 101049286  
6, Place Talha, Av. Ibn Sina - Rabat  
Tél : 0537 77 10 10  
www.radiologienakhil.com

Urgences Radiologiques 24 h/24

6 place Talha, Avenue IBN SINA (à côté Clinique Agdal ) Station TRAM Av. de France Agdal - Rabat - Maroc -

☎ : 05 37 77 10 10 (LG) - ☎ : 05 37 77 10 77 - ☎ : 06 37 92 02 78 - ☎ : crnakhil@gmail.com - www.radiologienakhil.com

Dr. A. ISMAEL

Agrégé de Traumatologie et d'Orthopédie  
de la Faculté de Médecine de Rabat

Ancien Professeur Chef de Service & de Département  
Centre Hospitalo-Universitaire Ibn Sina, Rabat  
Expert assermenté auprès les Tribunaux



الدكتور. إسماعيل

أستاذ مبرز في جراحة العظام والمفاصيل  
من كلية الطب بالرباط

أستاذ جامعي رئيس قسم وشعبة سابقا  
بالمراكز الصحية الجامعي ابن سينا بالرباط  
خبير محلف لدى المحاكم

جراحة العظام والمفاصيل  
Chirurgie Traumatologique et Orthopédique  
**RAPPORT MÉDICAL**

**Concerne : Monsieur Abderrahim FREJ**

**Né en 1936**

**Domicilié a 6 bis, rue Oujda, Apt 4, Hassan.- Rabat**

**Mr. Abderrahim FREJ**, âgé de 86 ans, présentant la maladie d'Azheimer, a fait une chute le 27.01.2023 entraînant une impotence.

Il a été hospitalisé à la Clinique Agda.

L'examen clinique met en évidence un traumatisme dorso-lombaire, thoracique et de la hanche gauche.

L'examen radiologique et la TDM révèlent : fractures légèrement déplacées des arcs postérieurs des 8<sup>ème</sup>, 9<sup>ème</sup> et 10<sup>ème</sup> côtes droites avec lame d'épanchement pleural homolatéral, présence d'une dilatation, non traumatique, des cavités urétéroo-pyélocalicielles droites et fracture de la colonne antérieure du cotyle gauche respectant l'interligne articulaire coxo-fémoral.

La fracture du cotyle ne relevant pas d'une conduite chirurgicale, un traitement médical a été prescrit

Rabat, 28 janvier 2023

Dr. A. ISMAEL

Ancien Professeur

Traumatologie-Orthopédie  
Résidence REDA - PL. Bab El Mellah  
Avenue Hassan II - 10100 - Rabat - Maroc  
Téléphone : +212 37 73 12 24 / +212 37 70 09 16  
Fax : +212 37 73 12 23 / +212 37 70 09 16  
e-mail : prismael@yahoo.fr