

RECOMMANDATIONS IMPORTANTES A LIRE POUR ACTIVER LES REMBOURSEMENTS ET EVITER LES REJETS

Conditions générales :

- Le cadre réservé à l'adhérent doit être dûment renseigné.
- Le cadre réservé au médecin doit être renseigné par le praticien lui-même notamment la nature de la maladie.
- La validité de la feuille de soins est limitée à 3 mois à compter de la première consultation.
- L'entente préalable est exigée pour toute hospitalisation médicale, chirurgicale, soins dentaires spéciaux, extractions multiples, parodontie orthodontie, prothèses dentaires, prothèses auditives ou orthopédiques ainsi que pour tous les actes effectués en série.
- En cas d'accident, une déclaration précisant les causes et circonstances de l'accident est à joindre à la feuille de soins.

Pharmacie :

- Les vignettes des médicaments doivent être obligatoirement jointes aux ordonnances.
- Pour les médicaments sans vignettes une facture de la pharmacie doit être jointe.

Radiologie et Biologie :

- La facture ainsi qu'une copie des résultats des analyses ou du compte rendu (sous pli confidentiel) doivent être jointes à l'ordonnance médicale pour toute demande de remboursement.
- Un pli confidentiel du médecin prescripteur des analyses ou radios peut être demandé par le médecin conseil de la mutuelle.

Optique :

- L'ordonnance du médecin prescripteur et la facture de l'opticien sont à joindre à la feuille de soins.

Rééducation :

- L'entente préalable renseignée par le médecin prescripteur est exigée avant le début des séances de rééducations.
- Pour le remboursement, la facture et le calendrier des séances effectuées sont à joindre à la feuille de soins.

Dentaire :

- En cas de prothèses ou de traitement canalaires, l'accord préalable renseigné sur la feuille de soins est obligatoire avant le début de traitement.
- La facture doit être jointe à la feuille de soins pour toute demande de remboursement.
- La radio-après soins est obligatoire en cas de prothèses ou de traitement canalaires.

Maladie et Affection Longue Durée ALD et ALC :

- La déclaration de maladie chronique doit être renseignée par le médecin prescripteur et renouvelée tous les 6 mois.



MUPRAS
Mutuelle de Prévoyance
& d'Actions Sociales
de Royal Air Maroc

Déclaration de Maladie

M22- 0029613

110615

☒ Maladie ☐ Dentaire ☐ Optique ☐ Autres

Cadre réservé à l'adhérent (e)

Matricule : 2259 Société : Ram

☐ Actif ☒ Pensionné(e) ☐ Autre :

Nom & Prénom : SAHMAWI ABDELKIM

Date de naissance : 22.05.1955

Adresse : 2834 Lotissement ELWAFIA

DEROUA

Tél : 0663.214804 Total des frais engagés : 3000,00 Dhs

Cadre réservé au Médecin

Cachet du médecin :



Date de consultation : 13/02/2023

Nom et prénom du malade : Dr Sahmaoui Abdelkaim Age :

Lien de parenté : ☒ Lui-même ☐ Conjoint ☐ Enfant

Nature de la maladie :

Affection longue durée ou chronique : ☐ ALD ☐ ALC 23 Pathologie : Hémopathie

En cas d'accident préciser les causes et circonstances :

Dans le cas où la maladie aurait un caractère confidentiel, communiquer les renseignements sous pli confidentiel à l'attention du médecin conseil de la Mutuelle.

J'atteste sur l'honneur l'exactitude des renseignements portés sur la présente déclaration. Je déclare avoir pris connaissance de la clause relative à la protection des données personnelles.

Fait à : DEROUA Le : 15/02/23

Signature de l'adhérent(e) :

Autorisation CNDP N° : A-A-215 / 2019

Adresses Mails utiles

- Réclamation : contact@mupras.com
- Prise en charge : pec@mupras.com
- Adhésion et changement de statut : adhesion@mupras.com

La MUPRAS garantit le respect de la loi n° 09-08 relative à la protection des personnes physiques à l'égard du traitement des données à caractère personnel.

MUPRAS : Centre Allal Ben Abdellah - 6ème Etage Angle Rue Mohamed Fakir et Rue Allal Ben Abdellah - Casablanca 20000 - Tél. : 05 22 20 45 45 (LG) - Fax : 05 22 22 78 18 - www.mupras.ma

RELEVÉ DES FRAIS ET HONORAIRES

Dates des Actes Natures des Actes Nombre et Coefficient Montant détaillé des Honoraires Cachet et signature du Médecin attestant le Paiement des Actes

13/02/2023 13/02/2023 BOM Sans sédation 3000,00 22 78 35

EXECUTION DES ORDONNANCES

Cachet du Pharmacien ou du Fournisseur

Date

Montant de la Facture

Sec. Facturation
15, Allée du Persée Q. des Hôpitaux
Extension - Casablanca
Tél: 0522 36 62 15 Fax: 0522 86 55 56

ANALYSES - RADIOGRAPHIES

Cachet et signature du Laboratoire et du Radiologue

Date

Désignation des Coefficients

Montant des Honoraires

13/02/23 P-818 9000,00

AUXILIAIRES MEDICAUX

Cachet et signature du Praticien

Date des Soins

Nombre

AM

PC

IM

IV

Montant détaillé des Honoraires

RELEVÉ DES FRAIS ET HONORAIRES

Le praticien est prié de préciser la dent traitée, l'acte pratiqué en indiquant la nature des soins.

Important :

Veuillez joindre les radiographies en cas de prothèses ou de traitement canaux, ainsi que le bilan de l'ODF.

SOINS DENTAIRES

Dents
Traitées

Nature des
Soins

Coefficient

COEFFICIENT
DES TRAVAUX

MONTANTS
DES SOINS

DEBUT
D'EXECUTION

FIN
D'EXECUTION



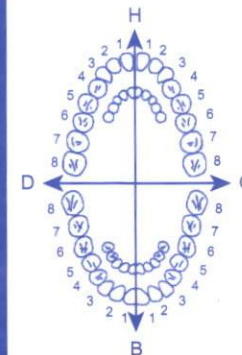

O.D.F.
PROTHESES DENTAIRES

DETERMINATION DU COEFFICIENT
MASTICATOIRE

H
25533412 21433552
00000000 00000000
D 00000000 00000000 G
35533411 11433553
B

COEFFICIENT
DES TRAVAUX

MONTANTS
DES SOINS

DATE DU
DEVIS

DATE DE
L'EXECUTION



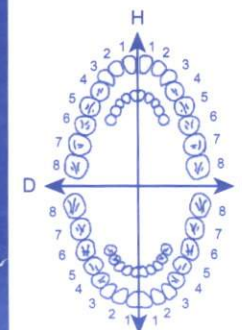

PRATICIEN ATTESTANT LE DEVIS

VISA ET CACHET DU PRATICIEN ATTESTANT L'EXECUTION

Dr MATRANE Wafaa



د. مطران وفاء

أخصائية في أمراض الدم

أمراض الدم

أنكولوجيا الأطفال

زرع النخاع العظمي

Hématologue
Hématologie Clinique
Oncologie Pédiatrique
Greffe de Moelle Osseuse

Ancien médecin au CHU IBN Rochd de Casablanca
Diplômée de la Faculté de Médecine de Casablanca

ORDONNANCE

Casablanca, le 22/12/2022.

M^r Sahmarou Abdelkrim.

Age : 67 ans

ATCD : Tabac sévère
HT

Thrombopénie isolée en cours de
2 cycles de chimiothérapie avec présence
de Q difficile à typer.

sup BOM sous sédatif

Dr. MATRANE WAFAA
HEMATOLOGIE CLINIQUE
95, Bd. d'Anoual et angle Rue Tabit Bnou Qorra,
2ème étage Porte N° 21 - Casablanca
C.S.M. 06 14 22 78 35



F A C T U R E

N° : 2134 / 2023 du 13/02/2023

Nom patient **SAHMAOUI Abdelkrim**
PAYANT

Entrée 13/02/2023

Sortie 13/02/2023

Désignation des prestations

Nombre

Lettre Clé

Prix Unitaire

Montant

BOM SOUS SEDATION

1,00

3 000,00

3 000,00

Sous-Total

3 000,00

Total Clinique

3 000,00

Arrêtée la présente facture à la somme de :

TROIS MILLE DIRHAMS

Total

3 000,00

Compte bancaire : 007 780 0003518000000410 61 AWB

RYAD ONCOLOGIA CLINIC
Sce Facturation 1
15, Allée du Persée Q. des Hôpitaux
Extension - Casablanca
Tél: 0522 86 62 75 Fax: 0522 86 25 56

Professeur A.ACHARKI
Onco-Radiothérapeute

Docteur H. EL BOUSSAIRI
Onco-Radiothérapeute

Docteur O. ALAMI
Onco-Radiothérapeute

SCP au Capital de 2.000.000 Dhs

N° 15 Allée du Persée, Bd Anoual - Quartier des Hôpitaux Extension - Casablanca
Tél. : 05 22 86 27 00(LG) / 86 25 31 - Fax : 05 22 86 25 56 - www.oncologieriyad.com

GSM : 0661 99 67 26 - 06 62 26 66 66 - 06 62 79 02 26

I.C.E. : 001741149000027 - T.P. : 37990430 - I.F. : 40229787 - C.N.S.S : 8587919

N° 15 Rue Allée du Persée / Tél: 0522862700 (LG) / GSM:06619967 / Fax: 0522862556
TP: 37990430 / IF: 40229787 / CNSS: 8587919 / ICE: 001741149000027



Le 13/02/2023

Patient : SAHMAOUI ABDELKRIM

Opérateur : DR MATRANE

Matériel : Trocart Biopsie Ostéo-Médullaire (8 Gouges)

Compte rendu opératoire
BIOPSIE OSTEO-MEDULLAIRE (BOM)

- En salle de bloc opératoire, position DD, monitoring (FC, PA, spO2) ;
- VVP, prémédication ;
- Sous anesthésie locale, en Décubitus latéral droit.
- Prélèvement d'une carotte médullaire à l'aide d'un trocart de biopsie ostéo-médullaire avec trap système au niveau de l'épine iliaque postéro-supérieure gauche.
- Pansement compressif.

Dr. MATRANE WAFAA
HEMATOLOGIE CLINIQUE
95, Bd d'Anoual Et Takt Bnou Kourra
1^{er} étage Porte N° 21 - Casablanca
GSM: 06 14 22 78 35

Professeur A.ACHARKI
Onco-Radiothérapeute

Docteur H. EL BOUSSAIRI
Onco-Radiothérapeute

Docteur O. ALAMI
Onco-Radiothérapeute

SCP au Capital de 2.000.000 Dhs
N° 15 Allée du Persée, Bd Anoual - Quartier des Hôpitaux Extension - Casablanca
Tél. : 05 22 86 27 00(LG) / 86 25 31 - Fax : 05 22 86 25 56 - www.oncologieriad.com
GSM : 0661 99 67 26 - 06 62 26 66 66 - 06 62 79 02 26
I.C.E. : 001741149000027 - T.P. : 37990430 - I.F. : 40229787 - C.N.S.S : 8587919

Dr. Lamia JABRI ²⁰²¹ ^{logique}
Professeur d'Anatomie Pathologique
Ex. Enseignante à la Faculté de
Médecine de Casablanca



Dr. Amal BENKIRANE
Professeur d'Anatomie Pathologique
Ex. Enseignante à la Faculté
de Médecine de Casablanca

DEMANDE D'EXAMEN ANATOMO-CYTOPATHOLOGIQUE

De la part du Dr : MATRANE

Nom et prénom du patient : Mr Sahmaoui Abdelkrim

Age : 67 ans Sexe : Masculin

Date de prélèvement : 13/02/2023

Renseignements cliniques et paracliniques :

Thrombopénie isolée à 20 000
2 Myélogrammes hémostase avec
présence de p atypique.
TDM : AAP m. infracentriculaire.

Organe prélevé : BOM + Emplante

Nature de l'acte réalisé :

Biopsie antérieure : ☐ Oui ☐ Non Réf :

CV : ☐ Vagin ☐ Exocol : ☐ Endocol :

Date des dernières règles : 20/01/2023 Parité : 3

Thérapeutique antérieure ou en cours :

Dr. Lamia JABRI
Anatomo-Pathologiste
Centre de Pathologie - Casapath
6, Rue des Hôpitaux - Casablanca
Résidence du Parc - Casablanca
Tél : 05 22 22 13 46 / 66 - Fax : 05 22 22 14 24
Tél : 05 22 22 13 46 / 66 - GSM : 091024679

Signature & Cachet

Signature & Cachet
MATRANE
Amal BENKIRANE
CASABLANCA
18 35

CASAPATH

FACTURE

REF : 23/01962

Date de facturation 13 / 02 / 2023
Médecin traitant Dr. MATRANE
Patient SAHMAOUI ABDELKRIM - 105829
Demande **H30213495 - 13/02/2023**

Liste des examens

CYTO PONCTION

BIOPSIE OSTEO MEDDULLAIRE (BOM)

Total 900,00 Dhs

coefficient-P 818

Mode de règlement Chèque

Arrêtée la présente facture à la somme de : NEUF CENTS DIRHAMS

Centre de Pathologie Spécialisée Casablanca
6, rue des Hôpitaux - Résidence du Parc - 1^{er} étage 20360 - Casablanca
Tel: 0522 22 13 46/66 - Fax: 0522 22 14 24 - Email: labocasapath@gmail.com
Patente 36333531 - IFE 081924510000044

Dr. Lamia JABRI

Professeur d'Anatomie Pathologique
Ex. Enseignante à la Faculté de
Médecine de Casablanca



**CENTRE DE
PATHOLOGIE
SPÉCIALISÉE
CASABLANCA**

CASAPATH

Dr. Amal BENKIRANE

Professeur d'Anatomie Pathologique
Ex. Enseignante à la Faculté de
Médecine de Casablanca

RECU LE : 13/02/2023
EDITE LE : 19/02/2023

NOM & PRENOM : SAHMAOUI ABDELKRIM
PRESCRIPTEUR : Dr. MATRANE
AGE : 67 ans
Code Patient : 105829
N/REF : 30213495
ORGANE : BOM

RENSEIGNEMENTS CLINIQUES

Thrombopénie isolée à 20000 2 myélogramme hémodilués avec présence de cellules atypiques TDM: ADP infracm

COMPTE RENDU ANATOMOPATHOLOGIQUE

Une carotte ostéo-médullaire mesurant 12 mm de long est examinée. Elle comporte des travées osseuses régulières délimitant des logettes médullaires. Celles-ci abritent un tissu hématopoïétique de richesse élevée pour l'âge. Les trois lignées myéloïdes sont représentées à différents stades de maturation avec une hyperplasie érythroblastique en déviation droite. Les mégacaryocytes sont également légèrement hyper-laique et dystrophiques. On observera présence de 3 petits amas lymphoïdes dont un paratrabéculaire, faute de cellules de petite taille. Il n'est pas vu de granulome. Trois étalements sur lames examinées après coloration HE montrent un fond hémorragique avec la présence des trois lignées.

CONCLUSION

- Moelle riche hyperplasique avec troubles de maturation et présence d'agrégats lymphoïdes d'allure réactionnelle.
- A confirmer par une étude immunohistochimique.

Signé : Dr. Lamia JABRI

Pr. Lamia JABRI

Anatomo-Pathologiste

Centre de Pathologie Casapath
Rue des Hôpitaux 20360 Casablanca
Tél : 05 22 22 13 46 / Fax : 05 22 22 14 24