

RECOMMANDATIONS IMPORTANTES A LIRE POUR ACTIVER LES REMBOURSEMENTS ET EVITER LES REJETS

Conditions générales :

- Le cadre réservé à l'adhérent doit être dûment renseigné.
- Le cadre réservé au médecin doit être renseigné par le praticien lui-même notamment la nature de la maladie.
- La validité de la feuille de soins est limitée à 3 mois à compter de la première consultation.
- L'entente préalable est exigée pour toute hospitalisation médicale, chirurgicale, soins dentaires spéciaux, extractions multiples, parodontie orthodontie, prothèses dentaires, prothèses auditives ou orthopédiques ainsi que pour tous les actes effectués en série.
- En cas d'accident, une déclaration précisant les causes et circonstances de l'accident est à joindre à la feuille de soins.

Pharmacie :

- Les vignettes des médicaments doivent être obligatoirement jointes aux ordonnances.
- Pour les médicaments sans vignettes une facture de la pharmacie doit être jointe.

Radiologie et Biologie :

- La facture ainsi qu'une copie des résultats des analyses ou du compte rendu (sous pli confidentiel) doivent être jointes à l'ordonnance médicale pour toute demande de remboursement.
- Un pli confidentiel du médecin prescripteur des analyses ou radios peut être demandé par le médecin conseil de la mutuelle.

Optique :

- L'ordonnance du médecin prescripteur et la facture de l'opticien sont à joindre à la feuille de soins.

Rééducation :

- L'entente préalable renseignée par le médecin prescripteur est exigée avant le début des séances de rééducations.
- Pour le remboursement, la facture et le calendrier des séances effectuées sont à joindre à la feuille de soins.

Dentaire :

- En cas de prothèses ou de traitement canalaires, l'accord préalable renseigné sur la feuille de soins est obligatoire avant le début de traitement.
- La facture doit être jointe à la feuille de soins pour toute demande de remboursement.
- La radio-après soins est obligatoire en cas de prothèses ou de traitement canalaires.

Maladie et Affection Longue Durée ALD et ALC :

- La déclaration de maladie chronique doit être renseignée par le médecin prescripteur et renouvelée tous les 6 mois.



Déclaration de Maladie

M22- 0012528

Optique 151955 Autres

Maladie

Cadre réservé à l'adhérent (e)

Matricule : 1490 Société : Royal Air Maroc

Actif

Pensionné(e)

Nom & Prénom : Bel Abbès Khalid

Date de naissance : 1/1/1951

Adresse : 635 Rue Gouelmina app 4 Casab

Tél. 0662620225 Total des frais engagés : Dhs

Cadre réservé au Médecin

Cachet du médecin :



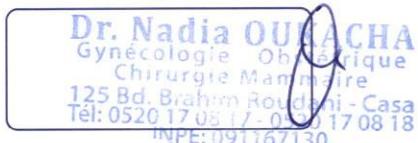

Date de consultation : / /

Nom et prénom du malade : Khidirou Faturia Age: 1949

Lien de parenté :

Lui-même

Conjoint

Enfant

Nature de la maladie : Hépatite urinaire et goutte

Affection longue durée ou chronique : ALD ALC Pathologie :

En cas d'accident préciser les causes et circonstances :

Dans le cas où la maladie aurait un caractère confidentiel, communiquer les renseignements sous pli confidentiel à l'attention du médecin conseil de la Mutuelle.

J'atteste sur l'honneur l'exactitude des renseignements portés sur la présente déclaration. Je déclare avoir pris connaissance de la clause relative à la protection des données personnelles.

Fait à : 02/02/2023 Le : 20/02/2023

Signature de l'adhérent(e) : 802

8

Adresses Mails utiles

- Réclamation : contact@mupras.com
- Prise en charge : pec@mupras.com
- Adhésion et changement de statut : adhesion@mupras.com

La MUPRAS garantit le respect de la loi n° 09-08 relative à la protection des personnes physiques à l'égard du traitement des données à caractère personnel.

RELEVE DES FRAIS ET HONORAIRES

Dates des Actes	Natures des Actes	Nombre et Coefficient	Montant détaillé des Honoraires	Cachet et signature du Médecin attestant le Paiement des Actes
04 FEV 2023	C5	250,00		Dr. Nadia OUAKACHA Gynécologue - Obstétricienne Chirurgie Mammaire 125 Bd. Brahim Roudani - Casa Tél: 0520 17 08 17 - 0520 17 08 18 INPE: 091167130

EXECUTION DES ORDONNANCES

Cachet du Pharmacien ou du Fourisseur	Date	Montant de la Facture
Pharmacie Nezha El Aoudi Docteur en Pharmacie 123, bd Bourguiba - Casablanca Tél: 05 22 48 21 71 / 72 - Fax : 05 22 22 19 18	04/02/23	29,00

092010982

ANALYSES - RADIOGRAPHIES

Cachet et signature du Laboratoire et du Radiologue	Date	Désignation des Coefficients	Montant des Honoraires
Dr. Nadia OUAKACHA Gynécologie - Obstétrique Chirurgie Mammaire 125 Bd. Brahim Roudani - Casa Tél: 0520 17 08 17 - 0520 17 08 18 INPE: 091167130	06/02/23 220	800	250,00
Dr. Imane BELLAHOUANE Laboratoire d'Anatomie Pathologique 123, bd Bourguiba - Casablanca Tél: 05 22 48 21 71 / 72 - Fax : 05 22 22 19 18	06/02/23 2273	2273	30000dt

AUXILIAIRES MEDICAUX

Cachet et signature du Praticien	Date des Soins	Nombre				Montant détaillé des Honoraires
		AM	PC	IM	IV	

RELEVE DES FRAIS ET HONORAIRES

Le praticien est prié de préciser la dent traitée, l'acte pratiqué en indiquant la nature des soins.

Important :

Veuillez joindre les radiographies en cas de prothèses ou de traitement canalaire, ainsi que le bilan de l'ODF.

SOINS DENTAIRES	Dents Traitées	Nature des Soins	Coefficient	CCOEFFICIENT DES TRAVAUX MONTANTS DES SOINS DEBUT D'EXECUTION FIN D'EXECUTION CCOEFFICIENT DES TRAVAUX MONTANTS DES SOINS DATE DU DEVIS DATE DE L'EXECUTION
				

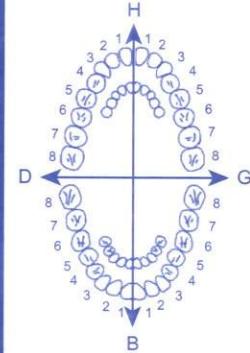

O.D.F PROTHESES DENTAIRES	DETERMINATION DU COEFFICIENT MASTICATOIRE
	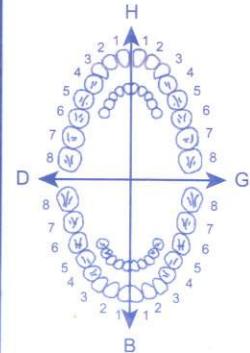 H 25533412 21433552 00000000 00000000 D 00000000 00000000 35533411 11433553 G B
[Création, remont, adjonction] Fonctionnel, Thérapeutique, nécessaire à la profession	

VISA ET CACHET DU PRATICIEN ATTESTANT LE DEVIS	VISA ET CACHET DU PRATICIEN ATTESTANT L'EXECUTION



- Diplômée de la Faculté de Médecine de Lille France
- Ex Praticienne des Hôpitaux de France
- Spécialiste en Gynécologie - Obstétrique
- Echographie de dépistage 4D - Médecine Foetale
- Chirurgie et Oncoplastie Mammaire
- Coelioscopie - Hystéroskopie
- Colposcopie - Infertilité du Couple
- Chirurgie Esthétique Vulvovaginale

- خريجة كلية الطب بليل فرنسا
- إختصاصية ملحقة سابقاً بالمستشفيات الفرنسية
- إختصاصية في أمراض وجراحة النساء والتوليد
- الفحص بالأمواج الصوتية - الطب الجنيني
- جراحة سرطان الثدي وإعادة تقويم الثدي
- الجراحة بالمنظار الباطني - عقم الزوجين
- تشخيص أمراض عنق الرحم بالمنظار
- جراحة التجميل الفرجية

Casablanca, le : الدار البيضاء، في :

04 février 2023

Mme KHIDIOUI Fatima

29,00 x 1

DOLIFEN 400

1 CP X 2 PAR JOUR



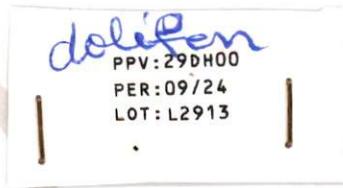

Dr Nadia OUKACHA
Gynécologue - Obstétricienne
Chirurgie et Oncoplastie Mammaire
125 Bd. Brahim Roudani - Casablanca
Tél: 0520 167130 - INPE: 051167130 - 0520 17 08 18

125 Bd. Brahim Roudani
Appt N° 11 - Maârif
Casablanca

05 20 17 08 17
05 20 17 08 18
06 06 12 12 13

شارع إبراهيم الروదاني رقم 11 - المعابد
الدار البيضاء

**LABORATOIRE D'ANATOMIE
PATHOLOGIQUE CALIFORNIE**

Dr . IMANE BELIAMIME

Médecin spécialiste en Anatomie
et Cytologie Pathologiques



مختبر التشريح المرضي

كاليفورنيا

د. إيمان بلياميم

طبيبة اختصاصية

مختبر التشريح المرضي

DEMANDE D'EXAMEN ANATOMOPATHOLOGIQUE

De la part du Docteur : *Dr Kache Nadia*
Nom et prénom : *Khalidou Fatima* Age: *93*

Tél :

Date du prélèvement :

Siège et nature du prélèvement :

Renseignements cliniques :

F.C.V.

Cytologie:

- Frottis : Vagin Exocol Endocol Endomètre
- Date des dernières règles :
- Autres : Ponction Liquide
- Traitements éventuels :

Date :

04/02/2023

Signature :

0

Dr Imane BELIAMIME
Laboratoire d'Anatomie & Cytologie Pathologique Riad El Quods GH2
Bd El Oued El Gueddah 24 Casablanca N° 3 - Casablanca
INRÉ: 091271880 INRÉ: 0149 49 27 - 07 11 04 82 27

شارع القدس، أقامة رياض القدس، GH2، الشقة رقم 3، الدار البيضاء
Bd El Qods, Imm Riad EL Quods GH2, 1^{er} étage Appartement N°3, Casablanca

Tél: 05 22 50 86 43 - 07 01 49 49 27 - 07 11 04 82 27

Email : ibeliamime@labocalifornie.com www.labocalifornie.ma



Informations sur le patient / l'examen

Date d'examen:

04.02.2023

Nom : khidioui fatima

Praticien :

ID patient : 204503SU7-23-02-04-7

Méd. réf. :

DDN:

Age:

Échograph.:

Indication :

Sexe : Féminin

Type d'examen:

DDR

DDR

Jour du cycle

Gestité

AB

Jour de stim.

Ovul. prévue

Parité

Ectopique

Commentaire

Utérus est de petite taille.
Les ovaires sont visualisés et sans anomalie notable.
Les annexes sont normales.
Cul de sac de Douglas est libre.

Conclusion:

Absence d'anomalie gynécologique visualisée ce jour dans les limites de l'examen.

Date: 04.02.2023 Praticien:

Échograph.:

Dr. Nadia OUKACHA
Gynécologie Obstétrique
Chirurgie Minimale Casablanca
125 Bd 3 Juien Roudani Casablanca
Tél: 0520 17 08 17 - 0520 17 08 18
INPE: 091167130

LABORATOIRE D'ANATOMIE PATHOLOGIQUE CALIFORNIE

FACTURE

REF : FA23000477

Date de facturation 06 / 02 / 2023
Médecin traitant DR OUKACHA NADIA
Patient KHIDIQUI FATIMA
Demande C230206709 - 06/02/2023
Organisme AUCUN

Liste des examens

FCU	FCU +			
Cytologie		A Payer	300,00	Dhs
FCU +		Coef-P	273	

Arrêtée la présente facture à la somme de : TROIS CENTS DIRHAMS

Dr Imane BELIAMINE
Laboratoire d'Anatomie Pathologique Califor
Bd El Quods, Immeuble Riad El Quods GH2
1er étage, Appart N° 3 - Casablanca
Tel: 05 22 50 86 43 - 07 01 49 49 27 - 07 11 0...
INPE : 091271890

REÇU LE : 06/02/2023

EDITE LE : 08/02/2023

NOM & PRENOM : KHIDIQUI FATIMA

AGE : 73 ans

PRESCRIPTEUR : DR OUKACHA NADIA

REF : C230206709

ORGANE : FCU

ORGANISME : AUCUN

RENSEIGNEMENTS CLINIQUES

FCU de dépistage.

COMPTE RENDU CYTOPATHOLOGIQUE

- Frottis cervico-utérin en milieu liquide.
- Qualité du frottis : Très bonne qualité.
- Classification du frottis selon le système de BETHESDA :
Pas de lésion intra-épithéliale ou de malignité.
- Description cytologique :

Le frottis est étudié après cytocentrifugation de l'échantillon recueilli en milieu liquide, il montre une cellularité adéquate faite de cellules malpighiennes essentiellement parabasales et basales avec quelques cellules intermédiaires. Le noyau est petit régulier le plus souvent. On note la présence de plus, de quelques cellules malpighiennes de type parabasal et basal, de taille moyenne, isolées ou en petits amas. Elles présentent un noyau augmenté de taille avec un rapport nucléo-cytoplasmique élevé et une chromatine fine sans irrégularités nucléaires. Le fond est ponctué de polynucléaires neutrophiles. Il est noté la présence d'une légère cytolysé. Il est également retrouvé des cellules endocervicales régulières isolées ou en amas, parfois en métaplasie malpighienne. Il n'est pas noté de microorganismes ou de signes cytologiques d'infestation virale ou de dysplasie.

CONCLUSION :

- Frottis cervico-utérin atrophique, légèrement cytolytique et légèrement inflammatoire.
- Absence de signes cytologiques de malignité.

Dr Imane BELIAMIME
Laboratoire d'Anatomie Pathologique Califormie
Bd El Qods, Immeuble Riad EL Qods GH2
1er étage, Appt N° 3 - Casablanca
Tél: 05 22 50 86 43 - 07 01 49 49 27 - 07 11 04 82 27
INPE: 091271896



- Diplômée de la Faculté de Médecine de Lille France
- Ex Praticienne des Hôpitaux de France
- Spécialiste en Gynécologie - Obstétrique
- Echographie de dépistage 4D - Médecine Foetale
- Chirurgie et Oncoplastie Mammaire
- Coelioscopie - Hystéroskopie
- Coloscopie - Infertilité du Couple
- Chirurgie Esthétique Vulvovaginale

- خريجة كلية الطب بليل فرنسا
- إختصاصية ملحة سابقاً بالمستشفيات الفرنسية
- إختصاصية في أمراض وجراحة النساء والتوليد
- الشخص بالأمواج الصوتية - الطب الجنيني
- جراحة سرطان الثدي وإعادة تقويم الثدي
- الجراحة بالمنظار الباطني - عقم الزوجين
- تشخيص أمراض عنق الرحم بالمنظار
- جراحة التجميل الفرجية

Casablanca, le : الدار البيضاء، في :
04 février 2023

MME KHIDIOUI FATIMA

mammographie bilaterale + echographie mammaire

MASTODYNIE DRTE

Dr. Nadia OUKACHA
Gynécologue - Obstétricienne
Chirurgie et oncoplastie mammaire
125 Bd. Brahim Roudani - Casablanca
Appt N° 11 - Maârif
Tel: 03 26 17 08 18 / 02 24 71 30
INPE: 09 11 67 130

RIDIOUI Fatima
27, Rue Ilyya Abou Madj
Gauthier - Casablanca
Tél: 05 22 20 34 53

125 Bd. Brahim Roudani
Appt N° 11 - Maârif
Casablanca

05 20 17 08 17
05 20 17 08 18
06 06 12 12 13

شارع إبراهيم الروదاني
الشقة رقم 11 - المعاريف
الدار البيضاء



Casablanca le 06/02/2023

PATIENT : KHIDIQUI FATIMA EP BELABBES
MEDECIN TRAITANT : DR. OUKACHA NADIA
EXAMEN(S) REALISE(S) : MAMMO-TOMOSYNTHÈSE+ECHO MAMMAIRE R.

MAMMOGRAPHIE : TOMOSYNTHÈSE

Technique :

Examen réalisé par un mammographe Prestina avec tomosynthèse et mammographie classique standard.

Les incidences réalisées :

- Cliché de face bidimensionnel.
- Tomosynthèse en incidence oblique.

Résultat:

En comparaison avec l'examen du 05/07/2021 on note:

Seins partiellement denses sans signal fibreux hyperdense ni de foyer de micro-calcification.

Revêtement cutané fin et régulier.

Prolongements axillaires libres de toute anomalie suspecte

ECHOGRAPHIE MAMMAIRE :

Présence d'une dilatation des canaux galactophoriques du côté droit à 4.5 mm, à contenu finement échogène, sans épaissement pariétal visible ni bourgeon endo-canalaire.

Absence de lésion kystique ou tissulaire.

Absence d'atténuation des échos en profondeur

Revêtement cutané et graisse adjacente sans particularité

Creux axillaires libres de toute anomalie

Conclusion :

- Bilan sénologique ne révélant pas d'anomalie suspecte.
- ACR2
- Nous préconisons un contrôle échographique dans 6 mois.

Confraternellement

DR HANAFI

INPE: 091202275

N/B : Pour visualiser les images et le compte rendu de ce patient sur votre PC,
utilisez le lien :

<http://105.159.250.200:8088/images>

Login : AK490543

Mot de Passe : AK162937

Dr. Mustapha AKIKI

Spécialiste en Radiologie
Lauréat de la Faculté de
Médecine de Nancy
Ex Enseignant à la Faculté de
Médecine

Dr. M. AZ El-Arab BERRADA

Spécialiste en Radiologie
Ex Enseignant à la Faculté de
Médecine

Dr. Hakima BENKIRANE Ep. Benjelloun

Spécialiste en Radiologie
Lauréate de la Faculté de
Médecine de Nancy
Ex attachée au CHU Ibnou Rochd
Diplômée de Paris
en Imagerie de la femme

Dr. Imad HANAFI

Spécialiste en Radiologie
Lauréat de la Faculté de
Médecine de Bruxelles
Ex. Praticien hospitalier
des hôpitaux de Paris
Radiologie Conventionnelle
et Interventionnelle

- IRM Haut champ
- Scanner Spiralé Multi-barettes
- Imagerie Cardio-Vasculaire
- Radiologie Générale Numérique
- Mammographie/Tomosynthèse
- Echographie-Doppler Couleur
- Echo-Doppler 3D, 4D
- Echographie Morphologique
- Cone Beam
- Panoramique Dentaire Numérique
- Denta-scanner
- Téléradiologie 4 mètres Numérique
- Ostéo-densitométrie Biphotonique
- Radiologie Interventionnelle



Nom & prénom : KHIDIQUI FATIMA EP BELABBES

FACTURE N° : 23/002741

Date : 06/02/2023

<u>Examen</u>	<u>Montant</u>
MAMMO TOMOSYNTHÈSE+ECHO MAMMAIRE	800,00
Total Montant	
	800,00

Arrêtée la présente Facture à la somme de:

HUIT CENT DIRHAMS

REGLEMENT : CHEQUE Le 06/02/2023 2782279

Relevé d'identité bancaire
Banque Centrale Populaire
Agence Massira
88, bd massira el khadra Casablanca
Compte n°:190 780 21211 9307191 000 7 73

RADILOGIE ABOMADI
27 Rue Ily Abou Madi
Casablanca
Tél : 0522.20.34.57 Fax: 0522.47.40.09 E-mail: contact@radiologie-aboumadi.com
RC : 395253 Casablanca - TP : 35509523 - IF : 01086163 - CNSS : 2623884 - ICE : 002036624000064

Radiologie Aboumadi : S.A.R.L au Capital de 740.000,00 DH - 27 Rue Ily Abou Madi - Quartier Gautier - Casablanca 20060 Maroc

Tél : 0522.20.34.57/58 Fax: 0522.47.40.09 E-mail: contact@radiologie-aboumadi.com

RC : 395253 Casablanca - TP : 35509523 - IF : 01086163 - CNSS : 2623884 - ICE : 002036624000064