

# RECOMMANDATIONS IMPORTANTES A LIRE POUR ACTIVER LES REMBOURSEMENTS ET EVITER LES REJETS

## Conditions générales :

- Le cadre réservé à l'adhérent doit être dûment renseigné.
- Le cadre réservé au médecin doit être renseigné par le praticien lui-même notamment la nature de la maladie.
- La validité de la feuille de soins est limitée à 3 mois à compter de la première consultation.
- L'entente préalable est exigée pour toute hospitalisation médicale, chirurgicale, soins dentaires spéciaux, extractions multiples, parodontie orthodontie, prothèses dentaires, prothèses auditives ou orthopédiques ainsi que pour tous les actes effectués en série.
- En cas d'accident, une déclaration précisant les causes et circonstances de l'accident est à joindre à la feuille de soins.

## Pharmacie :

- Les vignettes des médicaments doivent être obligatoirement jointes aux ordonnances.
- Pour les médicaments sans vignettes une facture de la pharmacie doit être jointe.

## Radiologie et Biologie :

- La facture ainsi qu'une copie des résultats des analyses ou du compte rendu (sous pli confidentiel) doivent être jointes à l'ordonnance médicale pour toute demande de remboursement.
- Un pli confidentiel du médecin prescripteur des analyses ou radios peut être demandé par le médecin conseil de la mutuelle.

## Optique :

- L'ordonnance du médecin prescripteur et la facture de l'opticien sont à joindre à la feuille de soins.

## Rééducation :

- L'entente préalable renseignée par le médecin prescripteur est exigée avant le début des séances de rééducations.
- Pour le remboursement, la facture et le calendrier des séances effectuées sont à joindre à la feuille de soins.

## Dentaire :

- En cas de prothèses ou de traitement canalaire, l'accord préalable renseigné sur la feuille de soins est obligatoire avant le début de traitement.
- La facture doit être jointe à la feuille de soins pour toute demande de remboursement.
- La radio-après soins est obligatoire en cas de prothèses ou de traitement canalaire.

## Maladie et Affection Longue Durée ALD et ALC :

- La déclaration de maladie chronique doit être renseignée par le médecin prescripteur et renouvelée tous les 6 mois.



## Déclaration de Maladie

M22- 0032384

Optique *152201*  Autres

Maladie

Dentaire

Cadre réservé à l'adhérent (e)

Matricule : *1135* Société : *ROYAL AIR MAROC*

Actif

Pensionné(e)

Autre :

Nom & Prénom :

*ELLA KHIDI Abdellmoula*

Date de naissance :

*01.01.1947*

Adresse :

*Résidence ENNAJD 1m 22 APT 233 Avenue STENDHAL CASABLANCA*

Tél. :

*0661708181* Total des frais engagés : *13126,80 Dhs*

Cadre réservé au Médecin



Cachet du médecin :

Date de consultation :

*21/03/2023*

Nom et prénom du malade :

*Dr El Khidi Abdellmoula* Age :

Lien de parenté :

Lui-même

Conjoint

Enfant

Nature de la maladie :

*Cancer + ST de l'opule droite*

Affection longue durée ou chronique :

ALD

ALC

Pathologie :

En cas d'accident préciser les causes et circonstances :

Dans le cas où la maladie aurait un caractère confidentiel, communiquer les renseignements sous pli confidentiel à l'attention du médecin conseil de la Mutuelle.

J'atteste sur l'honneur l'exactitude des renseignements portés sur la présente déclaration. Je déclare avoir pris connaissance de la clause relative à la protection des données personnelles.

Fait à : *CASABLANCA*

Le : *01/03/2023*

Signature de l'adhérent(e) :

## Adresses Mails utiles

- Réclamation : [contact@mupras.com](mailto:contact@mupras.com)
- Prise en charge : [pec@mupras.com](mailto:pec@mupras.com)
- Adhésion et changement de statut : [adhession@mupras.com](mailto:adhession@mupras.com)

La MUPRAS garantit le respect de la loi n° 09-08 relative à la protection des personnes physiques à l'égard du traitement des données à caractère personnel.

#### RELEVE DES FRAIS ET HONORAIRES

Dates des Actes	Natures des Actes	Nombre et Coefficient	Montant détaillé des Honoraires	Cachet et signature du Médecin attestant le Paiement des Actes
02/03/2023	UJ	300 Dhs		<i>Dr. M. S. A. S. Professeur Aggrégé Service de Rhumatologie CHU de Casablanca</i>

## EXECUTION DES ORDONNANCES

Cachet du Pharmacien ou du Fournisseur	Date	Montant de la Facture
<p><i>PHARMACIE ACHRAF</i>  <i>Dr. Slimane Slimane</i>  <i>es. Annajd - Bd Annwal - 9000 Plateau - CASA</i>  <i>tél.: 05 22 98 97 63 - fax : 05 22 99 64 17</i></p>	<p><i>02 103123</i></p>	<p><i>926,80</i></p>

## ANALYSES - RADIOGRAPHIES

Cachet et signature du Laboratoire et du Radiologue	Date	Désignation des Cœfficients	Montant des Honoraires
	 31/3/23	Rn + Kfz	1900,00

## AUXILIAIRES MEDICAUX

Cachet et signature du Praticien	Date des Soins	Nombre				Montant détaillé des Honoraires
		A M	P C	I M	I V	

## RELEVE DES FRAIS ET HONORAIRÉS

Le praticien est prié de préciser la dent traitée, l'acte pratiqué en indiquant la nature des soins.

### Important

Veuillez joindre les radiographies en cas de prothèses ou de traitement canalaires, ainsi que le bilan de l'ODF.

O.D.F  
PROTHESES DENTAIRES

## DETERMINATION DU CŒFFICIENT MASTICATOIRE

	H
25533412	21433552
00000000	00000000
D	
00000000	00000000
35533411	11433553

## **[Création, remont, adjonction]**

A diagram of a dental arch (maxilla) with numbered teeth (1-8 on the upper arch, 1-8 on the lower arch) and labels H, D, G, and B. The label H is at the top, D is on the left, G is on the right, and B is at the bottom. The teeth are represented by circles with numbers, and the labels are placed near the corresponding teeth.

VISA ET CACHET DU PRATICIEN ATTESTANT LE DEVIS

VISA ET SACHET DU PRATICIEN ATTÉGÉ A UN VILLEIN

Pr. K.  
Professeur Agrégée  
Service de Rhumatologie  
CHU Ibn Rochd - Casablanca  
Doctorant

Casablanca, le 29/03/2023

El Lakhdri Abdeljalil p.

129,80

① ACM baume  
1 flacon x 200g



249,00 x 2 = 498,00  
d'épaulement

② Artimax



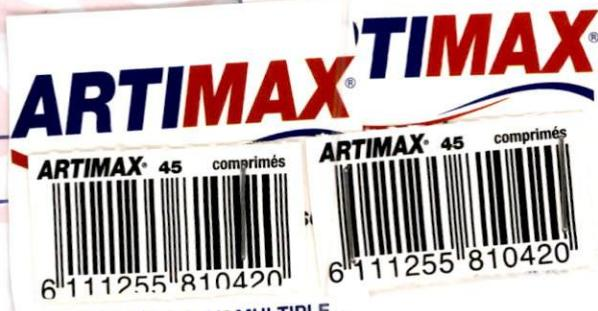

UNE PROTECTION MULTIPLE

149,50 x 2 = 299,00 | 3

③ curartif forte

PPC : 149,50 DH

Lot :  
À consommer de  
préférence avant le :

22.321/FC12  
02/2025 PPC 249,00

LOT 22.025/FC11  
01/2025 PPC 249,00

24 caps  
Curartif forte

Lot :  
À consommer de  
préférence avant le :

325086  
06/2025



## ACM Baume de massage Massage balm



Corps  
Body

CRÈME APAISANTE  
MUSCLES ET  
ARTICULATIONS  
SOOTHING CREAM  
MUSCLES AND JOINTS



50 ml



3 760095 251509

21C09 EXP 03/2024 PROD: 03/2021  
N°12102018/UPCHC/DMP20

**F Indications :** Le baume de massage ACM soulage et apaise rapidement les douleurs musculaires et articulaires grâce à la capsaïcine et d'autres additifs naturels.

**Propriétés :** Il contient une association d'actifs synergiques (dont la capsaïcine) et permet d'améliorer le confort musculaire et articulaire. Non gras, non collant, il pénètre rapidement et permet un habillage rapide.

**Conseils d'utilisation :** Appliquer une petite dose d'environ 2 grammes, 1 fois par jour sur les zones concernées en étalant légèrement jusqu'à complète pénétration.

**Précautions d'emploi:** Ne pas appliquer à proximité des yeux, sur les muqueuses, les dermatoses suintantes, les lésions infectées, les plaies ni sous pansement occlusif. Usage externe. Ne pas avaler. Ne pas laisser à la portée des enfants. Bien se laver les mains après application. Ne pas utiliser chez l'enfant et chez la femme enceinte. A conserver à une température inférieure à 25°C.

**EN Indications:** The ACM massage balm rapidly relieves and soothes muscle and joint pain thanks to the capsaicin and other natural additives.

**Properties:** It contains a combination of synergistic active ingredients (including capsaicin) and can improve muscle and articular comfort. Non-greasy, non-sticky, it is quickly absorbed and allows you to get dressed quickly.

**Directions for use:** Apply a small dose of approximately 2 grams, once a day on the affected area, lightly spreading until fully absorbed.

**Precautions for use:** Do not apply to mucosa, around the eyes, to weeping eczema, infected lesions, cuts or under occlusive bandaging. External use. Do not swallow. Keep out of reach and sight of children. After application wash your hands properly. Do not use on children or pregnant women.

Store at a temperature below 25°C.

**INGREDIENTS :** Aqua (Water), Cetyl Alcohol, Isopropyl Myristate, Camphor, Sorbitol, Helianthus Annuus (Sunflower) Seed Oil, Glyceryl Stearate, Methyl Salicylate, Eucalyptus Globulus Leaf Oil, Menthol, Hydroxypropyl Starch Phosphate, PEG-5 Pentaerythritol Ether, PPG-5 Pentaerythritol Ether, Capsicum Annum Fruit Extract, Glycine Soja (Soybean) Sterols, PEG-75 Stearate, Polyacrylamide, Ceteth-20, Steareth-20, C13-14 Isoparaffin, Laureth-7, Decylene Glycol, Chlorhexidine Digluconate, Limonene.

(AR)

دوعي الاستعمال: مرهم التدليك ACM يخفف ويهدي من آلام العضلات والمفاصل بسرعة بفضل الكابسيسين والمضافات الطبيعية الأخرى.

  ACM SPORT

الخصائص: يحتوي على مزيج من المكونات النشطة التأزرية (بما في ذلك الكابسيسين) ويعحسن من راحة العضلات و مفصلي. غير دهني، وغير لزج، يمتص الجلد بسرعة ويسمح بارتداء الملابس بسرعة.

طريقة الاستعمال: ضع جرعة صغيرة من حوالي 2 جرام، مرة في اليوم على المناطق المصابة. قم بالتدليك بلطف حتى يتم إمتصاصه بالكامل.



ACM Baume  
de massage  
Massage balm

ACM Baume  
de massage  
Massage balm

احتياطات الاستعمال: لا يستعمل على الأغشية المخاطية، بالقرب من العينين، الاكيزجة الدامعية،ضرر المعنون، الجرح، ولا تحت ضمادة محكمة. للاستعمال الخارجي. لا يباع. لا يترك في متناول أو على مرأى الأطفال. غسل اليدين جيداً بعد الاستعمال. لا يستعمل عند طفل و المرأة الحامل. يحفظ عند درجة حرارة أقل.

Corps  
Body

CRÈME APAISANTE  
MUSCLES ET  
ARTICULATIONS  
SOOTHING CREAM  
MUSCLES AND JOINTS



e 50ml/1.69fl.oz  
MADE IN FRANCE

Distribué au Maroc par :  
FABIPHARM Sarl Maroc - Rabat  
Tel : + 212 537 79 30 52

50 ml

Laboratoire ACM  
Impasse Passoir - 92110 Clichy - France  
[www.acm-sport.com](http://www.acm-sport.com)

**CLINIQUE DES SPECIALITES ACHIFAA**

**CASABLANCA**

# **Reçu de caisse**

*Médecin : PR. NASSAR KAWTAR*

N° : 2303021503076930 / 1 / 0

<b>Numéro admission</b>	<b>Nom du patient</b>	<b>Date encaissement</b>
23A03080	ELLAKHDI ABDELMOULA	02/03/2023

<b>Mode paiement</b>	<b>Références du paiement</b>	<b>Montant Dhs</b>
Espèce		300.00
PAYANT	Total payé	300.00
<b>TROIS CENTS DIRHAMS</b>		



PHARMACIE ACHRAF  
Dr. SLIMANE Slimane

Page :1

FACTURE

N° FACTURE :100124  
Date :02/03/2023

Client :  
ELLAKHDI ABDELMOULA

Désignation Produits	Quantité	P.V	Total
CURARTI FORTE 30 COMP	2	149.50	299.00
ARTIMAX 45 COMP	2	249.00	498.00
ACM BAUME DE MASSAGE 50 ML	1	129.80	129.80

Total TTC = 926.80

Arrêtée La Présente Facture à La Somme De : NEUF CENT-VINGT-SIX DHS 80 CTS

Bon rétablissement

PHARMACIE ACHRAF  
Dr. Slimane Slimane  
Res. Annajd - Bd Hassan II - Cité Plateau - CASA  
Tél. : 05 22 98 9 63 - Fax : 05 22 99 64 17

مصحة الاختصاصات  
Clinique des Spécialités Achifaa

Angle Rues Laheen El Arjoune et Lavoisier (face Hôpital 20 Août)  
05 22 85 92 20 (10 L.G.) - Fax : 05 22 86 22 23 - Casablanca - Maroc

E-mail : cliniqueachifaa@menara.ma

Docteur

Pr. K. NASSAR  
professeur Agrégée  
Service de Rhumatologie  
CHU Ibn Rochd - Casablanca

Casablanca, le : 02/03/2023

EL Lakhdar Baha louni p.

Echo graphie de l'œil  
sinté

Radistecie Glandi 28-  
262, El Gouda - Casablanca  
Tel: 05 22 77 45 45

Pr. K. NASSAR  
professeur Agrégée  
Service de Rhumatologie  
CHU Ibn Rochd - Casablanca



Dr. K. NASSAR  
Professeur Agrégé  
Service de Rhumatologie  
CHU Hassan II - Casablanca

Docteur

Casablanca, le 22/03/2023

EL Lakhdar Abo El Moulouf

- Age = 76 ans
- HTA sous TH
- cardiaque de NBE < de pression le due à la
- gout + cécotaxie
- TH à l'acromio inférieur
- de jambe (thromboflebite?)

→ Echographie veineuse  
en échelle  
du membre inférieur droit

Dr. K. NASSAR  
Professeur Agrégé  
Service de Rhumatologie  
CHU Hassan II - Casablanca

**Dr. Yahia KETTANI**

SPECIALISTE EN RADIOLOGIE  
DIU IMAGERIE MAXILLO-FACIALE

**Dr. Rokia BENBOUBKER**

SPECIALISTE EN RADIOLOGIE

IRM 1,5 T - Scanner 16 Barrettes - Echographie 3D/4D - Doppler Couleur - Radiologie Numérisée  
Mammographie Numérisée - Radiologie Dentaire - Ostéo-Densitométrie - Radiologie Interventionnelle

## Facture

N° :1071/2023

Casablanca, le 03/03/2023

Nom patient : **ELLAKHDI ABDELMOULA**

Examen(s) réalisé(s) :

<b>ECHOGRAPHIE DE L'EPAULE</b>	<b>500 DH</b>
<b>ECHODOPPLER ARTERIEL ET VEINEUX DES MEMBRES INFÉRIEURS</b>	<b>1400 DH</b>

Montant : **mille neuf cents (1900 dh)**

ARRETEE LA PRESENTE FACTURE A LA SOMME DE :  
**MILLE NEUF CENTS DH**

REGLEMENT : ESPECES



Dr. Rokia BENBOUBKER  
282, Bd. Ghandi - Casablanca  
Tél. 05 22 77 45 46

**Dr. Yahia KETTANI**

SPECIALISTE EN RADILOGIE  
DIU IMAGERIE MAXILLO-FACIALE

**Dr. Rokia BENBOUBKER**

SPECIALISTE EN RADILOGIE

**IRM 1,5 T - Scanner 16 Barrettes - Echographie 3D/4D - Doppler Couleur - Radiologie Numérisée  
Mammographie Numérisée - Radiologie Dentaire - Ostéo-Densitométrie - Radiologie Interventionnelle**

**Casablanca, le 03/03/2023**

**Patient : ELLAKHDI ABDELMOULA**

### **ECHOGRAPHIE DE L'EPAULE DROITE**

L'examen échographique par une sonde de haute fréquence et de façon comparative objective :

- Tenson du supra épineux discrètement épaissi siège de quelques petites calcifications en regard de son enthèse, sans signe de rupture.
- Tendons du sub scapulaire est épaissi siège de multiples calcifications et d'une hyperhémie au doppler couleur, sans signe de rupture.
- Tendon de l'infra épineux est d'aspect échographique et d'épaisseur normaux.
- Tendon de la longue portion du biceps est tuméfié d'échostructure hypoéchogène avec épanchement péri-tendineux au niveau de la gouttière bicipitale.
- Bonne trophicité musculaire.
- Absence d'épanchement au niveau de la bourse sous-acromio-deltoïdienne.
- Discrets remaniements arthrosiques de l'articulation acromio-claviculaire

### **CONCLUSION :**

- ↳ **Aspect échographique compatible avec une tendinopathie calcifiante du sub scapulaire et du supra-épineux avec tendinopathie du long biceps.**

Cordialement

**Dr EL ALAMI fz**

Dr. Yahia KETTANI

SPECIALISTE EN RADIOLOGIE  
DIU IMAGERIE MAXILLO-FACIALE

Dr. Rokia BENBOUBKER

SPECIALISTE EN RADIOLOGIE

IRM 1,5 T - Scanner 16 Barrettes - Echographie 3D/4D - Doppler Couleur - Radiologie Numérisée  
Mammographie Numérisée - Radiologie Dentaire - Ostéo-Densitométrie - Radiologie Interventionnelle

Casablanca, le 03/03/2023

Patient : ELLAKHDI ABDELMOULA

**ECHODOPPLER VEINEUX  
DES MEMBRES INFÉRIEURS**

**RESULTATS :**

**Membre inférieur droit :**

- Les veines fémorales commune et superficielle sont de calibre normal, perméables au Doppler couleur et normalement compressibles.
- La veine poplitée est de calibre normal, siège d'un épaississement pariétal, partiellement compressible et perméable au Doppler couleur.
- Les veines tibiales antérieures, les veines fibulaires sont de calibre normal, perméables.
- Les veines tibiales antérieures sont le siège d'un thrombus échogène et sont non compressibles.
- A noter par ailleurs la mise en évidence au niveau de la face interne de la jambe droite d'un paquet variqueux (naissant de la veine grande saphène au niveau de la face interne du genou) siège d'un matériel échogène et non compressible ; le thrombus s'étend de la jonction 1/3 sup-1/3 moyen de la jambe à l'extrémité inférieure de la jambe).

**Membre inférieur gauche :**

- Les veines fémorales communes et superficielles ainsi que les veines poplitées et les veines tibiales antérieures et postérieures, et les veines fibulaires sont de calibre régulier, perméables au doppler couleur et normalement compressibles.

**CONCLUSION :**

- *Aspect épaisseur de la paroi de la veine poplitée droite en rapport avec un aspect post-phlébitique.*
- *Aspect d'une thrombose veineuse superficielle d'un paquet variqueux de la face interne de la jambe droite, étendue au réseau profond au niveau des veines tibiales antérieures droites.*

Dr. Yahia KETTANI

SPECIALISTE EN RADIOLOGIE  
DIU IMAGERIE MAXILLO-FACIALE

Dr. Rokia BENBOUBKER

SPECIALISTE EN RADIOLOGIE

IRM 1,5 T - Scanner 16 Barrettes - Echographie 3D/4D - Doppler Couleur - Radiologie Numérisée  
Mammographie Numérisée - Radiologie Dentaire - Ostéo-Densitométrie - Radiologie Interventionnelle

### ECHODOPPLER ARTERIEL DES MEMBRES INFÉRIEURS

- Athéromatose calcifiée modérée proximale et distale.
- Les artères fémorales communes, superficielles, profondes ainsi que les artères poplitées, les artères tibiales antérieures et postérieures et les artères péronières des deux membres inférieurs sont de calibre normal, perméables, avec un flux normalement modulé au doppler pulsé.
- Absence de signe de sténose significative ou d'occlusion.

#### CONCLUSION :

- *Athéromatose proximale et distale modérée sans signe de sténose hémodynamiquement significative ou d'occlusion au niveau des artères des 2 membres inférieurs.*

BF Et Cordialement Dr El ALAMI fz  
RADIODIAGNOSTIQUE  
INPE: 091 218958  
091 118958

