

# RECOMMANDATIONS IMPORTANTES A LIRE POUR ACTIVER LES REMBOURSEMENTS ET EVITER LES REJETS

## Conditions générales :

- Le cadre réservé à l'adhérent doit être dûment renseigné.
- Le cadre réservé au médecin doit être renseigné par le praticien lui-même notamment la nature de la maladie.
- La validité de la feuille de soins est limitée à 3 mois à compter de la première consultation.
- L'entente préalable est exigée pour toute hospitalisation médicale, chirurgicale, soins dentaires spéciaux, extractions multiples, parodontie orthodontie, prothèses dentaires, prothèses auditives ou orthopédiques ainsi que pour tous les actes effectués en série.
- En cas d'accident, une déclaration précisant les causes et circonstances de l'accident est à joindre à la feuille de soins.

## Pharmacie :

- Les vignettes des médicaments doivent être obligatoirement jointes aux ordonnances.
- Pour les médicaments sans vignettes une facture de la pharmacie doit être jointe.

## Radiologie et Biologie :

- La facture ainsi qu'une copie des résultats des analyses ou du compte rendu [sous pli confidentiel] doivent être jointes à l'ordonnance médicale pour toute demande de remboursement.
- Un pli confidentiel du médecin prescripteur des analyses ou radios peut être demandé par le médecin conseil de la mutuelle.

## Optique :

- L'ordonnance du médecin prescripteur et la facture de l'opticien sont à joindre à la feuille de soins.

## Rééducation :

- L'entente préalable renseignée par le médecin prescripteur est exigée avant le début des séances de rééducations.
- Pour le remboursement, la facture et le calendrier des séances effectuées sont à joindre à la feuille de soins.

## Dentaire :

- En cas de prothèses ou de traitement canalaires, l'accord préalable renseigné sur la feuille de soins est obligatoire avant le début de traitement.
- La facture doit être jointe à la feuille de soins pour toute demande de remboursement.
- La radio-après soins est obligatoire en cas de prothèses ou de traitement canalaires.

## Maladie et Affection Longue Durée ALD et ALC :

- La déclaration de maladie chronique doit être renseignée par le médecin prescripteur et renouvelée tous les 6 mois.

## Adresses Mails utiles

- Réclamation : contact@mupras.com
- Prise en charge : pec@mupras.com
- Adhésion et changement de statut : adhesion@mupras.com

La MUPRAS garantit le respect de la loi n° 09-08 relative à la protection des personnes physiques à l'égard du traitement des données à caractère personnel.

M22- 0039147

Maladie

Dentaire

Optique

Autres

Cadre réservé à l'adhérent (e)

Matricule : 28.24

Société : AS6579

Actif

Pensionné(e)

Autre :

Nom & Prénom : TAHRI JOUTEI Naima

Date de naissance : 05-04-1952

Adresse : 518 - Hadij Fateh - ouffa - casa

Tél. 0632 30 03 67 Total des frais engagés : ..... Dhs

Cadre réservé au Médecin

Cachet du médecin :

**Professeur MOKRIM B.  
OTORHINO LARYNGOLOGIE ET  
CHIRURGIE MAXILLOFACIALE  
198, Bd. Ghairi Casablanca  
Tél.: 022.99.42.41**

Date de consultation :

Nom et prénom du malade : TAHRI JOUTEI Naima Age : 70 ans

Lien de parenté :

Lui-même

Conjoint

Enfant

Nature de la maladie :

Affection VRL

Affection longue durée ou chronique :  ALD  ALC Pathologie :

En cas d'accident préciser les causes et circonstances :

Dans le cas où la maladie aurait un caractère confidentiel, communiquer les renseignements sous pli confidentiel à l'attention du médecin conseil de la Mutuelle.

J'atteste sur l'honneur l'exactitude des renseignements portés sur la présente déclaration. Je déclare avoir pris connaissance de la clause relative à la protection des données personnelles.

Fait à : Casa

Signature de l'adhérent(e) : TAHRI



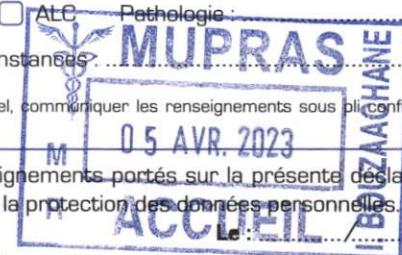

#### **RELEVE DES FRAIS ET HONORAIRES**

Dates des Actes	Natures des Actes	Nombre et Coefficient	Montant détaillé des Honoraires	Cachet et signature du Médecin attestant le paiement des Actes
20/2/23	3 -		300DH	  DR. MOHTAR AL-MIRGHANI CHIRURGE MAXILLO-FACIAL 198, Bd. Ghafsi, Casablanca Tel.: 022-99..."/>

## **EXECUTION DES ORDONNANCES**

Cachet du Pharmacien ou du Fournisseur	Date	Montant de la Facture
<i>ARMACIE HABIB DOUAIKI</i> 92010503	23-2-23	286,50

#### **ANALYSES - RADIOGRAPHIES**

Cachet et signature du Laboratoire et de la Radiologie	Date	Désignation des Coefficients	Montant des Honoraires
<p>Dr JAWAD BEN AOUA ANFA RADIOLOGIE 6, Rue Ali Ben Abderrahman - CASABLANCA Tel.: 0622 94 91 97 / 96 63 99</p> <p>INPE 091047677</p>	08-03-23	K 40 Z 80 q =	1400,00 DH

#### AUXILIARIES MEDICALS

## RELEVE DES FRAIS ET HONORAIRES

Le praticien est prié de préciser la dent traitée, l'acte pratiqué en indiquant la nature des soins.

## Important

Veuillez joindre les radiographies en cas de prothèses ou de traitement canalaires, ainsi que le bilan de l'ODF.

SOINS DENTAIRES		Dents Traitées	Nature des Soins	Coefficient	
					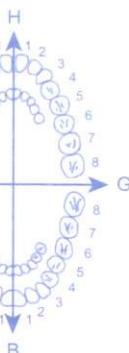 Coefficient des travaux
					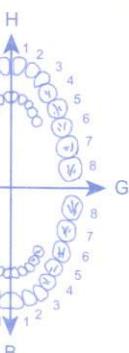 Montants des soins
					Début d'exécution
					Fin d'exécution
O.D.F PROTHESES DENTAIRES		DETERMINATION DU COEFFICIENT MASTICATOIRE		Coefficient des travaux	
		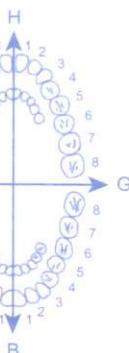 H 25533412 00000000	G 21433552 00000000		
		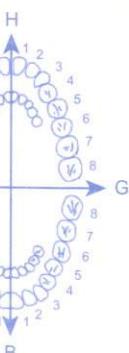 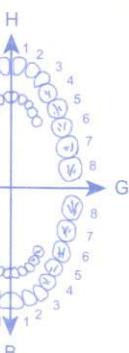 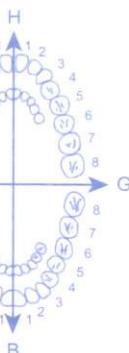 D 00000000 35533411	G 00000000 11433553	B	
		<b>[Création, remont, adjonction]</b> Fonctionnel, Thérapeutique, nécessaire à la profession			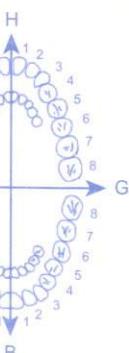 Montants des soins
					Date du devis
					Date de l'exécution

مصحة بوسيجور

**CLINIQUE ORL ET MAXILLO-FACIALE BEAUSEJOUR**

198, Bd. Ghandi - Casablanca - Maroc Tél. : 05 22 99 42 41 - Fax : 05 22 99 42 40

Patente : 34750161 - C.N.S.S. : 2599845 - I.F. : 1084499 - R.C. : 79441 - I.C.E.: 001540516000056

Département des Explorations Fonctionnelles ORL

N° 00000306

Le: 22/02/2023

Mr, Melle, Mme, Enft :

TAIHLI JOUTEI NAIMA

Renseignements Clinique :

Pour

π AUDIOGRAMME TONAL

π IMPEDANCEMETRIE

π PEA

π VIDEONYSTAGMOGRAPHIE (VNG)

π MANOEUVRES POSITIONNELLES

✓ π FIBROSCOPIE NASALE

π FIBROSCOPIE LARYNGEE

π A M S A

Clinique O.R.L Beausejour  
198 Bd. Ghandi, Casablanca  
Tél: 0522 99 42 41 - Fax: 0522 99 42 40  
INPE: 90003666

Montant : 4500 maz  
Signature: Q. O. D.

Mal. 2824

# مصحة بوسجور

CLINIQUE O.R.L. MAXILLO-FACIALE ET ESTHÉTIQUE BEAUSEJOUR

Dr F. MEKOUAR  
O.R.L.

Dr B. MOKRIM  
Prof agrégé en O.R.L.

Dr K. YOUSSEFI  
O.R.L.  
Immuno-allergologie

TAHRI SOUFIET  
Naima

29.02.27

CR Nasofaryngie

- fosses nasales libres
- caerule libres
- pharyngolarynx libre
- cordes vocales mobiles.

CLINIQUE O.R.L ET MAXILLO-FACIALE  
Professeur MOKRIM B.  
RHINO LARYNGOLOGIE ET  
CHIRURGIE MAXILLO-FACIALE  
198, Bd. Ghandi - Casablanca  
Tél: 0522 99 42 41 - Fax: 0522 99 42 40

Clinique O.R.L ET MAXILLO-FACIALE  
BEAUSEJOUR CHIRURGIE MAXILLO-FACIALE  
198, Bd. Ghandi - Casablanca  
Tél: 0522 99 42 41 - Fax: 0522 99 42 40

# مصحة بوسجور

CLINIQUE O.R.L. MAXILLO-FACIALE ET ESTHÉTIQUE BEAUSEJOUR

Dr F. MEKOUAR  
O.R.L.

Dr B. MOKRIM  
Prof agrégé en O.R.L.

Dr K. YOUSSEFI  
O.R.L.  
Immuno-allergologie

TAHRI  
JANTEZ  
Nania

2002.22

physique endologique

-  
synalve élision  
+ g. 50

-  
FITOPOLYCTISME

synse élision

Ascidose PHARMACEUTIQUE  
ASSALATI

x3 capsules Benjag'  
65,00

VISITEUR 1S

Professeur MOHRIMB.  
OTORHINO LARYNGOLOGIE ET  
CHIRURGIE MAXILLOFACIALE  
198, Bd. Ghandi Casablanca  
Tél.: 022.99.42.41

282011/Med

286.50

Lot:  
A consommer  
de préférence av  
PPC: 79,50 Dh

Lot : V307G  
Duo : 11/24  
P.P.C : 69 Dh

Lot : V307G  
Duo : 11/24  
P.P.C : 69 Dh

Mat. 2824

# مصحة بوسجور

CLINIQUE O.R.L. MAXILLO-FACIALE ET ESTHÉTIQUE BEAUSEJOUR

Dr F. MEKOUAR  
O.R.L.

Dr B. MOKRIM  
Prof agrégé en O.R.L.

Dr K. YOUSSEFI  
O.R.L.  
Immuno-allergologie

TAHRI DAME  
Naima

2202-27

Douleurs cervicales  
gêne.

- Echo cervical et

- Blodex - Scanning

INPE  
091047670

Dr Jawad EL AOUD  
ANFA RADIOLOGIE  
5, Rue Ali Abderrazak - Casablanca  
TEL.: 0522 94 97 97 196 199

Professeur MOKRIM B.  
OTORHINO LARINGOLOGIE ET  
CHIRURGIE MAXILLO-FACIALE  
198, Bd. Ghandi - Casablanca  
TEL.: 022 99 42 41

أنفأ للفحص بالأشعة



ANFA RADIOLOGIE

Casablanca, le 08/03/2023

Facture N° 1749/2023

Nom patient : **TAHRI JOUTEI NAIMA**

Examen(s) réalisé(s) :  
**BLONDEAU SCANNER**  
**ECHOGRAPHIE CERVICALE**

Montant : **mille quatre cents (1400 DH)**

ARRETEE LA PRESENTE FACTURE A LA SOMME DE :  
**MILLE QUATRE CENTS DH**

**REGLEMENT : ESPECES**

Dr Jawad EL AOUD  
ANFA RADIOLOGIE

8, Rue Ali Abderrazak - Casablanca  
Tél. : 0522 94 97 97 / 96 / 99

INPE  
091047670

Casablanca, le 08/03/2023

Patient : TAHRI JOUTEI NAIMA  
Prescripteur: DR MOKRIM B.

## ECHOGRAPHIE CERVICALE

Mon cher confrère,  
Veuillez trouver ci-dessous le compte rendu de l'examen pratiqué dans notre centre.  
L'examen a été réalisé sur un Echographe Logiq S8 XD clear 2.0 mise en service en janvier 2018.

**Indication :**

Bilan.

**Technique :**

L'exploration échographique est réalisée de façon comparative avec une sonde de très haute fréquence (18 Mhz).

**Résultats :**

**En mode B :**

Thyroïde hypotrope.

Le lobe droit mesure : 33mm de long/9mm de large/18mm en antéro-postérieur.

Le lobe gauche mesure : 26mm de long/10mm de large/10mm en antéro-postérieur.

L'échostructure de la thyroïde est hypoéchogène homogène.

Aspect normal des glandes sous-maxillaires ainsi que des parotides.

Pas d'adénomégalie latéro-cervicale.

**En mode doppler couleur :**

Aspect hypervasculaire du parenchyme thyroïdien.

**En élastographie :**

Indice de rigidité normal au niveau des deux lobes thyroïdiens.

**Conclusion :**

**Thyroïde hypotrope hypoéchogène hypervasculaire en rapport avec une thyroïdite patente.**

**Score EU-TIRADS 2.**

**Examen normal par ailleurs.**

Classification du score EU-TIRADS

EU-TIRADS 1 : Examen normal

EU-TIRADS 3 : Aspect très probablement bénin

EU-TIRADS 5 : Aspect pratiquement certainement malin

EU-TIRADS 2 : Aspect bénin

EU-TIRADS 4 : Aspect suspect

Merci de votre confiance

Docteur Jawad EL AOUD

Dr Jawad EL AOUD

ANFA RADIOLOGIE

Abdarrazak - Casablanca

Tel: 00223 34 97 97 / 98 / 99

INPE

091047670

## Docteur Jawad EL AOUD

Ancien Interne en Titre des Hôpitaux de Montpellier  
Spécialiste en Radiodiagnostic et Imagerie Médicale  
D.E.S de Radiologie  
Membre de la Société Française de Radiologie  
Docteur d'Etat en Médecine



أنفاس للفحص بالأشعة  
**ANFA RADIOLOGIE**

Casablanca, le 08/03/2023

Patient : TAHRI JOUTEI NAIMA  
Prescripteur: DR MOKRIM B.

## BLONDEAU SCANNER

Mon cher confrère,

Veuillez trouver ci-dessous le compte rendu de l'examen pratiqué dans notre centre.

Examen réalisé sur un scanner multibarettes General Electric ACT 16/32 mis en service en janvier 2021.

### Indication :

Bilan.

### Technique :

Acquisition hélicoïdale en coupes millimétriques balayant les sinus sans injection de produit de contraste.

### Résultats :

Formation polypoïde au niveau du bas fond du sinus maxillaire droit peu significative.  
Aspect normal du sinus maxillaire gauche, des cellules ethmoïdales, du sinus frontal ainsi que du sinus sphénoïdal.

Pas de déviation significative de la cloison nasale.

Aspect normal des cornets.

Aspect normal de la paroi postérieure du rhinopharynx.

Aération normale des mastoïdes et des caisses du tympan.

Aspect normal et symétrique des CAI.

### Conclusion :

**Examen normal hormis une formation polypoïde du bas fond du sinus maxillaire droit non significative.**

Merci de votre confiance

Pour accéder aux images de votre examen, veuillez utiliser le lien suivant :

<http://102.50.250.197:8081/images> Login : 641872 Mot de Passe : 17641

**INPE**  
**091047670**

**Docteur Jawad EL AOUD**

**Dr Jawad EL AOUD**  
**ANFA RADIOLOGIE**  
5, Rue Ali Abderrazak - Casablanca  
Tél.: 0622 94 97 97 / 98 / 99