

RECOMMANDATIONS IMPORTANTES A LIRE POUR ACTIVER LES REMBOURSEMENTS ET EVITER LES REJETS

Conditions générales :

- Le cadre réservé à l'adhérent doit être dûment renseigné.
- Le cadre réservé au médecin doit être renseigné par le praticien lui-même notamment la nature de la maladie.
- La validité de la feuille de soins est limitée à 3 mois à compter de la première consultation.
- L'entente préalable est exigée pour toute hospitalisation médicale, chirurgicale, soins dentaires spéciaux, extractions multiples, parodontie orthodontie, prothèses dentaires, prothèses auditives ou orthopédiques ainsi que pour tous les actes effectués en série.
- En cas d'accident, une déclaration précisant les causes et circonstances de l'accident est à joindre à la feuille de soins.

Pharmacie :

- Les vignettes des médicaments doivent être obligatoirement jointes aux ordonnances.
- Pour les médicaments sans vignettes une facture de la pharmacie doit être jointe.

Radiologie et Biologie :

- La facture ainsi qu'une copie des résultats des analyses ou du compte rendu (sous pli confidentiel) doivent être jointes à l'ordonnance médicale pour toute demande de remboursement.
- Un pli confidentiel du médecin prescripteur des analyses ou radios peut être demandé par le médecin conseil de la mutuelle.

Optique :

- L'ordonnance du médecin prescripteur et la facture de l'opticien sont à joindre à la feuille de soins.

Rééducation :

- L'entente préalable renseignée par le médecin prescripteur est exigée avant le début des séances de rééducations.
- Pour le remboursement, la facture et le calendrier des séances effectuées sont à joindre à la feuille de soins.

Dentaire :

- En cas de prothèses ou de traitement canalaires, l'accord préalable renseigné sur la feuille de soins est obligatoire avant le début de traitement.
- La facture doit être jointe à la feuille de soins pour toute demande de remboursement.
- La radio-après soins est obligatoire en cas de prothèses ou de traitement canalaires.

Maladie et Affection Longue Durée ALD et ALC :

- La déclaration de maladie chronique doit être renseignée par le médecin prescripteur et renouvelée tous les 6 mois.

Adresses Mails utiles

- Réclamation : contact@mupras.com
- Prise en charge : pec@mupras.com
- Adhésion et changement de statut : adhesion@mupras.com

La MUPRAS garantit le respect de la loi n° 09-08 relative à la protection des personnes physiques à l'égard du traitement des données à caractère personnel.

MUPRAS : Centre Allal Ben Abdellah - 6ème Etage Angle Rue Mohamed Fakir et Rue Allal Ben Abdellah - Quartier de l'Horloge Casablanca 20000 - Tél. : 05 22 20 45 45 (LG) - Fax : 05 22 22 78 18 - www.mupras.com



Déclaration de Maladie

N° M21- 064878

☐ Maladie ☐ Dentaire ☐ Optique ☒ Autres

Cadre réservé à l'adhérent (e)

Matricule : 00626 Société : RAM
☐ Actif ☐ Pensionné(e) ☒ Autre : RETRAITE
Nom & Prénom : TADILI SIDI REDOUANE
Date de naissance : 07 AOUT 1944
Adresse : 17 RUE ALBERTINI - AGDAL - 10030 - RABAT
E-mail : redouanetadili35@gmail.com
Tél : 0661350226 Total des frais engagés : 266,90 Dhs

Cadre réservé au Médecin

Cachet du médecin :

DR EL ARABI ZAKIA
Chirurgien Ophthalmologue
43, Av Atlas N° 1 Agdal Rabat
Tél: 0653330713

Date de consultation : 23/03/2023
Nom et prénom du malade : TADILI SIDI REDOUANE Age : 78 ans
Lien de parenté : ☐ Lui-même ☐ Conjoint ☐ Enfant
Nature de la maladie : Diabète et ONLA
En cas d'accident préciser les causes et circonstances :

Dans le cas où la maladie aurait un caractère confidentiel, communiquer les renseignements sous pli confidentiel à l'attention du médecin conseil de la Mutuelle.

J'atteste sur l'honneur l'exactitude des renseignements portés sur la présente déclaration. Je déclare avoir pris connaissance de la clause relative à la protection des données personnelles.

Fait à : RABAT Le : 23/03/2023
Signature de l'adhérent(e) :

RELEVÉ DES FRAIS ET HONORAIRES

Dates des Actes	Natures des Actes	Nombre et Coefficient	Montant détaillé des Honoraires	Cachet et signature du Médical attestant le Paiement des Actes
23/03/2023	8		30034	DR EL ARABIA Chirurgien Ophthalmologiste 43, Av Atlas N° 1 Agdal Rabat Tél: 0653330713

EXECUTION DES ORDONNANCES

Cachet du Pharmacien ou du Fournisseur	Date	Montant de la Facture
Av. AGDAL RABA Tél: 77.52.69	23/03/2023	466,90

ANALYSES - RADIOGRAPHIES

Cachet et signature du Laboratoire et du Radiologue	Date	Désignation des Coefficients	Montant des Honoraires
Laboratoire de Radiologie	23/03/2023	oct A	1500,00

AUXILIAIRES MEDICAUX

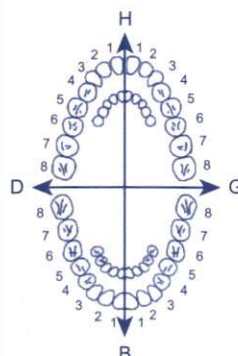
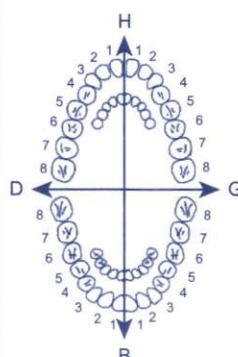
Cachet et signature du Praticien	Date des Soins	Nombre				Montant détaillé des Honoraires
		A M	P C	I M	I V	

RELEVÉ DES FRAIS ET HONORAIRES

Le praticien est prié de préciser la dent traitée, l'acte pratiqué en indiquant la nature des soins.

Important :

Veuillez joindre les radiographies en cas de prothèses ou de traitement canaux, ainsi que le bilan de l'ODF.

SOINS DENTAIRES	Dents Traitées	Nature des Soins	Coefficient															
				COEFFICIENT DES TRAVAUX														
				MONTANTS DES SOINS														
				DEBUT D'EXECUTION														
				FIN D'EXECUTION														
O.D.F. PROTHESES DENTAIRES	DETERMINATION DU COEFFICIENT MASTICATOIRE																	
	<table border="1"> <tr> <td>H</td> <td></td> </tr> <tr> <td>25533412</td> <td>21433552</td> </tr> <tr> <td>00000000</td> <td>00000000</td> </tr> <tr> <td>D</td> <td>G</td> </tr> <tr> <td>00000000</td> <td>00000000</td> </tr> <tr> <td>35533411</td> <td>11433553</td> </tr> <tr> <td>B</td> <td></td> </tr> </table>		H		25533412	21433552	00000000	00000000	D	G	00000000	00000000	35533411	11433553	B			COEFFICIENT DES TRAVAUX
	H																	
	25533412	21433552																
	00000000	00000000																
	D	G																
	00000000	00000000																
	35533411	11433553																
	B																	
				MONTANTS DES SOINS														
	(Création, remont, adjonction) Fonctionnel, Thérapeutique, nécessaire à la profession			DATE DU DEVIS														
			DATE DE L'EXECUTION															

VISA ET CACHET DU PRATICIEN ATTESTANT LE DEVIS

VISA ET CACHET DU PRATICIEN ATTESTANT L'EXECUTION

Cabinet d'Ophtalmologie ATLAS

Dr. EL ARABI Zakia
Chirurgien Ophtalmologiste



الدكتورة العربي زكية
طب وجراحة العيون

Diplôme D'Ophtalmologie de l'Université Paris VI
Lauréat de l'European Board of Ophthalmology (EBO)
DIU de Chirurgie Rétino-Vitréenne à Nancy
DIU de Chirurgie Réfractive et de Phaco-émulsification
de la faculté de Toulouse
Ancien Interne et Assistante Spécialiste des Hôpitaux de Paris
Ancien Praticien de L'hôpital des Quinze-vingts à Paris

خريجة طب وجراحة العيون بباريس
حائزة على شهادة المجلس الأوروبي لطب وجراحة العيون
دبلوم جراحة الشبكية بنانسي
دبلوم جراحة الليزر و الفاكو بتولوز
طبيبة مختصة بطب وجراحة العيون سابقا بباريس

23 mars 2023

Rabat le :



PT230323115205

Mr TADILI Sidi Redouane

SUVEAL DUO: BOÎTES DE 60

QSP

OPHTALMED
PPC
317.00 DHS

1 Capsule / jour le soir après diner, pendant 6 mois

OCULARM gel

QSP

1 goutte matin et soir , dans les deux yeux, pendant 3 Mois



PT230323115205

Pharmacie ALAM
33, Av. AGDAL
RABAT
Tél: 77 52 69

Dr. EL ARABI ZAKIA
Chirurgien Ophtalmologue
43, Av. Atlas N° 1, Agdal - Rabat
Tél.: 0537 77 39 23 - 0663 33 07 13
INP : 091172957

Patient: TADILI, SIDI REDOUANE
Physician:
Operator:
Disease:

CLINIQUE DE LA VISION DE RABAT
26,Av IBN-KHALDOUN - RABAT - MAROC 05.37.67.66.66--Fax 05.37.67.72.51
Gender: Male
ID:

Exam Date: 23/03/2023
DOB(age): 07/08/1944 (78)
Ethnicity: Caucasian
Algorithm Ver: A2018,1,0,43

Angio Retina QuickVue

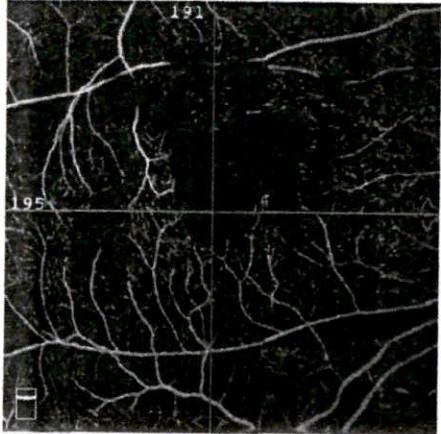

Superficial (ILM - IPL)

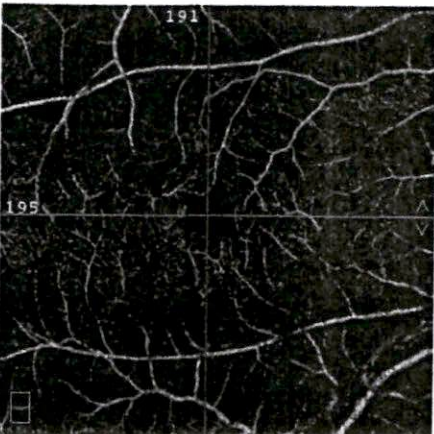

Deep (IPL - OPL)



Outer Retina (OPL - BRM)

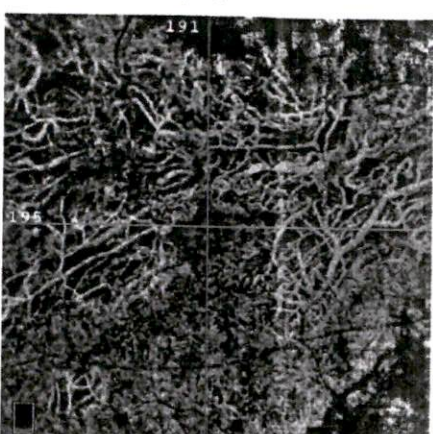

Choriocapillaris (BRM - BRM+30µm)

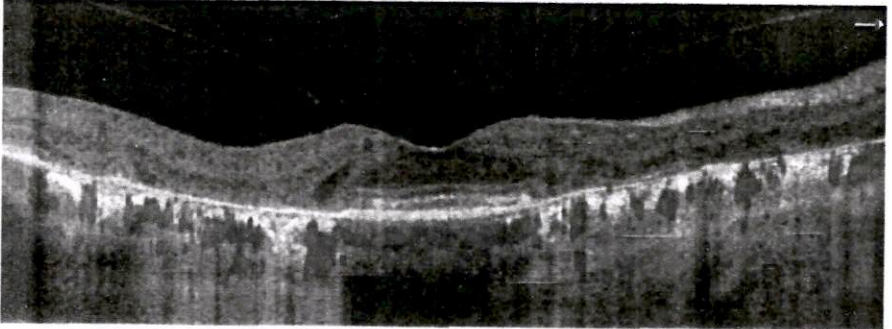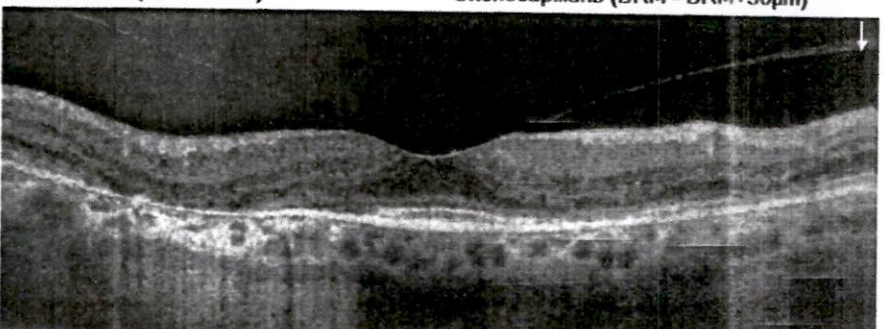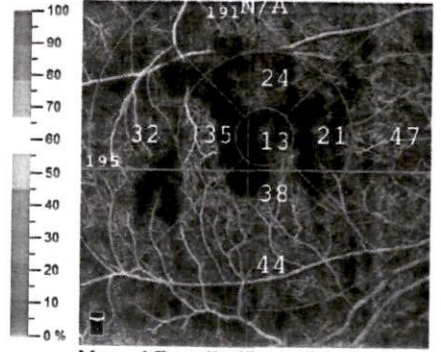

Vessel Density (Superficial)

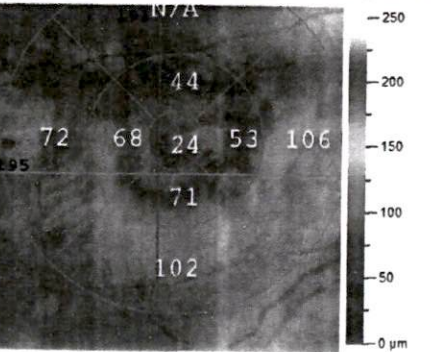

Inner Thickness (ILM - IPL)

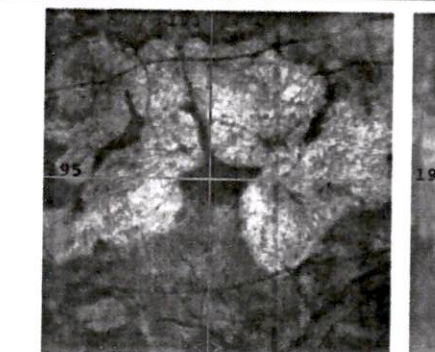

SLO

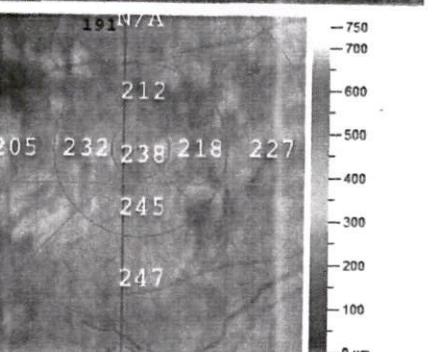

Full Thickness (ILM - RPE)

Right / OD

Exit
Print
OverVue

☒ Show Lines

☐ Show Bnd

☒ Angio Overlay

☒ Auto Zoom

☒ Full

Thickness

☒ Overlay

Report Date: jeudi 23/03/2023 13:52:07

Software Version: 2018,1,0,43

Comment:

Signature:



Patient: TADILI, SIDI REDOUANE
Physician:
Operator:
Disease:

CLINIQUE DE LA VISION DE RABAT
26,Av IBN-KHALDOUN - RABAT - MAROC 05.37.67.66.66--Fax 05.37.67.72.51
Gender: Male
ID:

Exam Date: 23/03/2023
DOB(age): 07/08/1944 (78)
Ethnicity: Caucasian
Algorithm Ver: A2018,1,0,43

Retina Map

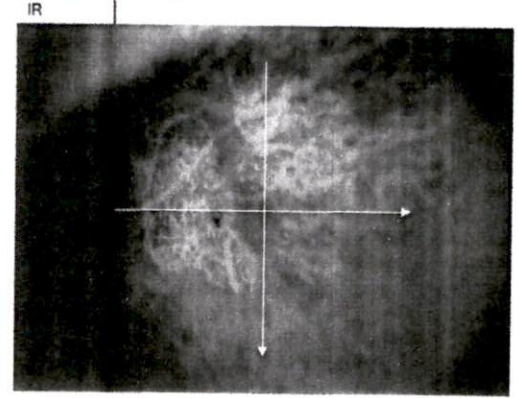

Signal Strength Index 62

- Thickness
- ☒ Full Retinal
 - ☐ Inner Retinal
 - ☐ Outer Retinal

Threshold 0

Volume 5.91 mm³

Save

☒ Auto Zoom

Thickness Map - Full Retinal

5mm x 5mm



Thickness: 226 μm
(0.00, 0.00) mm

☒ Show HR Frames ☒ Show Lines

- Map Option
- ☒ NDB Reference
 - ☐ RPE Elevation

NDB Reference Map

5mm x 5mm

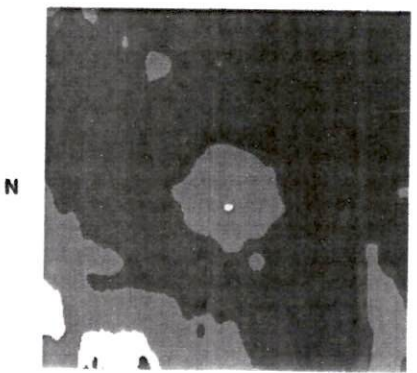

Left / OS

Section	Thick (μm)	Vol(mm ³)
Fovea	267	0.210
ParaFovea	246	1.545
S. Hemisphere	240	0.754
I. Hemisphere	252	0.791
Tempo	233	0.367
Superior	243	0.382
Nasal	241	0.379
Inferior	266	0.418
Perifovea	229	2.880
S. Hemisphere	209	1.311
I. Hemisphere	250	1.569
Tempo	210	0.659
Superior	214	0.672
Nasal	238	0.749
Inferior	255	0.801

Vol within: 0.210(1mm) 1.755(3mm) 4.635(5mm)

Map Diameters

Fovea: 1.00 mm
Parafovea: 3.00 mm
Perifovea: 5.00 mm



Report Date: jeudi 23/03/2023 13:53:48

Software Version: 2018,1,0,43

Comment:

Signature:



Patient: TADILI, SIDI REDOUANE
Physician:
Operator:
Disease:

CLINIQUE DE LA VISION DE RABAT
26,Av IBN-KHALDOUN - RABAT - MAROC 05.37.67.66.66--Fax 05.37.67.72.51
Gender: Male
ID:

Exam Date: 23/03/2023
DOB(age): 07/08/1944 (78)
Ethnicity: Caucasian
Algorithm Ver: A2018,1,0,43

Retina OverVue

Scan Quality 8/10

6.00 x 6.00 Scan Size (mm)

Left / OS

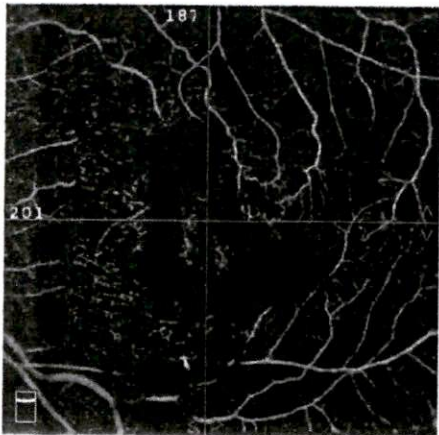

Angio - Superficial



Angio - Deep



Angio - Outer Retina

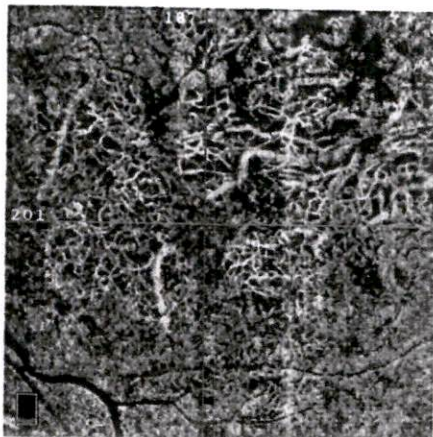

Angio - Choriocapillaris

Exit

QuickVue

Print

Export Angio

Reset View

☐ Invert

☐ Color

☒ Show Lines

☒ Show Bnd

☒ Angio

☐ OCT

☐ Angio / OCT

☒ Auto Zoom

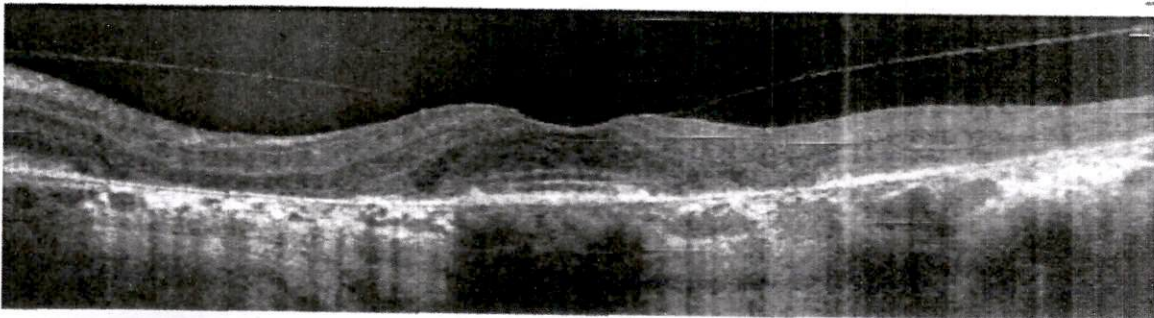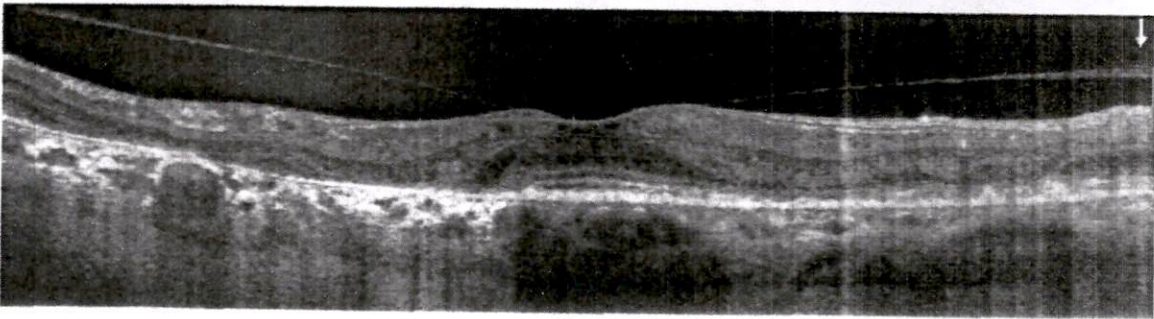

Report Date: jeudi 23/03/2023 13:53:24

Software Version: 2018,1,0,43

Comment:

Signature:



Angio Retina QuickVue

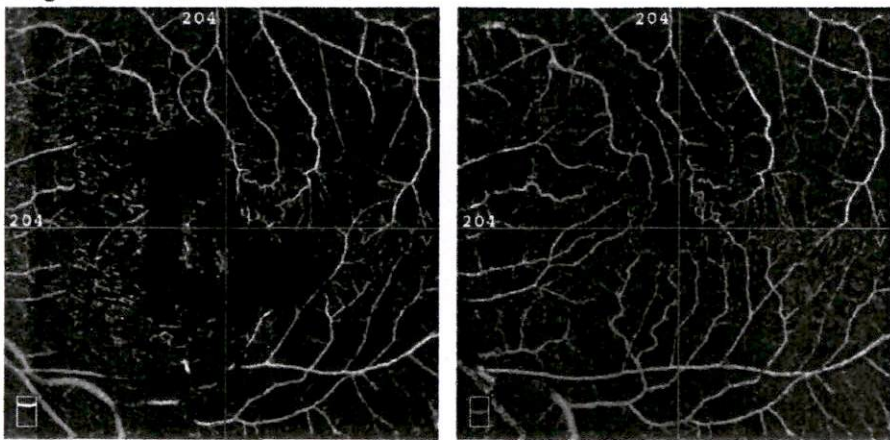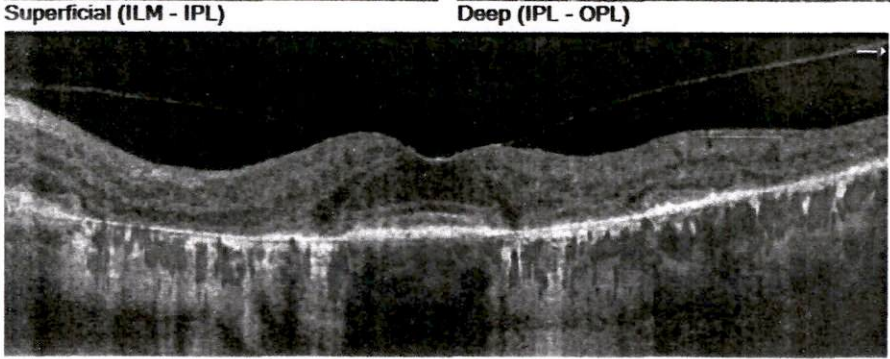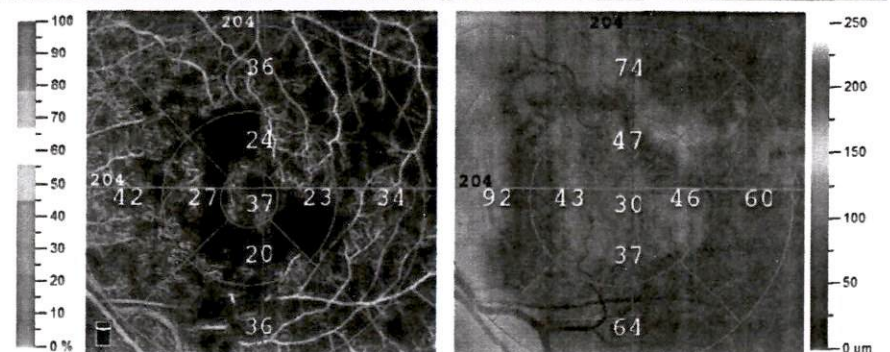

Vessel Density (Superficial) Inner Thickness (ILM - IPL)

Scan Quality 8/10

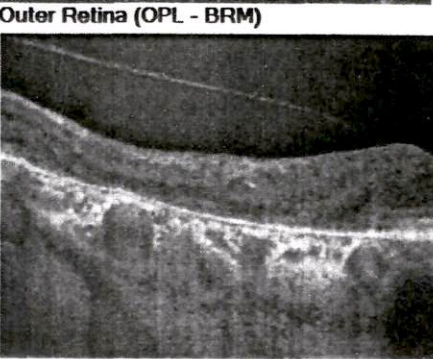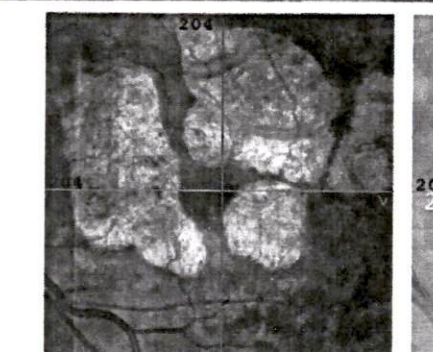

SLO

6.0 x 6.0 Scan Size (mm)

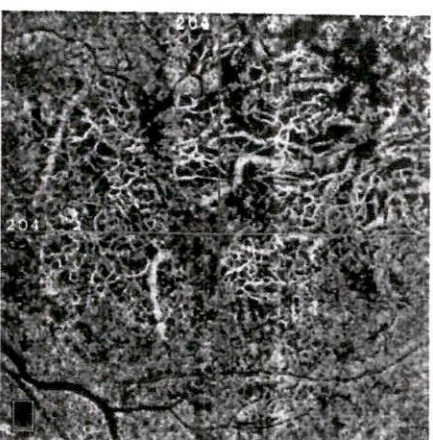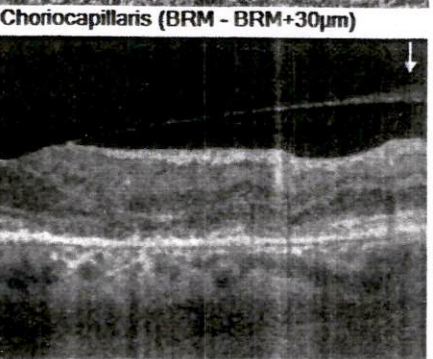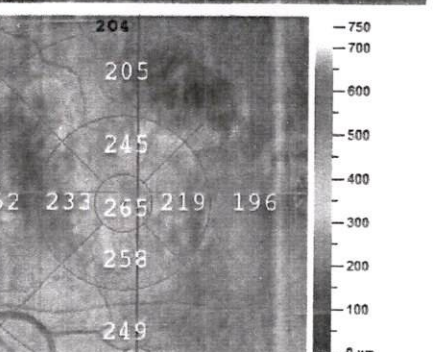

Full Thickness (ILM - RPE)

Left / OS

- Exit
- Print
- OverVue

Show Lines

Show Bnd

Angio Overlay

Auto Zoom



Thickness

Full

Overlay

Patient: TADILI, SIDI REDOUANE
Physician:
Operator:
Disease:

CLINIQUE DE LA VISION DE RABAT
26,Av IBN-KHALDOUN - RABAT - MAROC 05.37.67.66.66--Fax 05.37.67.72.51
Gender: Male
ID:

Exam Date: 23/03/2023
DOB(age): 07/08/1944 (78)
Ethnicity: Caucasian
Algorithm Ver: A2018,1,0,43

Radial Lines

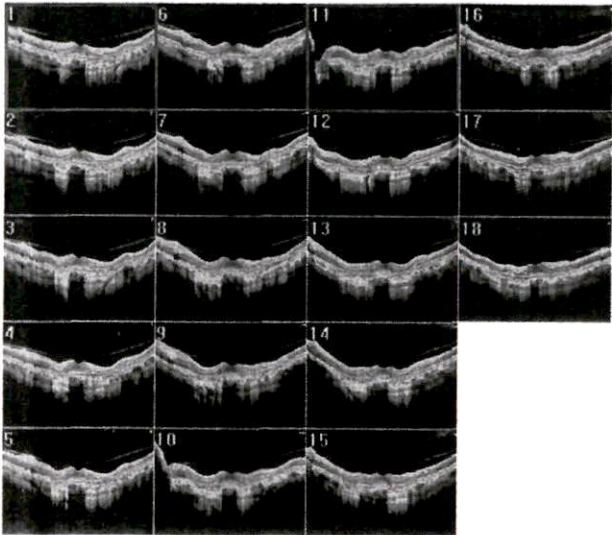

Signal Strength Index 60

Left / OS

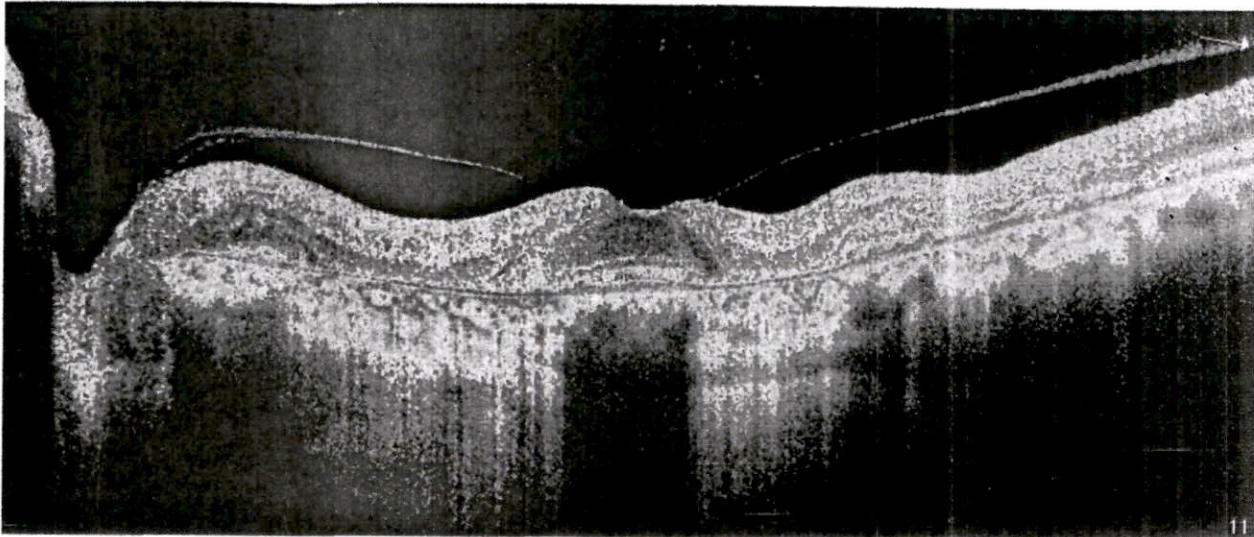

1x1 1x2 2x2 ☒ Auto Zoom 10.00 Scan Size (mm)

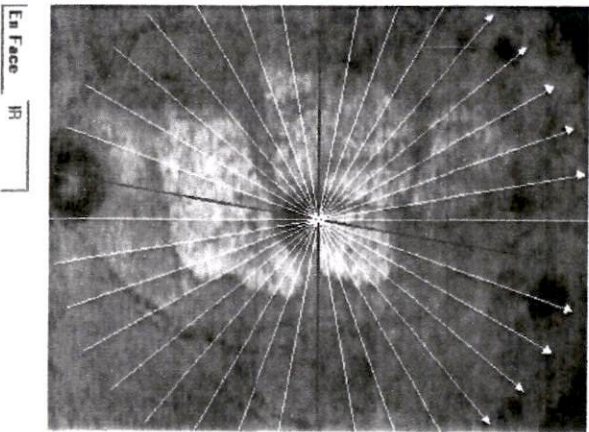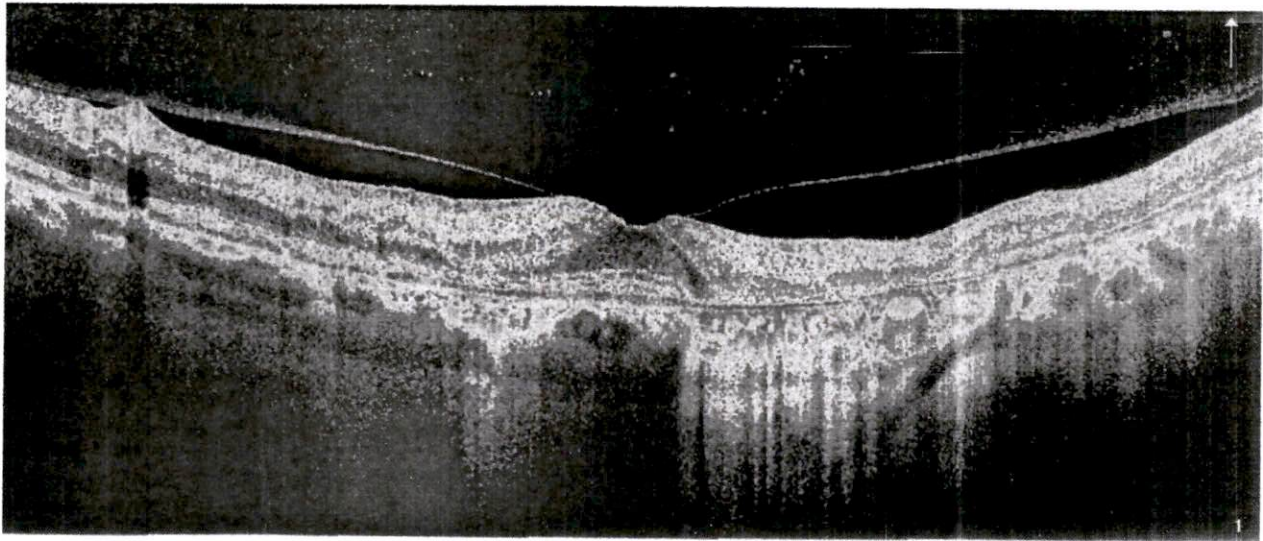

Report Date: jeudi 23/03/2023 13:54:21

Software Version: 2018,1,0,43

Comment:
Signature:



Patient: TADILI, SIDI REDOUANE
Physician:
Operator:
Disease:

CLINIQUE DE LA VISION DE RABAT
26,Av IBN-KHALDOUN - RABAT - MAROC 05.37.67.66.66--Fax 05.37.67.72.51
Gender: Male
ID:

Exam Date: 23/03/2023
DOB(age): 07/08/1944 (78)
Ethnicity: Caucasian
Algorithm Ver: A2018,1,0,43

Radial Lines

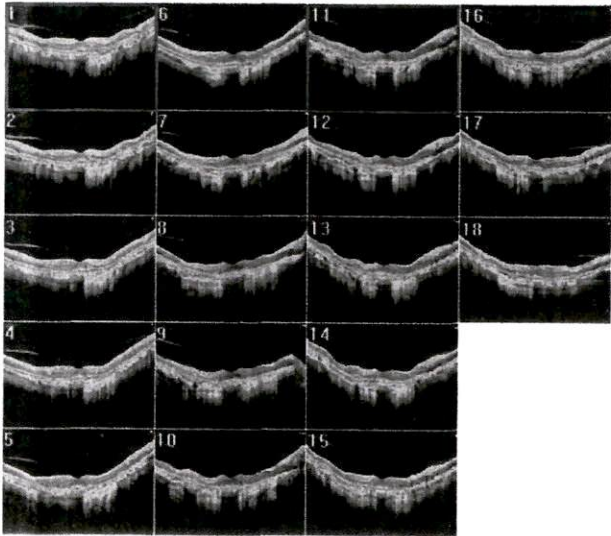

Signal Strength Index 57

Right / OD

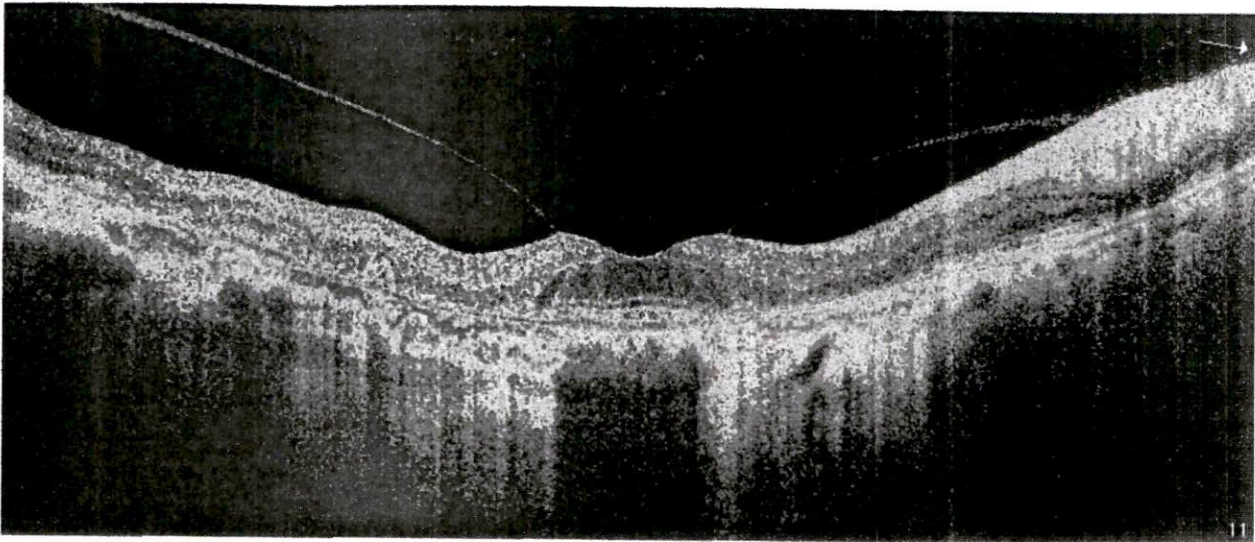

1x1 1x2 2x2 ☒ Auto Zoom 10.00 Scan Size (mm)

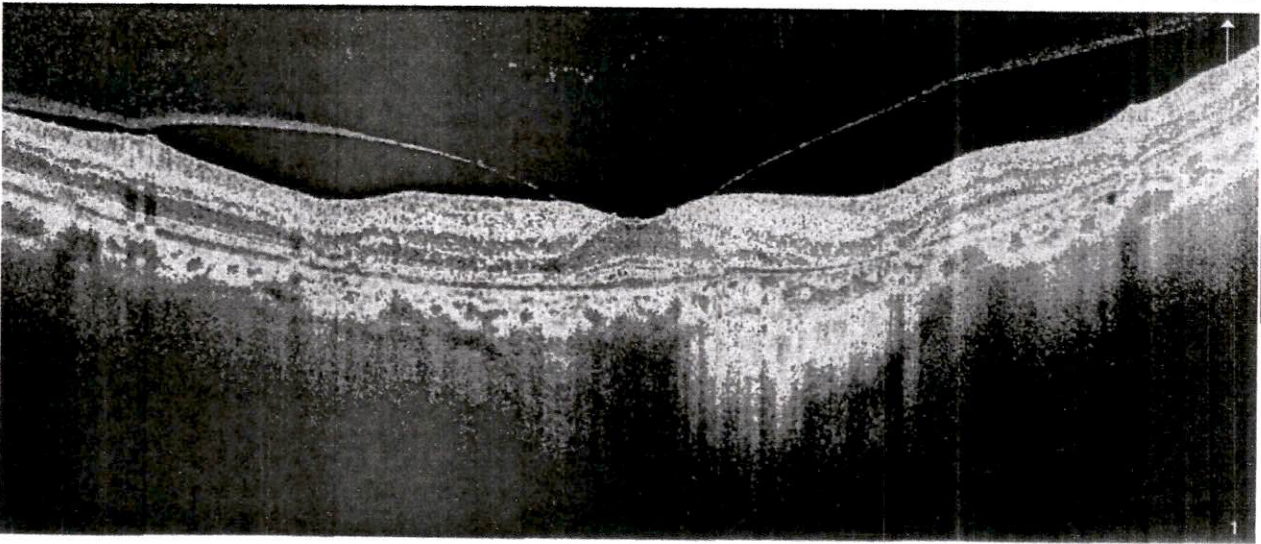

Report Date: jeudi 23/03/2023 13:54:07

Software Version: 2018,1,0,43

Comment:
Signature:



Patient: IADILI, SIDI REDOUANE
Physician:
Operator:
Disease:

CLINIQUE DE LA VISION DE RABAT
26,Av IBN-KHALDOUN - RABAT - MAROC 05.37.67.66.66--Fax 05.37.67.72.51
Gender: Male
ID:

Exam Date: 23/03/2023
DOB(age): 07/08/1944 (78)
Ethnicity: Caucasian
Algorithm Ver: A2018,1,0,43

Retina Map

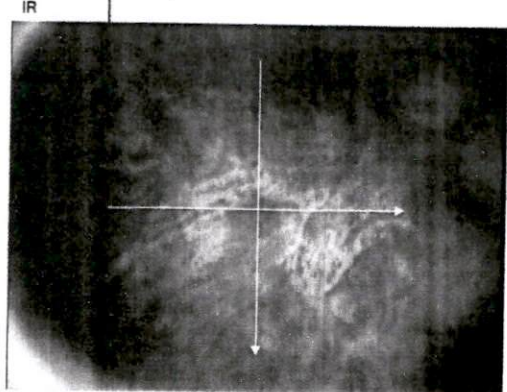

Signal Strength Index 59

Thickness

- ☒ Full Retinal
- ☐ Inner Retinal
- ☐ Outer Retinal

Threshold

Volume

☒ Auto Zoom

Thickness Map - Full Retinal

5mm x 5mm



Thickness: 204 μm
(0.00, 0.00) mm

☒ Show HR Frames ☒ Show Lines

Map Option

- ☒ NDB Reference
- ☐ RPE Elevation

NDB Reference Map

5mm x 5mm

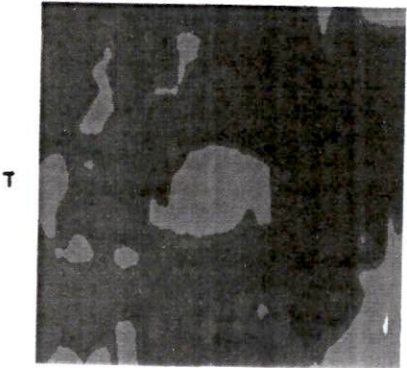

Right / OD

Section	Thick (μm)	Vol(mm³)
Fovea	236	0.186
ParaFovea	249	1.563
S. Hemisphere	240	0.755
I. Hemisphere	257	0.808
Tempo	247	0.389
Superior	238	0.374
Nasal	246	0.386
Inferior	264	0.415
Perifovea	236	2.965
S. Hemisphere	234	1.470
I. Hemisphere	238	1.495
Tempo	238	0.746
Superior	236	0.741
Nasal	232	0.729
Inferior	239	0.750

Vol within: 0.186(1mm) 1.749(3mm) 4.714(5mm)

Map Diameters

- Fovea: 1.00 mm
- Parafovea: 3.00 mm
- Perifovea: 5.00 mm

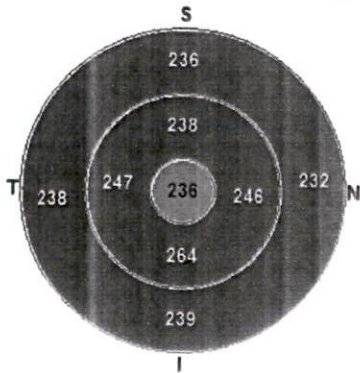

Report Date: jeudi 23/03/2023 13:53:37

Software Version: 2018,1,0,43

Comment:
Signature:



Patient: TADILI, SIDI REDOUANE
Physician:
Operator:
Disease:

CLINIQUE DE LA VISION DE RABAT
26,Av IBN-KHALDOUN - RABAT - MAROC 05.37.67.66.66--Fax 05.37.67.72.51
Gender: Male
ID:

Exam Date: 23/03/2023
DOB(age): 07/08/1944 (78)
Ethnicity: Caucasian
Algorithm Ver: A2018,1,0,43

Retina OverVue

Scan Quality 8/10

6.00 x 6.00 Scan Size (mm)

Right / OD

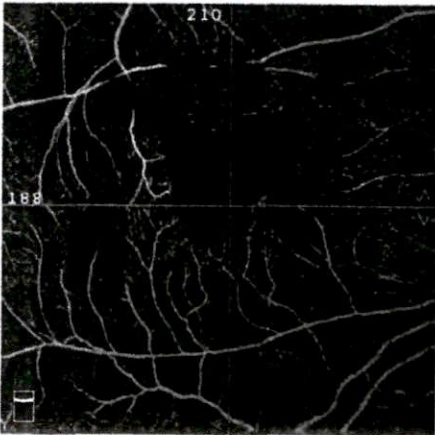

Angio - Superficial

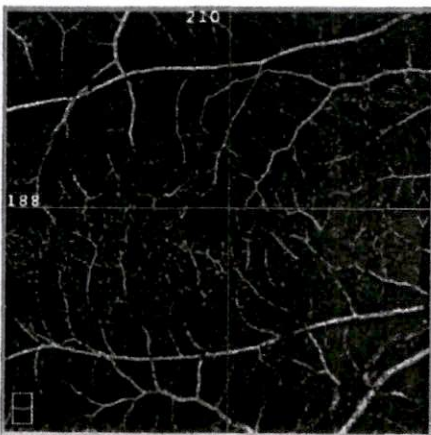

Angio - Deep



Angio - Outer Retina

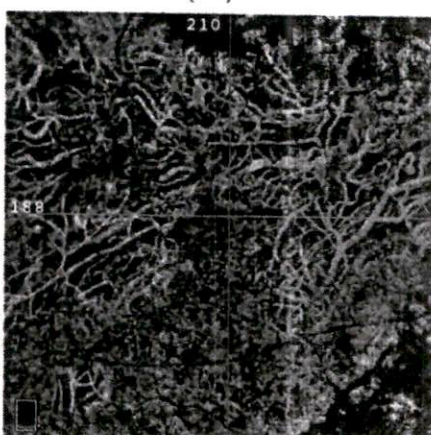

Angio - Choriocapillaris

Exit

QuickVue

Print

Export Angio

Reset View

☐ Invert

☐ Color

☒ Show Lines

☒ Show Bnd

☒ Angio

☐ OCT

☐ Angio / OCT

☒ Auto Zoom

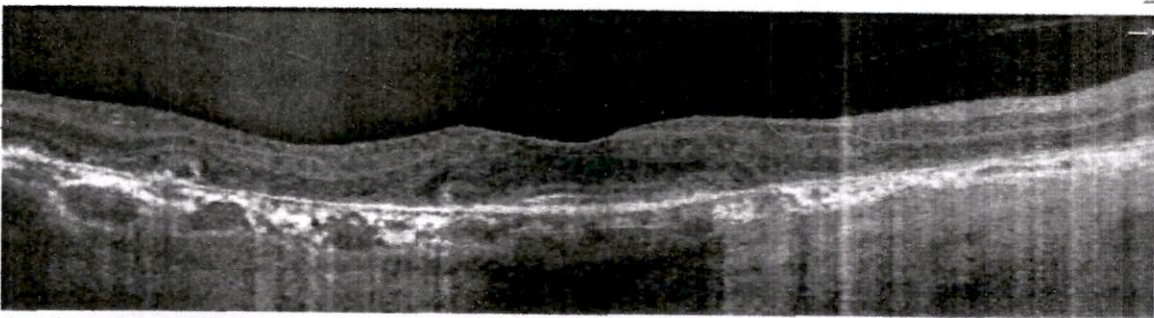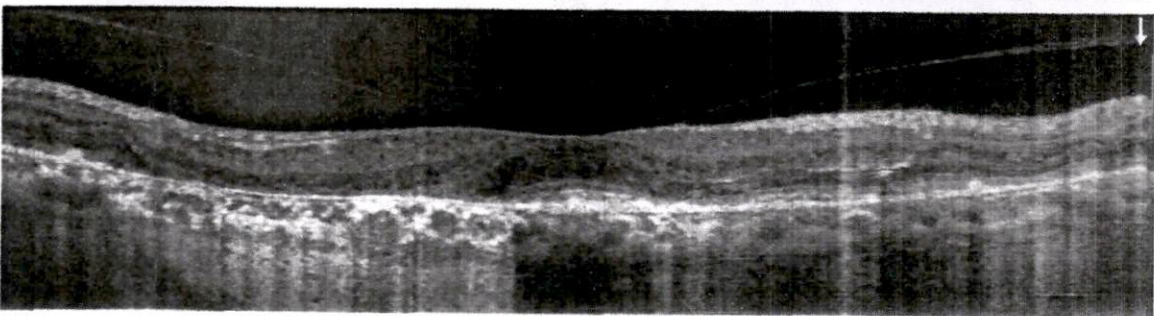

Report Date: jeudi 23/03/2023 13:55:35

Software Version: 2018,1,0,43

Comment:

Signature:





مصلحة العيون الرباط
Clinique de la Vision de Rabat



PT150400625

23 mars 2023

COMPTE RENDU OCT-A

23/03/2023

PATIENT : Mr TADILI Sidi Redouane

Age : 78 ans

ODG :

- ADPV partiel avec attache maculaire
- Entonnoir fovéolaire conservé
- Absence d'épaississement maculaire
- Absence de DSR et/ou de DEP
- Hyper réflectivité normale du complexe Bruch-EP avec multiples druses
- plexus superficiel normal
- plexus intermédiaire et profond paraît interrompu en regard d'une plaque atrophique avec visualisation des vaisseaux choroidiens

INP: 091172957

DR EL ARADI ZAKIA
Chirurgien Ophtalmologue
43, Av Atlas N° 1 Agdal Rabat
Tél: 0653330713



Siteweb

Cabinet d'Ophtalmologie ATLAS

Dr. EL ARABI Zakia
Chirurgien Ophtalmologiste



الدكتورة العربي زكية
طب وجراحة العيون

Diplôme D'Ophtalmologie de l'Université Paris VI
Lauréat de l'European Board of Ophthalmology (EBO)
DIU de Chirurgie Rétino-Vitréenne à Nancy
DIU de Chirurgie Réfractive et de Phaco-émulsification
de la faculté de Toulouse
Ancien Interne et Assistante Spécialiste des Hôpitaux de Paris
Ancien Praticien de L'hôpital des Quinze-vingts à Paris

خريجة طب وجراحة العيون بباريس
حائزة على شهادة المجلس الأوروبي لطب وجراحة العيون
دبلوم جراحة الشبكية بنانسي
دبلوم جراحة الليزر و الفاكو بتولوز
طبيبة مختصة بطب وجراحة العيون سابقا بباريس

23 mars 2023

Rabat le :



PT230323115205

Mr TADILI Sidi Redouane

OCT A MACULAIRE ODG

DMLA atrophique , recherche de néovascularisation



PT230323115205

Mr TADILI Sidi Redouane

OCT A MACULAIRE ODG

DMLA atrophique , recherche de néovascularisation

العيادة
العيادة
Exploration 1
Cabinet Ophtalmologique
43 Avenue Ibn-Khaldoun Agdal - Rabat
Tél. : 05 37 77 39 23 - 06 53 33 07 13
INP : 091172957

Dr. EL ARABI ZAKIA
Chirurgien Ophtalmologue
43, Av. Atlas N°1, Agdal - Rabat
Tél.: 0537 77 39 23 - 0653 33 07 13
INP : 091172957

Ocularm[®] Gel OSD

Ocularm[®] Gel OSD collyre

Collyre avec hyaluronate de sodium 0.30 %.

Description

Ocularm[®] Gel OSD collyre forme un film protecteur stérile, sans viscoélastique, limpide pour la cornée.

Ocularm[®] Gel OSD collyre contient du hyaluronate de sodium, le sucre hyaluronique qui forme, grâce à ses propriétés physiques spéciales, un film protecteur régulier et stable qui adhère particulièrement longtemps à la cornée, sans entraver l'acuité visuelle.

Ocularm[®] Gel OSD collyre protège, humidifie et lubrifie la surface oculaire. Elle exerce ainsi une action de longue durée en soulageant les troubles dus à :

- Une sollicitation mécanique p.ex. Lors du port de lentilles de contact rigides ou souples ou dans le cadre d'interventions diagnostic sur l'œil.
- à un stress de l'environnement p.ex. Climatisation, vent, froid, sécheresse ou pollution de l'air par de la fumée de cigarette notamment
- à des yeux fatigués p.ex. En raison d'un travail de longue durée devant un écran

D'ordinateur ou d'une fatigue oculaire liée à la conduite prolongée d'une voiture.

Sans agent conservateur **Ocularm[®] Gel OSD collyre** est particulièrement bien toléré, également en cas d'utilisation prolongée. **Ocularm[®] Gel OSD collyre** convient aussi aux porteurs de lentilles de contact. Les lentilles de contact ne doivent pas être enlevées pendant l'application des collyres.

Mode d'emploi

Pour ouvrir, ôtez l'anneau de sécurité en tirant sur la languette, jusqu'à ce qu'elle soit complètement retirée (1). Levez ensuite le capuchon en le tirant vers le haut (2). Penchez votre tête légèrement vers l'arrière, regardez vers le haut et tirez légèrement la paupière inférieure. Tenez le flacon avec le compte-gouttes dirigé vers le bas, et administrez une goutte, 3 à 5 fois par jour, dans le sac conjonctival de l'œil (3 + 4). Fermez lentement les yeux, afin que le liquide puisse se répartir uniformément sur la surface de l'œil. Evitez tout contact entre l'ouverture du compte-gouttes et l'œil ou les mains. Si une goutte devait restée accrochée à l'ouverture du compte-gouttes, elle doit être enlevée en tapotant légèrement sur le fond du flacon (5). Remplacez le capuchon sur le flacon en pressant légèrement. Si les troubles devaient s'aggraver, ou en l'absence d'amélioration, consultez votre ophtalmologue!

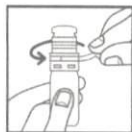

1

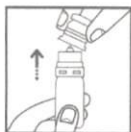

2

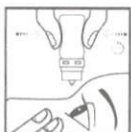

3

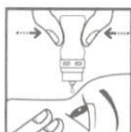

4

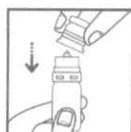

5

Le système spécial de filtration stérile du compte-gouttes entraîne également une période d'attente de quelques secondes sans appuyer sur la bouteille après chaque abstraction, pour permettre un retour d'air dans la bouteille. Sans cette période d'attente, une abstraction supplémentaire est entravée. En raison de cette condition physique, on applique également le pressage nécessaire avec une vidange croissante de la bouteille.

niveaux de certaines coupes
de l'OCT + saturation
centrale avec bactérien
vitréen -

en avis serait
satisfaisant quant à
la conduite thérapeutique

avec succès

Docteur Zakia Mohamed Khilifi
PROFESSEUR EN OPHTALMOLOGIE
4, Avenue Bin Al Ouidane Apt. 2
Agdal - Rabat Tél.: 06 20 71 78 76
INPE : 101108113

Dr Zakia MOHCINE KHLIFI

Professeur à la Faculté de Médecine de Rabat

Ex. Chef de Service - Hôpital Spécialités

Ophthalmologie et Chirurgie Oculaire - Laser - Angiographie



الدكتورة زكية محسن خليفي

أستاذة سابقة بكلية الطب بالرباط

رئيسة مصلحة العيون بمستشفى الاختصاصات سابقا

أمراض وجراحات العيون - أشعة الليزر - أونجيوجرافية

Rabat, le

le 10/3/23

diagnostic et traitement :

Je vous adresse les résultats redoublés
de votre examen - Hyperbende - Stunké
réalisé le 10/3/23 - sans traitement -
suivi de ma consultation depuis
juin 2018 -

S'est présentée le 17/2/23

pour 1 Fluor usuel.

l'examen révèle en

dehors 1^{er} opacités
cristallines 2^{es} 1 maculopathie
bilatérale - atrophique -

Angio - OCT évoquent

une DMA d'origine

atrophique - avec de

4, شارع بين الويدان، الشقة رقم 2 أكدال، الرباط - الهاتف : 05 37 77 78 76

4, Avenue Bin Al Ouidane, Appt 2 - Agdal, RABAT - Tél. : 05 37 77 78 76

CLINIQUE DE LA VISION DE RABAT

FACTURE

Date : 23/03/2023

Numéro : 8 847



100061548

Nom patient : TADILI SIDI REDOUANE

Médecin :

DR. EL ARABI ZAKIA
OPHTALMOLOGUE

23C231449

PAYANT

	Montant
OCT+ANGIO SANS FLUO	1 500,00

	Total 1 500,00
Arrêtée la présente à la somme de : MILLE CINQ CENTS DIRHAMS	

Exploration 1
Avenue Ibn Khaldoun Agdal Rabat
Tél : 05 37 67 66 66 Fax : 05 37 77 72 51 / CNSS 9622425 / ICE 001702042000071