

## RECOMMANDATIONS IMPORTANTES A LIRE POUR ACTIVER LES REMBOURSEMENTS ET EVITER LES REJETS

### Conditions générales :

- Le cadre réservé à l'adhérent doit être dûment renseigné.
- Le cadre réservé au médecin doit être renseigné par le praticien lui-même notamment la nature de la maladie.
- La validité de la feuille de soins est limitée à 3 mois à compter de la première consultation.
- L'entente préalable est exigée pour toute hospitalisation médicale, chirurgicale, soins dentaires spéciaux, extractions multiples, parodontie orthodontie, prothèses dentaires, prothèses auditives ou orthopédiques ainsi que pour tous les actes effectués en série.
- En cas d'accident, une déclaration précisant les causes et circonstances de l'accident est à joindre à la feuille de soins.

### Pharmacie :

- Les vignettes des médicaments doivent être obligatoirement jointes aux ordonnances.
- Pour les médicaments sans vignettes une facture de la pharmacie doit être jointe.

### Radiologie et Biologie :

- La facture ainsi qu'une copie des résultats des analyses ou du compte rendu [sous pli confidentiel] doivent être jointes à l'ordonnance médicale pour toute demande de remboursement.
- Un pli confidentiel du médecin prescripteur des analyses ou radios peut être demandé par le médecin conseil de la mutuelle.

### Optique :

- L'ordonnance du médecin prescripteur et la facture de l'opticien sont à joindre à la feuille de soins.

### Rééducation :

- L'entente préalable renseignée par le médecin prescripteur est exigée avant le début des séances de rééducations.
- Pour le remboursement, la facture et le calendrier des séances effectuées sont à joindre à la feuille de soins.

### Dentaire :

- En cas de prothèses ou de traitement canalaires, l'accord préalable renseigné sur la feuille de soins est obligatoire avant le début de traitement.
- La facture doit être jointe à la feuille de soins pour toute demande de remboursement.
- La radio-après soins est obligatoire en cas de prothèses ou de traitement canalaires.

### Maladie et Affection Longue Durée ALD et ALC :

- La déclaration de maladie chronique doit être renseignée par le médecin prescripteur et renouvelée tous les 6 mois.

### Adresses Mails utiles

- Réclamation : contact@mupras.com
- Prise en charge : pec@mupras.com
- Adhésion et changement de statut : adhesion@mupras.com

La MUPRAS garantit le respect de la loi n° 09-08 relative à la protection des personnes physiques à caractère personnel.

Maladie

Dentaire

Optique

Autres

Cadre réservé à l'adhérent (e)

Matricule : 10020 Société : RAN

Actif  Pensionné(e)  Autre :

Nom & Prénom : ALAOUI HACHIMI My HAFID

Date de naissance : 06-05-1960

Adresse : 6. B5 Sidi Abderrahmane

Beau Sejour CASA

Tél. : 0661329669 Total des frais engagés : 4784,40 Dhs

Cadre réservé au Médecin

Cachet du médecin :

Dr. Nour-Eddine BELKAÏD  
Gastroentérologue  
125, Avenue 2 Mars - CASA  
Tel : 05 22 81 22 20

Date de consultation : 28/03/2023

Nom et prénom du malade : ALAOUI hachimi My hafid Age :

Lien de parenté :  Lui-même  Conjoint  Enfant

Nature de la maladie : Troubles digestifs

En cas d'accident préciser les causes et circonstances :

Dans le cas où la maladie aurait un caractère confidentiel, communiquer les renseignements sous pli confidentiel à l'attention du médecin conseil de la Mutuelle.

J'atteste sur l'honneur l'exactitude des renseignements portés sur la présente déclaration. Je déclare avoir pris connaissance de la clause relative à la protection des données personnelles.

Fait à : Casablanca Le : 05/05/2023

Signature de l'adhérent(e) :



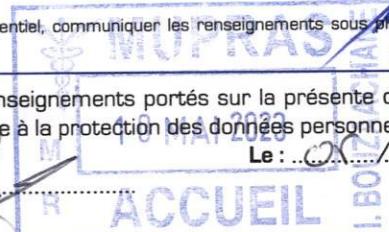

RELEVE DES FRAIS ET HONORAIRES						
Dates des Actes	Natures des Actes	Nombre et Coefficient	Montant détaillé des Honoraires	Cachet et signature du Médecin attestant le Paiement des Actes		
28 MARS 2023		€2	= 300,00	DR. HAY RAJA		
29 MARS 2023		Colecte d'urine - gouttes de sang	= 1600,00	DR. HAY RAJA		
EXECUTION DES ORDONNANCES						
Cachet du Pharmacien ou du Fournisseur	Date	Montant de la Facture				
PHARMACIE HAY RAJA Hicham ABSOUTIKA Délégué en Pharmacie 41 des pléades Bd Anouar Casablanca 25 HAY RAJA 1er étage Tél. 05 22 76 25 00	28/03/2023	2844,00				
ANALYSES - RADIGRAPHIES						
Cachet et signature du Laboratoire et du Radiologue	Date	Désignation des Coefficients	Montant des Honoraires			
Centre de Radiologie Abdelmoumen 0522 266 222	25/03/2023	1	600,00			
Centre de Radiologie Abdelmoumen 0522 266 222	31/03/2023	2	600,00			
AUXILIAIRES MEDICAUX						
Cachet et signature du Praticien	Date des Soins	Nombre				Montant détaillé des Honoraires
		A M	P C	I M	I V	

# RELEVE DES FRAIS ET HONORAIRES

Le praticien est prié de préciser la dent traitée, l'acte pratiqué en indiquant la nature des soins.

## Important :

Veuillez joindre les radiographies en cas de prothèses ou de traitement canalaire, ainsi que le bilan de l'ODF.

SOINS DENTAIRES	Dents Traitées	Nature des Soins	Coefficient	
				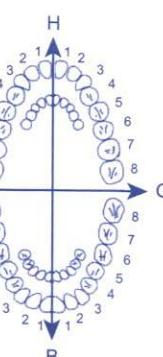 COEFFICIENT DES TRAVAUX MONTANTS DES SOINS DEBUT D'EXECUTION FIN D'EXECUTION

O.D.F PROTHESES DENTAIRES	DETERMINATION DU COEFFICIENT MASTICATOIRE	
	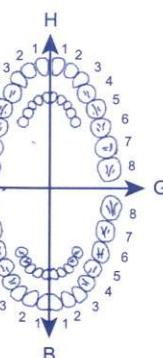 <b>H</b> 25533412 21433552 00000000 00000000 <b>D</b> 00000000 00000000 35533411 11433553 <b>B</b>	COEFFICIENT DES TRAVAUX MONTANTS DES SOINS DATE DU DEVIS DATE DE L'EXECUTION

CACHET DU PRATICIEN ATTESTANT LE DEVIS

VISA ET CACHET DU PRATICIEN ATTESTANT L'EXECUTION

الدكتور نور الدين بلحاج

## إختصاصي

في أمراض الجهاز الهضمي

الكتاب-المعده-الأمعاء-النهاد

## مریج سیدہ اسٹب بیوں و باریس (مرس)

## یس قسم مصححہ ص.و.ص.ج سابقا

## الفحص بالامواج مافوق الصوتية

## الكشف الداخلي للجهاز الهضمي

جراحة المخرج



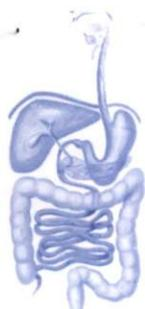

Paris

LOT : W24281  
Exp : 09/2025

## Proctologie

Casablanca, Le 28-03-23 في المدار السفلي

plow, trichinæ, my first

14220 x 2  
for trans  
2 sec  
base

284.40

Dr. Nour-Eddine BELHAJ  
Gastroentérologue  
125, Avenue 2 Mars - CASA  
Tél : 05 22 81 22 20

125, Avenue 2 Mars, 1er Étage, Résidence Abdellah Yassine - Casablanca (À côté Mosquée Al Houda)

125، شارع 2 مارس، الطابق الأول، إقامة عبد الله ياسين الدار البيضاء (قريب مسجد الهدى)

الهاتف: 06 61 17 03 44 / المستعجلات: Tél. : (+212) 05 22 81 22 20 Urgences :

### RÉSIDENCE PASTEUR

إقامة باستور

**SCANNER SPIRALE 64B** : CORO-SCANNER, COLOSCOPIE VIRTUELLE, DENTA SCANNER  
ECHOGRAPHIE 3D, 4D DOPPLER COULEUR - RADIOLOGIE CONVENTIONNELLE NUMERISÉE  
MAMMOGRAPHIE - OSTEODENSITOMERIE - PANORAMIQUE DENTAIRE  
RADIOLOGIE INTERVENTIONNELLE ET VASCULAIRE - IRM  
SUITE

### AU TOTAL :

- L'étude colo-scanner retrouve deux formations polypoïdes respectivement de 21mm et de 14mm environ au niveau du colon sigmoïde sans signe d'atteinte pariétale ou d'infiltration de la graisse du méso-sigmoïde en regard
- Pas d'autres formations anormales au niveau du reste du cadre colique décelables.
- Pas d'adénopathie ni de localisation d'allure secondaire visible.

Signé : **Dr CHAOUI R.M.Z**  
Rue Dr. Magueni  
Angle Rue Charles Nicolle  
RADIOLOGIE QUARTIER DES HÔPITAUX  
Tél : 0522 27 81 77 - 0522 22 44 91 - 0522 27 83 83

Dr. N. BENNANI

Dr. Y. BOUZIDI

Dr. M.Z. CHAOUI

Dr. T. TAIFOUR

### RÉSIDENCE PASTEUR

إقامة باستور

**SCANNER SPIRALE 64B** : CORO-SCANNER, COLOSCOPIE VIRTUELLE, DENTA SCANNER  
ECHOGRAPHIE 3D, 4D DOPPLER COULEUR - RADIOLOGIE CONVENTIONNELLE NUMERISÉE  
MAMMOGRAPHIE - OSTEODENSITOMÉRIE - PANORAMIQUE DENTAIRE  
RADIOLOGIE INTERVENTIONNELLE ET VASCULAIRE - IRM

A/K

Casablanca , le 31/03/2023

Patient : **ALAoui HACHIMI MLY HAFID**

Médecin traitant : **DR BELHAJ**

Examen réalisé : **COLOSCANNER**

**Indication :**

Rectorragies intermittentes.

Colonoscopie à 20cm. De la marge anale il existe une formation arrondie accouché par le colon hémorragique, 2<sup>ème</sup> formation polypoïde de 8mm à 18cm de la marge anale environ.

**Technique :**

Acquisition volumique en mode hélico multibarrette sur un scanner 64 barrettes par une collimation millimétrique sans et avec injection de PDC iodé en bolus au temps artériel et portal et remplissage hydrique colique par voie rectale

**Résultats :**

- Bonne distension des différents segments coliques sans lésion sténosante visible.
- On retrouve une formation polypoïde prenant fortement le contraste après injection de 21mm de grand axe, saillante au niveau de la lumière du colon sigmoïde à 20cm environ de la marge anale.
- 2<sup>ème</sup> formation d'aspect polypoïde également fortement rehaussée après injection d'aspect pédiculé de 14mm environ à 18cm environ de la marge anale presque accolée à la 1<sup>ère</sup> formation
- Pas de signe d'atteinte pariétale ou d'infiltration anormale de la graisse du méso sigmoïde
- Le reste de l'exploration du cadre colique ne montre pas d'autre formation polypoïde de taille significative ni de prise de contraste pariétale anormale
- Pas d'anomalie du bas fond caecal et de la jonction iléo-caecale
- Le reste de l'exploration ne montre pas d'anomalie hépatique focale suspecte
- Pas d'anomalie de la vascularisation hépatique
- Pas d'anomalie de la vésicule biliaire, des voies biliaires, du pancréas et de la rate.
- Pas d'anomalie rénale ou vésico-prostatique notable
- Pas d'adénopathie coeliomésentérique, lombo-aortique ou des chaînes pelviennes
- Pas d'ascite.

..../....

Dr. N. BENNANI

Dr. Y. BOUZIDI

Dr. M.Z. CHAOUI

Dr. T. TAIFOUR

RÉSIDENCE PASTEUR

إقامة باستور

SCANNER SPIRALE 64B : CORO-SCANNER, COLOSCOPIE VIRTUELLE, DENTA SCANNER  
ECHOGRAPHIE 3D, 4D DOPPLER COULEUR - RADIOLOGIE CONVENTIONNELLE NUMERISÉE  
MAMMOGRAPHIE - OSTEODENSITOMERIE - PANORAMIQUE DENTAIRE  
RADIOLOGIE INTERVENTIONNELLE ET VASCULAIRE - IRM

Casablanca, le 31/03/2023

**Facture N° 1288/2023**

Nom patient : **ALAOUI HACHIMI MLY HAFID**

Dr. N. BENNANI

Examen(s) réalisé(s) : **COLOSCANNER**

Montant : **deux mille (2000 DH)**

Dr. Y. BOUZIDI

ARRETEE LA PRESENTE FACTURE A LA SOMME DE :

**DEUX MILLE DH**

Dr. M.Z. CHAOUI

Dr. T. TAIFOUR

05 22 27 81 77 - 05 22 27 34 01  
Tél: 05 22 27 83 83  
Rue Dr. Maggendié - Casablanca  
RADIOLOGIE QUARTIER DES HÔPITAUX  
Rue Pasteur - Champs Nicolle et

Dr. Noureddine BELHAJ

Spécialiste

Maladies de l'Appareil Digestif

Foie, Estomac, Intestins, Hémorroïdes

diplômé de la faculté de Médecine de Lyon et Paris

Ex. Chef de service à la polyclinique CNSS

Echographie Digestive

Endoscopie Digestive

Proctologie



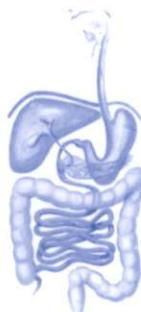

الدكتور نور الدين بلحاج

اختصاصي

في أمراض الجهاز الهضمي

الكبد-المعدة-الأمعاء-البواسير

خريج كلية الطب بليون و باريس(فرنسا)

رئيس قسم مصححة ص.و.ض.ج سابقا

الفحص بالأمواج مأ فوق الصوتية

الكشف الداخلي للجهاز الهضمي

جراحة المخرج

Casablanca, Le

29 MARS 2023

الدار البيضاء، في

## FACTURE COMPTANT

Malade	Nom : ALAOUI HACHIMI Prénom : Mly Hafid	INPE : <b>091017582</b>
	ICE 00 168 69 32 00 00 59	
Nature de la prestation		
C2		300.00
Colonoscopie gauche +Biopsies K50		1600.00
<b>TOTAL</b>		<b>1900.00 dhs</b>

Arrêter la présente facture à la somme de mille neuf cent dh, 00 cts.

125, Avenue 2 Mars, 1er Étage, Résidence Abdellah Yassine - Casablanca (À côté Mosquée Al Houda)

125، شارع 2 مارس، الطابق الأول، إقامة عبد الله ياسين الدار البيضاء (قرب مسجد الهدا)

الهاتف: 06 61 17 03 44 / المستعجلات : Tél.:(+212) 05 22 81 22 20

Dr. Noureddine BELHAJ

Spécialiste

Maladies de l'Appareil Digestif

Foie, Estomac, Intestins, Hémorroïdes

diplômé de la faculté de Médecine de Lyon et Paris

Ex. Chef de service à la polyclinique CNSS

Echographie Digestive

Endoscopie Digestive

Proctologie



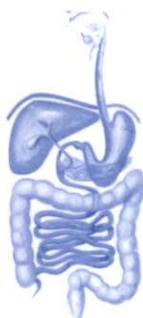

9 Mars 2009

COLOSCOPIE : الدارالبيضاء، في

Nom et prénom : ALAOUI Hachimi Mly hafid Âge : ans

Clinique :

Syndrome abdominal douloureux de la FIG.

Rectorragie récente.

COMPTE RENDU :

Examen proctologique :

Hémorroïdes internes stade 1.

Colonoscopie :

Préparation colique par régime et lavement.

Propreté colique satisfaisante avec persistance de quelques résidus stercoraux notamment au niveau du colon gauche, en décubitus latéral on progresse jusqu'à l'angle colique gauche A 20 cm de la marge anale existe une formation arrondie mollosse mobile et accouchée par le colon de 24 mm environ hémorragique avec existence de plusieurs caillots de sang intra-rectale.

A 18 cm de la MA existe un petit polype sessile de 10 mm de diamètre.

CONCLUSION :

Polypes sigmoidien à 20 cm de la marge anale

l'un de 24mm l'autre de 10 mm de diamètre.

Dr. Noureddine BELHAJ  
Gastroentérologue

125, Avenue 2 Mars - CASABLANCA

Tél : 05 22 81 22 20



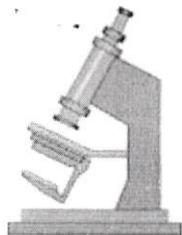

# CENTRE MEDICAL ABDELMOUMEN

## D'ANATOMIE ET DE CYTOLOGIE PATHOLOGIQUES

Docteur EL FIHRY EL FASSY Laïla

RECU LE	: 30/03/2023	NOM & PRENOM	: Mr ALAOUI HACHIMI
EDITE LE	: 03/04/2023	PRESCRIPTEUR	: Dr NOUR-EDDINE BELHAJ
		Age	: 63 ANS
		N/REF	: H2040P23

Nature du prélèvement : SIGMOIDE DISTALE

Renseignements cliniques : A 20 cm de la MA, formation arrondie de 4 cm, hémorragique. A 18 cm de la MA, polype sessile de 0,8 cm.

### COMPTE RENDU

Il est parvenu 10 petits fragments de petite taille, l'un d'entre eux est noirâtre, hémorragique, les autres sont blanchâtres.

A l'examen histologique, le fragment noirâtre correspond à un matériel fibrineux et hémorragique, ponctué de débris nucléaires.

D'autres fragments proviennent d'un adénome tubuleux ; le revêtement épithéial de surface et glandulaire est régulier, fait de cellules cylindriques mucosécrétantes, avec des noyaux ovalaires, réguliers, sans mitoses excessives et sans pseudo-stratification. Le chorion est congestif et inflammatoire.

D'autres fragments correspondent à un adénome villeux, avec des villosités recouvertes par des cellules cylindriques avec des noyaux ovalaires assez réguliers, ne dépassant pas les 3/4 de la hauteur de l'épithélium. Le chorion est congestif et inflammatoire.

### CONCLUSION :

Adénome tubuleux sans signes de dysplasie.

Adénome villeux en dysplasie de bas grade.

Absence de malignité dans les limites de ces prélèvements.

Signé : Dr. EL FIHRY EL FASSY Laïla

Dr. EL FIHRY EL FASSY Laïla  
Anatomo - Pathologiste  
131, Bd. Abdelmoumen - Casablanca  
Tél. 0522 26 60 10

**CENTRE MEDICAL ABDELMOUMEN D'ANATOMIE  
ET DE CYTOLOGIE PATHOLOGIQUES**  
131, BD ABDELMOUMEN – CASABLANCA

N° Patente : 36329455

Tél : 0522 26 60 10

FAX : 0522 26 60 10

INP: 091049502

IF: 42044140

ICE: 002173002000075

Facture N°: /23

Nom : ALAOUI HACHIMI

Prénom : HAFID

Nature de l'examen : SIGMOÏDE DISTAL

Date d'examen : 30/04/23

Cotation : P 600

Montant : 600DH

*Centre Méd. Cytol. Anatomie  
de Pathologie  
131, Bd. Abdelmoumen - Casablanca  
Tél/Fax: 0522 266 010*

**CONCLUSION :**

**Adénome tubuleux sans signes de dysplasie.**

**Adénome villeux en dysplasie de bas grade.**

**Absence de malignité dans les limites de ces prélèvements.**

**Signé : Dr. EL FIHRY EL FASSY Laïla**

---

**131, Bd Abdelemoumen ( face immeuble Renault ) - 1<sup>er</sup> Etage - Casablanca**  
**Tél / Fax : 0522 26 60 10 e-mail : anapath.abdelmoumen@gmail.com**



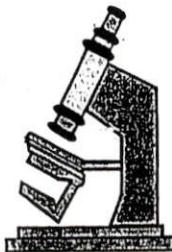

# CENTRE MEDICAL ABDELMOUMEN

## D'ANATOMIE ET DE CYTOLOGIE PATHOLOGIQUES

Docteur EL FIHY EL FASSY Laïla

### DEMANDE D'EXAMEN HISTO-CYTOPATHOLOGIQUE

Dr. Nour-Eddine BILAL

Gastroentérologue

125, Avenue 2 Mars - CASA

Tél : 05 22 81 22 20

Ordonnance du Docteur .....

Nom du Patient .. Alaoui hashimi Prénom .. Hily hafiol

Date de Naissance .. 1960 ..

Nature du Prélèvement .. Sigmoidole distale ..

Cytologie :

- Frottis de Dépistage : Vagin  Exocol  Endocol  Endomètre

- Date des Dernières Règles : .. À 20cm de la marge

- Traitements Eventuels : .. onale existe une formation

Renseignements Complémentaires .. arrondie molle mobile  
et accolée au labium de 24 cm environ  
hémorragie aux ++ lâches de sang intarissable

Radiographies Eventuelles .. à 18 cm N.A existe un petit  
polype visible de 10 mm Ø.

Date ..

29-03-23

Signature :

Dr. Nour-Eddine BILAL  
Gastroentérologue  
125, Avenue 2 Mars - CASA  
Tél : 05 22 81 22 20

131, Bd. Abdelmoumen (Face Immeuble Renault) 1er Etage - Casablanca  
Tél./ Fax : 022 26 60 10 E-mail : dr-elfassy@menara.ma

الدكتور نور الدين بلحاج

اختصاصي

في أمراض الجهاز الهضمي

الكبد-المعدة-الأمعاء-البواسير

خريج كلية الطب بليون وباريس (فرنسا)

رئيس قسم مصحنة ص.و.ض.ج سابقا

الشخص بالأمواج مأ فوق الصوتية

الكشف الداخلي للجهاز الهضمي

جراحة المخرج

Dr. Noureddine BELHAJ

Spécialiste

Maladies de l'Appareil Digestif

Foie, Estomac, Intestins, Hémorroïdes

diplômé de la faculté de Médecine de Lyon et Paris

Ex. Chef de service à la polyclinique CNSS

Echographie Digestive

Endoscopie Digestive

Proctologie



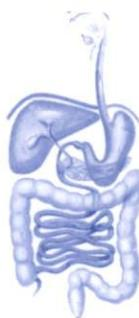

Casablanca, Le 29.03.23..... الدارالبيضاء، في

Alou: hadim: hly 18/03/23

hémorragie mucus in rectum

Colon. C =

à 20 cm il existe une formation  
circulaire de 4 cm de diamètre et une  
lésion, avec un petit polype de 8 mm  
à son extrémité.

avec une fausse

Colon T DR

Dr. Noureddine BELHAJ  
Gastro-entérologue  
125 Avenue 2 Mars - CASA  
Tél: 06 22 81 22 20

125, Avenue 2 Mars, 1er Étage, Résidence Abdellah Yassine - Casablanca (À côté Mosquée Al Houda)

125، شارع 2 مارس، الطابق الأول، إقامة عبد الله ياسين الدارالبيضاء (قرب مسجد المدي)

المتحف: 06 61 17 03 44 / المستعجلات: (+212) 05 22 81 22 20