

RECOMMANDATIONS IMPORTANTES À LIRE POUR ACTIVER LES REMBOURSEMENTS ET EVITER LES REJETS

Conditions générales :

- Le cadre réservé à l'adhérent doit être dûment renseigné.
- Le cadre réservé au médecin doit être renseigné par le praticien lui-même notamment la nature de la maladie.
- La validité de la feuille de soins est limitée à 3 mois à compter de la première consultation.
- L'entente préalable est exigée pour toute hospitalisation médicale, chirurgicale, soins dentaires spéciaux, extractions multiples, parodontie orthodontie, prothèses dentaires, prothèses auditives ou orthopédiques ainsi que pour tous les actes effectués en série.
- En cas d'accident, une déclaration précisant les causes et circonstances de l'accident est à joindre à la feuille de soins.

Pharmacie :

- Les vignettes des médicaments doivent être obligatoirement jointes aux ordonnances.
- Pour les médicaments sans vignettes une facture de la pharmacie doit être jointe.

Radiologie et Biologie :

- La facture ainsi qu'une copie des résultats des analyses ou du compte rendu [sous pli confidentiel] doivent être jointes à l'ordonnance médicale pour toute demande de remboursement.
- Un pli confidentiel du médecin prescripteur des analyses ou radios peut être demandé par le médecin conseil de la mutuelle.

Optique :

- L'ordonnance du médecin prescripteur et la facture de l'opticien sont à joindre à la feuille de soins.

Rééducation :

- L'entente préalable renseignée par le médecin prescripteur est exigée avant le début des séances de rééducations.
- Pour le remboursement, la facture et le calendrier des séances effectuées sont à joindre à la feuille de soins.

Dentaire :

- En cas de prothèses ou de traitement canalaires, l'accord préalable renseigné sur la feuille de soins est obligatoire avant le début de traitement.
- La facture doit être jointe à la feuille de soins pour toute demande de remboursement.
- La radio-après soins est obligatoire en cas de prothèses ou de traitement canalaires.

Maladie et Affection Longue Durée ALD et ALC :

- La déclaration de maladie chronique doit être renseignée par le médecin prescripteur et renouvelée tous les 6 mois.

Adresses Mails utiles

- Réclamation : contact@mupras.com
- Prise en charge : pec@mupras.com
- Adhésion et changement de statut : adhesion@mupras.com

La MUPRAS garantit le respect de la loi n° 09-08 relative à la protection des personnes physiques à l'égard du traitement des données à caractère personnel.



MUPRAS

Mutuelle de Prévoyance
& d'Actions Sociales
de Royal Air Maroc

Maladie

Dentaire

Optique

Autres

Gadre réservé à l'adhérent(e)

Matricule :

3428

Société :

RAM

Actif

Pensionné(e)

Autre :

Nom & Prénom :

Zizi Mohamed

160318

Date de naissance :

26/06/56

Adresse :

12 R. Michel Ange Racine
CASA BLANCA

Tél. :

661 33 16 33

Total des frais engagés :

Dhs

Cadre réservé au Médecin

Dr. MOURA SABRI
Spécialiste en Médecine du Sport
Nutrition - Méthothérapie - Ostéopathie Médicale
Echographie générale et musculo-squelettique
285 Bd Roudani Rés. Palmier B9 Elg 4 Prt 33
Casablanca, Maroc Tel: 00212 5 22 88 15 95

Cachet du médecin :

Date de consultation :

20/02/22

Nom et prénom du malade :

Zizi Nek

Age: 66

Lien de parenté :

Lui-même

Conjoint

Enfant

Nature de la maladie :

AFFROCTION TRAUMATIQUE

Affection longue durée ou chronique :

ALD ALC

Pathologie :

En cas d'accident préciser les causes et circonstances :

Dans le cas où la maladie aurait un caractère confidentiel, communiquer les renseignements sous pli confidentiel à l'attention du médecin conseil de la Mutuelle.

J'atteste sur l'honneur l'exactitude des renseignements portés sur la présente déclaration. Je déclare avoir pris connaissance de la clause relative à la protection des données personnelles.

Fait à :

Le : 20/12/22

Signature de l'adhérent(e) :

RELEVE DES FRAIS ET HONORAIRES

Dates des Actes	Natures des Actes	Nombre et Coefficient	Montant détaillé des Honoraires	Cachet et signature du Médecin attestant le Paiement des Actes
20/12/22	cg		300.00€	Dr. MOUNA SABR Spécialiste en Médecine du Sport Nutrition - Mésothérapie - ostéopathie Médicale Ecographie abdominale et mammaire - Témoigner Bg Elg 14/01/33
24/12/22	Contrôle		C	Dr. MOUNA SABR Spécialiste en Médecine du Sport Nutrition - Mésothérapie - ostéopathie Médicale Ecographie abdominale et mammaire - Témoigner Bg Elg 14/01/33

EXECUTION DES ORDONNANCES

ANALYSES - RADIOGRAPHIES

Cachet et signature du Laboratoire et du Radiologue	Date	Désignation des Coefficients	Montant des Honoraires
	 20/12/2022	Seamine med Seamine Cheville	2000\$H

AUXILIAIRES MEDICAUX

Cachet et signature du Praticien	Date des Soins	Nombre				Montant détaillé des Honoraires
		A M	P C	I M	I V	

RELEVE DES FRAIS ET HONORAIRES

Le praticien est prié de préciser la dent traitée, l'acte pratiqué en indiquant la nature des soins.

Important :

Veuillez joindre les radiographies en cas de prothèses ou de traitement canalaires, ainsi que le bilan de l'ODF.

VISA ET CACHET DU PRATICIEN ATTESTANT LE REVISÉ

VISA ET CACHET DU PRATICIEN ATTESTANT L'EXECUTION

Dr. MOUNIA SABRI

Spécialiste en Médecine du Sport

Diplômée des Universités de Paris

- D.U de Nutrition clinique et thérapeutique
Université Paris Diderot
- D.I.U de Mésothérapie
Université Pierre et Marie Curie
- D.I.U de Médecine Manuelle - Ostéopathie
Université Paris Descartes
- D.I.U d'Ecographie générale et musculo-squelettique
Université Paris Descartes
- D.U d'Anglais médical
Université Paris Diderot

*Dr. MOUNIA SABRI
Spécialiste en Médecine du Sport
Médecine Manuelle - Orthopédique et Ostéopathique
Imagerie Musculo-squelettique
Casablanca - Maroc Tél: 00212 522 98 15 95
Fax: 00212 522 98 15 95*

د. منية صبري

اختصاصية في الطب الرياضي

العنوان

LOT 21/148
EXP 04/2024
PPV 52.80DH



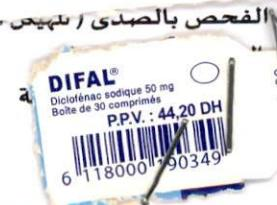

MEMBRE DES SOCIÉTÉS FRANÇAISES DE :

Nutrition / Mésothérapie / Médecine du Sport / Médecine Manuelle - Orthopédique et Ostéopathique / Imagerie Musculo-squelettique

Mr - Mme :

2020 Roudani Le: 20/12/2022

→ Proloch's cp
1cp/j (10 days)
→ Voltore Enul (10 days)
→ Appli x30
44.20

*PHARMACIE DE COLOMBE
33, Rue Moulay Nafiss Maam Casablanca
Tél: 0522 25 71 07 - RC: 255745
INPE: 092037217*

→ Difal 50 mg
44.20 → 1cp. x2/j soft gel
(10 days).

→ Artiflex cp. 0.75
1cp/j (10 days)

52.80 → Osteo cp. 20mg 1cp/j (15 days)

285 BD Roudani, Résidence Palmier B9, Etage 4, Porte B33, Casablanca - Maroc BP 20330

Tél : 00212 522 98 15 95

Gsm : 00212 694 59 45 01

E-mail : docteur@drmouniasabri.com

Site web : www.drmouniasabri.com

CABINET DE RADIOLOGIE DU MAARIF

Dr. BERRADA M.
Radiologue

Dr BENYAHIA Z.
Radiologue

Domiciliation bancaire : Compte N 013 780011 20 000183001 43 48 BMCI Agence Val d'Anfa-casa
Patente : 34770967 LF 1087675 ICE : 001745076000019

Casablanca, le 20/12/2022

Facture

Nom & Prénom : **ZIZI MOHAMED**
Date d'examen : 20/12/2022

Examen(s)	
SCANNER PIED DROIT	
SCANNER CHEVILLE	
Montant TOTAL	2000 DH

ARRETEE LA PRESENTE FACTURE A LA SOMME DE :
DEUX MILLE DH

*BERRADA M. BAHI
RADIOLOGIE DU MAARIF
17, Rue Mohamed BAHI (es. Rue Meissonnier) en face du bureau de pointage des taxis
Casablanca 20100 Tél : 0522257482 237934 253030. Fax : 0522237705*

Dr. MOUNIA SABRI

Spécialiste en Médecine du Sport

Diplômée des Universités de Paris

- D.U de Nutrition clinique et thérapeutique

Université Paris Diderot

- D.I.U de Mésothérapie

Université Pierre et Marie Curie

- D.I.U de Médecine Manuelle-Ostéopathie

Université Paris Descartes

- D.I.U d'Échographie générale et musculo-squelettique

Université Paris Descartes

- D.U d'Anglais médical

Université Paris Diderot

Dr. Mounia SABRI
 Spécialiste en Médecine du Sport
 Mésothérapie - Orthopédie et Ostéopathie - Echographie générale et musculo-squelettique
 Casablanca - Maroc Tel: 00212 522 98 19 05

د. منية صبري

اختصاصية في الطب الرياضي

خريجة جامعات باريس

- التغذية (علاج السمنة - أمراض الغدد)

- العلاج بالحقن الجلدية (الإلاستيك التجميل)

- الطب البيني (علاج آلام الظهر والكتف واليدين)

- الفحص بالصدى (لليدك العصبي - العضلات)

- الورت وجميع الأعضاء)

- العلاج بالليزر عالي الكثافة

- العلاج بموجات الصدمة

MEMBRE DES SOCIÉTÉS FRANÇAISES DE :

Nutrition / Mésothérapie / Médecine du Sport / Médecine Manuelle - Orthopédique et Ostéopathique / Imagerie Musulo-squelettique

Mr - Mme :

P. Zizi Rola Le : 20/12/2022

DM Pres et
Chenille Droite

==> Mal de torse LLÉ A (Age de
140 ans) mal soigné.
 ==> HTS Traumatique chute de 2mètres
en 2006.

==> Douleur Intensité Chenille Droite
 + Notre de bloquage mai
 ==> Chenille Intensité Plus forte
soit très et reste du
je peux

285 BD Roudani, Résidence Palmier B9, Etage 4, Porte 33, Casablanca - Maroc BP 20330

Tél : 00212 522 98 19 05

Gsm : 00212 694 59 45 01

E-mail : docteur@drmouniasabri.com

Site web : www.drmouniasabri.com



عيادة طبية للفحص بالأشعة

CABINET DE RADIOLOGIE DU MAARIF

IMAGERIE PAR RESONANCE MAGNETIQUE

Dr. BENYAHIA Zakaria
C.E.S de Radiologie

Dr. BERRADA Mohamed
C.E.S de Radiologie

H/Z

Casablanca , le 20/12/2022

Mr. ZIZI MOHAMED
DR SABRI MOUNIA.

■ I.R.M. (1,5 Tesla)

■ SCANNER VCT

(64 Barettes)

Angioscanner

Coroscanner

coloscanner

Denta-Scanner

■ SCANNER
CORPS ENTIER

■ DENSITOMETRIE
BIPHOTONIQUE

■ RADIOLOGIE
NUMERIQUE

■ MAMMOGRAPHIE
NUMERIQUE

■ PANORAMIQUE
DENTAIRE
NUMERIQUE

■ ECHO-DOPPLER
COULEUR

16, Rue Mohamed BAHI
(EX. Rue Meissonier)

en face du bureau de pointage
des taxis - Maârif

20 100 Casablanca

Radiologie du Maârif :

Tél. : 05.22.25.74.82

05.22.25.30.30

05.22.23.79.34

Fax : 05.22.23.77.05

I.C.E : 001745076000019

Centre IRM du Maârif :

IRM : 05.22.23.23.12

05.22.99.30.31

Fax : 05.22.25.38.73

irm-maarif@hotmail.fr

I.C.E : 001744959000074

Patiente : 34770967

I.F. : 1087675

TDM DE LA CHEVILLE ET DU PIED DROIT SPIRALEE :

Technique :

Coupes axiales et coronales jointives avec reconstructions sagittales et coronales

Résultats :

- Aspect d'une lésion ostéochondrale du dôme de l'astragale (LODA) avec image lacunaire associée à une rupture corticale.
- Présence également d'une image lacunaire de la métaphyse interne inférieure du tibia, arrondie, bien limitée, entourée par un liseré de condensation.
- Pas de foyer osseux focalisé par ailleurs.

AU TOTAL :

- ASPECT TDM ÉVOQUANT UNE LODA ASSOCIÉE À UNE IMAGE LACUNAIRE TIBIALE INFÉRIEURE D'ALLURE BÉNIGNE.

Dr. BERRADA M.

Avec mes amicales salutations.