

RECOMMANDATIONS IMPORTANTES A LIRE POUR ACTIVER LES REMBOURSEMENTS ET EVITER LES REJETS

Conditions générales :

- Le cadre réservé à l'adhérent doit être dûment renseigné.
- Le cadre réservé au médecin doit être renseigné par le praticien lui-même notamment la nature de la maladie.
- La validité de la feuille de soins est limitée à 3 mois à compter de la première consultation.
- L'entente préalable est exigée pour toute hospitalisation médicale, chirurgicale, soins dentaires spéciaux, extractions multiples, parodontie orthodontie, prothèses dentaires, prothèses auditives ou orthopédiques ainsi que pour tous les actes effectués en série.
- En cas d'accident, une déclaration précisant les causes et circonstances de l'accident est à joindre à la feuille de soins.

Pharmacie :

- Les vignettes des médicaments doivent être obligatoirement jointes aux ordonnances.
- Pour les médicaments sans vignettes une facture de la pharmacie doit être jointe.

Radiologie et Biologie :

- La facture ainsi qu'une copie des résultats des analyses ou du compte rendu (sous pli confidentiel) doivent être jointes à l'ordonnance médicale pour toute demande de remboursement.
- Un pli confidentiel du médecin prescripteur des analyses ou radios peut être demandé par le médecin conseil de la mutuelle.

Optique :

- L'ordonnance du médecin prescripteur et la facture de l'opticien sont à joindre à la feuille de soins.

Rééducation :

- L'entente préalable renseignée par le médecin prescripteur est exigée avant le début des séances de rééducations.
- Pour le remboursement, la facture et le calendrier des séances effectuées sont à joindre à la feuille de soins.

Dentaire :

- En cas de prothèses ou de traitement canalaires, l'accord préalable renseigné sur la feuille de soins est obligatoire avant le début de traitement.
- La facture doit être jointe à la feuille de soins pour toute demande de remboursement.
- La radio-après soins est obligatoire, en cas de prothèses ou de traitement canalaires.

Maladie et Affection Longue Durée ALD et ALC :

- La déclaration de maladie chronique doit être renseignée par le médecin prescripteur et renouvelée tous les 6 mois.

Adresses Mails utiles

- Réclamation : contact@mupras.com
 Prise en charge : pec@mupras.com
 Adhésion et changement de statut : adhesion@mupras.com

La MUPRAS garantit le respect de la loi n° 09-08 relative à la protection des personnes physiques à l'égard du traitement des données à caractère personnel.

Maladie

Dentaire

Optique

Autres

Cadre réservé à l'adhérent (e)

Matricule : 3103 Société :

Actif Pensionné(e) Autre :

Nom & Prénom : MOUARI Mohamed 161388

Date de naissance :

Adresse : Jemila Al. Rue 2. 1 N° 3

Tél. : 06.69.06.11.140 Total des frais engagés : Dhs

Cadre réservé au Médecin

Cachet du médecin :



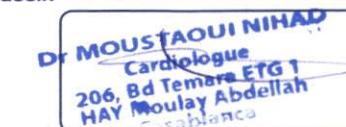

Date de consultation : 15/05/2023

Nom et prénom du malade : MTAZI KHADIJA Age :

Lien de parenté : Lui-même Conjoint Enfant

Nature de la maladie : Diabète

En cas d'accident préciser les causes et circonstances :

Dans le cas où la maladie aurait un caractère confidentiel, communiquer les renseignements sous pli confidentiel à l'attention du médecin conseil de la Mutuelle.

J'atteste sur l'honneur l'exactitude des renseignements portés sur la présente déclaration. Je déclare avoir pris connaissance de la clause relative à la protection des données personnelles.

Fait à : Le : / /

Signature de l'adhérent(e) :

15 MAI 2023 R. HOUSSAIN

RELEVE DES FRAIS ET HONORAIRES

Dates des Actes	Natures des Actes	Nombre et Coefficient	Montant détaillé des Honoraires	Cachet et signature du Médecin attestant le Paiement des Actes
15/05/2023	CS		300dh	<i>Dr MOUSTAOUI NIHAD Cardiologue 206, Bd Temara ETG 1 HAY Moulay Abdellah Dr MOUSTAOUI NIHAD Cardiologue 206, Bd Temara ETG 1 HAY Moulay Abdellah</i>
17/05/2023	CS			<i>Signature</i>

EXECUTION DES ORDONNANCES

Cachet du Pharmacien ou du Fournisseur	Date	Montant de la Facture
<i>HARMACIE HISMIAH Dr MOUSTAOUI NIHAD 206, Bd Temara ETG 1 HAY Moulay Abdellah</i>	17/05/2023	15705 / 12023

ANALYSES - RADIGRAPHIES

Cachet et signature du Laboratoire et du Radiologue	Date	Désignation des Coefficients	Montant des Honoraires
<i>Dr MOUSTAOUI NIHAD Cardiologue 206, Bd Temara ETG 1 HAY Moulay Abdellah</i>	17/05/2023	Echogramme Doppler Cardiaque	800dh

AUXILIAIRES MEDICAUX

Cachet et signature du Praticien	Date des Soins	Nombre				Montant détaillé des Honoraires
		AM	PC	IM	IV	

RELEVE DES FRAIS ET HONORAIRES

Le praticien est prié de préciser la dent traitée, l'acte pratiqué en indiquant la nature des soins.

Important :

Veuillez joindre les radiographies en cas de prothèses ou de traitement canalaires, ainsi que le bilan de l'ODF.

SOINS DENTAIRES	Dents Traitées	Nature des Soins	Coefficient	COEFFICIENT DES TRAVAUX
O.D.F PROTHESES DENTAIRES	DETERMINATION DU COEFFICIENT MASTICATOIRE			
	H	21433552	B	MONTANTS DES SOINS
	00000000	00000000	G	
	00000000	00000000	D	
	35533411	11433553	B	
DATE DU DEVIS	[Création, remont, adjonction] Fonctionnel, Thérapeutique, nécessaire à la profession			
DATE DE L'EXECUTION				

VISA ET CACHET DU PRATICIEN ATTESTANT LE DEVIS

VISA ET CACHET DU PRATICIEN ATTESTANT L'EXECUTION

CABINET DE CARDIOLOGIE

Dr MOUSTAOUI Nihad

Identifiant à la taxe professionnelle : 34000276

Le code INPE : 091193201

FACTURE N° :18.....

REÇU DES HONORAIRES

Je soussignée

Dr MOUSTAOUI NIHAD

Avoir

Reçu de Mme, Melle, Mr : M.TALSI KHADITA

La somme de : huit cent dirhams

Honoraires pour :

-ETT (ECHO-COEUR)

Casablanca le : 17/05/2023

*Dr MOUSTAOUI NIHAD
Cardiologue
206, Bd Temara ETG 1
HAY Moulay Abdellah
Casablanca*

Le 17/05/2023

Nom, Prénom MTALSI KHADIJA

COMPTE RENDU D'ECHODOPPLER CARDIAQUE

- VG non dilaté hypertrophié de bonne contractilité globale et segmentaire FEVG = 62%
profil mitral anomalie de relaxation PRVG basses
- OG non dilatée libre d'échos
- IM minimale
- I Ao minimale
- Cavités droites non dilatées
bonne fonction systolique du VD
IT minimale estimant PAPS = $30+5=35 \text{ mmHg}$.
pas d'HTAP
- VCI non dilatée

AU TOTAL : Bonne fonction systolique du VG FEVG = 62%

PRVG basses

- IM minimale
- I Ao minimale
- Pas d'HTAP



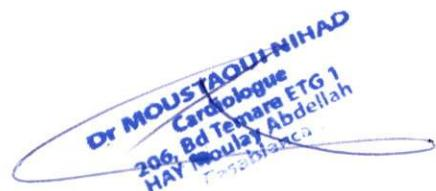

Dr MOUSTAOUI NIHAD

Spécialiste des Maladies du Coeur et des Vaisseaux

- ECG
- Echo Doppler Cardiaque
- Holter tensionnel
- Holter Rythmique (ECG)
- Epreuve D'effort



- الدكتورة مستاوي نهاد
أخصائية في أمراض القلب والشرايين
- تخطيط القلب
 - الفحص بالصدى الصوتي للقلب
 - تسجيل الضغط الدموي و تخطيط القلب لمدة 24 ساعة
 - تخطيط الجهد

Casablanca, le 15/05/2023

ORDONNANCE

MTALSI KHADIJA

S.V

21.800²) 1) Aspirine 100mg 1s/ja midi

07,60 d3 2) Redipip 20mg 1cp/j le soir

80.00 3) Neomycin 300mg 1cp/j le soir
(pt. més)

Dr MOUSTAOUI NIHAD
Cardiologue
206, Bd Temara Etg 1
HAY Moulay Abdellah
Casablanca

Traitant
de 3mois

206 شارع تمارا، الطابق الأول، حي مولاي عبد الله، الدار البيضاء
206,Bd Temara, Etg 1, Hay Moulay Abdellah Casablanca
Tél : 05 22 50 21 92

ASPEGIC 100MG
SACHETS B20
P.P.V : 21DH80
L01 : 22E003
PER. 06 2024

6 118000 061113

ASPEGIC 100MG
SACHETS B20
P.P.V : 21DH80
L01 : 22E003
PER. 06 2024

6 118000 061113

97100
Redlip® 20 mg
30 Comprimés pelliculés

6 118000 420286

LOT : 0039
PER : 09-25
PPC : 85 . 00DH

Redlip® 20 mg
30 Comprimés pelliculés

6 118000 420286

97100

Redlip® 20 mg
30 Comprimés pelliculés

6 118000 420286

97100

A continuous ECG tracing on graph paper. The tracing shows a regular rhythm with a rate of approximately 100-120 bpm. The P waves are upright and narrow, preceding each QRS complex. The QRS complexes are narrow and followed by small, upright T waves.

Vent. Rate(BPM) : 81

PR Int.(ms) : 15

II

RV5/SV1 Amp.(mV) : 1.0

V2 11 Technician :


THE JOURNAL OF CLIMATE

- - - - -

The figure consists of six vertically stacked electrocardiogram (ECG) strips. Each strip shows a regular pattern of P waves followed by QRS complexes and T waves. The strips are plotted against a background grid of small squares. The strips are slightly offset vertically for clarity.

The figure consists of six vertically aligned ECG strips. Each strip shows a single lead with a clear P wave at the top, followed by a deep, sharp downward deflection. The strips are separated by horizontal lines.

- - - - -

The figure consists of four vertically stacked panels, each showing a time-series plot. Each panel has a horizontal axis representing time and a vertical axis representing signal amplitude. The top three panels show a signal that starts at a baseline, rises sharply to a peak, and then falls back towards the baseline. The bottom panel shows a similar signal but with a much more gradual rise and fall, indicating a lower frequency component.

An ECG strip with six horizontal channels. Each channel shows a series of waves representing heartbeats. The top two channels are relatively flat with minor noise. The bottom four channels show more pronounced P waves and sharper QRS complexes, indicating a regular sinus rhythm.

	I	II	III	aW	aM	aF
	-0.00	+0.00	+0.00	+0.00	-0.00	+0.00
	Y1	Y2	Y3	Y4	Y5	Y6
	+0.02	+0.01	+0.00	-0.02	-0.01	-0.00

DE MUSES AOUTI NIHAI
JOURNAL DE L'ÉCOLE D'ART DE TÉLÉVISION
ET FILM DE LA UNIVERSITÉ ALBERTA
DÉPARTEMENT DE CINÉMATOGRAPHIE ET DE
TELEVISION

$$Y = \sin X^o$$

25mm/s AC50 EMG ADS 2023-05-15 11:31:02 DR MOUSTAUI