

RECOMMANDATIONS IMPORTANTES A LIRE POUR ACTIVER LES REMBOURSEMENTS ET EVITER LES REJETS

Conditions générales :

- Le cadre réservé à l'adhérent doit être dûment renseigné.
- Le cadre réservé au médecin doit être renseigné par le praticien lui-même notamment la nature de la maladie.
- La validité de la feuille de soins est limitée à 3 mois à compter de la première consultation.
- L'entente préalable est exigée pour toute hospitalisation médicale, chirurgicale, soins dentaires spéciaux, extractions multiples, parodontie orthodontie, prothèses dentaires, prothèses auditives ou orthopédiques ainsi que pour tous les actes effectués en série.
- En cas d'accident, une déclaration précisant les causes et circonstances de l'accident est à joindre à la feuille de soins.

Pharmacie :

- Les vignettes des médicaments doivent être obligatoirement jointes aux ordonnances.
- Pour les médicaments sans vignettes une facture de la pharmacie doit être jointe.

Radiologie et Biologie :

- La facture ainsi qu'une copie des résultats des analyses ou du compte rendu (sous pli confidentiel) doivent être jointes à l'ordonnance médicale pour toute demande de remboursement.
- Un pli confidentiel du médecin prescripteur des analyses ou radios peut être demandé par le médecin conseil de la mutuelle.

Optique :

- L'ordonnance du médecin prescripteur et la facture de l'opticien sont à joindre à la feuille de soins.

Rééducation :

- L'entente préalable renseignée par le médecin prescripteur est exigée avant le début des séances de rééducations.
- Pour le remboursement, la facture et le calendrier des séances effectuées sont à joindre à la feuille de soins.

Dentaire :

- En cas de prothèses ou de traitement canalaires, l'accord préalable renseigné sur la feuille de soins est obligatoire avant le début de traitement.
- La facture doit être jointe à la feuille de soins pour toute demande de remboursement.
- La radio-après soins est obligatoire en cas de prothèses ou de traitement canalaires.

Maladie et Affection Longue Durée ALD et ALC :

- La déclaration de maladie chronique doit être renseignée par le médecin prescripteur et renouvelée tous les 6 mois.

Adresses Mails utiles

- Réclamation : contact@mupras.com
- Prise en charge : pec@mupras.com
- Adhésion et changement de statut : adhesion@mupras.com

La MUPRAS garantit le respect de la loi n° 09-08 relative à la protection des personnes physiques à l'égard du traitement des données à caractère personnel.

MUPRAS : Centre Allal Ben Abdellah - 6ème Etage Angle Rue Mohamed Fakir et Rue Allal Ben Abdellah - Quartier de l'Horloge Casablanca 20000 - Tél. : 05 22 20 45 45 (LG) - Fax : 05 22 22 78 18 - www.mupras.com



MUPRAS
Mutuelle de Prévoyance
& d'Actions Sociales
de Royal Air Maroc

Déclaration de Maladie

M22- 0048928

H30523787

☐ Maladie

☐ Dentaire

☐ Optique

☐ Autres

Cadre réservé à l'adhérent (e)

Matricule :

Société :

☐ Actif

☐ Pensionné(e)

☐ Autre :

Nom & Prénom :

Date de naissance :

Adresse :

Tél. :

Total des frais engagés :Dhs

Cadre réservé au Médecin

Cachet du médecin :

Date de consultation :

Nom et prénom du malade :

Lien de parenté :

☐ Lui-même

☐ Conjoint

☐ Enfant

Nature de la maladie :

Affection longue durée ou chronique : ☐ ALD ☐ ALC

Pathologie :

En cas d'accident préciser les causes et circonstances :

Dans le cas où la maladie aurait un caractère confidentiel, communiquer les renseignements sous pli confidentiel à l'attention du médecin conseil de la Mutuelle.

J'atteste sur l'honneur l'exactitude des renseignements portés sur la présente déclaration. Je déclare avoir pris connaissance de la clause relative à la protection des données personnelles.

Fait à :

Le :/...../.....

Signature de l'adhérent(e) :

RELEVÉ DES FRAIS ET HONORAIRES

Dates des Actes	Natures des Actes	Nombre et Coefficient	Montant détaillé des Honoraires	Cachet et signature du Médecin attestant le Paiement des Actes
23/05/23	Contrôle		G	<p>Dr. Fatima Zahra KHARACHATI Hépatogastro-entérologie et Proctologie 7, Angle Bd. Abdelmoumen et Bachir Laal, 3 Fm. 2 - Casa Tél: 05 22 31 06 81 - 20 88 88 55</p>
24/05/23	Contrôle		G	

EXECUTION DES ORDONNANCES

Cachet du Pharmacien ou du Fournisseur	Date	Montant de la Facture
Pharmacie de la Bourse Rachid Boumela Pharmacienne 117, Bd. Abdelmoumen et Bachir Laal, 3 Fm. 2 - Casa Tél: 05 22 31 06 81 - 20 88 88 55	29/05/23	387,20

ANALYSES - RADIOGRAPHIES

Cachet et signature du Laboratoire et du Radiologue	Date	Désignation des Coefficients	Montant des Honoraires
CENTRE DE PATHOLOGIE IBN ZULJIN Dr. Hind ALATAWNA ANATOMO-CYTOPATHOLOGISTE 17 Louvre Centre RDC Angle Bd. Abdelmoumen et Bachir Laal, 3 Fm. 2 - Casa Casablanca - Tél: 05 22 31 06 81 - 20 88 88 55	23/05/23		600DH

AUXILIAIRES MEDICAUX

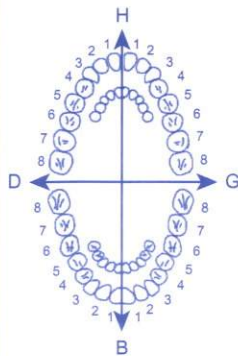
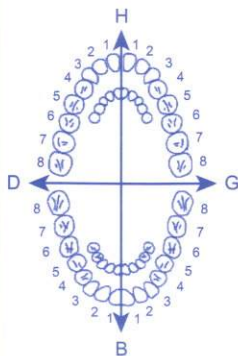
Cachet et signature du Praticien	Date des Soins	Nombre				Montant détaillé des Honoraires
		A M	P C	I M	I V	

RELEVÉ DES FRAIS ET HONORAIRES

Le praticien est prié de préciser la dent traitée, l'acte pratiqué en indiquant la nature des soins.

Important :

Veillez joindre les radiographies en cas de prothèses ou de traitement canaux, ainsi que le bilan de l'ODF.

SOINS DENTAIRES	Dents Traitées	Nature des Soins	Coefficient															
				Coefficient DES TRAVAUX														
				MONTANTS DES SOINS														
				DEBUT D'EXECUTION														
				FIN D'EXECUTION														
O.D.F PROTHESES DENTAIRES	DETERMINATION DU CCEFFICIENT MASTICATOIRE																	
	<table border="1"> <tr> <td colspan="2">H</td> </tr> <tr> <td>25533412</td> <td>21433552</td> </tr> <tr> <td>00000000</td> <td>00000000</td> </tr> <tr> <td>D</td> <td>G</td> </tr> <tr> <td>00000000</td> <td>00000000</td> </tr> <tr> <td>35533411</td> <td>11433553</td> </tr> <tr> <td colspan="2">B</td> </tr> </table>		H		25533412	21433552	00000000	00000000	D	G	00000000	00000000	35533411	11433553	B		Coefficient DES TRAVAUX	
	H																	
	25533412	21433552																
	00000000	00000000																
	D	G																
	00000000	00000000																
	35533411	11433553																
	B																	
	<p>(Création, remont, adjonction) Fonctionnel, Thérapeutique, nécessaire à la profession</p>		MONTANTS DES SOINS															
			DATE DU DEVIS															
		DATE DE L'EXECUTION																

VISA ET CACHET DU PRATICIEN ATTESTANT LE DEVIS

VISA ET CACHET DU PRATICIEN ATTESTANT L'EXECUTION

Dr. Fatima Zahra KHARBACHI

Hepato-Gastro-entérologue et Proctologue

Endoscopie digestive - Echographie

Proctologie médico-interventionnelle

د. فاطمة الزهراء خرباشي

إختصاصية في أمراض الجهاز الهضمي والكبد - أمراض وجراحة القولون
نمى القولون والعدوى بالنظار - الفحص بالصور

- Lauréate de la faculté de médecine Hassan II - Casablanca
- Ancien médecin au CHU Ibn Rochd - Casablanca
- Ancien médecin en Unité de Proctologie de l'Hôpital Saint Joseph - Paris
- Diplômée en proctologie - Rennes
- Diplômée en pathologie fonctionnelle digestive - Lyon
- Diplômée en maladie inflammatoire chronique de l'intestin - Lille

ORDONNANCE

Casablanca le, 29/05/2023

MME selmaoui malika

40,40 x 3

1) Meteospasmyl capsule molle

1 capsule * 2 par jour pendant 1 mois

S.V

245,00

2) Alflorex gélule

1 gélule par jour pendant 1 mois

S.V

21,00

3) Librax cp

1 cp le soir au coucher pendant 1 mois

S.V

387,00

Dr. Fatima Zahra KHARBACHI
Hepato-gastro-entérologue
et Proctologue
7, Angle Bd. Abdelmoumen et
Rue Rachati Imm. 2 - Casa
Tél : 05 20 88 88 55

كاييغال لوفيسين : ملتقى شارع عبد المؤمن و زنقة الراشاتي، عهارة 3، الطابق 2، المكتب رقم 50، (فوق سرجات ماركش) - الدار البيضاء

Capital Office : Angle Bd Abdelmoumen et Rue Rachati, Imm. N 3, 2ème étage bureau N 50 - Casablanca

(au dessus de Marjane Market quartier des Hôpitaux) - Tél : 05 20 88 88 55 - E-mail : kharbachi.fatimazahra@gmail.com

سترات الفيرين 60 ملع سمفون 300 ملع

METEOSPASMYL® B 20 caps molles
 Alvérine citrate 60 mg / Siméticone 300 mg
 P.P.V. : 40,40 DH
 Distribué par COOPER PHARMA
 41, rue Mohamed Diouri - Casablanca

6 118001 100293

رقم الحصة: V0353
 تاريخ الإنتاج: 09-2022
 تاريخ الانتهاء: 09-2025

سترات الفيرين 60 ملع سمفون 300 ملع

METEOSPASMYL® B 20 caps molles
 Alvérine citrate 60 mg / Siméticone 300 mg
 P.P.V. : 40,40 DH
 Distribué par COOPER PHARMA
 41, rue Mohamed Diouri - Casablanca

6 118001 100293

رقم الحصة: V0353
 تاريخ الإنتاج: 09-2022
 تاريخ الانتهاء: 09-2025

عن طريق الفم
 20 كبسولة ليثة

سترات الفيرين 60 ملع سمفون 300 ملع

METEOSPASMYL® B 20 caps molles
 Alvérine citrate 60 mg / Siméticone 300 mg
 P.P.V. : 40,40 DH
 Distribué par COOPER PHARMA
 41, rue Mohamed Diouri - Casablanca

6 118001 100293

رقم الحصة: V0353
 تاريخ الإنتاج: 09-2022
 تاريخ الانتهاء: 09-2025

SYMBIOSYS®
alflorex®
 pour le Syndrome de l'Intestin Irritable

Poids net : 7,54 e

103005

2024/03

Importateur Exclusif
 BIOCODEX MAROC
 B.P. 126 Nouaceur
 www.biocodex.ma
 P.P.C.: 245,00 DH
 CE N°: 34757/2019/DMP

LOT: 22170 PER: 11/2025
 PPU: 21,00 DH

CENTRE D'ANATOMIE PATHOLOGIQUE IBN ZOHR

Casablanca le 23/05/2023

FACTURE N° 23/2755

NOM ET PRENOM : SELMAOUI MALIKA

Nature du prélèvement : 1-Biopsies coliques étagées / 2-Polype sessile

Date du prélèvement : 23/05/2023

Montant de : 600 dhs.

Arrêtée la présente facture à la somme de : Six cents dirhams.

Signé

CENTRE DE PATHOLOGIE IBN ZOHR
Dr. Hind ALATAWNA
ATOMO-CYTOPATHOLOGISTE
17 Louvre Centre RDC Angle
Bd. Abdelmoumen et Bachir Laalaj
Casablanca - Tel: 0522 23 37 50

Patente N° 34708372

ICE :001864938000053

INPE :091151944

RECU LE : 23/05/2023
EDITE LE : 24/05/2023

NOM & PRENOM
PRESCRIPTEUR
Age
N/REF

: SELMAOUI MALIKA
: DR KHARBACHI F Z
: 65 ANS
: H30523787

Nature du prélèvement : 1-Biopsies coliques étagées / 2-Polype sessile

Renseignements cliniques : ATCD: Néo de l'endomètre opéré en janvier 2023.
Douleurs abdominales chroniques.
Coloscopie: Polype de taille millimétrique réséqué à l'anse froide.
Coloscopie RAS

COMPTE RENDU

Reçu deux flacons

I-Biopsies coliques étagées :

Reçu 7 fragments biopsiques, mesurant 0.2 à 0.3cm. Ils sont inclus en totalité et examinés sur des niveaux de coupe étagés.

Ils montrent une muqueuse de type rectocolique visible sur toute sa hauteur jusqu'à la musculaire muqueuse.

Les structures épithéliales de surface et glandulaires sont normosécrétantes et bien différenciées.

Il n'est pas retrouvé d'augmentation du nombre de lymphocytes intraépithéliaux.

Le chorion oedématocongestif abrite quelques éléments lymphoplasmocytaires.

Absence d'individualisation d'élément amibien au sein du film muqueux de surface.

Absence de signe de colite microscopique.

II-Polype sessile :

Reçu un fragment biopsique, mesurant 0.2cm. Il est inclus en totalité et examiné sur plusieurs niveaux de coupe.

Histologiquement, il s'agit d'adénome tubuleux en dysplasie de bas grade, constitué par une prolifération de glandes densifiées, de taille moyenne, adossées les unes aux autres, bordées par un épithélium légèrement à modérément proliférant, basophile, abritant des noyaux ovoïdes, et hyperchromes, parfois en mitoses, typiquement stratifiés, confinés à la moitié basale du revêtement. Le chorion est congestif et modérément inflammatoire.

Absence de mise en évidence de dysplasie de haut grade ou de foyer de transformation carcinomateuse.

CONCLUSION :

I-Biopsies coliques étagées : Muqueuse colique dans les limites de la normale histologique.

Absence de malignité.

II-Polype sessile : Adénome tubuleux en dysplasie de bas grade, d'exérèse complète.

Absence de dysplasie de haut grade ou de foyer de transformation carcinomateuse.

Signé : Dr. Hind ALATAWNA
CENTRE DE PATHOLOGIE IBN ZOHR
ANATOMO-CYTOPATHOLOGISTE
17 Louvre Centre RDC Angle
Bd. Abdelmoumen et Bachir Laalaj
Casablanca - Tél: 0522 23 37 50

RECU LE : 23/05/2023
EDITE LE : 24/05/2023

NOM & PRENOM
PRESCRIPTEUR
Age
N/REF

: SELMAOUI MALIKA
: DR KHARBACHI F Z
: 65 ANS
: H30523787

Nature du prélèvement : 1-Biopsies coliques étagées / 2-Polype sessile

Renseignements cliniques : ATCD: Néo de l'endomètre opéré en janvier 2023.
Douleurs abdominales chroniques.
Coloscopie: Polype de taille millimétrique réséqué à l'anse froide.
Coloscopie RAS

COMPTE RENDU

Reçu deux flacons

I-Biopsies coliques étagées :

Reçu 7 fragments biopsiques, mesurant 0.2 à 0.3cm. Ils sont inclus en totalité et examinés sur des niveaux de coupe étagés.

Ils montrent une muqueuse de type rectocolique visible sur toute sa hauteur jusqu'à la musculaire muqueuse.

Les structures épithéliales de surface et glandulaires sont normosécrétantes et bien différenciées.

Il n'est pas retrouvé d'augmentation du nombre de lymphocytes intraépithéliaux.

Le chorion oedématocongestif abrite quelques éléments lymphoplasmocytaires.

Absence d'individualisation d'élément amibien au sein du film muqueux de surface.

Absence de signe de colite microscopique.

II-Polype sessile :

Reçu un fragment biopsique, mesurant 0.2cm. Il est inclus en totalité et examiné sur plusieurs niveaux de coupe.

Histologiquement, il s'agit d'adénome tubuleux en dysplasie de bas grade, constitué par une prolifération de glandes densifiées, de taille moyenne, adossées les unes aux autres, bordées par un épithélium légèrement à modérément proliférant, basophile, abritant des noyaux ovoïdes, et hyperchromes, parfois en mitoses, typiquement stratifiés, confinés à la moitié basale du revêtement. Le chorion est congestif et modérément inflammatoire.

Absence de mise en évidence de dysplasie de haut grade ou de foyer de transformation carcinomateuse.

CONCLUSION :

I-Biopsies coliques étagées : Muqueuse colique dans les limites de la normale histologique.

Absence de malignité.

II-Polype sessile : Adénome tubuleux en dysplasie de bas grade, d'exérèse complète.

Absence de dysplasie de haut grade ou de foyer de transformation carcinomateuse.

Signé : Dr. Hind ALATAWNA*
CENTRE DE PATHOLOGIE IBN ZOHR
ANATOMO-CYTOLOGIE
17 Louvre Centre RDC Angle
Bd Abdelmoumen et Bachir Laalaj
Casablanca - Tél: 0522 23 37 50

Dr. Hind ALATAWNA

DEMANDE D'EXAMEN ANATOMO-CYTOPATHOLOGIQUE

Ordonnance du Docteur :

Nom et prénom : Selmaou Habbou Mr ☐ Mme ☒ Mlle ☐ ENF ☐

Age : 65ans

Référence :

Siège et nature du prélèvement : Bourses coliques d'urgence ①
Polype sessile résèque dans sa
totalité à l'anse froide ②

- Traitements éventuels :

Renseignements cliniques et paracliniques : ATOS. Néc de
fundométrie opérée en janvier 2023. Rc : douleurs
abdominales chroniques

Endoscopie : Polype de taille millimétrique résèque à
l'anse froide ② coloscopie Rhs ①

Cytologie :

- Frottis de dépistage : Vagin ☐ Exocol ☐ Endocol ☐ Endomètre ☐

- Date des dernières règles :

Date : 23/05/2023 Signature :

CENTRE DE PATHOLOGIE IBN ZOHR
Dr. Hind ALATAWNA
ANATOMO-CYTOPATHOLOGISTE
17 Louvre Centre RDC Angle
Bd. Abdelmoumen et Bachir Laalaj
Casablanca - Tél: 0522 23 37 50

Dr. Fatima Zahra KHARBAJ
Hépatogastro-entérologue
7, App. Bd. Abdelmoumen et
Rue Bachir Laalaj 3 Et. 2 - Casa
Tél: 0522 23 37 50