

RECOMMANDATIONS IMPORTANTES A LIRE POUR ACTIVER LES REMBOURSEMENTS ET EVITER LES REJETS

Conditions générales :

- Le cadre réservé à l'adhérent doit être dûment renseigné.
- Le cadre réservé au médecin doit être renseigné par le praticien lui-même notamment la nature de la maladie.
- La validité de la feuille de soins est limitée à 3 mois à compter de la première consultation.
- L'entente préalable est exigée pour toute hospitalisation médicale, chirurgicale, soins dentaires spéciaux, extractions multiples, parodontie orthodontie, prothèses dentaires, prothèses auditives ou orthopédiques ainsi que pour tous les actes effectués en série.
- En cas d'accident, une déclaration précisant les causes et circonstances de l'accident est à joindre à la feuille de soins.

Pharmacie :

- Les vignettes des médicaments doivent être obligatoirement jointes aux ordonnances.
- Pour les médicaments sans vignettes une facture de la pharmacie doit être jointe.

Radiologie et Biologie :

- La facture ainsi qu'une copie des résultats des analyses ou du compte rendu (sous pli confidentiel) doivent être jointes à l'ordonnance médicale pour toute demande de remboursement.
- Un pli confidentiel du médecin prescripteur des analyses ou radios peut être demandé par le médecin conseil de la mutuelle.

Optique :

- L'ordonnance du médecin prescripteur et la facture de l'opticien sont à joindre à la feuille de soins.

Rééducation :

- L'entente préalable renseignée par le médecin prescripteur est exigée avant le début des séances de rééducations.
- Pour le remboursement, la facture et le calendrier des séances effectuées sont à joindre à la feuille de soins.

Dentaire :

- En cas de prothèses ou de traitement canalaire, l'accord préalable renseigné sur la feuille de soins est obligatoire avant le début de traitement.
- La facture doit être jointe à la feuille de soins pour toute demande de remboursement.
- La radio-après soins est obligatoire en cas de prothèses ou de traitement canalaire.

Maladie et Affection Longue Durée ALD et ALC :

- La déclaration de maladie chronique doit être renseignée par le médecin prescripteur et renouvelée tous les 6 mois.

Adresses Mails utiles

- Réclamation : contact@mupras.com
- Prise en charge : pec@mupras.com
- Adhésion et changement de statut : adhesion@mupras.com

La MUPRAS garantit le respect de la loi n° 09-08 relative à la protection des personnes physiques à l'égard du traitement des données à caractère personnel.

Maladie

Dentaire

Optique

Autres

Cadre réservé à l'adhérent(e)

Matricule : 1679

Société : Royal Air Maroc

Actif

Pensionné(e)

Autre :

Nom & Prénom : AKVATENE Mohamed

Date de naissance : 01. 01. 1954

Adresse : Lotissement Zahra Rue 8 n° 1

Ani Chock - Casab

Tél. : 066 716 4605

Total des frais engagés : _____ Dhs

Cadre réservé au Médecin

Cachet du médecin

Dr. BERKIRANE MED JALIL
HEPATO GASTRO ENTEROLOGU
BD. AÏTA TAOUJTATE - CASA

Date de consultation : 10/10/2023

Nom et prénom du malade : Zouhour GAGHNAASSER

Lien de parenté : Lui-même Conjoint Enfant

Nature de la maladie :

Affection longue durée ou chronique : ALD ALC Pathologie :

En cas d'accident préciser les causes et circonstances :

Dans le cas où la maladie aurait un caractère confidentiel, communiquer les renseignements sous pli confidentiel à l'attention du médecin conseil de la Mutuelle.

J'atteste sur l'honneur l'exactitude des renseignements portés sur la présente déclaration. Je déclare avoir pris connaissance de la clause relative à la protection des données personnelles.

Fait à : Casab

Le : 22/10/2023

Signature de l'adhérent(e) :



RELEVE DES FRAIS ET HONORAIRES

Dates des Actes	Natures des Actes	Nombre et Coefficient	Montant détaillé des Honoraires	Cachet et signature du Médecin attestant le Paiement des Actes
10.6.23	CPA		150,00 DA	<i>J. BENKIRANE</i>
08.5.23			600 DA	<i>J. BENKIRANE MED JAH</i> PHARMACEUTIQUE ANESTHESIE REANIMATION ATO-GASTRO ENTEROLOGUE
15.5.23	CPA			<i>J. BENKIRANE MED JAH</i> PHARMACEUTIQUE ANESTHESIE REANIMATION ATO-GASTRO ENTEROLOGUE ARIBATASA

ANALYSES - RADIOGRAPHIES

AUXILIAIRES MEDICAUX

RELEVE DES FRAIS ET HONORAIRES

Le praticien est prié de préciser la dent traitée, l'acte pratiqué en indiquant la nature des soins.

Important :

Veuillez joindre les radiographies en cas de prothèses ou de traitement canalaires, ainsi que le bilan de l'ODF.

SOINS DENTAIRES		Dents Traitées	Nature des Soins	Coefficient	
					Coefficient des travaux
					Montants des soins
					Début d'exécution
					Fin d'exécution

The diagram illustrates the dental arches (maxilla and mandible) with tooth numbers 1 through 8 arranged in four quadrants. Landmarks include H at the upper central incisors, G at the upper canine, D at the lower canine, and B at the lower central incisors. The teeth are numbered as follows: Maxilla: 1 (central incisor), 2 (lateral incisor), 3 (canine), 4 (first molar), 5 (second molar), 6 (third molar), 7 (lower central incisor), 8 (lower lateral incisor). Mandible: 1 (central incisor), 2 (lateral incisor), 3 (canine), 4 (first molar), 5 (second molar), 6 (third molar), 7 (upper central incisor), 8 (upper lateral incisor).

O.D.F
PROTHESES DENTAIRES

DETERMINATION DU CŒFFICIENT MASTICATOIRE

	H
25533412	21433552
00000000	00000000
D	
00000000	00000000
35533411	11433553

[Création, remont, adjonction]

Fonctionnel. Thérapeutique. nécessaire à la profession

VISA ET CACHET DU PRATICIEN ATTESTANT LE DEVIS

VISA ET CACHET DU PRATICIEN ATTESTANT L'EXECUTION



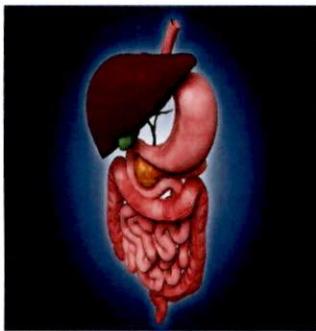

Casablanca le : lundi 15 mai 2023

**Docteur
M. J BENKIRANE**

Spécialiste en Hépato Gastro Entérologie

Diplômé de la faculté de médecine de paris

Ancien attaché au CHU Bichat (Paris) et à
L'hôpital de Poissy

Diplômé en endoscopie digestive et
interventionnelle

Diplômé en échographie digestive

Diplômé en nutrition

Membre de la société française de Gastro
Entérologie

NOTE D'HONORRAIRE

Patiene : Mme ZOUGAGH NASSERA

***Je présente ma note d'honoraire pour une somme de six cent
dirhams.....(600,00.....dirhams) en complément d'une
fibroscopie et coloscopie.....***

الدكتور محمد جليل بنكيران

اختصاصي في أمراض الكبد والجهاز الهضمي وال بواسر
ملحق ساقع بمستشفى باريس
محاضر بكلية الطب بباريس
محاضر الكلف بالمنظار
محاضر الكلف باللغزة
محاضر في وقاية و علاج أمراض التغذية
عضو في الجمعية الفرنسية للجهاز الهضمي

13, Bd Ain Taoujتate
(en face clinique Badr)
Rés Iliass Appt N° 3, 2^{ème} Etage – Quartier
Bourgogne
Casablanca - Anfa ☎ 022 27 03 53

شارع عين توجطبلت (مقابل مصحة بدر)
إقامة الياس، نفق رقم 3 الطريق الثاني حي بورگون
دار البيضاء - أنفا ☎ 022 27 03 53

faxcabinetbenkirane@gmail.com

DR. BENKIRANE MED JALIL
HEPATO GASTRO ENTEROLOGUE
13, Bd. Ain Taoujتate - Casablanca
Tél : 05 22 27 03 54



LABORATOIRE MOSTAFA EL MAANI

Dr. Ali LEMSEFFER
Anatomopathologiste



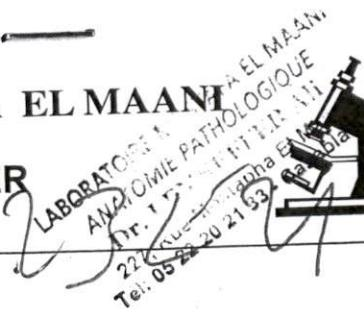

DEMANDE D'EXAMEN HISTO - CYTOPATHOLOGIQUE

Mme ZOUGAGH NASSERA
Né le : 07/01/1959

CJ023E15073938

Nom et prénom :

Age :

Ordonnance du Docteur :

DR. BENKIRANE MED JALIL
HEPATO GASTRO ENTEROLOGUE
13 Bd. Ain Taoujale - Casablanca
Tél. 05 22 27 03 53

Référence :

Siège et nature du prélèvement :

Renseignements cliniques et paracliniques : 1) Dr.

2) Autre + fonctions

.....
.....
.....

Frottis de dépistage : Vagin Exocol Endocol Endometre

- Date des dernières règles :
- Parités :

Date : 15.5.2023

Signature :

DR. BENKIRANE MED JALIL
HEPATO GASTRO ENTEROLOGUE
13 Bd. Ain Taoujale - Casablanca
Tél. 05 22 27 03 53

227, Rue Mostafa El Maâni - Casablanca - Tél.: 05 22 20 21 33 - Fax : 05 22 20 21 91

hyperplasiques.

Muqueuse antrale érythémateuse très peu érosive.

Aspect légèrement aplati des plis duodénaux.

****Utilisation de matériel à usage unique.**

DR. BENKIRANE MED JALIL
HEPATO GASTRO ENTEROLOGUE
13 Bd. Ain Taoujale - Casablanca
Tél. 05 22 27 03 53

COMPTE RENDU D'UNE ENDOSCOPIE DIGESTIVE HAUTE



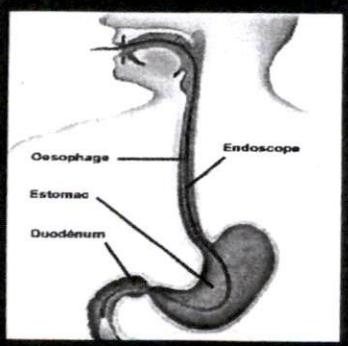

Casablanca le : 15/05/2023
Patient : Mme ZOUGAGH NASSERA

Appareil : FUJIFILM EC-760R-V/L

Indication : épigastralgie rebelle

** Examen réalisé à la clinique JERRADA OASIS sous sédation (Propofol).

Anesthésiste : Dr BENOMAR

Œsophage

L'introduction du fibroscope a été réalisée sous contrôle de la vue, elle est aisée ; le corps de l'œsophage est normal, la muqueuse œsophagienne est intacte ; le cardia anatomique est en place légèrement bânt et situé à 37cm des arcades dentaires.

Estomac : Présence d'un lac muqueux claire.

+ Le fundus : Les faces de l'estomac sont normales ; les angles ne sont pas déplacés ; La muqueuse fundique est érythémateuse avec présence de polypes d'aspect hyperplasiques (biopsies et ablation) et la retro vision ne trouve pas d'anomalie de la région sous cardiale.

+ L'antre : La muqueuse antrale est érythémateuse très peu érosive (biopsies)

+ Le pylore : Centré bien franchi.

+ Le bulbe : Muqueuse et paroi sont dépourvues de toute irrégularité jusqu'au Genius supérius.

Le duodénum : La muqueuse duodénale est d'aspect légèrement aplati.....biopsies

CONCLUSION

Béance cardiale modérée non compliquée.

Muqueuse fundique érythémateuse, avec présence de polypes d'aspect hyperplasiques.

Muqueuse antrale érythémateuse très peu érosive.

Aspect légèrement aplati des plis duodénaux.

****Utilisation de matériel à usage unique.**

*DR BENKIRANE MED JALIL
HEPATOGASTROENTEROLOGUE
13, Bd. Ain Toubjat - Casablanca
Tél: 05 22 27 03 53*

Docteur MJ. BENKIRANE

Spécialiste en Hépato Gastro Entérologie

Diplômé de la faculté de médecine de Paris

Ancien attaché au CHU Bichat (Paris) et à L'hôpital de Poissy

Diplômé en endoscopie digestive et interventionnelle

Diplômé en échographie digestive

Diplômé en nutrition

Membre de la société française de Gastro Entérologie

13, Bd. Ain Toubjat

Rés illass Appt N° 3, 2^{ème} Etage
Quartier Bourgogne - Anfa
Casablanca

05 22 27 03 53

faxcabinetbenkirane@gmail.com

Spécialiste en Hépato Gastro Entérologie

Diplômé de la Faculté de Médecine de Paris
Ancien attaché au CHU Bichat-Paris et à l'hôpital de Poissy
Diplômé en Endoscopie Digestive et Interventionnelle
Diplômé en Échographie Digestive
Diplômé en Nutrition
Membre de la Société Française d'Hépato Gastro-entérologie



اختصاصي في أمراض الكبد و الجهاز الهضمي و البواسر

مجاز بكلية الطب بباريس

ملحق سابق بمستشفيات باريس

مجاز الكشف بالمنظار

مجاز الكشف بالتلزمه

مجاز في وقاية و علاج أمراض التغذية

عضو الجمعية الفرنسية للجهاز الهضمي و التهاب الكبد

Casablanca, le : 08/05/2023

Cher(e) ami(e)

Merci de voir en consultation pré anesthésie

Mme ZOUGAGH Nassera

en vu de réaliser une fibroscopie coloscopie

ATCD : cholécystectomie, HTA



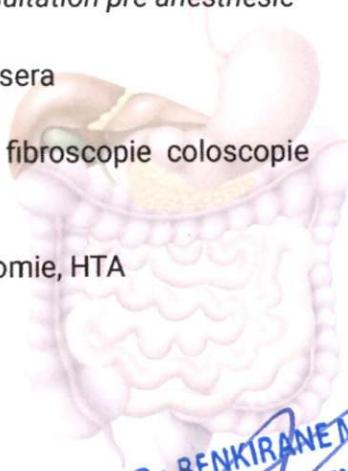

Dr. BENKIRANE MED JALIL
HEPATO GASTRO ENTEROLOGUE
13, BD. AÏN TAOUJTA - CASA

13, Bd Ain Taoujta Rés Ilias Appt N°3, 2ème Étage -Quartier Bourgogne (en face clinique Badr)

Casablanca-Anfa - Tél : 05 22 27 03 53

شارع عين توجطات إقامة الياس، رقم 3 الطابق الثاني - حي بوركون (مقابل مصحة بدر)

الدار البيضاء - أنفا . الهاتف : 05 22 27 03 53

E-mail: faxcabinetbenkirane@gmail.com

CLINIQUE JERRADA OASIS



090061078

CASABLANCA Le : 10-05-2023

page 1/1

Facture N° 08974/23

A. Identification

N° Dossier : CJO23E10121039

N° Identifiant : 076563/23

Nom & Prénom : Mme ZOUGAGH NASSERA

C.I.N : B530118

Adresse : LOT EZZAHRA RUE 8 NR 1 ETG RD AIN CHOK

Médecin traitant : DR . MAKAYSSI RAKIA

C. Débiteur

Organisme : Payant

ICE : Adresse :

D. Période d'Hospitalisation

Date Entrée : 10-05-2023

Date Sortie : 10-05-2023

Traitement :

Qté	Prestations	Observation	Prix U.	L.C.	Coef	Total
	PARTIE CLINIQUE :					0,00
	HONORAIRES MEDICAUX					
1	DR. MAKAYSSI RAKIA (ANESTHESIE-REANIMATION)		250,00			250,00
					Total Rubrique :	250,00
	PARTIE HONORAIRES ET ACTES EXTERNES :					250,00

Arrêté la présente facture à la somme de :

DEUX CENT CINQUANTE DIRHAMS

Arrêté la présente facture à la somme de la part organisme de :

signature de l'assuré

CLINIQUE JERRADA OASIS

NOM DU PATIENT : Mme ZOUGAGH
NASSERA
DATE DE NAISSANCE : 07/01/1959
CJO23E10121039



Reçu N°: 143904

Paiement du 10/05/2023 12h14

Actes

Montant

250,00 Dh

Type de paiement

Espèce

ID :

10-mai-2023 12:43:02



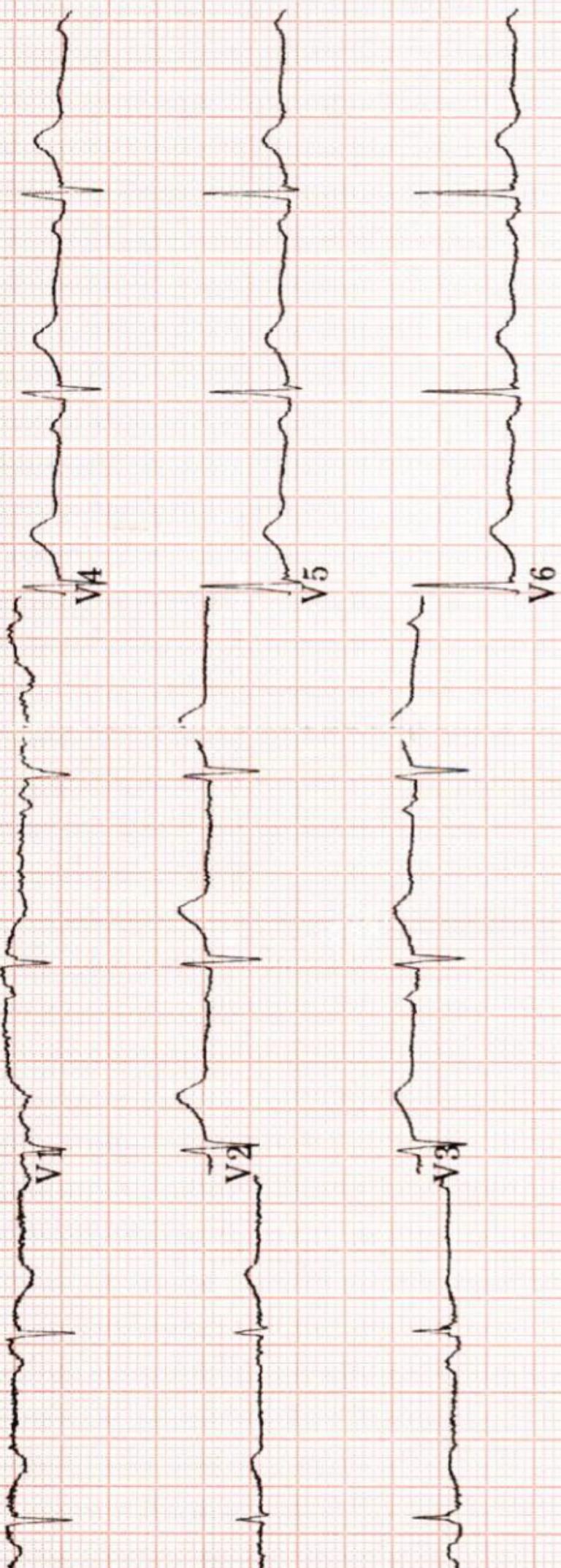

50Hz

74 bpm

x2,5s

Ω



Rythme sinusal normal
Possible Hypertrophie auriculaire gauche (HAG)
ECG limite

MAC600 1.02

12SL™ v239

GE

MAC600 1.02



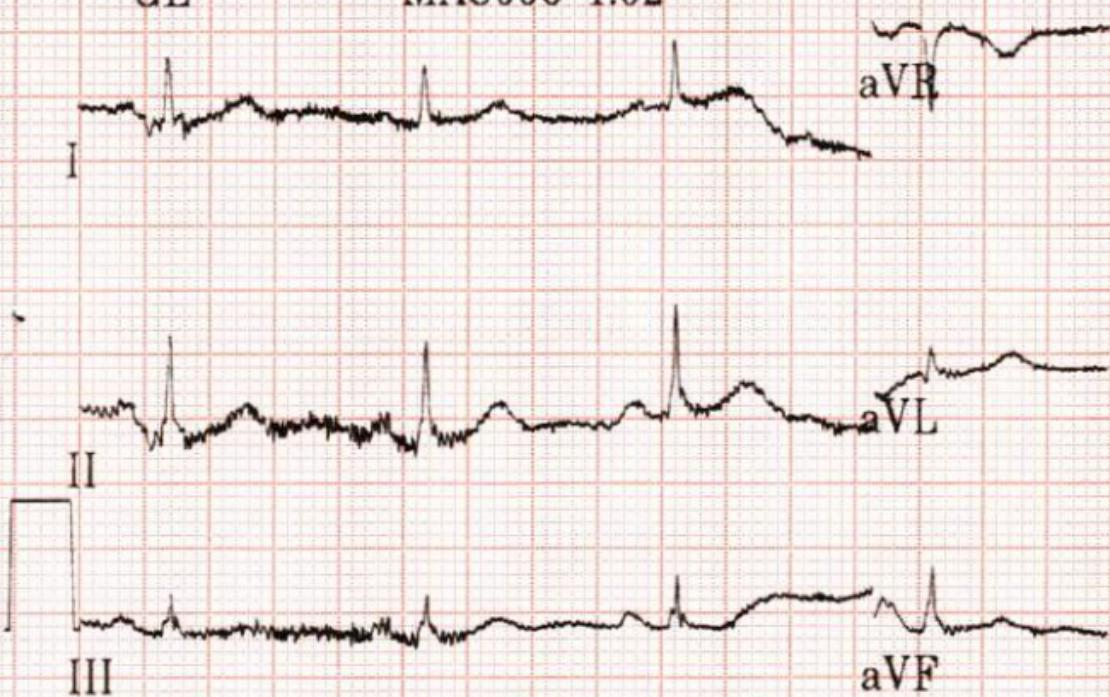

0.16-150Hz

25.0 mm/s

10.0 mm/mV

ID :

Fréq. ventr. 74 bpm

Durée QRS 62 ms

QT/QTc 368/408 ms

Intervalle PR 152 ms

Durée P 98 ms

Intervalle RR 810 ms

Axes P-R-T 59 44 38