

RECOMMANDATIONS IMPORTANTES A LIRE POUR ACTIVER LES REMBOURSEMENTS ET EVITER LES REJETS

Conditions générales :

- Le cadre réservé à l'adhérent doit être dûment renseigné.
- Le cadre réservé au médecin doit être renseigné par le praticien lui-même notamment la nature de la maladie.
- La validité de la feuille de soins est limitée à 3 mois à compter de la première consultation.
- L'entente préalable est exigée pour toute hospitalisation médicale, chirurgicale, soins dentaires spéciaux, extractions multiples, parodontie orthodontie, prothèses dentaires, prothèses auditives ou orthopédiques ainsi que pour tous les actes effectués en série.
- En cas d'accident, une déclaration précisant les causes et circonstances de l'accident est à joindre à la feuille de soins.

Pharmacie :

- Les vignettes des médicaments doivent être obligatoirement jointes aux ordonnances.
- Pour les médicaments sans vignettes une facture de la pharmacie doit être jointe.

Radiologie et Biologie :

- La facture ainsi qu'une copie des résultats des analyses ou du compte rendu (sous pli confidentiel) doivent être jointes à l'ordonnance médicale pour toute demande de remboursement.
- Un pli confidentiel du médecin prescripteur des analyses ou radios peut être demandé par le médecin conseil de la mutuelle.

Optique :

- L'ordonnance du médecin prescripteur et la facture de l'opticien sont à joindre à la feuille de soins.

Rééducation :

- L'entente préalable renseignée par le médecin prescripteur est exigée avant le début des séances de rééducations.
- Pour le remboursement, la facture et le calendrier des séances effectuées sont à joindre à la feuille de soins.

Dentaire :

- En cas de prothèses ou de traitement canalaires, l'accord préalable renseigné sur la feuille de soins est obligatoire avant le début de traitement.
- La facture doit être jointe à la feuille de soins pour toute demande de remboursement.
- La radio-après soins est obligatoire en cas de prothèses ou de traitement canalaires.

Maladie et Affection Longue Durée ALD et ALC :

- La déclaration de maladie chronique doit être renseignée par le médecin prescripteur et renouvelée tous les 6 mois.

Adresses Mails utiles

- Réclamation : contact@mupras.com
- Prise en charge : pec@mupras.com
- Adhésion et changement de statut : adhesion@mupras.com

La MUPRAS garantit le respect de la loi n° 09-08 relative à la protection des personnes physiques à l'égard du traitement des données à caractère personnel.

MUPRAS : Centre Allal Ben Abdellah - 6ème Etage Angle Rue Mohamed Fakir et Rue Allal Ben Abdellah - Quartier de l'H
Casablanca 20000 - Tél. : 05 22 20 45 45 (LG) - Fax : 05 22 22 78 18 - www.mupras.com



MUPRAS
Mutuelle de Prévoyance
& d'Actions Sociales
de Royal Air Maroc

Déclaration de Maladie

M23-009495

☒ Maladie

☐ Dentaire

☐ Optique

☐ Autres

Cadre réservé à l'adhérent (e)

Matricule : 3395 Société : RAN
☐ Actif ☒ Pensionné(e) ☐ Autre :
 Nom & Prénom : BOUAFI EL HASSANE
 Date de naissance : 09/07/61
 Adresse : LAT HIND N° 9 CASABLANCA
 Tél : 06.61.150270 Total des frais engagés : 4.112,00 Dhs

Cadre réservé au Médecin

Docteur Mohamed Slaoui
 Spécialiste: Hépat - Gastro - Entérologue
 Proctologie Médico - Chirurgicale
 ENDOSCOPIE - ECHOGRAPHIE
 82, Rue Soumaya Angle Bd Abdelmoumen
 2e Etage, Immeuble « Fiat - Jeep » - Casablanca - Maroc
 Tél: 05 22 25 79 83 - Tél / Fax: 05 22 25 99 87
 slaouimed.mc@gmail.com
 Cachet du médecin :
 Date de consultation : 17.05.2023
 Nom et prénom du malade : Age: 61
 Lien de parenté : ☒ Lui-même ☐ Conjoint ☐ Enfant
 Nature de la maladie : troubles digestifs
 Affection longue durée ou chronique : ☐ ALD ☐ ALC Pathologie
 En cas d'accident préciser les causes et circonstances :
 Dans le cas où la maladie aurait un caractère confidentiel, communiquer les renseignements sous pli confidentiel à l'attention du médecin conseil de la Mutuelle.

J'atteste sur l'honneur l'exactitude des renseignements portés sur la présente déclaration. Je déclare avoir pris connaissance de la clause relative à la protection des données personnelles.

Fait à : Casablanca Le : 17/05/2023
 Signature de l'adhérent(e) : [Signature]

Autorisation CNDP N° : A-A-215 / 2019

RELEVÉ DES FRAIS ET HONORAIRES

Dates des Actes	Natures des Actes	Nombre et Coefficient	Montant des Honoraires
17/05/2023	Visite		3400,00

Docteur Mohamed Slaoui
 Spécialiste en Endodontique
 82, Rue Soumaya - Casablanca
 2^e Etage, Immeuble « Fint - Jeep » - Casablanca
 Tél: 0522 23 78 83 - Tél / Fax: 0522 23 78 83
 slaoui.med.doc@gmail.com

Clinique des Champs
 34, Boulevard des Champs
 CASABLANCA
 Tél: 0522 94 97 07 - Fax: 0522 94 97 08

EXECUTION DES ORDONNANCES

Cachet du Pharmacien ou du Fournisseur	Date	Montant de la Facture
Pharmacie Jardins POU Rajaa SEKKAT Avenue Atlantide N° 102 Bis Tél: 0522 23 78 83	17/05/2023	212,00

ANALYSES - RADIOGRAPHIES

Cachet et signature du Laboratoire et du Radiologue	Date	Désignation des Coefficients	Montant des Honoraires
DR BENT Laboratoire de Radiologie 14, Bd Amir Soultane N° 18 Boulogne - Casablanca Tél: 0522 23 78 83	17/05/23	p402	450,00

AUXILIAIRES MEDICAUX

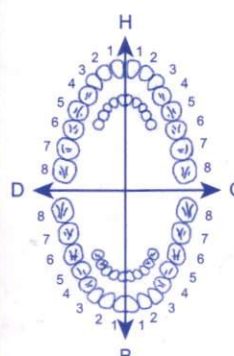
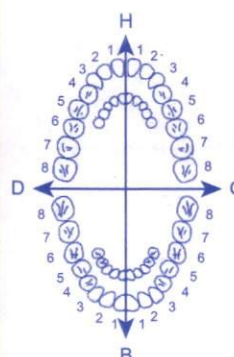
Cachet et signature du Praticien	Date des Soins	Nombre				Montant détaillé des Honoraires
		AM	PC	IM	IV	

RELEVÉ DES FRAIS ET HONORAIRES

Le praticien est prié de préciser la dent traitée, l'acte pratiqué en indiquant la nature des soins.

Important :

Veuillez joindre les radiographies en cas de prothèses ou de traitement canalaires, ainsi que le bilan de l'ODF.

SOINS DENTAIRES	Dents Traitées	Nature des Soins	Coefficient																
				Coefficient DES TRAVAUX															
					MONTANTS DES SOINS														
					DEBUT D'EXECUTION														
					FIN D'EXECUTION														
O.D.F. PROTHESES DENTAIRES	DETERMINATION DU COEFFICIENT MASTICATOIRE																		
	<table><tr><td colspan="2">H</td></tr><tr><td>25533412</td><td>21433552</td></tr><tr><td>00000000</td><td>00000000</td></tr><tr><td>D</td><td>G</td></tr><tr><td>00000000</td><td>00000000</td></tr><tr><td>35533411</td><td>11433553</td></tr><tr><td colspan="2">B</td></tr></table>			H		25533412	21433552	00000000	00000000	D	G	00000000	00000000	35533411	11433553	B			Coefficient DES TRAVAUX
	H																		
	25533412	21433552																	
	00000000	00000000																	
	D	G																	
	00000000	00000000																	
	35533411	11433553																	
	B																		
	[Création, remont, adjonction] Fonctionnel, Thérapeutique, nécessaire à la profession				MONTANTS DES SOINS														
					DATE DU DEVIS														
				DATE DE L'EXECUTION															

VISA ET CACHET DU PRATICIEN ATTESTANT LE DEVIS

VISA ET CACHET DU PRATICIEN ATTESTANT L'EXECUTION



AKDITAL

Clinique Longchamps
مصحة لونشون

M. BOUAFI EL HASSAN

Né le : 09/07/1961



CLC23E17083858

Casablanca, le.....

SYNTHEMEDIC

22 rue zoubair benou el aouam roches
noires casablanca
INEXIUM

20 mg Cpr GR

Boîte 14

64015DMP/21ANRO P.P.V : 82,10 DH



SYNTHEMEDIC

22 rue zoubair benou el aouam roches
noires casablanca
NORMIX

200 mg Cpr pill

Boîte de 12

61113DMP/21ANRP P.P.V : 71,60 DH



LOT : 5271

PER : 11 - 24

P.P.V : 58 DH 30

PHARMACIE JARDINS POLO
Rajaa SEKKAT
Pharmacie
Docteur en Pharmacie, N° 102 Bis Polo
Avenue Atlantide, Tel : 05 22 52 52 74 00
Casablanca

82.10

INEXIUM 200mg



1/1 leucite x 14

71.60

NORMIX 200mg



58.30 - - - x 4

Regardon 100mg



- - - x 3

T= 212.00

Docteur Mohamed SLAOU
Gastro - Entérologue
Clinique Longchamps
CASABLANCA



LABORATOIRE DE PATHOLOGIE BOURGOGNE

Dr. Leïla BENKIRAN

DEMANDE D'EXAMEN ANATOMO-CYTOPATHOLOGIQUE

Ordonnance du Docteur :

M. BOUAFI EL HASSAN

Nom et prénom

Né le : 09/07/1961

Age :



CLC23E17083858

Mr ☐ Mme ☐ Mlle ☐ ENF ☐

Référence :

Siège et nature du prélèvement :

Cytologie :

- Frottis de dépistage : - Vagin ☐ Col ☐ Endocol ☐ Endomètre ☐

- Date des dernières règles

- Traitements éventuels :

Renseignements cliniques et paracliniques :

*surpoids, Nodules
et kystes, état nodulaire diffus de
l'utérus, carter : myxome - Lympho? HMI ①*

Radiographies :

Date :

Signature



مختبر تشريح الخلايا والأنسجة بوركون LABORATOIRE DE PATHOLOGIE BOURGOGNE

Dr. Leïla BENKIRAN

Nom et prénom : M. BOUAFI EL HASSAN

Age : 62 ans

Prescripteur : Dr. SLAOUI MOHAMED

N° Anapath : 2305171141

Date réception : 17/05/2023

Nature du prélèvement : biopsies gastriques

Renseignements cliniques : ATCD gastrite HP +++ . Muqueuse antrale et fundique normale. Petit nodule millimétrique de la petite courbure : métaplasie, dysplasie ? HP ?

Casablanca, le 23/05/2023

COMPTE RENDU ANATOMOPATHOLOGIQUE

L'examen histologique a porté sur 5 biopsies antrales et 4 biopsies fundiques, mesurant 1 à 3 mm, montrant un volume glandulaire global conservé.

Les structures épithéliales de surface et glandulaires sont partout normosécrétantes et bien différenciées, sans lésion dysplasique ou métaplasique.

Le chorion fibreux abrite un infiltrat inflammatoire d'intensité légère à modérée, mononucléé, composé de lymphocytes et de plasmocytes.

Un amas lymphoïde de morphologie banale est présent au niveau antral.

La coloration du Giemsa montre la présence d'HP (++) au sein du film muqueux de surface et dans le fond des cryptes.

CONCLUSION :

Gastrite chronique antrale et fundique, légère à modérée, à caractère folliculaire au niveau antral (+), non atrophique, non active, sans signe de dysplasie ou de métaplasie intestinale.

HP (++) .

Dr Benkiran Leïla

Dr BENKIRAN Leïla
Laboratoire de Pathologie Bourgogne
14 Bd Aïn Taoujtate N° 18 - 2ème Etage
Boulogne - Casablanca
Tél : 0522.27.85.48 - Fax : 0522.27.85.64
E-mail : labpathologie.bourgogne@yahoo.fr

LABORATOIRE DE PATHOLOGIE BOURGOGNE

Dr. BENKIRAN Leïla ICE 001689609000045

14, bd Ain Taoujtate, N°18, 2ème étage. Bourgogne
Tél : 022278548 Fax : 022278564

Patente 35615070 IF28823881

F A C T U R E

N° : 2305171141

Du : 17/05/2023

Nom patient : M. BOUAFI EL HASSAN

Examens	Cotation(P)	Prix Dhs
BIOPSIE GASTRIQUE	409	450,00
Total		450,00

Arrêtée la présente facture à la somme de :
QUATRE CENT CINQUANTE DIRHAMS

Dr. BENKIRAN Leïla
Laboratoire de Pathologie Bourgogne
14 bd Ain Taoujtate N°18 - 2ème étage
Bourgogne - Casablanca
Tél: 05 22 77 85 48 Fax: 05 22 77 85 49

CLINIQUE MEDICO-CHIRURGICALE LONGCHAMPS



090063264

CASABLANCA Le : 17-05-2023

Facture N° 03123/23

A. Identification

N° Dossier : CLC23E17083858 N° Identifiant : 019649/23
Nom & Prénom : M. BOUAFI EL HASSAN
C.I.N : B420782
Adresse : CASA

B. Assuré

Lien avec l'assuré : Lui même
Nom prénom :

C. Débiteur

page 1/1

Organisme : Payant

ICE : Adresse :

N° d'affiliation :
N° d'immatriculation :
N° Prise en charge :

D. Période d'Hospitalisation

Date Entrée : 17-05-2023
Date Sortie : 17-05-2023

Médecin traitant : DR . SLAOUI MOHAMED

Traitement : FIBRO+ COLO

Qté	Prestations	Observation	Prix U.	L.C.	Coef	Total
INTERVENTION						
1	PINCE		150,00			150,00
1	FIBROSCOPIE+COLONOSCOPIE		3 300,00			3 300,00
Total Rubrique :						3 450,00
PARTIE CLINIQUE :						3 450,00
PARTIE HONORAIRES ET ACTES EXTERNES :						0,00
Arrêté la présente facture à la somme de :						TOTAL GENERAL 3 450,00

TROIS MILLE QUATRE CENT CINQUANTE DIRHAMS
Arrêté la présente facture à la somme de la part organisme de :

signature de l'assuré

Modalité de paiement	Ref Cheque	Montant	Solde
CHEQUE	2522951	3 450,00 Dh	0,00 Dh

Clinique Longchamps
04, Boulevard Ghandi Longchamp
CASABLANCA
Tél: 0522 04 07 07 - Fax: 0522 94 89 33



Casablanca, le في الدار البيضاء,

17/05/2023

COLOSCOPIE

BOUAFI El Hassan

Indication

ATCD DE POLYPE COLIQUE EN DBG
DIVERTICULOSE CONNUE

Examen

CONDITIONS TECHNIQUES: Le matériel d'endoscopie a été nettoyé après double brossage par un détergeant alcalin pendant 10 minutes, puis décontaminé par un bain d'acide per acétique pendant 20 minutes. Le petit matériel (pinces à biopsies, anses,...) est à usage unique;
Aucun dérivé sanguin n'a été administré pendant cet examen.
Machine Olympus

ANESTHESIE: Narco-analgésie, ventilation spontanée CLINIQUE LONGCHAMPS, Dr KAIY
Enregistrement DVD de l'exploration

Préparation au Ximépeg, de bonne qualité. La qualité de l'exploration est bonne, la tolérance est excellente

Progression facile du coloscope jusqu'au bas fond caecal, sur un colon très bien préparé, (BOSTON 3+3+3:9), Le temps de retrait a dépassé 6 minutes

CAECUM: Normal

COLON DROIT: Normal

COLO TRANSVERSE: Normal

COLON GAUCHE: Quelques diverticules non compliqués

COLON SIGMOÏDE: Quelques diverticules non compliqués; pas de réduction de la lumière sigmoïdienne, ni signes de diverticulite ce jour

RECTUM: Normal.

Conclusion

COLOSCOPIE TOTALE SUR UN COLON BIEN PRÉPARÉ (BIOSTON 9)

DIVERTICULOSE SIGMOÏDIENNE ET COLIQUE GAUCHE, SANS RÉDUCTION DE LA LUMIÈRE

SIGNES DE DIVERTICULITE

PAS DE POLYPES SUR TOUTE LA HAUTEUR DU COLON



Casablanca, le الدار البيضاء, في

07 MARS 2023

MERCI D'ADMETTRE Mr BOUAFI EL HASSAN

POUR UNE FIBROSCOPIE ET UNE COLOSCOPIE

A L'UNITE D'ENDOSCOPIE DE LA CLINIQUE LONGCHAMPS

1-4 Bd GHANDI, CASABLANCA Tel 0522 97 94 94

MERCI DE VOUS PRESENTER A JEUN STRICT (SANS MANGER

NI BOIRE NI FUMER), ET ACCOMPAGNE (LA CONDUITE DE VEHICULES

EST INTERDITE APRES L'ANESTHESIE).

VOTRE SORTIE AURA LIEU LE JOUR MEME, SAUF COMPLICATIONS.

Docteur Mohamed Slaoui
Spécialiste: Hépatologie - Gastro - Entérologie
Proctologie Médico - Chirurgicale
ENDOSCOPIE - ECHOGAPHIE
82, Rue Soumaya Angle Bd Abdelmoumen
2^e Etage, Immeuble « Fiat - Jeep » - Casablanca - Maroc
Tél: 0522 23 78 83 - Tél / Fax: 0522 25 99 88
slaouimed.doc@gmail.com

GA
1

Beane v. Bain

11 October

1825 pages 701 c



Casablanca, le في الدار البيضاء, في
17/05/2023

Compte-rendu de Fibroscopie Digestive Haute

BOUAFI El Hassan

Indication

ATCD GASTRITE HP+

Examen

CONDITIONS TECHNIQUES: Le matériel d'endoscopie a été nettoyé après double brossage par un détergeant alcalin pendant 10 minutes, puis décontaminé par un bain d'acide per acétique pendant 20 minutes. Le petit matériel (pinces à biopsies, anses, ...) est à usage unique.

Aucun dérivé sanguin n'a été administré pendant cet examen. L'examen est pratiqué par une vidéo-endoscopie OLYMPUS, diamètre 7,9mm

TOLERANCE : EXCELLENTE, EXAMEN PRATIQUE SOUS NARCO ANALGESIE A LA CLINIQUE LONGCHAMPS

CARDIA : CARDIA ANATOMIQUE à 37 cm des AD, se fermant bien lors des mouvements respiratoires, sans véritable hernie hiatale, le CARDIA MUQUEUX (ligne Z) est en situation normale;

ŒSOPHAGE : La muqueuse œsophagienne est lisse sur toute sa hauteur, il n'y a pas d'œsophagite;

ESTOMAC : Lac muqueux clair, peu abondant;

FUNDUS : Les plis du fundus paraissent conservés, s'effaçant à l'insufflation, la muqueuse fundique est d'aspect normal, il n'y a ni bourgeons ni ulcérations; biopsies faites

ANTRE : L'ogive antrale est lisse, la muqueuse est normale sans ulcérations ni érosions, on pratique de nombreuses biopsies antrales, angulaires sur une muqueuse normale

A noter un micro nodule millimétrique de la petite courbure, biopsie/exérèse

l'angulus, les faces et les courbures gastriques sont normales aussi bien en vision directe qu'en retrovision ;

PYLORE : Régulier, centré, franchi ;

BULBE : La muqueuse bulbaire est normale

DUODENUM : On progresse jusqu'à DII, les plis duodénaux paraissent normaux, la muqueuse duodénale est normale, la papille explorée en vision axiale est d'aspect endoscopique normal

Conclusion

1 FIBROSCOPIE OESO GASTRO DUODENALE NORMALE CE JOUR, AVEC

CHROMOENDOSCOPIE AU NBI

2. BIOPSIES MULTIPLES ETAGÉES SYSTÉMATIQUES FAITES

Docteur Mohamed Slaoui
Spécialiste Hépatologie - Gastro - Entérologie
Praticien en Endoscopie Digestive
82, Rue Soumaya, angle boulevard Abdelmoumen
2^e étage, immeuble « Fiat - Jeep », quartier Palmiers
Casablanca, Maroc
Tél : 05 22 23 78 83 - Fax : 05 22 25 99 87
E-mail : slaouimed.doc@gmail.com

CLINIQUE MEDICO CHIRURGICALE LONGCHAMPS

**PAIEMENT EFFECTUE PAR : BOUAFI EL
HASSANE**

**NOM DU PATIENT : M. BOUAFI EL
HASSAN**

DATE DE NAISSANCE : 09/07/1961

CLC23E17083858



Reçu N°: 32942

Paiement du 17/05/2023

Montant	3 450,00 Dh
Type de paiement	Chèque
Numéro du chèque :	2522951
Montant du chèque :	3 450,00 Dh
Banque :	BMCI

**Imprimé par : EL OUERDI AYOUB Le 17/05/2023
14h28**