

RECOMMANDATIONS IMPORTANTES A LIRE POUR ACTIVER LES REMBOURSEMENTS ET EVITER LES REJETS

Conditions générales :

- Le cadre réservé à l'adhérent doit être sûrement renseigné.
- Le cadre réservé au médecin doit être renseigné par le praticien lui-même notamment la nature de la maladie.
- La validité de la feuille de soins est limitée à 3 mois à compter de la première consultation.
- L'entente préalable est exigée pour toute hospitalisation médicale, chirurgicale, soins dentaires spéciaux, extractions multiples, parodontie orthodontie, prothèses dentaires, prothèses auditives ou orthopédiques ainsi que pour tous les actes effectués en série.
- En cas d'accident, une déclaration précisant les causes et circonstances de l'accident est à joindre à la feuille de soins.

Pharmacie :

- Les vignettes des médicaments doivent être obligatoirement jointes aux ordonnances.
- Pour les médicaments sans vignettes une facture de la pharmacie doit être jointe.

Radiologie et Biologie :

- La facture ainsi qu'une copie des résultats des analyses ou du compte rendu (sous pli confidentiel) doivent être jointes à l'ordonnance médicale pour toute demande de remboursement.
- Un pli confidentiel du médecin prescripteur des analyses ou radios peut être demandé par le médecin conseil de la mutuelle.

Optique :

- L'ordonnance du médecin prescripteur et la facture de l'opticien sont à joindre à la feuille de soins.

Rééducation :

- L'entente préalable renseignée par le médecin prescripteur est exigée avant le début des séances de rééducations.
- Pour le remboursement, la facture et le calendrier des séances effectuées sont à joindre à la feuille de soins.

Dentaire :

- En cas de prothèses ou de traitement canalaires, l'accord préalable renseigné sur la feuille de soins est obligatoire avant le début de traitement.
- La facture doit être jointe à la feuille de soins pour toute demande de remboursement.
- La radio-après soins est obligatoire en cas de prothèses ou de traitement canalaires.

Maladie et Affection Longue Durée ALD et ALC :

- La déclaration de maladie chronique doit être renseignée par le médecin prescripteur et renouvelée tous les 6 mois.

Adresses Mails utiles

- Réclamation : contact@mupras.com
- Prise en charge : pec@mupras.com
- Adhésion et changement de statut : adhesion@mupras.com

La MUPRAS garantit le respect de la loi n° 09-08 relative à la protection des personnes physiques à l'égard du traitement des données à caractère personnel.

M23-013547

Maladie

Dentaire

Optique

Autres

Matricule : 2698

Société :

Actif

Pensionné(e)

Autre :

Nom & Prénom : BOUTAIBI Lahoucine

Date de naissance : 02/07/1973

Adresse : Lot Sidi Abderrahmane Rue 29 N° 60

Tél. : 06 32 52 92 00 Total des frais engagés : 700 + 306,60 Dhs

Cadre réservé au Médecin

Cachet du médecin :

Dr. Med Amine BOUAB
Chirurgien Urologue
Les Résidences du Palais, Angle Bd. Ghant
et Yacoub El Mansour, Imm. "E" 3ème Etage
Tél: 022.39.10.50 - Fax: 022.39.10.51

Date de consultation : 18 MAI 2023

Nom et prénom du malade : BOUTAIBI Lahoucine Age :

Lien de parenté :

Lui-même

Conjoint

Enfant

Nature de la maladie :

Affection chronique

Affection longue durée ou chronique : ALD ALC

Pathologie :

En cas d'accident préciser les causes et circonstances

Dans le cas où la maladie aurait un caractère confidentiel communiquer les renseignements sous pli confidentiel à l'attention du médecin conseil de la Mutuelle.

Je déclare
l'exactitude des renseignements portés sur la présente déclaration. Je déclare
de la clause relative à la protection des données personnelles.

Le : 10/06/2023

RELEVE DES FRAIS ET HONORAIRES

Dates des Actes	Natures des Actes	Nombre et Coefficient	Montant détaillé des Honoraires	Cachet et signature du Médecin attestant le Paiement des Actes
29 MAI 2023	2x 10 1x 10 1x 10		3000.00 1000.00 1000.00 Total	  Dr. Amine BOUAB Urologist 10th Floor, Palais Angélique, Beirut, Lebanon Tel: +961 1 222 3100 Fax: +961 1 222 3105

EXECUTION DES ORDONNANCES

Cachet du Pharmacien ou du Fournisseur	Date	Montant de la Facture
		

ANALYSES - RADIOGRAPHIES

Cachet et signature du Laboratoire et du Radiologue	Date	Désignation des Coefficients	Montant des Honoraires

AUXILIAIRES MEDICAUX

Cachet et signature du Praticien	Date des Soins	Nombre				Montant détaillé des Honoraires
		A M	P C	I M	I V	

RELEVE DES FRAIS ET HONORAIRES

Le praticien est prié de préciser la dent traitée, l'acte pratiqué en indiquant la nature des soins.

Important:

Veuillez joindre les radiographies en cas de prothèses ou de traitement canalaires, ainsi que le bilan de l'ODF.

SOINS DENTAIRES	Dents Traitées	Nature des Soins	Coefficient	
				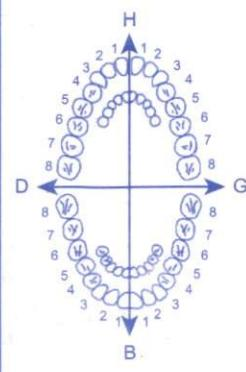 COEFFICIENT DES TRAVAUX <input type="text"/>
				MONTANTS DES SOINS <input type="text"/>
				DEBUT D'EXECUTION <input type="text"/>
				FIN D'EXECUTION <input type="text"/>
O.D.F PROTHESES DENTAIRES	DETERMINATION DU COEFFICIENT MASTICATOIRE			
	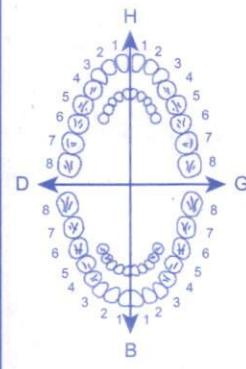 $ \begin{array}{r} H \quad 25533412 \quad 21433552 \\ D \quad 00000000 \quad 00000000 \\ B \quad 35533411 \quad 11433553 \end{array} $			COEFFICIENT DES TRAVAUX <input type="text"/>
	<p>[Création, remont, adjonction] Fonctionnel, Thérapeutique, nécessaire à la profession</p>			MONTANTS DES SOINS <input type="text"/>
				DATE DU DEVIS <input type="text"/>
				DATE DE L'EXECUTION <input type="text"/>

VISA ET CACHET DU PRATICIEN ATTESTANT LE DEVIS

VISA ET CACHET DU PRATICIEN ATTESTANT L'EXECUTION

Docteur Mr. Amine BOUAB

CHIRURGIEN UROLOGUE

Diplômé de la faculté de médecine

Saint-Antoine (Paris VI)

Ancien interne des Hôpitaux de Paris

Echographie rénale et vésico-prostatique

Endoscopie diagnostique et interventionnelle

Lithotripsie extra-corporelle

الدكتور محمد أمين بواب

جراح اخصاصي في أمراض الكلي
و المسالك البولية و التناسلية

خريج كلية الطب

سان أنطوان (باريس VI)

طبيب داخلي سابق بمستشفيات باريس

الكشف بالصدى

الفحص و الجراحة بالاليات البصرية للمسالك البولية

تفويت حصى الكلي

Casablanca, le

28/05/2023

الدار البيضاء، في:

Mr BOUAB Amin Amin

153,30 x 2
306 جم
Dexamox 160 mg
1 gel x 2 جم putt 1 mois

صيغة المليون
Pharmacie AL MOTAHIDA
31 Rue 30 Los Etil Abderrahmane
Oujda Casablanca 222.000



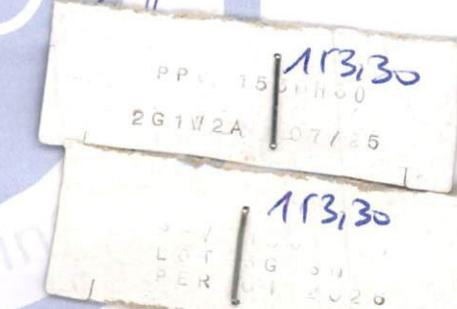

Dr. Med Amine BOUAB
Chirurgien urologue
N° 10 Bd Ghandi
Casablanca 222.000

CHIRUGIEN UROLOGUE

Diplômé de la faculté de médecine Saint-Antoine (Paris VI)

Ancien interne des Hôpitaux de Paris

Echographie rénale et vésico-prostatique

Endoscopie diagnostique et interventionnelle

Lithotripsie extra-corporelle

جراح اختصاصي في أمراض الكلى
و المسالك البولية و التناسلية

خريج كلية الطب بباريس (فرنسا) ١

طبيب داخلي سابق بمستشفيات باريس

الكشف بالصدى

الفحص و الجراحة بالآليات البصرية للمسالك البولية

تفتيت حصى الكلى

29 MAI 2023

Casablanca, Le 29 MAI 2023 الدار البيضاء، في

NOTE D'HONORAIRES

Le Docteur,

Dr. M. Amine BOUAB
Chirurgien Urologue
Les Résidences du Palais, Angle Bd. Ghandi
et Yacoub El Mansour, Imm. "E" - 3ème Etage
tel: 022.39.10.50 - Fax: 022.39.10.51

Prie

Mr /Mme /Mlle

BOUMZAIRIG Lahoucine

D'accepter l'expression de ses sentiments distingués et lui présente

Pour Une consultation = 300.00dhs
Echographie rénale et vésicale = 400.00dhs

S'élevant à la somme de 700.00dhs

SEPT CENT DIRHAMS

Signature et cachet du médecin

CHIRUGIEN UROLOGUE

Diplômé de la faculté de médecine Saint-Antoine (Paris VI)

Ancien interne des Hôpitaux de Paris

Echographie rénale et vésico-prostatique

Endoscopie diagnostique et interventionnelle

Lithotripsie extra-corporelle

جراح اختصاصي في أمراض الكلى
و المسالك البولية و التنايسالية

خريج كلية الطب بباريس (فرنسا) ١
طبيب داخلي سابق بمستشفيات باريس

الكشف بالصدى

الفحص و الجراحة بالآليات البصرية للمسالك البولية

تفويت حصى الكلى

Casablanca, Le 29. MAI 2023 الدار البيضاء، في

**COMPTE RENDU D'ECHOGRAPHIE RENALE ET VESICO-
PROSTATIQUE SUS PUBLIENNE**

NOM : Mr BOUMZAIRIG

PRENOM : Lahoucine

RENSEIGNEMENTS CLINIQUES :

Contrôle prostatique

Absence d'épanchement intra-péritonéal et adénopathie abdominale.

Le rein droit est en situation lombaire, de taille et de morphologie normale avec une bonne différenciation cortico-médullaire ; il n'y a pas d'image de lithiase, ni hypotonie des calices, ni dilatation des cavités excrétrices. Il n'a pas été vu de masse focale.

Le rein gauche est en situation lombaire, de taille et de morphologie normale avec une bonne différenciation cortico-médullaire ; il n'y a pas d'image de lithiase, ni hypotonie des calices, ni dilatation des cavités excrétrices. Il n'a pas été vu de masse focale.

La rate est de situation, de taille et d'échostructure normales.

La vessie est en semi réplétion, à contenu anéchogène à paroi épaisse et régulière. Pas de prolifération endoluminale ou pariétale, ni de lithiase visible. Après miction, on note un résidu post-mictionnel non significatif.

L'exploration de la prostate par voie sus pubienne ne montre pas de lobe médian saillant. Par ailleurs, prostate de taille normale et d'échostructure homogène, pesant environ 30 g.

Absence d'épanchement pelvien.

CONCLUSION: Echographie rénale et vésico-prostatique ne révélant pas à ce jour, d'HBP manifeste. RPM négligeable.

A compléter par une débitmétrie.

Dr. Med Amine BOUAB
Chirurgien Urologue
Les Résidences du Palais, Angle Bd. Ghandi
et Yacoub El Mansour, Imm. E. 3^{ème} étage
Tél : 022.39.10.50 Fax : 022.39.10.51