

# RECOMMANDATIONS IMPORTANTES A LIRE POUR ACTIVER LES REMBOURSEMENTS ET EVITER LES REJETS

## Conditions générales :

- Le cadre réservé à l'adhérent doit être dûment renseigné.
- Le cadre réservé au médecin doit être renseigné par le praticien lui-même notamment la nature de la maladie.
- La validité de la feuille de soins est limitée à 3 mois à compter de la première consultation.
- L'entente préalable est exigée pour toute hospitalisation médicale, chirurgicale, soins dentaires spéciaux, extractions multiples, parodontie orthodontie, prothèses dentaires, prothèses auditives ou orthopédiques ainsi que pour tous les actes effectués en série.
- En cas d'accident, une déclaration précisant les causes et circonstances de l'accident est à joindre à la feuille de soins.

## Pharmacie :

- Les vignettes des médicaments doivent être obligatoirement jointes aux ordonnances.
- Pour les médicaments sans vignettes une facture de la pharmacie doit être jointe.

## Radiologie et Biologie :

- La facture ainsi qu'une copie des résultats des analyses ou du compte rendu (sous pli confidentiel) doivent être jointes à l'ordonnance médicale pour toute demande de remboursement.
- Un pli confidentiel du médecin prescripteur des analyses ou radios peut être demandé par le médecin conseil de la mutuelle.

## Optique :

- L'ordonnance du médecin prescripteur et la facture de l'opticien sont à joindre à la feuille de soins.

## Éducation :

- L'entente préalable renseignée par le médecin prescripteur est exigée avant le début des séances de rééducations.

Pour le remboursement, la facture et le calendrier des séances effectuées sont à joindre à la feuille de soins.

## Dentaire :

- En cas de prothèses ou de traitement canaux, l'accord préalable renseigné sur la feuille de soins est obligatoire avant le début de traitement.
- La facture doit être jointe à la feuille de soins pour toute demande de remboursement.
- La radio après soins est obligatoire en cas de prothèses ou de traitement canaux.

## Maladie et Affection Longue Durée ALD et ALC :

- La déclaration de maladie chronique doit être renseignée par le médecin prescripteur et renouvelée tous les 6 mois.



**MUPRAS**  
Mutuelle de Prévoyance  
& d'Actions Sociales  
de Royal Air Maroc

## Déclaration de Maladie

N° W21-771736

☐ Maladie

☐ Dentaire

☐ Optique

☐ Autres

Cadre réservé à l'adhérent (e)

Matricule : 1012

Société :

☐ Actif

☐ Pensionné(e)

☐ Autre :

Nom & Prénom : TRAOU

FADOU

Date de naissance :

Adresse :

Tél. :

Total des frais engagés :

Dhs

Cadre réservé au Médecin

Cachet du médecin :

Dr. TAZI Nasser  
Gastro Entérologue  
38, Angle Bd Laila Yacout Rue El Araar  
Casablanca - Tél: 0522 22 29 12  
INP: 091133892

Date de consultation :

Nom et prénom du malade : TRAOU Fadou

Age :

Lien de parenté :

☐ Lui-même

☐ Conjoint

☐ Enfant

Nature de la maladie :

gastro

En cas d'accident préciser les causes et circonstances :

Dans le cas où la maladie aurait un caractère confidentiel, communiquer les renseignements sous pli confidentiel à l'attention du médecin conseil de la Mutuelle.

J'atteste sur l'honneur l'exactitude des renseignements portés sur la présente déclaration. Je déclare avoir pris connaissance de la clause relative à la protection des données personnelles.

Fait à :

Le : / /

Signature de l'adhérent(e) :

## Adresses Mails utiles

- 0 Réclamation : contact@mupras.com
- 0 Prise en charge : pec@mupras.com
- 0 Adhésion et changement de statut : adhesion@mupras.com

La MUPRAS garantit le respect de la loi n° 09-08 relative à la protection des personnes physiques à l'égard du traitement des données à caractère personnel.

Centre Allal Ben Abdellah - 6ème Etage Anglé Rue Mohamed Fakir et Rue Allal Ben Abdellah - Quartier de l'Horloge  
Casablanca 20000 - Tél : 05 22 20 45 45 (LG) - Fax : 05 22 22 78 18 - www.mupras.com

Autorisation CNDP N° : A-A-2 / 2019



# RELEVÉ DES FRAIS ET HONORAIRES

Dates des Actes	Natures des Actes	Nombre et Coefficient	Montant détaillé des Honoraires	Cachet et signature du Médecin attestant le Paiement des Actes
05/04/23	G2		300,00	INP : 0911338921

Dr. TAZI Nasser  
Gastro-Entérologue  
38, Angoulême Yacht Club Ave El Aarar  
Casablanca - Tél: 0522 22 29 12  
INP: 091133892

## EXECUTION DES ORDONNANCES

Cachet du Pharmacien ou du Fournisseur	Date	Montant de la Facture
	05/04/23	217,80

## ANALYSES - RADIOGRAPHIES

Cachet et signature du Médecin et du Radiologue	Date	Désignation des Coefficients	Montant des Honoraires
Dr. Mourad CHEROUH RADIOLOGUE 160, Rue Mostapha El Maani (02) Casablanca Tél: 0522 22 29 12 Email: m-cherouh@casablanca.ma	05 AVR 23	(2 + 3) / 11	600,00

## AUXILIAIRES MEDICAUX

Cachet et signature du Particien	Date des Soins	Nombre				Montant détaillé des Honoraires
		AM	PC	IM	IV	

## VOLET ADHERENT

\* Il est entendu que le règlement est conditionné par la fourniture de tous les justificatifs exigés par la Mutuelle.



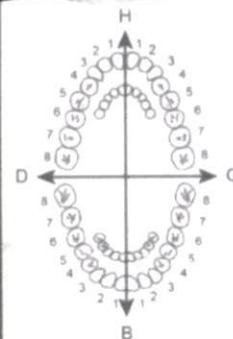

## O.D.F. PROTHESES DENTAIRES



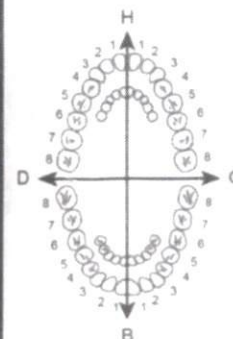

## DETERMINATION DU COEFFICIENT MASTICATOIRE

H	G
25533412	21433552
00000000	00000000
D	G
00000000	00000000
35533411	11433553
B	

(Création, remont, adjonction)

Fonctionnel, Thérapeutique, nécessaire à la profession

MONTANTS  
DES SOINS

DEBUT  
D'EXECUTION

FIN  
D'EXECUTION

COEFFICIENT  
DES TRAVAUX

MONTANTS  
DES SOINS

DATE DU  
DEVIS

DATE DE  
L'EXECUTION

VISA ET CACHET DU PRATICIEN ATTESTANT LE DEVIS

VISA ET CACHET DU PRATICIEN ATTESTANT L'EXECUTION

# Docteur TAZI Nasser

Diplômé de la faculté  
de médecine de Nancy  
Spécialiste

des Maladies de l'Appareil Digestif  
Endoscopie et échographie Digestives

Sur Rendez-vous



5 AVR 2023

# الدكتور التازي ناصر

خريج كلية الطب بناتسي  
إختصاصي في أمراض الجهاز الهضمي  
(المعدة-الأمعاء-الكبد-البواسير)  
الكشف بالمنظار و الصدى

بالموعد

Casablanca, Le : \_\_\_\_\_ : الدار البيضاء في

102.00 M<sup>re</sup> TRADY Fadwa  
1) Aulca n° de 28  
21.00 2 gélule 1/ 20' N rep  
2) Sclorax N  
3) Eudural 1K  
62.70 3 gélule au bank de base  
4) Arginine 1K  
32.10 1 c. seule 1K 2 gél. de 1/2 N rep  
5) Mutsa 1K  
217.80 1 c. seule 1K 2 gél. de 1/2 N rep

**Veyrc**  
LOT:553  
PER:04/25  
PPV:62,70DH

Pharmacie La  
319, Bd Moulay  
CASABLANCA  
Tel / Fax 0522 27 67  
E.L. ALLALI Naoual

Pharmacie La Corniche  
319, Bd Moulay Youssef  
CASABLANCA  
Tel / Fax 0522 27 67 03

38, Angle Bd Lalla Yacout - Rue EL ARAAR  
( Ex.Rue Gay Lussac) - Imm BMCI Casablanca 01

Tél.: 0522 22 29 12 - GSM : 06 61 31 84 07

Dr. TAZI Nasser  
Gastro Entérologue  
38, Angle Bd Lalla Yacout Rue El Araar  
Casablanca - Tél: 0522 22 29 12  
0911 33892

38, زاوية شارع لالة اليافوت وزقة العرار

عمارة بيمسي - الدار البيضاء 01

ف : 05 22 22 29 12 المحمول : 07 4

AMM N° : 570/17 DMP/21/NR

110068-03

LOT: 22199  
PER: 05/2025  
PPU: 102,00 DH

0200 8VA 2 8

2025-05-05

**Meda**

**COMPOSITION :**

Clidinium bromure (DCI) ..... 2,5 mg

Chlordiazépoxyde ..... 5 mg

Excipients q.s.p ..... 1 comprimé dragéifié

Excipients à effet notoire :

Lactose et saccharose.

Avant toute utilisation, lire attentivement  
la notice intérieure.

**Librax®** 5 / 2,5 mg 

30 comprimés dragéifiés



6 118000 280019

**LOT:22170 PER:11/2025**  
**PPV:21,00 DH**

Fabriqué sous licence **Meda**  
par les laboratoires **Steripharma**  
Z.I Lina N° 347 Sidi Maârouf - Casablanca  
Amine TAHIRI Pharmacien



32, NO

# Docteur TAZI Nasser

Diplômé de la faculté  
de médecine de Nancy  
Spécialiste

des Maladies de l'Appareil Digestif  
Endoscopie et échographie Digestives

Sur Rendez-vous



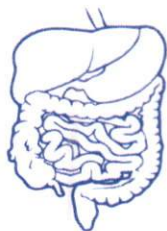

## الدكتور التازي ناصر

خريج كلية الطب بنانسي  
اختصاصي في أمراض الجهاز الهضمي  
(المعدة - الأمعاء - الكبد - البواسير)  
الكشف بالمنظار والصدى  
بالموعد

Casablanca, le : 05 AVR 2023

الدار البيضاء في:

M<sup>me</sup> TRADY Fadwa

Echographie abdominale

Rx ds sinus. (Bladder)

05 AVR. 2023

Dr. TAZI Nasser  
Gastro Entérologue  
38, Angle Bd Lalla Yacout Rue EL ARAAR  
Casablanca - Tél: 05 22 22 29 12  
INP: 091133892

Dr. Mourad CHKILI  
RADIOLOGUE  
160, Rue Mostapha El Maani 20130, Casablanca  
Tél: 05 22 22 11 77 - 05 22 20 76 10  
Email: m.chkili@gmail.com

**DR. CHKILI MOURAD**  
**160, RUE MOSTAFA EL MAANI**  
**TEL : 022 22 11 77 / 05 22 20 76 10**  
**PATENTE : N° 34103962**  
**CNSS : 1782178**  
**I.N.P : 091042051**  
**ICE : 001660283000036**  
**IF : 41703962**



**FACTURE N° 08 04 23**

Reçu de TRADY FADWA

La somme de SIX CENTS dirhams (600.00 DH)

Correspondant au montant de mes honoraires pour :

-RADIO : BLONDEAU. Z11

+ ECHOGRAPHIE ABDOMINALE. K30

**P.S : Toute réclamation ultérieure, concernant le montant  
facturé ou la date de facturation sera rejetée, nous vous  
serons gré de bien vouloir vérifier ces deux données sur  
le présent reçu.**

**Dr. Mourad CHKILI**  
**RADIOLOGUE**  
160, Rue Mostapha El Maani 20139 - Casablanca  
Tel: 05 22 22 11 77 - 05 22 20 76 10  
E-mail: m.chkili@gmail.com

Fait à Casablanca le, 05.04.2023

SIGNATURE



(Aucun objet)

Fadoua Trady <fadouatrady2@gmail.com>

Ven 02/06/2023 11:03

À : TRADI FEDOUA <FTRADI@RoyalAirMaroc.com>



الفحص بالأشعة مصطفي المعاني  
RADIOLOGIE MOSTAPHA EL MAANI  
180 : شارع مصطفى المعاني 20130 : الدار البيضاء - المغرب : 0522 22 11 11 : الهاتف : 0522 22 11 11 : الفاكس : 0522 22 11 10  
180 Rue Mostapha El Maani 20130 - Casablanca - Tel: 0522 22 11 11 Fax: 0522 22 11 10

Dr. CHBIL M.  
Radiologue  
Diplômé de la Faculté de Médecine de Paris  
COCHIN PORT ROYAL  
Ancien Attaché Associé des Hôpitaux de Paris  
N° d'autorisation : 11793 du 23-04-93

المختبر الإشعاعي مراد  
إختصاصي في الفحص بالأشعة  
مخرج كلية الطب بباريس  
أطبيب ملحق سابقا بمستشفيات باريس  
رخصة رقم : 11793 بتاريخ : 23-4-93

mercredi 5 avril 2023.

NOM ET PRENOM : TRADY FADWA  
EX : BLONDEAU  
POUR LE DR : TAZI NASSER

Transparence normale des sinus de la face.



Envoyé de mon iPhone

الفحص بالأشعة مصطفى المعاني  
**RADIOLOGIE MOSTAPHA EL MAANI**

180, شارع مصطفى المعاني 20 130 الدار البيضاء - الهاتف : 0522 22 11 77 - الفاكس : 0522 20 76 10  
160, Rue Mostapha EL Maani 20130 - Casablanca - Tél : 0522 22 11 77 - Fax : 0522 20 76 10

**Dr. CHKILI M.**  
Radiologue

Diplômé de la Faculté de Médecine de Paris  
COCHIN PORT ROYAL  
Ancien Attaché Associé des Hôpitaux de Paris  
N° d'autorisation : 11793 du 23-04-93

الدكتور الشكيلي مراد  
إختصاصي في الفحص بالأشعة  
خريج كلية الطب بباريس  
طبيب ملحق سابقا بمستشفيات باريس  
رخصة رقم : 11793 بتاريخ : 23-4-93

mercredi 5 avril 2023.

NOM ET PRENOM : TRADY FADWA  
ECHOGRAPHIE ABDOMINALE  
POUR LE DR : TAZI NASSER

Le foie est de taille normale, ses contours sont réguliers et son échostructure est homogène.  
Absence de dilatation des voies biliaires intra ou extra hépatiques.  
La vésicule biliaire est alithiasique, à paroi fine.  
L'œsophage intra abdominal est d'épaisseur normale, sans stigmate échographique en faveur d'un reflux gastro oesophagien.  
Absence d'anomalie des vaisseaux intra hépatiques qui sont normalement orientés et perméables.  
Le pancréas et la rate sont normaux.  
Les deux reins sont de taille normale, présentant une bonne différenciation cortico-médullaire, sans dilatation des cavités pyélo-calicielles.  
Absence d'épanchement intra-péritonéal.  
Absence d'adénopathie profonde.

CONCLUSION :

Examen normal.

**Dr. Mourad CHKILI**  
RADIOLOGUE  
160, Rue Mostapha EL Maani 20130 - Casablanca  
Tél: 05 22 22 11 77 - Fax: 05 22 20 76 10  
Email: m.chkili@gmail.com

DR. M. CHKILI