

RECOMMANDATIONS IMPORTANTES A LIRE POUR ACTIVER LES REMBOURSEMENTS ET EVITER LES REJETS

Conditions générales :

- Le cadre réservé à l'adhérent doit être dûment renseigné.
- Le cadre réservé au médecin doit être renseigné par le praticien lui-même notamment la nature de la maladie.
- La validité de la feuille de soins est limitée à 3 mois à compter de la première consultation.
- L'entente préalable est exigée pour toute hospitalisation médicale, chirurgicale, soins dentaires spéciaux, extractions multiples, parodontie orthodontie, prothèses dentaires, prothèses auditives ou orthopédiques ainsi que pour tous les actes effectués en série.
- En cas d'accident, une déclaration précisant les causes et circonstances de l'accident est à joindre à la feuille de soins.

Pharmacie :

- Les vignettes des médicaments doivent être obligatoirement jointes aux ordonnances.
- Pour les médicaments sans vignettes une facture de la pharmacie doit être jointe.

Radiologie et Biologie :

- La facture ainsi qu'une copie des résultats des analyses ou du compte rendu (sous pli confidentiel) doivent être jointes à l'ordonnance médicale pour toute demande de remboursement.
- Un pli confidentiel du médecin prescripteur des analyses ou radios peut être demandé par le médecin conseil de la mutuelle.

Optique :

- L'ordonnance du médecin prescripteur et la facture de l'opticien sont à joindre à la feuille de soins.

Rééducation :

- L'entente préalable renseignée par le médecin prescripteur est exigée avant le début des séances de rééducations.
- Pour le remboursement, la facture et le calendrier des séances effectuées sont à joindre à la feuille de soins.

Dentaire :

- En cas de prothèses ou de traitement canaux, l'accord préalable renseigné sur la feuille de soins est obligatoire avant le début de traitement.
- La facture doit être jointe à la feuille de soins pour toute demande de remboursement.
- La radio-après soins est obligatoire en cas de prothèses ou de traitement canaux.

Maladie et Affection Longue Durée ALD et ALC :

- La déclaration de maladie chronique doit être renseignée par le médecin prescripteur et renouvelée tous les 6 mois.

Adresses Mails utiles

- Réclamation : contact@mupras.com
- Prise en charge : pec@mupras.com
- Adhésion et changement de statut : adhesion@mupras.com

La MUPRAS garantit le respect de la loi n° 09-08 relative à la protection des personnes physiques à l'égard du traitement des données à caractère personnel.

MUPRAS : Centre Allal Ben Abdellah - 6ème Etage Angle Rue Mohamed Fakir et Rue Allal Ben Abdellah - Quartier de l'Horloge Casablanca 20000 - Tél. : 05 22 20 45 45 (LG) - Fax : 05 22 22 78 18 - www.mupras.com



Déclaration de Maladie

M23-004976

☐ Maladie

☐ Dentaire

☐ Optique

☒ Autres

Cadre réservé à l'adhérent (e)

Matricule : 5404 Société : R.A.M.

☐ Actif ☐ Pensionné(e) ☒ Autre : Retraite

Nom & Prénom : MEJBAH SAKINA

Date de naissance : 1/1/1951

Adresse : 38 Rue de l'Indépendance Casablanca

Tél : 0661456468 Total des frais engagés : 1500,- Dhs

Cadre réservé au Médecin

Cachet du médecin :



Date de consultation : / /

Nom et prénom du malade : TAZI Damsel Age : 76 ans

Lien de parenté : ☐ Lui-même ☒ Conjoint ☐ Enfant

Nature de la maladie : Réaction post-infectieuse

Affection longue durée ou chronique : ☐ ALD ☐ ALC Pathologie : 05 JUN 2023

En cas d'accident préciser les causes et circonstances :

Dans le cas où la maladie aurait un caractère confidentiel, communiquer les renseignements sous pli confidentiel à l'attention du médecin conseil de la Mutuelle.

J'atteste sur l'honneur l'exactitude des renseignements portés sur la présente déclaration. Je déclare avoir pris connaissance de la clause relative à la protection des données personnelles.

Fait à : Le : Casablanca 17/5/2013

Signature de l'adhérent(e) :



Laboratoire de pathologie ★ Pathology Center

Dr Meryem Cherkaoui

Diplômée de l'Université Claude Bernard de Lyon - France

Nom & prénom : **TAZI Jaouad**

FACTURE N° : 23/0857

DATE : 09/05/2023

Désignation	Cotation	Montant
Pièce opératoire complexe	1360P	1500,00
Total Cotation		Total Montant
		1500,00

Arrêtée la présente Facture à la somme de :

MILLE CINQ CENTS DIRHAMS

PAYÉ EN ESPÈCES



59, Bd Rahal El Meskini - 3ème Etage - Casablanca 59, شارع رحال المسكيني - الطابق الثالث - الدار البيضاء

Tél. : 05 22 54 01 93 - Fax : 05 22 44 78 02 - E-mail : patholab6@hotmail.fr - Taxe Professionnelle : 34303849 - I.F. : 41903849

I C E : 001807132000085 - CNSS 600741



Laboratoire de pathologie ★ Pathology Center

59, Bd Rahal El Meskini - Casa - Tél.: 05 22 54 01 93 - Fax : 05 22 44 78 02

E-mail : patholab6@hotmail.fr



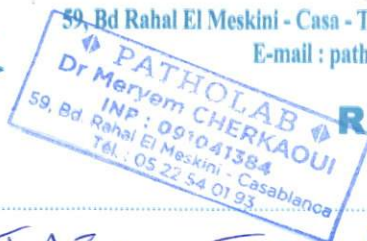

REÇU

N/Réf :

Reçu de Mr.

TAZI Faouad

payé

La somme de :

Pour :

Le :

09/05/2022





Laboratoire de pathologie ★ Pathology Center

Dr Meryem Cherkaoui

Diplômée de l'Université Claude Bernard de Lyon - France

Casablanca, le 17 mai 2023.

Nréf : 23H0827.

Nom et prénom : TAZI Jaouad.

Age : 76 ans.

Nature du prélèvement : Résection du rectum. Colostomie. Collerettes rectale et colique.

Reçu le : 9.5.23.

RC : néo du rectum.

Examen demandé par le Dr RZAL Khalid.

COMPTE-RENDU ANATOMOPATHOLOGIQUE

*MACROSCOPIE :

La pièce de Résection rectale reçue avec ses 2 collerettes d'anastomose mesure 12cm de long à l'état fixé. Son ouverture révèle la présence d'une lésion tumorale ulcéro-bourgeonnante circonférentielle, de 4.2cm de hauteur, R0, située à 1.5cm de la tranche chirurgicale. Le reste de la muqueuse rectale est sans aspect lésionnel apparent. Sur tranches transversales étagées, cette tumeur revêt un caractère infiltrant, panpariétal et semble envahir focalement le plan graisseux péri colique (T3 ?).

La dissection du tissu graisseux péri et mésocolorectal permet de prélever 18 ganglions mesurant entre 2mm et 11 mm de diamètre.

Est adressée séparément une résection de colostomie mesurant 6cm x 7cm x 3.5cm dans ses plus grandes dimensions.

*HISTOLOGIE :

1°/Tumeur : 3 prélèvements étagés sont réalisés à ce niveau. L'aspect histologique global observé sur les sections tumorales examinées est celui d'un Adénocarcinome Lieberkühnien globalement bien différencié ulcéré, infiltrant panpariétal atteignant focalement le plan graisseux (Stade pT3), comportant une zone moyennement différenciée; la lésion néoplasique est d'architecture tubulo-glandulaire par places villeuse, composée de tubes glandulaires épars rarement, coalescents formant quelques petits massifs polyadénoïdes et un massifs cribriforme (lame t3). L'épithélium glandulaire cylindrique éosinophile pseudostratifié, est caractérisé par des noyaux cellulaires volumineux hyperchromatiques fortement nucléolés, entassés, parfois en mitose. La stroma réaction est fibro-inflammatoire, par places desmoplastique avec nappes inflammatoires riches en polynucléaires associées, ailleurs, à des îlots lymphoïdes à centre clair. La Clearance est de 10mm.

Il n'a pas été relevé d'image d'EPN ou neurotropisme tumoral amis est repéré un micro-embolie tumoral vasculaire.

2°/ Ganglions locorégionaux : On ne relève pas de métastase carcinomateuse au sein des 18 ganglions lymphatiques prélevés (Stade pN0).

3°/Collerettes d'anastomose : Saines (R0). Paroi rectale et colique sans particularité lésionnelle notable en dehors une discrète inflammation et micro-congestion interstitielles.

4°/ Le prélèvement effectué au niveau de la zone de stomie ne montre pas de particularité lésionnelle en dehors d'un aspect légèrement inflammatoire et remanié fibreux du chorion sous-muqueux et du versant dermique avec néogenèse vasculaire capillaire. Pas de malignité.

CONCLUSION:

*Adénocarcinome Lieberkühnien bien et moyennement différencié, ulcéro-infiltrant, panpariétal, circonférentiel de 4.2cm de hauteur, atteignant focalement le plan graisseux ; R0, STADE pT3 pN0 (18ggs négatifs) cM0, Pn0, avec présence d'un micro embolie tumoral vasculaire. Clearance = 10mm.

*Zone de stomie inflammatoire remaniée, sans autre particularité.



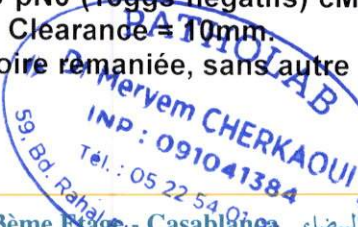

Dr. Meryem Cherkaoui, Pathologiste.



59, Bd Rahal El Meskini - 3ème Etage - Casablanca

Tél. : 05 22 54 01 93 - Fax : 05 22 44 78 02 - E-mail : patholab6@gmail.fr - Taxe Professionnelle : 34303849 - I.F. : 41903849

I C E : 001807132000085 - I N P E : 093003234

CNSS : 6007141