

RECOMMANDATIONS IMPORTANTES A LIRE POUR ACTIVER LES REMBOURSEMENTS ET EVITER LES REJETS

Conditions générales :

- Le cadre réservé à l'adhérent doit être dûment renseigné.
- Le cadre réservé au médecin doit être renseigné par le praticien lui-même notamment la nature de la maladie.
- La validité de la feuille de soins est limitée à 3 mois à compter de la première consultation.
- L'entente préalable est exigée pour toute hospitalisation médicale, chirurgicale, soins dentaires spéciaux, extractions multiples, parodontie orthodontie, prothèses dentaires, prothèses auditives ou orthopédiques ainsi que pour tous les actes effectués en série.
- En cas d'accident, une déclaration précisant les causes et circonstances de l'accident est à joindre à la feuille de soins.

Pharmacie :

- Les vignettes des médicaments doivent être obligatoirement jointes aux ordonnances.
- Pour les médicaments sans vignettes une facture de la pharmacie doit être jointe.

Radiologie et Biologie :

- La facture ainsi qu'une copie des résultats des analyses ou du compte rendu (sous pli confidentiel) doivent être jointes à l'ordonnance médicale pour toute demande de remboursement.
- Un pli confidentiel du médecin prescripteur des analyses ou radios peut être demandé par le médecin conseil de la mutuelle.

Optique :

- L'ordonnance du médecin prescripteur et la facture de l'opticien sont à joindre à la feuille de soins.

Rééducation :

- L'entente préalable renseignée par le médecin prescripteur est exigée avant le début des séances de rééducations.
- Pour le remboursement, la facture et le calendrier des séances effectuées sont à joindre à la feuille de soins.

Dentaire :

- En cas de prothèses ou de traitement canaux, l'accord préalable renseigné sur la feuille de soins est obligatoire avant le début de traitement.
- La facture doit être jointe à la feuille de soins pour toute demande de remboursement.
- La radio-après soins est obligatoire en cas de prothèses ou de traitement canaux.

Maladie et Affection Longue Durée ALD et ALC :

- La déclaration de maladie chronique doit être renseignée par le médecin prescripteur et renouvelée tous les 6 mois.

Adresses Mails utiles

- Réclamation : contact@mupras.com
- Prise en charge : pec@mupras.com
- Adhésion et changement de statut : adhesion@mupras.com

La MUPRAS garantit le respect de la loi n° 09-08 relative à la protection des personnes physiques à l'égard du traitement des données à caractère personnel.

MUPRAS : Centre Allal Ben Abdellah - 6ème Etage Angle Rue Mohamed Fakir et Rue Allal Ben Abdellah - Quartier de l'Horloge Casablanca 20000 - Tél. : 05 22 20 45 45 (LG) - Fax : 05 22 22 78 18 - www.mupras.com



Déclaration de Maladie

M22- 0039081

☐ Maladie

☐ Dentaire

☐ Optique

☐ Autres

Cadre réservé à l'adhérent (e)

Matricule : 8350 Société : R.A.M.
☐ Actif ☒ Pensionné(e) ☐ Autre : 464829
Nom & Prénom : KHI2200 LANZEN
Date de naissance : 1960-1-1
Adresse : SIDIMAA ROUF N298 TASSIAT NARAF
C.A.S.
Tél. : 0664062290 Total des frais engagés : Dhs

Cadre réservé au Médecin

Cachet du médecin :

Dr. Hassan CHADER
Chirurgien Esthétique et Plastique
INPE : 091194787
221, Bd. Zerkouni Résidence Fahd
2ème Etage - Casablanca

Date de consultation : 31/05/23
Nom et prénom du malade : KHI2200 LANZEN Age :
Lien de parenté : ☒ Lui-même ☐ Conjoint ☐ Enfant
Nature de la maladie : Extraction de tumeur de la nuque et du dos
Affection longue durée ou chronique : ☐ ALD ☐ ALC Pathologie :
En cas d'accident préciser les causes et circonstances :

Dans le cas où la maladie aurait un caractère confidentiel, communiquer les renseignements sous pli confidentiel à l'attention du médecin conseil de la Mutuelle.

J'atteste sur l'honneur l'exactitude des renseignements portés sur la présente déclaration. Je déclare avoir pris connaissance de la clause relative à la protection des données personnelles.

Fait à : Le : / /
Signature de l'adhérent(e) :

Autorisation CNDP N° : A-A-215 / 2019

RELEVÉ DES FRAIS ET HONORAIRES

Dates des Actes	Natures des Actes	Nombre et Coefficient	Montant détaillé des Honoraires
14/03/23	CS	CS	400,00
31/05/23	Lipome de la nuque Lipome kystique du dos Mulle	CS	7500,00 (K & Fracture)

Dr. Hassan CHADER
 Chirurgien Esthétique et Plastique
 attestant le Paiement des Actes
 INPE : 091194787
 221, Bd. Zerkouni Résidence Fahd
 2ème Etage - Casablanca

EXECUTION DES ORDONNANCES

Cachet du Pharmacien ou du Fournisseur	Date	Montant de la Facture
PHARMACIE DAOUSS	31/05/2023	356,40

ANALYSES - RADIOGRAPHIES

Cachet et signature du Laboratoire et du Radiologue	Date	Désignation des Coefficients	Montant des Honoraires
Dr. D. M. Khelil Spécialiste en Radiologie Imagerie Médicale Tél. 22 58 10 16	14/03/23	DM Doleh Cran	2100,00
	31/05/23	P818	900,00

AUXILIAIRES MEDICAUX

Cachet et signature du Praticien	Date des Soins	Nombre				Montant détaillé des Honoraires
		AM	PC	IM	IV	

RELEVÉ DES FRAIS ET HONORAIRES

Le praticien est prié de préciser la dent traitée, l'acte pratiqué en indiquant la nature des soins.

Important :

Veuillez joindre les radiographies en cas de prothèses ou de traitement canaux, ainsi que le bilan de l'ODF.

SOINS DENTAIRES	Dents Traitées	Nature des Soins	Coefficient											
				COEFFICIENT DES TRAVAUX <input type="text"/>										
				MONTANTS DES SOINS <input type="text"/>										
				DEBUT D'EXECUTION <input type="text"/>										
				FIN D'EXECUTION <input type="text"/>										
O.D.F PROTHESES DENTAIRES	DETERMINATION DU COEFFICIENT MASTICATOIRE													
	<table border="1"> <tr> <td colspan="2">H</td> </tr> <tr> <td>25533412 00000000</td> <td>21433552 00000000</td> </tr> <tr> <td>D</td> <td>G</td> </tr> <tr> <td>00000000 35533411</td> <td>00000000 11433553</td> </tr> <tr> <td colspan="2">B</td> </tr> </table>		H		25533412 00000000	21433552 00000000	D	G	00000000 35533411	00000000 11433553	B			COEFFICIENT DES TRAVAUX <input type="text"/>
	H													
	25533412 00000000	21433552 00000000												
	D	G												
	00000000 35533411	00000000 11433553												
	B													
				MONTANTS DES SOINS <input type="text"/>										
	(Création, remont, adjonction) Fonctionnel, Thérapeutique, nécessaire à la profession			DATE DU DEVIS <input type="text"/>										
				DATE DE L'EXECUTION <input type="text"/>										

VISA ET CACHET DU PRATICIEN ATTESTANT LE DEVIS

VISA ET CACHET DU PRATICIEN ATTESTANT L'EXECUTION

Nom du patient :

Khizon Lehen

Date :

13/3/2023

QUALIFICATIONS

Chirurgien Plasticien qualifié en
Chirurgie Plastique, Reconstructrice
et Esthétique diplômé de Paris.

Praticien Hospitalier Contractuel à
l'Hôpital Européen George
Pompidou (service de chirurgie
Plastique du Pr Lantieri).

Ancien Chef de Clinique Associé
des Hôpitaux de Paris.

Ancien Praticien Attaché
à l'Hôpital Henri Mondor à Créteil.

Ancien Interne des Hôpitaux
de Paris.

DIPLÔMES

DESC de Chirurgie Plastique,
Esthétique et Reconstructrice
(Paris VII).

Diplôme du Collège Français de
Chirurgie Plastique, Esthétique et
Reconstructrice.

DES de Chirurgie Générale
(Paris VII).

Diplôme universitaire des
techniques d'injection et de
comblement en chirurgie plastique
(Paris XII).

Diplôme universitaire des
techniques de Microchirurgie
(Paris XII).

Diplôme inter-universitaire de
Brûlologie (Paris V).

Diplôme universitaire d' Anatomie
Chirurgicale de la Tête et du Cou
(Paris V).

Diplôme universitaire des
Techniques Endoscopiques en
Chirurgie Plastique et Maxillo-
faciale (Paris XII).

Diplôme inter-universitaire
d' Anatomie Appliquée à
la Chirurgie Plastique (Paris V).

ORDONNANCE

+ Masse paravertébrale

TDM

(lipome ?! Sarcome ?)

Dr Hassan CHADER
Chirurgien Esthétique et Plastique
INPE 091194787
221 Bd Zerktouni Résidence Fahd
2ème Etage - Casablanca

Dr. DAMI K...
Spécialiste en
Imagerie Médicale
Tél : 06 22 58 10 16



Dr. DAMI Khalid
SPÉCIALISTE EN RADIOLOGIE



الدكتور دامي خالد
إختصاصي في الفحص بالأشعة

14/03/2023

Casablanca, le :

PATIENT : KHIZZOU LAHCEN
EXAMEN(S) REALISE(S) : TDM crane-Nuque

Technique : Acquisition spiralee après injection de contraste ;
Reconstructions multiplanaires, 3 D avec étude en fenêtre osseuse

Résultats :

On retrouve une masse de nature grasseuse au niveau des parties molles de la région basi occipitale droite mesurant 30x20mm.

Cette formation est bien limitée, est située au nouveau du plan grasseux ; Le plan musculaire de la région basi occipitale et de la nuque est respecté. Absence de lésion osseuse en regard
Par ailleurs absence d'anomalie au niveau crano-cérébral

Conclusion :

Lipome de la région basi occipitale droite au niveau des parties molles grasseuses respectant les plan musculaire et osseux.

Merci de votre confiance.

Dr. DAMI Khalid
Spécialiste en Radiologie
Imagerie Médicale
Tél. : 05 22 58 10 16

SCANNER MULTIBARETTES 32 COUPES - RADIOLOGIE NUMERISÉE - MAMMOGRAPHIE NUMERISÉE
ECHOGRAPHIE - DOPPLER COULEUR - PANORAMIQUE DENTAIRE - RADIOLOGIE INTERVENTIONNELLE
TELÉRADIOGRAPHIE - IRM SUR RENDEZ-VOUS

Lotissement Belle vue, Villa 76, Près de Casa Nearshore, Boulevard Al Qods, Sidi Maârouf - Casablanca

فيلا 76، تجزئة المستقبل، قرب كازا نيرشور، شارع القدس، سيدي معروف - الدار البيضاء

Tél. : 05.22.58.10.16 - Email : khalid.dami@gmail.com



Dr. DAMI Khalid
SPÉCIALISTE EN RADIOLOGIE



الدكتور دامي خالد
إختصاصي في الفحص بالأشعة

14/03/2023

Casablanca, le :

PATIENT : KHIZZOU LAHCEN
MEDECIN TRAITANT : Dr CHADER HASSAN
EXAMEN(S) REALISE(S) : TDM DORSALE

Technique :

Acquisitions spiralées sans et avec injection de contraste

Résultats :

Présence au niveau des parties molles graisseuses de la paroi dorsale basse gauche à hauteur de la 10^{ème} cote d'une formation ovale de densité graisseuse homogène bien limitée non rehaussée après injection de contraste
Elle mesure 80x25x113 mm
Elle est au contact du Plan musculaire qui est respecté
Absence d'épanchement liquidien
Absence de lésion osseuse
Absence d'anomalie au niveau pulmonaire et médiastinal
Les vertèbres du rachis dorsal sont respectées
Le revêtement cutané est normal

Conclusion :

Lipome simple des parties molles graisseuses dorsales gauches basses respectant le plan musculaire

CD joint

Merci de votre confiance.

Dr. DAMI Khalid
Spécialiste en Radiologie
Imagerie Médicale
Tél : 05 22 58 10 16

SCANNER MULTIBARETTES 32 COUPES - RADIOLOGIE NUMERISÉE - MAMMOGRAPHIE NUMERISÉE
ECHOGRAPHIE - DOPPLER COULEUR - PANORAMIQUE DENTAIRE - RADIOLOGIE INTERVENTIONNELLE
TELÉRADIOGRAPHIE - IRM SUR RENDEZ-VOUS

Lotissement Belle vue, Villa 76, Près de Casa Nearshore, Boulevard Al Qods, Sidi Maârouf - Casablanca

فيلا 76، تجزئة المستقبل، قرب كازا نيرشور، شارع القدس، سيدي معروف - الدار البيضاء

Tél. : 05.22.58.10.16 - Email : khalid.dami@gmail.com



Dr. DAMI Khalid

SPÉCIALISTE EN RADIOLOGIE

الدكتور دامي خالد

إختصاصي في الفحص بالأشعة

Casablanca, le 14/03/2023

FACTURE N° 20035/2023

NOM & PRENOM : KHIZZOU LAHCEN

EXAMEN	MONTANT
TDM CRANE TDM DORSAL	deux mille cent (2100 DH)
TOTAL	2100 DH

Arrêtée la présente facture à la somme de deux mille cent (2100 DH) DHTTC

Dr. DAMI Khalid
Spécialiste Radiologie
Imagerie Médicale
Tel: 05 22 68 10 16

INFORMATIONS

LOT BELLE VUE N°76 BVD EL QODS SIDI MAAROUF/0522581016/EMAIL/ PATENTE : 36101452
INPE : 091036046 / ICE : 002228941000012 / CNSS : 1308103 / RC: 428949 / IF : 34422052

Esthétique Zerktouni

Centre Médico Chirurgical

Dr. Hassan CHADER

Nom du patient :

Khizon Lihen

Date :

31/5/2023

QUALIFICATIONS

Chirurgien Plasticien qualifié en
Chirurgie Plastique, Reconstructrice
et Esthétique diplômé de Paris.

Praticien Hospitalier Contractuel à
l'Hôpital Européen George
Pompidou (service de chirurgie
Plastique du Pr Lantieri).

Ancien Chef de Clinique Associé
des Hôpitaux de Paris.

Ancien Praticien Attaché
à l'Hôpital Henri Mondor à Créteil.

Ancien Interne des Hôpitaux
de Paris.

DIPLÔMES

DESC de Chirurgie Plastique,
Esthétique et Reconstructrice
(Paris VII).

Diplôme du Collège Français de
Chirurgie Plastique, Esthétique et
Reconstructrice.

DES de Chirurgie Générale
(Paris VII).

Diplôme universitaire des
techniques d'injection et de
comblement en chirurgie plastique
(Paris XII).

Diplôme universitaire des
techniques de Microchirurgie
(Paris XII).

Diplôme inter-universitaire de
Brûlologie (Paris V).

Diplôme universitaire d'Anatomie
Chirurgicale de la Tête et du Cou
(Paris V).

Diplôme universitaire des
Techniques Endoscopiques en
Chirurgie Plastique et Maxillo-
faciale (Paris XII).

Diplôme inter-universitaire
d'Anatomie Appliquée à
la Chirurgie Plastique (Paris V).

ORDONNANCE

PROTOCOLE POST OPÉRATOIRE

1) Solupred 20 mg ou effipred 20mg

3 cp le matin en prise unique pdt 5jrs

2) DAZEN 10000

1 cp *3/J pdt 15 jrs à commencer dès le 6ème jrs

après l'arrêt du Solupred

3) Doliprane 1g 1cp *3/J pdt 07 jrs (Sept jours)

4) Septica Spray

5) Augmentin 1g

1 cp *3/J pdt 5 jrs

6) Arnica granules 5 cp *5 fois /jour pdt
une semaine

Co - compresses Stériles

Sprays

221Bd Zerktouni (angle jalal eddine sayouti) Casablanca 2ème étage résidence fahd

05 22 39 19 19

@ contat@drchader.com

e www.drchader.com

MOULIN ARIE CLARANDE
AUGMENTIN

1g/125

sachet(s) fois par jour
pendant de préférence au début des repas
Lire attentivement la notice avant emploi.

Uniquement sur ordonnance
RESPECTER LES DOSÉS PRESCRITS

PPV: 168,20 DH
LOT: 651325
PER: 11/24

N° 5

PPV: 47.80 DH
EXP: 03/25
Lot: 10214

DASEN® 10 000 UI 40 Comprimés enrobés
Serrapeptase gastro-résistants

N° 2

PPV 14 DH 00
PER 02/26
IDE 1453

Doliprane® 1000 mg
Paracétamol

10 Comprimés sécables



6 118000 040972

N° 3

SEPTICA®

LOT: 03/10-22
PEP: 10/2025
PPC: 46.40DH

N° 4

RGO

de gaze stériles



UR

Urgod



Sparadrap hypoallergénique

1

ROULEAU | 5 m X

Zerketouni Aesthetic



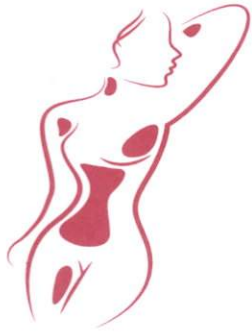

Dr. HASSAN CHADER

Esthétique Zerketouni

أخصائي التجميل و التقويم خريج كلية الطب بباريس

DIPLOMÉ EN CHIRURGIE PLASTIQUE, ESTHÉTIQUE ET RÉPARATRICE
DE LA FACULTÉ DE MÉDECINE DE PARIS

DIPLOMÉ DU COLLÈGE FRANÇAIS DE CHIRURGIE PLASTIQUE

Numero Taxe Professionnelle

35740070

Identifiant Fiscal

15254423

Note d'honoraires

N°.....

Nom et prénom : Khi2200 Hassan

Casablanca le : 31/05/23

Date	Acte	Montant
31/05/2023	* Lipôme de la nuque * Lipôme multikystique du dos	7500 dh
—	—	—
—	—	—
Total		# 7500 dh #

Signature :

Hassan Chader

Dr. HASSAN CHADER
Chirurgien - Esthéticien en Plasturgie
2088 Zerketouni Résidence Fahd
2088 2088 Étage Casablanca

221Bd Zerketouni (Angle Jalal Eddine Sayouti) Casablanca 2ème étage résidence Fahd

☎ 05 22 39 19 19 @ contact@drchader.com 🌐 www.drchader.com

Esthétique Zerketouni

Centre Médico Chirurgical

Dr. **Hassan CHADER**

Nom du patient :

Khizon Lhacen

Date :

31/05/2023

QUALIFICATIONS

Chirurgien Plasticien qualifié en
Chirurgie Plastique, Reconstructrice
et Esthétique diplômé de Paris.

Praticien Hospitalier Contractuel à
l'Hôpital Européen George
Pompidou (service de chirurgie
Plastique du Pr Lantieri).

Ancien Chef de Clinique Associé
des Hôpitaux de Paris.

Ancien Praticien Attaché
à l'Hôpital Henri Mondor à Créteil.

Ancien Interne des Hôpitaux
de Paris.

DIPLÔMES

DESC de Chirurgie Plastique,
Esthétique et Reconstructrice
(Paris VII).

Diplôme du Collège Français de
Chirurgie Plastique, Esthétique et
Reconstructrice.

DES de Chirurgie Générale
(Paris VII).

Diplôme universitaire des
techniques d'injection et de
comblement en chirurgie plastique
(Paris XII).

Diplôme universitaire des
techniques de Microchirurgie
(Paris XII).

Diplôme inter-universitaire de
Brûlologie (Paris V).

Diplôme universitaire d' Anatomie
Chirurgicale de la Tête et du Cou
(Paris V).

Diplôme universitaire des
Techniques Endoscopiques en
Chirurgie Plastique et Maxillo-
faciale (Paris XII).

Diplôme inter-universitaire
d' Anatomie Appliquée à
la Chirurgie Plastique (Paris V).

ORDONNANCE

Dr Hassan CHADER
Chirurgien Esthétique et Plasticien
INPE 031194787
221 Bd Zerketouni Résidence Fahd
2ème Etage - Casablanca

- Compte Rendu Opératoire -

Patient présente 2 Volumineux
lipome, le 1^{er} au niveau de la Nuque
droite, le second au niveau du dos.

Cfo.

+ Sous AL à la lipo 2%

+ Sédation par Chépage

+ 1^{er} temps = Incision, dissection
puis Accouchement du lipome de la
nuque. Hémostase puis Capotaillage
et Fermeture en 3 plans.

+ 2^e temps = Incision, dissection
difficile d'un lipome polylobé adhérent
en bœuf, Extraction de plusieurs
lipome. Hémostase soignée.

Capotaillage puis fermeture en
3 plans + prise de la coupe

221Bd Zerketouni (angle jalal eddine sayouti) Casablanca 2ème étage résidence fahd

05 22 39 19 19

@ contat@drchader.com

www.drchader.com

Dr Hassan CHADER
Chirurgien Esthétique et Plasticien
INPE 031194787
221 Bd Zerketouni Résidence Fahd
2ème Etage - Casablanca



Laboratoire de Pathologie du Centre

Dr. Nouhad BENKIRANE

Pr. Laïla LARAQUI

Casablanca, le 05/06/2023

FACTURE N° : 23/06172

Le laboratoire vous prie de croire à l'assurance de ses meilleurs sentiments et vous présente le relevé de ses honoraires s'élevant à la somme de :

900,00 Dhs

NEUF CENTS DIRHAMS

Concernant les analyses exécutées le **31/05/2023**

Pour **KHIZZOU LAHCEN**

Sur ordonnance du : **Dr CHADER HASSAN**

LABORATOIRE DE PATHOLOGIE
DU CENTRE
52, Boulevard Zerktouni
Tél: 0522 22 51 31 / 0522 22 50 90

Esthétique Zerktouni

Centre Médico Chirurgical

Dr. Hassan CHADER

Nom du patient :

Rhizma Lohu

Date :

31/5/2023

QUALIFICATIONS

Chirurgien Plasticien qualifié en
Chirurgie Plastique, Reconstructrice
et Esthétique diplômé de Paris.

Praticien Hospitalier Contractuel à
l'Hôpital Européen George
Pompidou (service de chirurgie
Plastique du Pr Lantieri).

Ancien Chef de Clinique Associé
des Hôpitaux de Paris.

Ancien Praticien Attaché
à l'Hôpital Henri Mondor à Créteil.

Ancien Interne des Hôpitaux
de Paris.

DIPLÔMES

DESC de Chirurgie Plastique,
Esthétique et Reconstructrice
(Paris VII).

Diplôme du Collège Français de
Chirurgie Plastique, Esthétique et
Reconstructrice.

DES de Chirurgie Générale
(Paris VII).

Diplôme universitaire des
techniques d'injection et de
comblement en chirurgie plastique
(Paris XII).

Diplôme universitaire des
techniques de Microchirurgie
(Paris XII).

Diplôme inter-universitaire de
Brûlologie (Paris V).

Diplôme universitaire d' Anatomie
Chirurgicale de la Tête et du Cou
(Paris V).

Diplôme universitaire des
Techniques Endoscopiques en
Chirurgie Plastique et Maxillo-
faciale (Paris XII).

Diplôme inter-universitaire
d' Anatomie Appliquée à
la Chirurgie Plastique (Paris V).

ORDONNANCE

Anapath.

①

Lipome Th. l'hystique
d. Dos

②

Lipome N. que

LABORATOIRE DE PATHOLOGIE
52, Boulevard Zerktouni
10000 Casablanca
Tél: 05 22 39 19 19

Hassan CHADER
Chirurgien Esthétique et Plastique
Tél : 091194787
Bd. Zerktouni Résidence F.
2ème Etage - Casablanca

221Bd Zerktouni (angle jalal eddine sayouti) Casablanca 2ème étage résidence fahd

☎ 05 22 39 19 19

@ contact@drchader.com

🌐 www.drchader.com



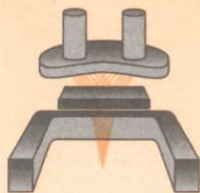

Laboratoire de Pathologie du Centre

Dr. Nouhad BENKIRANE

Pr. Laïla LARAQUI

Casablanca, le 02/05/23

Nom & Prénom : Mr KHIZZOU LAHCEN
Sur ordonnance du : Dr CHADER HASSAN
Réf. : 23H05953

Prélevé et parvenu au laboratoire le : 31/05/23
Organe ou siège du prélèvement : dos+nuque.
Renseignement(s) clinique(s) : Age : 63 ans
1-Lipome multikystique du dos
2-Lipome de la nuque.

COMPTE RENDU ANATOMOPATHOLOGIQUE

I-Pièce de résection pesant 60 grammes, non encapsulée, mesurant 8 x 7,5 x 3,5 cm d'aspect lobulé grisâtre accompagnée de multiples fragments adipeux.
A l'examen histologique, il s'agit d'une prolifération lobulée par des travées conjonctivo-vasculaires grêles, constituée de lipocytes matures sans anomalie cyto-nucléaire, traversée de capillaires à endothélium turgescents.

Conclusion : Lipome lipocytaire effectivement de 8 cm de grand axe, non encapsulé.
Absence de signe histologique de malignité.

II-Pièce de résection en deux fragments pesant ensemble 2 grammes, mesurant 2,5 x 2 cm et 1,7 x 1 cm d'aspect lobulé jaunâtre, inclus en totalité.

A l'examen histologique, il s'agit d'une prolifération lobulée par des travées conjonctivo-vasculaires grêles, constituée de lipocytes matures sans anomalie cyto-nucléaire, partiellement limitée par une pseudo-capsule fibreuse fine.

Conclusion : Lipome lipocytaire de 2,5 cm de grand axe, partiellement encapsulé.
Absence de signe histologique de malignité.

Dr L. LARAQUI

Dr. LAÏLA LARAQUI
ANATOMOPATHOLOGISTE
52, Boulevard Zerkouni
Tél.: 0522 22 51 31 / 0522 22 51 34
Fax: 0522 22 50 50