

RECOMMANDATIONS IMPORTANTES A LIRE POUR ACTIVER LES REMBOURSEMENTS ET EVITER LES REJETS

Conditions générales :

- Le cadre réservé à l'adhérent doit être dûment renseigné.
- Le cadre réservé au médecin doit être renseigné par le praticien lui-même notamment la nature de la maladie.
- La validité de la feuille de soins est limitée à 3 mois à compter de la première consultation.
- L'entente préalable est exigée pour toute hospitalisation médicale, chirurgicale, soins dentaires spéciaux, extractions multiples, parodontie orthodontie, prothèses dentaires, prothèses auditives ou orthopédiques ainsi que pour tous les actes effectués en série.
- En cas d'accident, une déclaration précisant les causes et circonstances de l'accident est à joindre à la feuille de soins.

Pharmacie :

- Les vignettes des médicaments doivent être obligatoirement jointes aux ordonnances.
- Pour les médicaments sans vignettes une facture de la pharmacie doit être jointe.

Radiologie et Biologie :

- La facture ainsi qu'une copie des résultats des analyses ou du compte rendu [sous pli confidentiel] doivent être jointes à l'ordonnance médicale pour toute demande de remboursement.
- Un pli confidentiel du médecin prescripteur des analyses ou radios peut être demandé par le médecin conseil de la mutuelle.

Optique :

- L'ordonnance du médecin prescripteur et la facture de l'opticien sont à joindre à la feuille de soins.

Rééducation :

- L'entente préalable renseignée par le médecin prescripteur est exigée avant le début des séances de rééducations.
- Pour le remboursement, la facture et le calendrier des séances effectuées sont à joindre à la feuille de soins.

Dentaire :

- En cas de prothèses ou de traitement canalaires, l'accord préalable renseigné sur la feuille de soins est obligatoire avant le début de traitement.
- La facture doit être jointe à la feuille de soins pour toute demande de remboursement.
- La radio-après soins est obligatoire en cas de prothèses ou de traitement canalaires.

Maladie et Affection Longue Durée ALD et ALC :

- La déclaration de maladie chronique doit être renseignée par le médecin prescripteur et renouvelée tous les 6 mois.

Adresses Mails utiles

- Réclamation : contact@mupras.com
- Prise en charge : pec@mupras.com
- Adhésion et changement de statut : adhesion@mupras.com

La MUPRAS garantit le respect de la loi n° 09-08 relative à la protection des personnes physiques à l'égard du traitement des données à caractère personnel.

Maladie

Dentaire

Optique

Autres

Cadre réservé à l'adhérent (e)

Matricule : 032 12

Société : *NOS247*

Actif

Pensionné(e)

Autre :

Nom & Prénom :

G. HYAYA DURIAGHLI TAMAL. ENAINI

Date de naissance :

1968/54

Adresse :

Rue Jamali El Haini AFGHANI Résidence

Ma. RYMA 6ème étage N°28 TANZEN

Tél. : 06 22 76 4300 Total des frais engagés : 1100,00 Dhs

Cadre réservé au Médecin

Dr Mohamed DIRA

Cardiologue Interventionnel
5 Rue Zatlaka apt n°6 Tanger
Tél: 05 22 37 72 12 / INPE: 161045176

Date de consultation :

07/06/2023

Nom et prénom du malade :

Attaya ouyayli

Age :
Conjoint
Enfant

Lien de parenté :

Lui-même

Nature de la maladie :

En cas d'accident préciser les causes et circonstances :

Dans le cas où la maladie aurait un caractère confidentiel, communiquer les renseignements sous pli confidentiel à l'attention du médecin conseil de la Mutuelle.

J'atteste sur l'honneur l'exactitude des renseignements portés sur la présente déclaration. Je déclare avoir pris connaissance de la clause relative à la protection des données personnelles.

Fait à : *Tanger*

Le : 07/06/2023

Signature de l'adhérent(e) :

RELEVE DES FRAIS ET HONORAIRES

Dates des Actes	Natures des Actes	Nombre et Coefficient	Montant détaillé des Honoraires	Cachet et signature du Médecin attestant le Paiement des Actes
07/06/2013	ST	300		Dr Mohamed DIRA Cardiologist Interventionnel 5 Rue Zallal 22072/INPE:151045176 Tel: 05 39 37 72 72

EXECUTION DES ORDONNANCES

Cachet du Pharmacien ou du Fournisseur	Date	Montant de la Facture

ANALYSES - RADIGRAPHIES

Cachet et signature du Laboratoire et du Radiologue	Date	Désignation des Coefficients	Montant des Honoraires
Dr Mohamed DIRA Cardiologist Interventionnel 5 Rue Zallal 22072/INPE:151045176 Tel: 05 39 37 72 72	07/06/2013	BRF	800

AUXILIAIRES MEDICAUX

Cachet et signature du Praticien	Date des Soins	Nombre				Montant détaillé des Honoraires
		AM	PC	IM	IV	

RELEVE DES FRAIS ET HONORAIRES

Le praticien est prié de préciser la dent traitée, l'acte pratiqué en indiquant la nature des soins.

Important:

Veuillez joindre les radiographies en cas de prothèses ou de traitement canalaire, ainsi que le bilan de l'ODF.

SOINS DENTAIRES	Dents Traitées	Nature des Soins	Coefficient	Coefficient des Travaux
				<input type="text"/>
			</	

CABINET DE CARDIOLOGIE ET D'EXPLORATIONS CARDIO-VASCULAIRES

Docteur Mohamed DIRA

Cardiologue

Cardiologie Interventionnelle

Spécialiste des maladies du cœur
et des vaisseaux

Cathétérisme cardiaque - coronarographie

Angioplastie coronaire

• Diplômé en cardiologie de la faculté
de médecine de RABAT

• Diplômé en cardiologie interventionnelle
de la faculté de médecine PARIS V.

• Diplômé en cardiologie pédiatrique
et congénitale de la faculté de médecine PARIS V.

• Diplômé en cardiologie du Sport de la faculté
de médecine PARIS VI

Ancien Praticien au centre hospitalier

Universitaire Ibn SINA à RABAT.

Adultes et enfants



الدكتور محمد ديرا

أخصائي في أمراض القلب والشرايين

القسطرة والعمليات التدخلية للقلب

توسيع الشرايين

دبلوم أمراض القلب والشرايين

من كلية الطب بالرباط

دبلوم القسطرة والعمليات التدخلية للقلب

من كلية الطب بباريس

دبلوم أمراض القلب للأطفال وأمراض القلب الخلقية

من كلية الطب بباريس

دبلوم أمراض القلب الرياضية

من كلية الطب بباريس

Tanger, le 07.06.2023 طنجة، في

Note d'honoraires.

Mr GHAYA OUARIAGHLI Jamal Eddin

Consultation + ECG = 300 dhs

Echocardiogramme = 800 dhs

Total = 1100 dhs

La présente facture est arrêtée à la somme de mille cent dhs.

Signé. Dr Mohamed DIRA

Dr Mohamed DIRA
Cardiologue Interventionnel
5 Rue ZALAKA, angle Bd. Moulay Youssef - TANGER
Tél: 05 39 37 72 72 / INPE:151045176

5، زنقة الزلاقة، زاوية شارع مولاي يوسف - الطابق الثاني رقم 6 (بجانب مسجد بدر) - طنجة

5, Rue ZALAKA, Angle Bd. Moulay Youssef - 2^{ème} étage n° 6 (à côté de la mosquée BADR) - TANGER

الهاتف / الفاكس : 05 39 37 72 72 - GSM : 06 69 60 64 64 - المحمول :



CABINET DE CARDIOLOGIE ET D'EXPLORATIONS CARDIO-VASCULAIRES

Docteur Mohamed DIRA

Cardiologue

Cardiologie Interventionnelle

Spécialiste des maladies du cœur et des vaisseaux

Cathétérisme cardiaque - coronarographie

Angioplastie coronaire

• Diplômé en cardiologie de la faculté de médecine de RABAT

• Diplômé en cardiologie interventionnelle de la faculté de médecine PARIS V.

• Diplômé en cardiologie pédiatrique

et congénitale de la faculté de médecine PARIS V.

• Diplômé en cardiologie du Sport de la faculté de médecine PARIS VI

Ancien Praticien au centre hospitalier

Universitaire Ibn SINA à RABAT.

Adultes et enfants



الدكتور محمد ديرا

أخصائي في أمراض القلب والشرايين

القسطرة والعمليات التدخلية للقلب

وتوسيع الشرايين

• دبلوم أمراض القلب والشرايين من كلية الطب بالرباط

• دبلوم القسطرة والعمليات التدخلية للقلب من كلية الطب بباريس

• دبلوم أمراض القلب للأطفال وأمراض القلب الخلقية من كلية الطب بباريس

• دبلوم أمراض القلب الرياضية من كلية الطب بباريس

مارس سابق بالمستشفى الجامعي ابن سينا بالرباط
للبالغين والأطفال

Tanger le : 07.06.2023

Compte rendu d'échocardiogramme trans-thoracique

Nom et prénom :GHYAYA OURIAGHLI JAMAL EDDINE date de naissance : 1954

L'examen a été fait par un échographe Vivid 7 avec une sonde 3 Mhz.

Au BD :

Les sigmoïdes aortiques sont remaniées, épaissies et de bonne ouverture.

Les valves mitrales, les valves tricuspides et les sigmoïdes pulmonaires sont d'échostructure et de cinéétique satisfaisante.

Le ventricule gauche non dilaté, non hypertrophié, de contractilité globale et segmentaire correcte.

Le ventricule droit de taille et de fonction systolique correcte.

Les oreillettes non dilatées (OG= 20 cm² et OD= 16.5 cm²)

L'aorte ascendante non dilatée (SV=36 mm , JST= 33.6 mm , AA= 37.5 mm).

La VCI est fine et compliant. Péricarde sec.

Au TM :

- Aorte initiale : 27 mm
- Oreillette gauche : 41 mm
- Le ventricule gauche en diastole : 53 mm
- Le ventricule gauche en systole : 35 mm
- La fraction d'éjection du VG : 62.5%
- Le SIV en diastole : 1 mm
- La Paroi post en diastole : 10 mm
- Le ventricule droit en diastole : 32 mm
- TAPSE : 26 mm

Au Doppler couleur, pulsé et continu :

- Fuite mitrale minime .
- Fuite aortique grade I.
- Le flux aortique : 1.28 m/s.
- Le flux pulmonaire : 0.99 m/s.
- S tricuspidé : 16 cm/s.
- Fuite tricuspidé minime sans HTAP.
- Le flux mitral :
 - E= 0.49 m/s. TDE= 171 ms. E/A<1. E4= 8 cm/s. E/E'<10.

Conclusion :

- Les cavités cardiaques de taille normale.
- Le ventricule gauche de fonction systolique correcte (FE= 62.5%)
- Le ventricule droit de taille et de fonction systolique correcte.
- Les pressions de remplissage gauches non élevées.
- Fuite aortique grade I et fuite mitrale minime
- Fuite tricuspidé minime sans HTP .



زنقة الزلاقة، زاوية شارع مولاي يوسف - الطابق الثاني رقم 6 (بجانب مسجد بدر) - طنجة

5, Rue ZALAKA, Angle Bd. Moulay Youssef - 2^{ème} étage n° 6 (à côté de la mosquée BADR) - TANGER

الهاتف / الفاكس : 05 39 37 72 72 - GSM : 06 69 60 64 64

Nom **GHAYA JAMAL EDDINE**
N° patient **1**

Date de naiss... **19.08.1954**
Sexe **Masculin**
Taille
Poids
Eth...que **Non défini**
Stimulateur c... **Inconnu**

N° séjour
Chambre
Traitement
N° requête
Émetteur de l...
Prot. requ.

07.06.2023 10:59:41
12 dérivations standard

FC 70 bpm **RR** **856 ms**
P 113 ms
PR 143 ms
Axe P 58 ° QRS 100 ms
Axe QRS 32 ° QT 416 ms
Axe T 18 ° QTcB 450 ms

Rapport non confirmé

Indication
Remarque



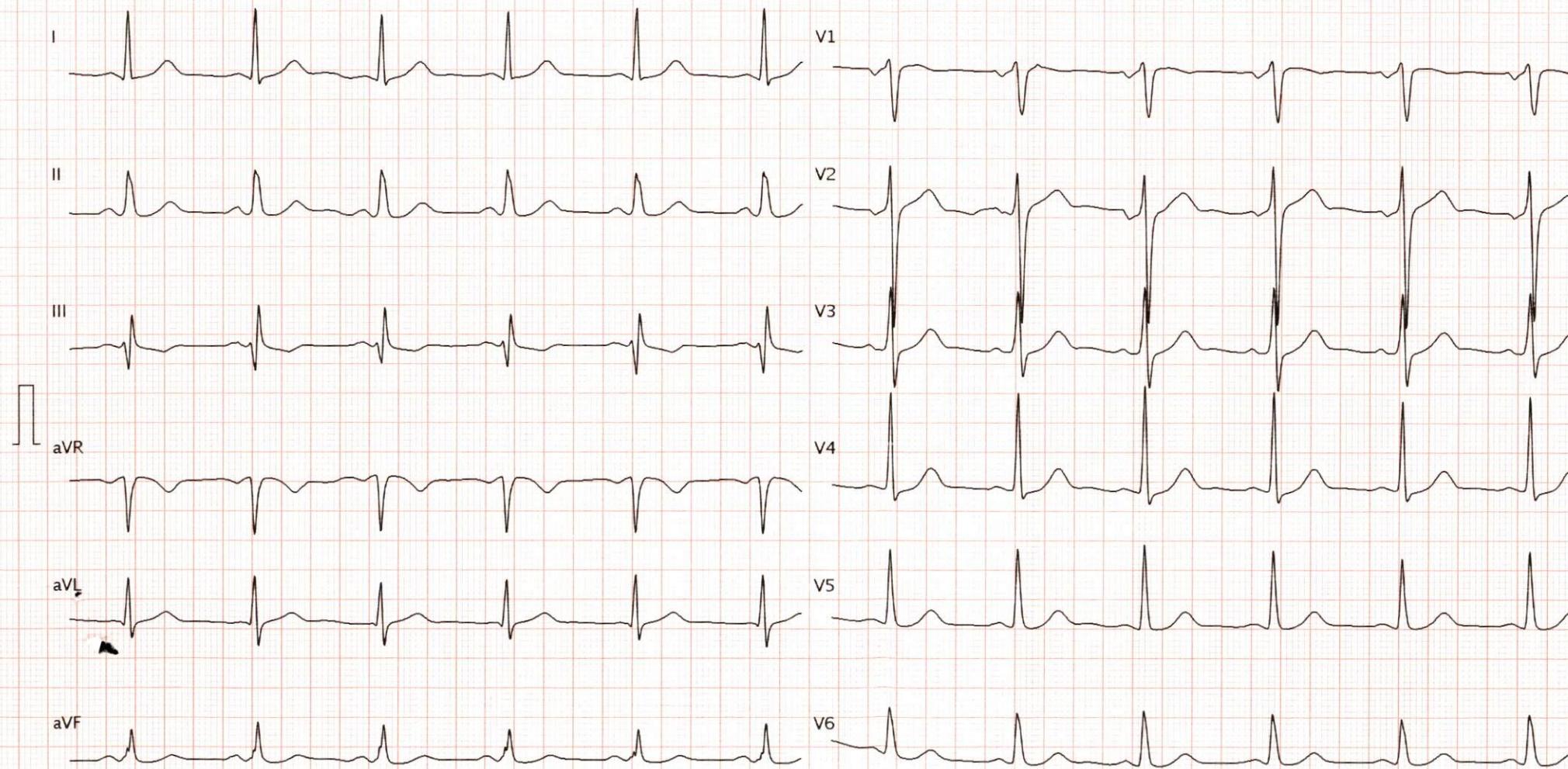

25 mm/s, 10 mm/mV

Simultané

FPB 25 Hz, CA 50Hz

AT-102 G2 1.2.0 (1080.009666)

DR MOHAMED DIRA, CARDIOLOGUE – Imprimé sur 07.06.2023 10:59:57

Page 1 / 1