

RECOMMANDATIONS IMPORTANTES A LIRE POUR ACTIVER LES REMBOURSEMENTS ET EVITER LES REJETS

Conditions générales :

- Le cadre réservé à l'adhérent doit être dûment renseigné.
- Le cadre réservé au médecin doit être renseigné par le praticien lui-même notamment la nature de la maladie.
- La validité de la feuille de soins est limitée à 3 mois à compter de la première consultation.
- L'entente préalable est exigée pour toute hospitalisation médicale, chirurgicale, soins dentaires spéciaux, extractions multiples, parodontie orthodontie, prothèses dentaires, prothèses auditives ou orthopédiques ainsi que pour tous les actes effectués en série.
- En cas d'accident, une déclaration précisant les causes et circonstances de l'accident est à joindre à la feuille de soins.

Pharmacie :

- Les vignettes des médicaments doivent être obligatoirement jointes aux ordonnances.
- Pour les médicaments sans vignettes une facture de la pharmacie doit être jointe.

Radiologie et Biologie :

- La facture ainsi qu'une copie des résultats des analyses ou du compte rendu (sous pli confidentiel) doivent être jointes à l'ordonnance médicale pour toute demande de remboursement.
- Un pli confidentiel du médecin prescripteur des analyses ou radios peut être demandé par le médecin conseil de la mutuelle.

Optique :

- L'ordonnance du médecin prescripteur et la facture de l'opticien sont à joindre à la feuille de soins.

Rééducation :

- L'entente préalable renseignée par le médecin prescripteur est exigée avant le début des séances de rééducations.
- Pour le remboursement, la facture et le calendrier des séances effectuées sont à joindre à la feuille de soins.

Dentaire :

- En cas de prothèses ou de traitement canaux, l'accord préalable renseigné sur la feuille de soins est obligatoire avant le début de traitement.
- La facture doit être jointe à la feuille de soins pour toute demande de remboursement.
- La radio-après soins est obligatoire en cas de prothèses ou de traitement canaux.

Maladie et Affection Longue Durée ALD et ALC :

- La déclaration de maladie chronique doit être renseignée par le médecin prescripteur et renouvelée tous les 6 mois.



MUPRAS

Mutuelle de Prévoyance
& d'Actions Sociales
de Royal Air Maroc

165909

Déclaration de Maladie : N° S19-0053037

☒ Maladie ☐ Dentaire ☐ Optique ☐ Autres

Cadre réservé à l'adhérent (e)

Matricule : 8382 Société : Royal Air Maroc
☒ Actif ☐ Pensionné(e) ☐ Autre :
Nom & Prénom : RHOUBT ADIL Date de naissance : 21/03/69
Adresse : 105 bis, Rte de l'Indépendance, Rés. Chahira, 20200
Tél. : 0661 61 03 19 Total des frais engagés : 1762,81 Dhs

Cadre réservé au Médecin

Cachet du médecin :
Docteur Moustapha EL AMRI
ORL et Chirurgie cervico-faciale
Chirurgie maxillo-faciale
76, Bd Abdelmoumen - Casablanca
Tél: 0522 98 82 02
Date de consultation : 02/05/2023
Nom et prénom du malade : RHOUBT LEYNA Age : 17 ans
Lien de parenté : ☐ Lui-même ☐ Conjoint ☐ Enfant
Nature de la maladie :
En cas d'accident préciser les causes et circonstances :
Dans le cas où la maladie aurait un caractère confidentiel, communiquer les renseignements sous pli confidentiel à l'attention du médecin conseil de la Mutuelle.

J'atteste sur l'honneur l'exactitude des renseignements portés sur la présente déclaration. Je déclare avoir pris connaissance de la clause relative à la protection des données personnelles.

Fait à : Casablanca le : 6 / 6 / 23
Signature de l'adhérent(e) :

Adresses Mails utiles

- 0 Réclamation : contact@mupras.com
- 0 Prise en charge : pec@mupras.com
- 0 Adhésion et changement de statut : adhesion@mupras.com

La MUPRAS garantit le respect de la loi n° 09-08 relative à la protection des personnes physiques à l'égard du traitement des données à caractère personnel.

MUPRAS : Centre Allal Ben Abdellah - 6ème Etage Angle Rue Mohamed Fakir et Rue Allal Ben Abdellah - Quartier de l'Horloge
Casablanca 20000 - Tél. : 05 22 20 45 45 (LG) - Fax : 05 22 22 78 18 - www.mupras.com

RELEVÉ DES FRAIS ET HONORAIRES

Dates des Actes	Natures des Actes	Nombre et Coefficient	Montant détaillé des Honoraires	Cachet et signature du Médecin attestant le Paiement des Actes
13-05-23	250 DH	Docteur Mustapha ORI et Chirurgie cervico-faciale
20-05-23	150 DH	Chirurgie maxillo-faciale
				76, Bd Abdelmoumen - Casablanca
				Tél: 05 22 98 82 02

EXECUTION DES ORDONNANCES

Cachet du Pharmacien ou du fournisseur	Date	Montant de la facture
PHARMACIE CENTRALE Oulad Mabel Douar Oulad Mabel Kelaat Sragna IN.P.E. 072117708	12/05/2023	562,81

ANALYSES - RADIOGRAPHIES

Cachet et signature du Laboratoire et du Radiologue	Date	Désignation des Coefficients	Montant des Honoraires
Radiologie Chendi 282 282, Bd Chendi - Casablanca Tél: 05 22 77 45 43	6/6/23	DH sans (282)	809,00

AUXILIAIRES MEDICAUX

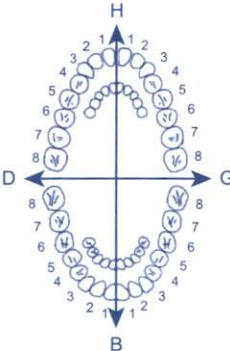
Cachet et signature du Praticien	Date des Soins	Nombre				Montant détaillé des Honoraires
		AM	PC	IM	IV	

RELEVÉ DES FRAIS ET HONORAIRES

Le praticien est prié de préciser la dent traitée, l'acte pratiqué en indiquant la nature des soins.

Important :

Veuillez joindre les radiographies en cas de prothèses ou de traitement canaux, ainsi que le bilan de l'ODF.

SOINS DENTAIRE	Dents Traitées		Nature des Soins	Coefficient		
					COEFFICIENT DES TRAVAUX	
					MONTANTS DES SOINS	
					DEBUT D'EXECUTION	
					FIN D'EXECUTION	

O.D.F PROTHESES DENTAIRES

DETERMINATION DU COEFFICIENT MASTICATOIRE

H	
25533412	21433552
00000000	00000000
D	G
00000000	00000000
35533411	11433553
B	

[Création, remont, adjonction]

Fonctionnel, Thérapeutique, nécessaire à la profession

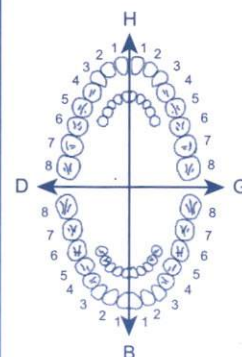

COEFFICIENT DES TRAVAUX

MONTANTS DES SOINS

DATE DU DEVIS

DATE DE L'EXECUTION

VISA ET CACHET DU PRATICIEN ATTESTANT LE DEVIS

VISA ET CACHET DU PRATICIEN ATTESTANT L'EXECUTION

Docteur Mustapha TOUHAMI

Professeur titulaire,
ORL et Chirurgie cervico-faciale
Chirurgie maxillo-faciale

Diplômé de la faculté de médecine de Bordeaux
Ancien Médecin Chef de l'hôpital d'enfants
Ex. Chef du service de chirurgie maxillo-faciale
au CHU de Casablanca

الدكتور مصطفى التهامي

أستاذ

أمراض وجراحة الأذن والأنف والحنجرة
وجراحة العنق والوجه

مخرج كلية الطب بوردو (فرنسا)

رئيس سابق لمستشفى الأطفال ورئيس قسم الرعاية التثكيفية

للفك والوجه بالمركز الإستشفائي والجامعي بالدار البيضاء

Casablanca le : 12/05/2023

MLLE RHOURBI LEYNA

129,51

• CURALER - capsule

1 Capsule, après les repas, pendant 1 mois

73,40

• Erlus 5mg - comprimé

1 Comprimé, soir, après les repas, pendant , 10 jours puis un
soir /2 10 jours puis à la demande

89,90

• RHINOLAYA PROTECT - pulverisation
2 pulverisations , matin, midi, soir

135,00 x 2
= 270,00

Rino clenil 100 µg - suspension pour pulvérisation nasale
1 pulvérisation le soir, pendant 4 mois

= 562,81

Rinoclenil 100µg

Suspension pour pulvérisation nasale

Distribué par PROMOPHARM S.A.
Z.I. du Sahel - Had Soualem

P.P.V. 135DH00

108009466/01

Rinoclenil 100µg

Suspension pour pulvérisation nasale

Distribué par PROMOPHARM S.A.
Z.I. du Sahel - Had Soualem

P.P.V. 135DH00

0108009466/01

Docteur Mustapha TOUHAMI
ORL et Chirurgie cervico-faciale
Chirurgie maxillo-faciale
76. Bd Abdelmoumen - Casablanca
T: 0522 98 82 02

oubia - 76, Bd. Abdelmoumen - 4ème Etage - Casablanca
إقامة الكتبية - 76 شارع عبد المومن - الطابق الرابع
82 02 / 0522 99 49 24 - E.mail : mo.touhami@gmail.com
406 - Identifiant Fiscale : 42500044 - ICE : 001697905000026

LOT: B201201001
PER: 12/2023
PPC: 120

PPV
LOT
PER

73,40

3 700366 0000870

LOT

LOT: 20155
PER: 01/2025
PPC: 89,90DH

For
Correct
hyperostrophy

Deviation
septale) a dwork

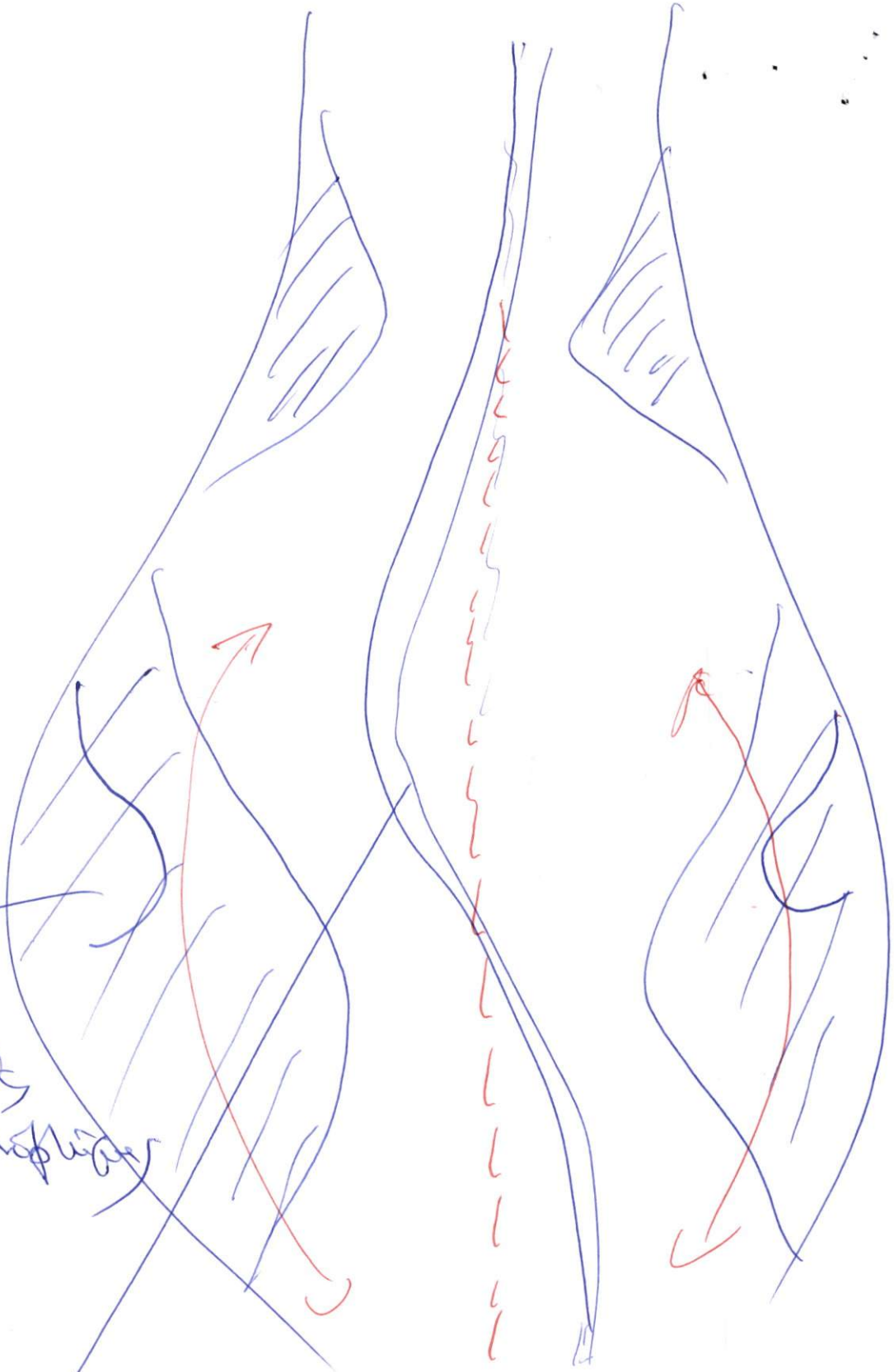

Docteur Mustapha TOUHAMI

Professeur titulaire

ORL et Chirurgie cervico-faciale

Chirurgie maxillo-faciale

Diplômé de la faculté de médecine de Bordeaux

Ancien Médecin Chef de l'hôpital d'enfants

Ex. Chef du service de chirurgie maxillo-faciale
au CHU de Casablanca

الدكتور مصطفى التهامي

أستاذ

أمراض و جراحة الأذن و الأنف و الحنجرة

و جراحة العنق و الوجه

خريج كلية الطب ببوردو (فرنسا)

رئيس سابق لمستشفى الأطفال و رئيس قسم الجراحة التشكيلية

للفك و الوجه بالمركز الإستشفائي و الجامعي بالدار البيضاء

Prénom LEYNA

Date de naissan... 16/11/2005

Nom RHOURBI

TYMPANOMETRIE

12/05/2023

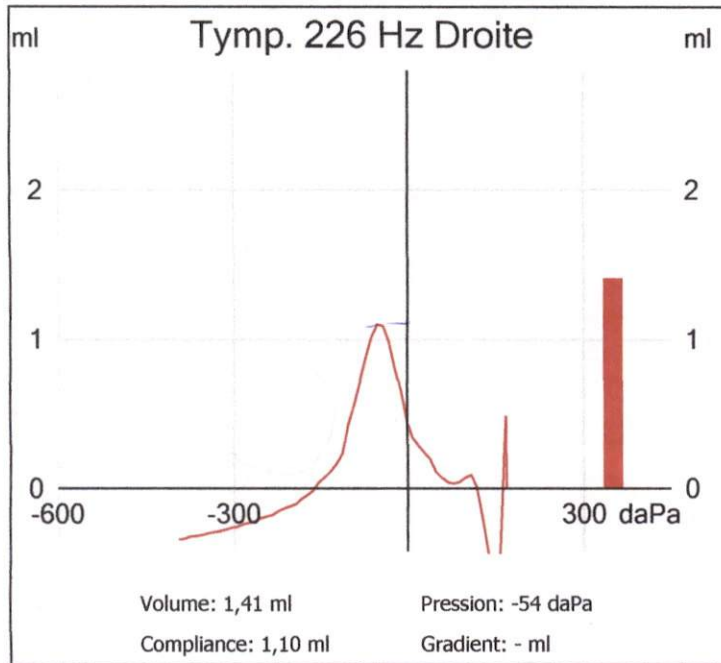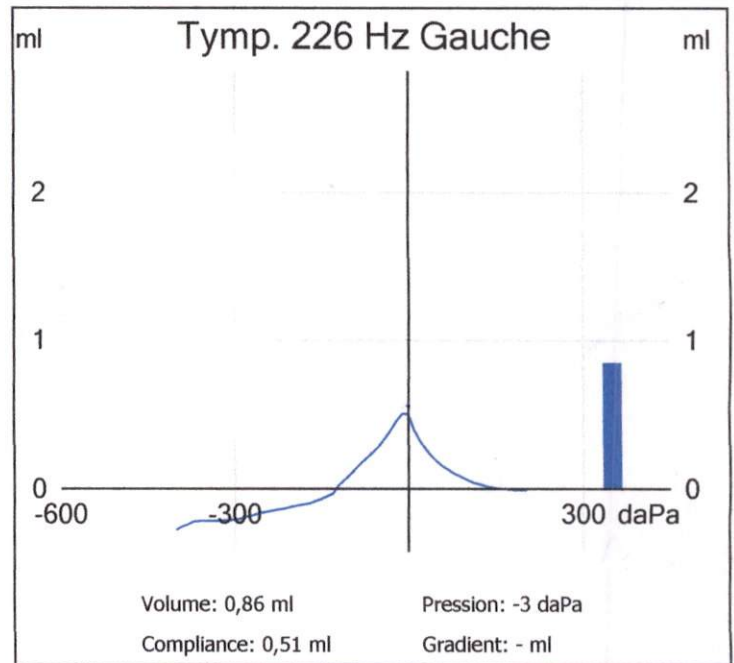

*Fig courbes hypertrophie avec
déviation septale et écou
et pour croissance*

et pour croissance

Docteur Mustapha TOUHAMI
ORL et Chirurgie cervico-faciale
Chirurgie maxillo-faciale
76, Bd Abdelmoumen - Casablanca
Tél 0522 98 82 02

Résidence Koutoubia - 76, Bd. Abdelmoumen - 4ème Etage - Casablanca
إقامة الكتبية - 76 شارع عبد المومن - الطابق الرابع - الدار البيضاء

Tél : 0522 98 82 02 / 0522 99 49 24 - Email : mo.touhami@gmail.com

Patente N° : 34775406

Docteur Mustapha TOUHAMI

Professeur titulaire

ORL et Chirurgie cervico-faciale

Chirurgie maxillo-faciale

Diplômé de la faculté de médecine de Bordeaux

Ancien Médecin Chef de l'hôpital d'enfants

Ex. Chef du service de chirurgie maxillo-faciale
au CHU de Casablanca

الدكتور مصطفى التهامي

أستاذ

أمراض وجراحة الأذن والأنف والحنجرة

وجراحة العنق والوجه

خريج كلية الطب بوردو (فرنسا)

رئيس سابق لمستشفى الأطفال ورئيس قسم العيادة التشكيلية

للفك والوجه بالمركز الإستشفائي والجامعي بالدار البيضاء

Casablanca le : 12/05/2023

MLLE RHOURBI LEYNA

Rhinosinusite avec céphalées et obstruction nasale gênante

Gros cornets et déviation septale

BLONDEAU TDM

Radiologie Ghannadi 287
287, Bd. Ghannadi - Casablanca
Tél: 05 22 77 45 45

Docteur Mustapha TOUHAMI
ORL et Chirurgie cervico-faciale
Chirurgie maxillo-faciale
76, Bd Abdelmoumen - Casablanca
Tél: 0522 98 82 02

Résidence Koutoubia - 76, Bd. Abdelmoumen - 4ème Etage - Casablanca

إقامة الكتبية - 76 شارع عبد المومن - الطابق الرابع - الدار البيضاء

Tél.: 0522 98 82 02 / 0522 99 49 24 - E.mail : mo.touhami@gmail.com

Patente : 34775406 - Identifiant Fiscale : 42500044 - ICE : 001697905000026

Docteur Mustapha TOUHAMI

Professeur titulaire

ORL et Chirurgie cervico-faciale

Chirurgie maxillo-faciale

Diplômé de la faculté de médecine de Bordeaux

Ancien Médecin Chef de l'hôpital d'enfants

Ex. Chef du service de chirurgie maxillo-faciale
au CHU de Casablanca

الدكتور مصطفى التهامي

أستاذ

أمراض وجراحة الأذن والأنف والحنجرة

وجراحة العنق والوجه

مخرج كلية الطب ببيروت (فرنسا)

رئيس سابق لمستشفى الأطفال ورئيس قسم الجراحة الترميمية

للفك والوجه بالمركز الإستشفائي و الجامعي بالدار البيضاء

Casablanca le : 12/05/2023

MLLE RHOURBI LEYNA

NOTE D'HONORAIRES

Facture de Mlle Leyna RGOURBI pour examen endonasal avec
tympanométrie (K15) la somme de cent cinquante (150 dh)

Docteur Mustapha TOUHAMI
ORL et Chirurgie cervico-faciale
Chirurgie maxillo-faciale
76, Bd Abdelmoumen - Casablanca
Tél 0522 98 82 02

Résidence Koutoubia - 76, Bd. Abdelmoumen - 4ème Etage - Casablanca
إقامة الكتبية - 76 شارع عبد المومن - الطابق الرابع - الدار البيضاء
Tél.: 0522 98 82 02 / 0522 99 49 24 - E.mail : mo.touhami@gmail.com
Patente : 34775406 - Identifiant Fiscale : 42500044 - ICE : 001697905000026

Casablanca, le 06/06/2023

Patiente : RHOUBI LEYNA

Prescripteur : Pr. TOUHAMI MUSTAPHA

TDM DES SINUS DE LA FACE

INDICATION : Céphalées, obstruction nasale.

TECHNIQUE : Acquisition hélicoïdale avec reconstruction axiale et coronale.

RESULTAT:

- Aération normale des sinus de la face en dehors d'un comblement minime de quelques cellules ethmoïdales antérieures gauches.
- A noter un discret épaississement muqueux du fond du sinus maxillaire gauche sans signification pathologique.
- Absence d'obstruction ostio-méatique.
- Double déviation de la cloison nasale avec éperon osseux à gauche.
- Les fosses nasales sont libres avec hypertrophie muqueuse des cornets inférieurs surtout à gauche bombant au niveau de la lumière naso-pharyngée.
- A noter un aspect de concha bullosa gauche.
- Epaississement de la paroi postéro-supérieure du cavum avec respect du relief muqueux.
- Absence d'anomalie des structures osseuses.

CONCLUSION :

- Comblement minime de quelques cellules ethmoïdales antérieures gauches.
- Double déviation de la cloison nasale avec aspect de concha bullosa gauche et hypertrophie muqueuse des cornets inférieurs surtout à gauche.
- Epaississement de la paroi postéro-supérieure du cavum en rapport à priori avec une hypertrophie des végétations adénoïdes.

Cordialement
DR. KETTANI
DR. YAHIA KETTANI
Radiologie Gh
INFE: 091200329

Dr. Yahia KETTANI

SPECIALISTE EN RADIOLOGIE
DIU IMAGERIE MAXILLO-FACIALE

Dr. Rokia BENBOUBKER

SPECIALISTE EN RADIOLOGIE

IRM 1,5 T - Scanner 16 Barrettes - Echographie 3D/4D - Doppler Couleur - Radiologie Numérisée
Mammographie Numérisée - Radiologie Dentaire - Ostéo-Densitométrie - Radiologie Interventionnelle

Facture

N° :2588/2023

Casablanca, le 06/06/2023

Nom patient : **RHOURBI LEYNA**

Examen(s) réalisé(s) :

BLONDEAU SCANNER

Montant : **huit cents (800 dh)**

ARRETEE LA PRESENTE FACTURE A LA SOMME DE :
HUIT CENTS DH

REGLEMENT : TPE

Radiologie Ghadi 282
282, Bd. Ghadi - Casablanca
Tel: 05 22 77 45 45