

RECOMMANDATIONS IMPORTANTES A LIRE POUR ACTIVER LES REMBOURSEMENTS ET EVITER LES REJETS

Conditions générales :

- Le cadre réservé à l'adhérent doit être dûment renseigné.
- Le cadre réservé au médecin doit être renseigné par le praticien lui-même notamment la nature de la maladie.
- La validité de la feuille de soins est limitée à 3 mois à compter de la première consultation.
- L'entente préalable est exigée pour toute hospitalisation médicale, chirurgicale, soins dentaires spéciaux, extractions multiples, parodontie orthodontie, prothèses dentaires, prothèses auditives ou orthopédiques ainsi que pour tous les actes effectués en série.
- En cas d'accident, une déclaration précisant les causes et circonstances de l'accident est à joindre à la feuille de soins.

Pharmacie :

- Les vignettes des médicaments doivent être obligatoirement jointes aux ordonnances.
- Pour les médicaments sans vignettes une facture de la pharmacie doit être jointe.

Radiologie et Biologie :

- La facture ainsi qu'une copie des résultats des analyses ou du compte rendu (sous pli confidentiel) doivent être jointes à l'ordonnance médicale pour toute demande de remboursement.
- Un pli confidentiel du médecin prescripteur des analyses ou radios peut être demandé par le médecin conseil de la mutuelle.

Optique :

- L'ordonnance du médecin prescripteur et la facture de l'opticien sont à joindre à la feuille de soins.

Rééducation :

- L'entente préalable renseignée par le médecin prescripteur est exigée avant le début des séances de rééducations.
- Pour le remboursement, la facture et le calendrier des séances effectuées sont à joindre à la feuille de soins.

Dentaire :

- En cas de prothèses ou de traitement canaux, l'accord préalable renseigné sur la feuille de soins est obligatoire avant le début de traitement.
- La facture doit être jointe à la feuille de soins pour toute demande de remboursement.
- La radio-après soins est obligatoire en cas de prothèses ou de traitement canaux.

Maladie et Affection Longue Durée ALD et ALC :

- La déclaration de maladie chronique doit être renseignée par le médecin prescripteur et renouvelée tous les 6 mois.

Adresses Mails utiles

- Réclamation : contact@mupras.com
- Prise en charge : pec@mupras.com
- Adhésion et changement de statut : adhesion@mupras.com

La MUPRAS garantit le respect de la loi n° 09-08 relative à la protection des personnes physiques à l'égard du traitement des données à caractère personnel.

MUPRAS : Centre Allal Ben Abdellah - 6ème Etage Angle Rue Mohamed Fakir et Rue Allal Ben Abdellah - Quartier de l'Horloge Casablanca 20000 - Tél. : 05 22 20 45 45 (LG) - Fax : 05 22 22 78 18 - www.mupras.com



Déclaration de Maladie

N° P19- 062354

☒ Maladie

☐ Dentaire

☐ Optique

☐ Autres

Cadre réservé à l'adhérent (e)

Matricule : 1259 Société : R.A.M.

☐ Actif ☒ Pensionné(e) ☐ Autre : 166702

Nom & Prénom : NASR SALAH

Date de naissance : 01.01.1952

Adresse : rue 33 N° 36 ALIA 1 OULFA - CASA

Tél. : 06 62 80 73 55 Total des frais engagés : 1.318,80 Dhs

Cadre réservé au Médecin

Cachet du médecin :

Dr. Ad SOULAM
Professeur de Cardiologie
356, Rue Mostafa El Maani
CASABLANCA
Tél : 0522 22 18 84 / 0522 26 13 31

Date de consultation : 22 / 06 / 2023

Nom et prénom du malade : NASR SALAH Age : 71

Lien de parenté : ☒ Lui-même ☐ Conjoint ☐ Enfant

Nature de la maladie : HTA et Anger et Diabète

En cas d'accident préciser les causes et circonstances :

Dans le cas où la maladie aurait un caractère confidentiel, communiquer les renseignements sous pli confidentiel à l'attention du médecin conseil de la Mutuelle.

J'atteste sur l'honneur l'exactitude des renseignements portés sur la présente déclaration. Je déclare avoir pris connaissance de la clause relative à la protection des données personnelles.

Fait à : CASA Le : 22 / 06 / 2023

Signature de l'adhérent(e) :

RELEVÉ DES FRAIS ET HONORAIRES

Dates des Actes	Natures des Actes	Nombre et Coefficient	Montant détaillé des Honoraires	Cachet et signature du Médecin attestant le Paiement des Actes
22/06/23	22/06/23	22/06/23	22/06/23	22/06/23

EXECUTION DES ORDONNANCES

Cachet du Pharmacien ou du Fournisseur	Date	Montant de la Facture
22/06/23	22/06/23	318,80

ANALYSES - RADIOGRAPHIES

Cachet et signature du Laboratoire et du Radiologue	Date	Désignation des Coefficients	Montant des Honoraires

AUXILIAIRES MEDICAUX

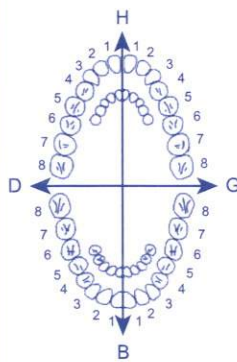
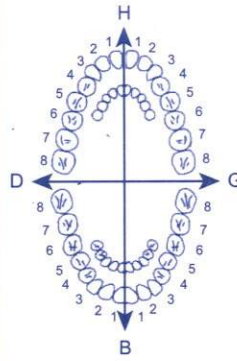
Cachet et signature du Praticien	Date des Soins	Nombre				Montant détaillé des Honoraires
		A M	P C	I M	I V	

RELEVÉ DES FRAIS ET HONORAIRES

Le praticien est prié de préciser la dent traitée, l'acte pratiqué en indiquant la nature des soins.

Important :

Veuillez joindre les radiographies en cas de prothèses ou de traitement canaux, ainsi que le bilan de l'ODF.

SOINS DENTAIRES	Dents Traitées	Nature des Soins	Coefficient															
				COEFFICIENT DES TRAVAUX <input type="text"/>														
				MONTANTS DES SOINS <input type="text"/>														
				DEBUT D'EXECUTION <input type="text"/>														
				FIN D'EXECUTION <input type="text"/>														
O.D.F PROTHESES DENTAIRES	DETERMINATION DU COEFFICIENT MASTICATOIRE																	
	<table border="1"> <tr> <td>H</td> <td></td> </tr> <tr> <td>25533412</td> <td>21433552</td> </tr> <tr> <td>00000000</td> <td>00000000</td> </tr> <tr> <td>D</td> <td>G</td> </tr> <tr> <td>00000000</td> <td>00000000</td> </tr> <tr> <td>35533411</td> <td>11433553</td> </tr> <tr> <td>B</td> <td></td> </tr> </table>		H		25533412	21433552	00000000	00000000	D	G	00000000	00000000	35533411	11433553	B			COEFFICIENT DES TRAVAUX <input type="text"/>
	H																	
	25533412	21433552																
	00000000	00000000																
	D	G																
	00000000	00000000																
	35533411	11433553																
	B																	
	[Création, remont, adjonction]			MONTANTS DES SOINS <input type="text"/>														
	Fonctionnel, Thérapeutique, nécessaire à la profession			DATE DU DEVIS <input type="text"/>														
			DATE DE L'EXECUTION <input type="text"/>															

VISA ET CACHET DU PRATICIEN ATTESTANT LE DEVIS

VISA ET CACHET DU PRATICIEN ATTESTANT L'EXECUTION

Docteur Saâd SOULAMI

Professeur de Cardiologie

Spécialiste des maladies du Cœur et des vaisseaux

Diplômé de la Faculté de Médecine de Paris

Echo Doppler Couleur - Holter



بكلية الطب بالدار البيضاء
ممرض القلب و الاوعية الدموية
ببباريس

فحص القلب بالصدى و الدوبلير بالالوان

Patient :

Casablanca, le 22 JUIN 2023

6 118001 101788
PPV : 72.00 DH

PPV 43 DH
PER 04/26
LOT M1160

PPV 43 DH
PER 04/26
LOT M1160

Cardiaspirine 100 mg/30cps
Acide acétylsalicylique
P.P.V. : 27.70 DH
Bayer S.A.

Cardiaspirine 100 mg/30cps
Acide acétylsalicylique
P.P.V. : 27.70 DH
Bayer S.A.

Cardiaspirine 100 mg/30cps
Acide acétylsalicylique
P.P.V. : 27.70 DH
Bayer S.A.

PPV: 34DH70
PER: 04/26
LOT: M1238

22/06/23
9547

356, زقة مصطفى المعاني (قرب زقة أكادير) - الدار البيضاء

356, Rue Mostafa El Maâni (coté Rue d'Agadir) - 1^{er} étage - Casablanca - E-mail : cabinet-soulami@gmail.com

Tél.: 05 22 22 18 84 / 06 62 88 90 91 - Tél./Fax: 05 22 26 13 36 - Urgence : 06 65 14 69 96

CNSS : 2700608 - IF : 41802254 - ICE : 001755076000067 - IPN : 091130922

Docteur Saâd SOULAMI

Professeur de Cardiologie



الدكتور سعد السلمي

أستاذ سابقا بكلية الطب بالدار البيضاء

Spécialiste des maladies du Cœur et des vaisseaux

Diplômé de la Faculté de Médecine de Paris

Echo Doppler Couleur - Holter

إختصاصي في أمراض القلب و الاوعية الدموية

خريج كلية الطب بباريس

فحص القلب بالصدى و الدوبلير بالالوان

Patient: **NASR Salah**

Casablanca, le **22.06.23**

Mokhammad

Kessoufoularchicoulo
(K70) Loeoulo

Sor t unmonbaule
nipe bichous

Dr. Saâd SOULAMI
Professeur de Cardiologie
356, Rue Mostafa El Maâni
Tél.: 05 22 22 18 84 / 06 62 88 90 91

356, زقة مصطفى المعاني (قرب زقة أكادير) - الدار البيضاء

356, Rue Mostafa El Maâni (coté Rue d'Agadir) - 1^{er} étage - Casablanca - E-mail : cabinetsoulami@gmail.com

Tél.: 05 22 22 18 84 / **06 62 88 90 91** - Tél./Fax: 05 22 26 13 36 - **Urgence: 06 65 14 69 96**

CNSS: 2700608 - IF: 41802254 - ICE: 001755076000067 - IPN: 091130922

Docteur Saâd SOULAMI

Spécialiste des Maladies du Cœur et Vaisseaux

Diplômé de la Faculté de Médecine de Paris

Ex-Professeur à la Faculté de Médecine
de Casablanca

Echo Doppler Couleur - Holter



الدكتور سعد السلمي

إختصاصي في أمراض القلب و الاوعية الدموية

خريج كلية الطب بباريس

أستاذ سابقا بكلية الطب بالدار البيضاء

فحص القلب بالصدى و الدوبلير بالالوان

Casablanca, le 22/06/2023

22/06/2023

COMPTE RENDU D'ECHOCARDIOGRAPHIE DOPPLER COULEUR

Nom et Prénom : MR. NASR SALAH

Indication : HTA + ANGOR STENTE + BBDTE - DYSPNEE

MESURES TM

Aorte : 31,3 mm O.V.A : 20 mm

OG : 39,6 mm

Valves mitrales:

Surface mitrale 4,5 cm²

Ventricule gauche :

Diamètre télédiastolique 54,2 mm

Diamètre télésystolique : 32 mm

Pourc de raccourcissement : 30 %

Fraction d'éjection : 58 %

Contractilité globale : Bonne

Contractilité segmentaire : Bonne

Septum IV : 12,5/16 mm

Paroi Post : 12,2/16,5 mm

Ventricule droit : 25,6 mm

Valves pulmonaires : RAS

Valves tricuspides : RAS

COMMENTAIRES :

Les sigmoïdes aortiques sont très épaissies, leur cinétique et leur ouverture sont normales et l'étude du flux aortique au doppler est normal. L'aorte initiale est de calibre normal et athéromateuse.

Il n'y a pas d'insuffisance aortique au doppler couleur.

L'oreillette gauche est de taille peu dilatée et il n'a pas été individualisé de thrombus à l'échographie de ce jour.

356, Zénقة مصطفى المعاني (قرب زénقة أكادير) - الدار البيضاء

356, Rue Mostafa El Maâni (coté Rue d'Agadir) - 1^{er} étage - Casablanca - E-mail : cabinetoulami@gmail.com

Tél.: 05 22 22 18 84 / 06 62 88 90 91 - Tél./Fax: 05 22 26 13 36 - Urgence : 06 65 14 69 96

CNSS : 2700608 - IF : 41802254 - ICE : 001755076000067-IPN : 091130922

La valve mitrale est de texture épaissie et remaniée, souple dans sa cinétique et l'appareil sous valvulaire mitral est remanié. La surface mitrale est normale.. L'étude du flux mitral retrouve une discrète IM au doppler couleur .Il existe des PRVG normales avec un rapport E/E' à 8 en latéral

Le ventricule gauche est de taille normale avec une bonne cinétique globale et segmentaire et la fonction ventriculaire gauche systolique est satisfaisante.

Hypertrophie concentrique symétrique modérée du VG

Le septum inter-ventriculaire est normal, ainsi que le septum inter-auriculaire.

Le ventricule droit a une cinétique globale et une taille normale.

Fonction VD normale avec TAPSE à 25 mm et onde S en anneau tricuspidien à 9 cm/S

VCI de taille normale et compliant ++

La valve tricuspide est fine et son flux antérograde au doppler est normal.

La pression pulmonaire systolique estimée à partir de l'IT est à 30 mmHg.

Les sigmoïdes pulmonaires sont fines et leur flux au doppler est normal.

Il n'y a pas d'épanchement péricardique.

AU TOTAL :

EXAMEN ECHOCARDIOGRAPHIQUE REVELANT UNE HYPERTROPHIE CONCENTRIQUE SYMETRIQUE MODEREE DU VG AVEC UNE BONNE FONCTION VG SYSTOLIQUE. IM GRADE I.

PRVG NORMALES- PAS DE DILATATION DU MASSIF AURICULAIRE

Pr. S. SOULAMI

Pr. S. SOULAMI
Service de Cardiologie
Hôpital de la Pitié-Salpêtrière
Tél. 01 42 16 84 06 / 13 84 13 84
Fax 01 42 16 84 06 / 13 84 13 84