

## RECOMMANDATIONS IMPORTANTES A LIRE POUR ACTIVER LES REMBOURSEMENTS ET EVITER LES REJETS

### Conditions générales :

- Le cadre réservé à l'adhérent doit être dûment renseigné.
- Le cadre réservé au médecin doit être renseigné par le praticien lui-même notamment la nature de la maladie.
- La validité de la feuille de soins est limitée à 3 mois à compter de la première consultation.
- L'entente préalable est exigée pour toute hospitalisation médicale, chirurgicale, soins dentaires spéciaux, extractions multiples, parodontie orthodontie, prothèses dentaires, prothèses auditives ou orthopédiques ainsi que pour tous les actes effectués en série.
- En cas d'accident, une déclaration précisant les causes et circonstances de l'accident est à joindre à la feuille de soins.

### Pharmacie :

- Les vignettes des médicaments doivent être obligatoirement jointes aux ordonnances.
- Pour les médicaments sans vignettes une facture de la pharmacie doit être jointe.

### Radiologie et Biologie :

- La facture ainsi qu'une copie des résultats des analyses ou du compte rendu (sous pli confidentiel) doivent être jointes à l'ordonnance médicale pour toute demande de remboursement.
- Un pli confidentiel du médecin prescripteur des analyses ou radios peut être demandé par le médecin conseil de la mutuelle.

### Optique :

- L'ordonnance du médecin prescripteur et la facture de l'opticien sont à joindre à la feuille de soins.

### Rééducation :

- L'entente préalable renseignée par le médecin prescripteur est exigée avant le début des séances de rééducations.
- Pour le remboursement, la facture et le calendrier des séances effectuées sont à joindre à la feuille de soins.

### Dentaire :

- En cas de prothèses ou de traitement canaux, l'accord préalable renseigné sur la feuille de soins est obligatoire avant le début de traitement.
- La facture doit être jointe à la feuille de soins pour toute demande de remboursement.
- La radio-après soins est obligatoire en cas de prothèses ou de traitement canaux.

### Maladie et Affection Longue Durée ALD et ALC :

- La déclaration de maladie chronique doit être renseignée par le médecin prescripteur et renouvelée tous les 6 mois.

### Adresses Mails utiles

- Réclamation : contact@mupras.com
- Prise en charge : pec@mupras.com
- Adhésion et changement de statut : adhesion@mupras.com

La MUPRAS garantit le respect de la loi n° 09-08 relative à la protection des personnes physiques à l'égard du traitement des données à caractère personnel.

MUPRAS : Centre Allal Ben Abdellah - 6ème Etage Anglé Rue Mohamed Fakir et Rue Allal Ben Abdellah - Quartier de l'Horloge Casablanca 20000 - Tél. : 05 22 20 45 45 (LG) - Fax : 05 22 22 78 18 - www.mupras.com



## Déclaration de Maladie

N° W19-582211

☒ Maladie ☐ Dentaire ☐ Optique ☐ Autres

Cadre réservé à l'adhérent (e)

Matricule : 2161 Société : ROYAL AIR MAROC

☐ Actif ☐ Pensionné(e) ☒ Autre : RETRAITE

Nom & Prénom : AHAD NAB

Date de naissance : 13/04/1953

Adresse : Habituelle

Tél. : 0661 411 411 Total des frais engagés : 400,00 Dhs

Cadre réservé au Médecin

Cachet du médecin : Docteur Amina LATIEF Ep. HALLI  
DERMATOLOGIE - VÉNÉROLOGIE  
102 Bd. Oum Errabih Hay Mazola  
Résidence Selma Ety. Casablanca  
Tél: 0522 897 652 - INPE: 091037903

Date de consultation : 23/06/23

Nom et prénom du malade : AHAD NAB Age: .....

Lien de parenté : ☐ Lui-même ☐ Conjoint ☐ Enfant

Nature de la maladie : .....

En cas d'accident préciser les causes et circonstances : .....

Dans le cas où la maladie aurait un caractère confidentiel, communiquer les renseignements sous pli confidentiel à l'attention du médecin conseil de la Mutuelle.

J'atteste sur l'honneur l'exactitude des renseignements portés sur la présente déclaration. Je déclare avoir pris connaissance de la clause relative à la protection des données personnelles.

Fait à : Casablanca Le : 27/06/2023

Signature de l'adhérent(e) : .....

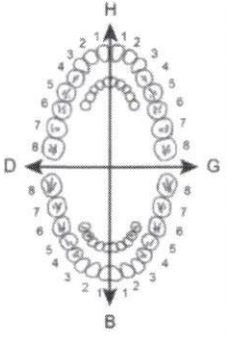
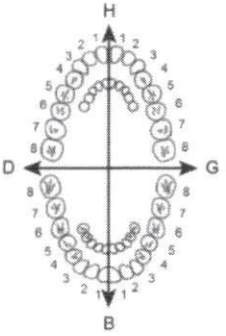


RELEVÉ DES FRAIS ET HONORAIRES				
Dates des Actes	Natures des Actes	Nombre et Coefficient	Montant détaillé des Honoraires	Cachet et signature du Médecin attestant le Paiement des Actes
23-06-23				INP : 99103794

EXECUTION DES ORDONNANCES		
Cachet du Pharmacien ou du Fournisseur	Date	Montant de la Facture

ANALYSES - RADIOGRAPHIES			
Cachet et signature du Laboratoire et du Radiologue	Date	Désignation des Coefficients	Montant des Honoraires
	23/06/23		400/00

AUXILIAIRES MEDICAUX						
Cachet et signature du Particien	Date des Soins	Nombre				Montant détaillé des Honoraires
		AM	PC	IM	IV	

RELEVÉ DES FRAIS ET HONORAIRES																		
Le praticien est prié de préciser la dent traitée, l'acte pratiqué en indiquant la nature des soins.																		
Important : Veuillez joindre les radiographies en cas de prothèses ou de traitement canalaire, ainsi que le bilan de l'ODF.																		
SOINS DENTAIRES	Dents Traitées	Nature des Soins	Coefficient	INP : <input type="text"/>														
				COEFFICIENT DES TRAVAUX <input type="text"/>  MONTANTS DES SOINS <input type="text"/>  DEBUT D'EXECUTION <input type="text"/>  FIN D'EXECUTION <input type="text"/>														
O.D.F. PROTHESES DENTAIRES	DETERMINATION DU COEFFICIENT MASTICATOIRE		COEFFICIENT DES TRAVAUX <input type="text"/>															
	<table border="1"> <tr> <td>H</td> <td></td> </tr> <tr> <td>25533412</td> <td>21433552</td> </tr> <tr> <td>00000000</td> <td>00000000</td> </tr> <tr> <td>D</td> <td>G</td> </tr> <tr> <td>00000000</td> <td>00000000</td> </tr> <tr> <td>35533411</td> <td>11433553</td> </tr> <tr> <td>B</td> <td></td> </tr> </table>		H		25533412	21433552	00000000	00000000	D	G	00000000	00000000	35533411	11433553	B		MONTANTS DES SOINS <input type="text"/>  DATE DU DEVIS <input type="text"/>  DATE DE L'EXECUTION <input type="text"/>	
	H																	
	25533412	21433552																
	00000000	00000000																
	D	G																
	00000000	00000000																
	35533411	11433553																
	B																	
	(Création, remont, adjonction) Fonctionnel, Thérapeutique, nécessaire à la profession																	
VISA ET CACHET DU PRATICIEN ATTESTANT LE DEVIS			VISA ET CACHET DU PRATICIEN ATTESTANT L'EXECUTION															

## Docteur Amina LATIFI EP HALLI

DERMATOLOGIE VENEROLOGIE

Ex. Médecin chef de l'hôpital Aïn Chock

- Maladies de la Peau, Cheveux, Ongles
- Maladies Sexuellement Transmissibles
- Cosmétique
- Allergologie
- Chirurgie de la peau
- Laser



## الدكتورة أمينة لطيفي حرم هلي

إختصاصية في الأمراض الجلدية والتناسلية  
طبيبة رئيسية سابقا بمستشفى عين الشق

- أمراض الجلد والشعر والأظافر
- الأمراض التناسلية
- جراحة الجلد والأظافر
- أمراض الحساسية
- التجميل
- العلاج بالليزر

Casablanca le : 23-06-23 : الدار البيضاء في :

Donat N°B

echographie abdominale

Docteur Amina LATIFI Ep. HALLI  
DERMATOLOGIE - VENEROLOGIE  
102, Bd. Oum Erabi Hay Mazola  
Résidence Selma Etg.1 Casablanca  
Tél.: 0522 897 652 - INPE: 091037903

CABINET DE DERMATOLOGIE DERM GHALLET  
Dr. El. ABBAS LATIFI Amina  
Angle Bd. Anoual et Bd. Abdoumoumen  
Tél: 05 22 89 34 73 - INPE: 09103606







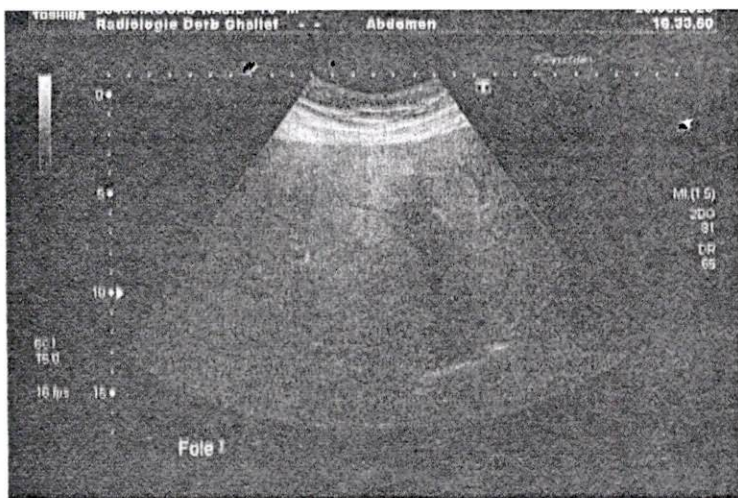

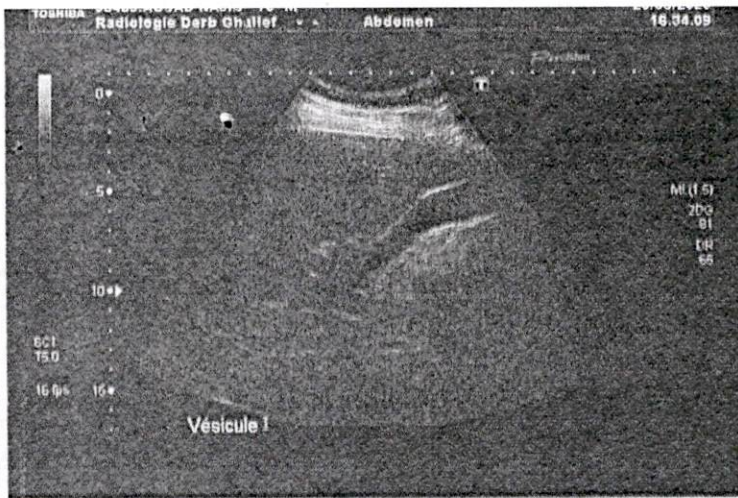

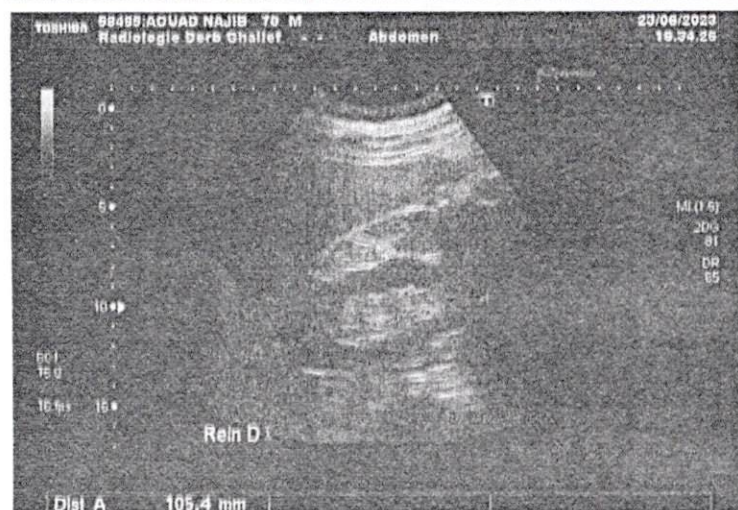

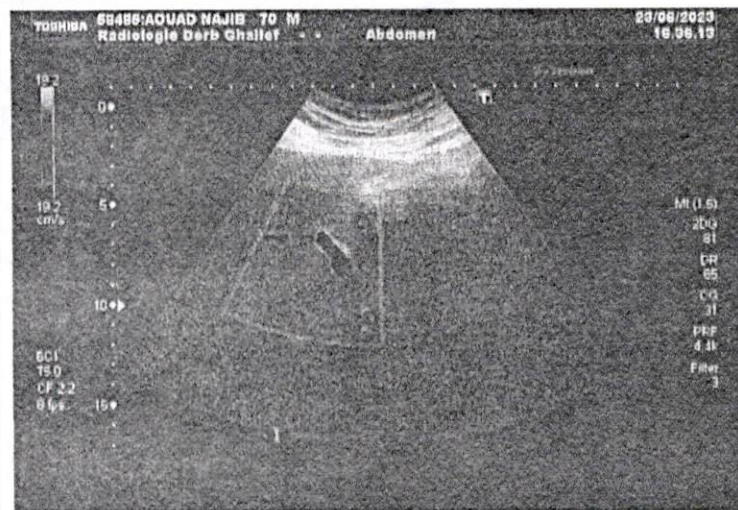

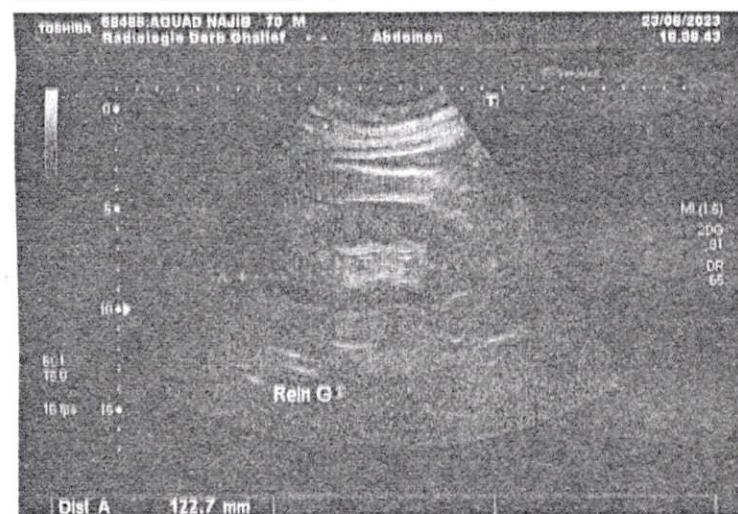

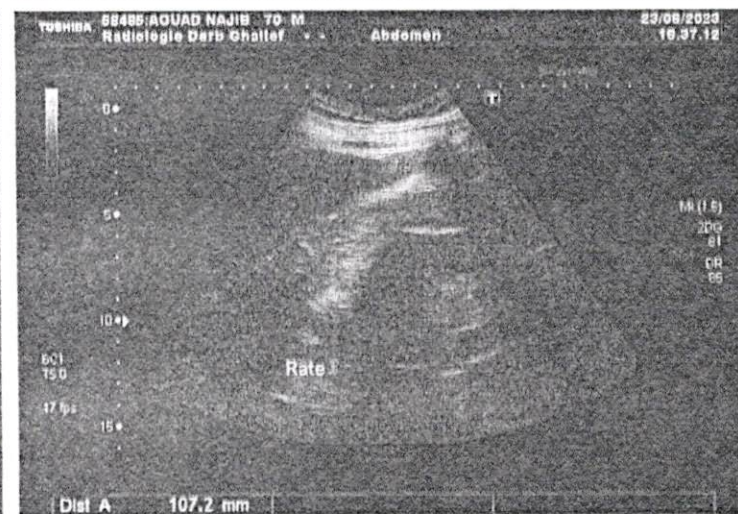

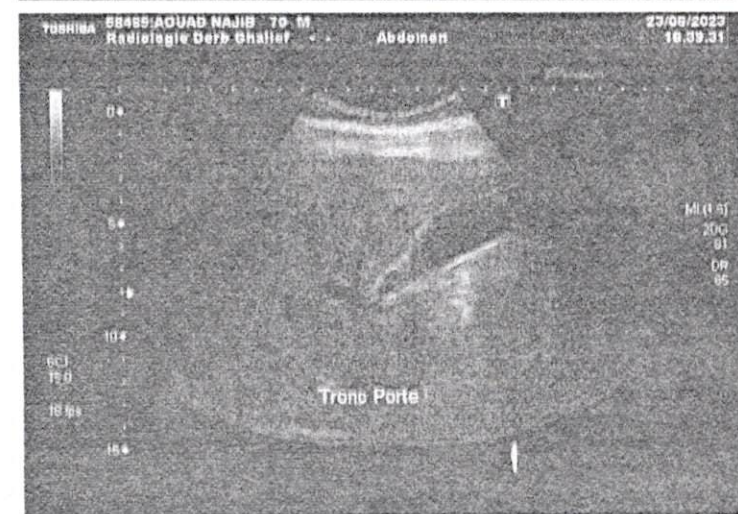

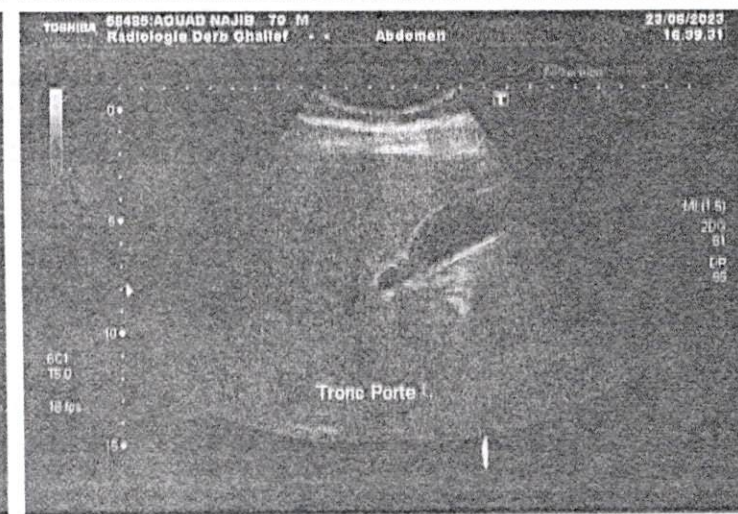

# الفحص بالأشعة درب غلف RADIOLOGIE DERB GHALLEF

Angle Bd Anoual et Abdelmoumen

**DOCTEUR HAMDOUNE Mustapha**

Spécialiste en RADIOLOGIE  
Lauréat de la Faculté de Médecine de Paris  
Diplômé en IMAGERIE des SEINS ,ORL et Maxillo-faciale  
Ancien Praticien Hospitalier des hôpitaux de France



**Professeur EL ABBASSI SKALLI Aziza**

Specialiste en RADIOLOGIE  
EX Professeur en Radiologie au CHU  
et la Faculté de Médecine Casablanca  
Diplômée en IMAGERIE de la FEMME de la F.M.P.  
Ancien Praticien des hôpitaux de France

- SCANNER MULTIBARRETTES 3D (32 COUPES) • ANGIOSCANNER • COLOSCOPIE VIRTUELLE • IMAGERIE DE LA FEMME
- MAMMOGRAPHIE NUMERIQUE • OSTEODENSITOMETRIE • RADIOLOGIE • PANORAMIQUE DENTAIRE NUMERIQUE • CONE BEAM
- DENTASCANNER • TELERADIO A 4m • ECHOGRAPHIE 3D4D • DOPPLER COULEUR • PONCTION BIOPSIE GUIDEE • IRM

Casablanca, le 23/06/2023

FACTURE : 03537/2023

NOM ET PRENOM : AOUAD NAJIB

TYPE EXAMEN : ECHOGRAPHIE ABDOMINALE

MONTANT : 400 DH

QUATRE CENTS DH



المحمول : 06 61 20 33 31 - GSM : الهاتف : 0522.86.01.25 / 86.10.68 - Tél. :

ملتقى شارع أنوال وعبد المومن - الطابق السفلي - إقامة عبد المومن سنتر - بجانب إل سي وايككي - الدار البيضاء  
Angle Bd. Anoual et Bd. Abdelmoumen, rez-de-chaussée, Résd. Abdelmoumen Center, à côté de LC Waikiki - Casablanca

Fax : 0522.86.59.45 - Email : radiologiederbghallef@gmail.com - I.C.E.: 001850004000042

IF : 20729789 - RC : 367455 - TAX PRO : 34705167 - N° AFFL : 5307782

# الفحص بالأشعة درب غلف RADIOLOGIE DERB GHALLEF

Angle Bd Anoual et Abdelmoumen

## DOCTEUR HAMDOUNE Mustapha

Spécialiste en RADIOLOGIE  
Lauréat de la Faculté de Médecine de Paris  
Diplômé en IMAGERIE des SEINS, ORL et Maxillo-faciale  
Ancien Praticien Hospitalier des hôpitaux de France



## Professeur EL ABBASSI SKALLI Aziza

Specialiste en RADIOLOGIE  
EX Professeur en Radiologie au CHU  
et la Faculté de Médecine Casablanca  
Diplômée en IMAGERIE de la FEMME de la F.M.P.  
Ancien Praticien des hôpitaux de France

• SCANNER MULTIBARRETTES 3D (32 COUPES) • ANGIOSCANNER • COLOSCOPIE VIRTUELLE • IMAGERIE DE LA FEMME  
• MAMMOGRAPHIE NUMERIQUE • OSTEODENSITOMETRIE • RADIOLOGIE • PANORAMIQUE DENTAIRE NUMERIQUE • CONE BEAM  
• DENTASCANNER • TELERADIO A 4m • ECHOGRAPHIE 3D4D • DOPPLER COULEUR • PONCTION BIOPSIE GUIDEE • IRM

Casablanca, le 23/06/2023

PATIENT : AOUAD NAJIB  
MEDECIN TRAITANT : DR AMINA LATIFI EP HALLI  
EXAMEN(S) REALISE(S) : **ECHOGRAPHIE ABDOMINALE**

Pour les images, utilisez le lien : <http://105.155.253.124:8088/visionpacs/>  
Login : 93327 Mot de Passe : 58485

### RESULTAT :

Le foie est de taille normale, d'échostructure modérément hyperéchogène, homogène et de contours réguliers.

La vésicule biliaire est libre à paroi fine.

Pas de dilatation des voies biliaires intra hépatiques ni de la voie biliaire principale.

Tronc porte de calibre normal, perméable.

L'examen du pancréas est masqué par les gaz digestifs.

La rate est de taille normale et homogène.

Les deux reins sont de taille normale, bien différenciés avec conservation des index corticaux sans dilatation des cavités pyélo-calicielles et sans image de lithiase.

Absence de masse intra abdominale visible.

Absence d'épanchement intra-péritonéal ou d'adénopathie profonde.

### CONCLUSION :

Stéatose hépatique modérée et homogène.

Pas d'autre anomalie abdominale par ailleurs.

Confraternellement  
PR A.SKALLI

CABINET DE RADIOLOGIE DERB GHALLEF  
Dr. EL ABBASSI SKALLI Aziza  
Angle Bd. Anoual et Bd. Abdelmoumen  
Tél: 05 22 86 01 25 - INPE 09103606

Tél. : 0522.86.01.25 / 86.10.68 : الهاتف : GSM : 06 61 20 33 31 : المحمول

ملتقى شارع أنوال وعبد المومن - الطابق السفلي - إقامة عبد المومن سنتر - بجانب إل سي وايكبي - الدار البيضاء  
Angle Bd. Anoual et Bd. Abdelmoumen, rez-de-chaussée, Résd. Abdelmoumen Center, à côté de LC Waikiki - Casablanca

Fax : 0522.86.59.45 - Email : radiologiederbghallef@gmail.com - I.C.E.: 001850004000042

IF : 20729789 - RC : 367455 - TAX PRO : 34705167 - N° AFFL : 5307782