

RECOMMANDATIONS IMPORTANTES A LIRE POUR ACTIVER LES REMBOURSEMENTS ET EVITER LES REJETS

Conditions générales :

- Le cadre réservé à l'adhérent doit être dûment renseigné.
- Le cadre réservé au médecin doit être renseigné par le praticien lui-même notamment la nature de la maladie.
- La validité de la feuille de soins est limitée à 3 mois à compter de la première consultation.
- L'entente préalable est exigée pour toute hospitalisation médicale, chirurgicale, soins dentaires spéciaux, extractions multiples, parodontie orthodontie, prothèses dentaires, prothèses auditives ou orthopédiques ainsi que pour tous les actes effectués en série.
- En cas d'accident, une déclaration précisant les causes et circonstances de l'accident est à joindre à la feuille de soins.

Pharmacie :

- Les vignettes des médicaments doivent être obligatoirement jointes aux ordonnances.
- Pour les médicaments sans vignettes une facture de la pharmacie doit être jointe.

Radiologie et Biologie :

- La facture ainsi qu'une copie des résultats des analyses ou du compte rendu (sous pli confidentiel) doivent être jointes à l'ordonnance médicale pour toute demande de remboursement.
- Un pli confidentiel du médecin prescripteur des analyses ou radios peut être demandé par le médecin conseil de la mutuelle.

Optique :

- L'ordonnance du médecin prescripteur et la facture de l'opticien sont à joindre à la feuille de soins.

Rééducation :

- L'entente préalable renseignée par le médecin prescripteur est exigée avant le début des séances de rééducations.
- Pour le remboursement, la facture et le calendrier des séances effectuées sont à joindre à la feuille de soins.

Dentaire :

- En cas de prothèses ou de traitement canaux, l'accord préalable renseigné sur la feuille de soins est obligatoire avant le début de traitement.
- La facture doit être jointe à la feuille de soins pour toute demande de remboursement.
- La radio-après soins est obligatoire en cas de prothèses ou de traitement canaux.

Maladie et Affection Longue Durée ALD et ALC :

- La déclaration de maladie chronique doit être renseignée par le médecin prescripteur et renouvelée tous les 6 mois.

Adresses Mails utiles

- Réclamation : contact@mupras.com
- Prise en charge : pec@mupras.com
- Adhésion et changement de statut : adhesion@mupras.com

La MUPRAS garantit le respect de la loi n° 09-08 relative à la protection des personnes physiques à l'égard du traitement des données à caractère personnel.

MUPRAS : Centre Allal Ben Abdellah - 6ème Etage Angle Rue Mohamed Fakir et Rue Allal Ben Abdellah - Quartier de l'H
Casablanca 20000 - Tél. : 05 22 20 45 45 (LG) - Fax : 05 22 22 78 18 - www.mupras.com



Déclaration de Maladie
M23-007629

☒ Maladie ☐ Dentaire ☐ Optique ☐ Autres

Cadre réservé à l'adhérent (e)

Matricule : 02881 Société : RAM
☐ Actif ☒ Pensionné(e) ☐ Autre :
 Nom & Prénom : Boukhari Hassane 172713
 Date de naissance : 11/11/1954
 Adresse :
 Tél. : 06 66 41 46 92 Total des frais engagés : 1705,40 Dhs

Cadre réservé au Médecin

Cachet du médecin :
 Date de consultation : 07 / 06 / 2019
 Nom et prénom du malade : Bay Samia Age : 59 ans
 Lien de parenté : ☐ Lui-même ☒ Conjoint ☐ Enfant
 Nature de la maladie : douleurs abdominales
 Affection longue durée ou chronique : ☐ ALD ☐ ALC Pathologie :
 En cas d'accident préciser les causes et circonstances :
 Dans le cas où la maladie aurait un caractère confidentiel, communiquer les renseignements sous pli confidentiel à l'attention du médecin conseil de la Mutuelle.

J'atteste sur l'honneur l'exactitude des renseignements portés sur la présente déclaration. Je déclare avoir pris connaissance de la clause relative à la protection des données personnelles.

Fait à : Le : 07 / 06 / 2019
 Signature de l'adhérent(e) :

Autorisation CNDP N° : A-A-215 / 2019

^{at}
D. dosc. **tima Zahra KHARBACHI**

Proctol. Gastro-enterologue et Proctologue

End. copie digestive - Echographie

Proctologie médico-interventionnelle

د. فاحصة الزهر خرباشي

اختصاصية في أمراض الجهاز الهضمي والكبد - أمراض وجراحات القولون

فحص القولون والعدة بالنظار - الفحص باليد

- Lauréate de la faculté de médecine Hassan II - Casablanca
- Ancien médecin au CHU Ibn Rochd - Casablanca
- Ancien médecin en Unité de Proctologie de l'Hôpital Saint Joseph - Paris
- Diplômée en proctologie - Rennes
- Diplômée en pathologie fonctionnelle digestive - Lyon
- Diplômée en maladie inflammatoire chronique de l'intestin - Lille

ORDONNANCE

Casablanca le,

15/06/2023

Mme BAY soumia

1) METROZAL 500 mg comprimé

1 cp matin et 1 cp le soir (au cours ou en dehors des repas) pendant 14 jours

2) neomox 1g comprimé dispersible

1cp matin et 1 cp le soir pendant 14 jours

3) Claril 500 mg comprimé

1 cp matin et 1 cp le soir pendant 14 jours

4) Inexium 40 mg cp gastro-résistant

1 cp le matin et 1 cp le soir pendant 14 jours

5) ultra levure 250

2 sachets * 2 par jour si diarrhée

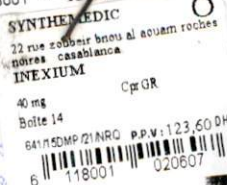

1043 05 2022
BIOCODEX MAROC PPV 95,40 DH

كايطال (أونيس) 7: ملتقى شارع عبد الومن و زنفق (الرشاشي)، عمارة 3 (الطابق 2) للكتب رقم 50، (فوق سرجات ماركيت). للدول البيضاء

Capital Office: 7 Angle Bd Abdelmoumen et Rue Rachati, Imm. N 3, 2ème étage bureau N 50 - Casablanca
(au dessus de Marjane Market Quartier des Hôpitaux) - Tél: 05 20 88 88 55 - E-mail: kharbachi-fatimazahra@gmail.com

Dr. Fatima Zahra KHARBACHI

Hépatogastro-entérologue et Proctologue

Endoscopie digestive - Echographie

Pathologie médico-interventionnelle

د. فاطمة الزهراء خرباشي

إختصاصية في أمراض الجهاز الهضمي والكبد - أمراض وجراحة القولون

تخصص القولون والعدة بالنظار - التفتش باليد

- Lauréate de la faculté de médecine Hassan II - Casablanca
- Ancien médecin au CHU Ibn Rochd - Casablanca
- Ancien médecin en Unité de Proctologie de l'Hôpital Saint Joseph - Paris
- Diplômée en proctologie - Rennes
- Diplômée en pathologie fonctionnelle digestive - Lyon
- Diplômée en maladie inflammatoire chronique de l'intestin - Lille

ORDONNANCE

Casablanca le

01/06/2013

Mme Bay Soumia

Distribué sous licence
par L'APPROPHIAN
21, rue des Oudaya
CASABLANCA - Maroc

PPV:
60DH10

1°) Maxilase cp

60  cp x 3/jr pendant 10 jours

2°) Antimetil

1cp x 3/jr pendant 10 jours

3°) Inexum 20 mg

89,50 1cp x 2/jr pendant 2 semaine

4°) Apexel spray gorge

2 pulvérisations x 4/jr pendant 5 jours

LOT 230024
2026/01
PPC: 89,50 DH

كايغال أونيس: مطبخ شارع عبد المؤمن و زقاق الرشاش، عمارة 3، الطابق 2، المكتب رقم 50، (فوق مرجان ماركيت) - الدار البيضاء

Capital Office - Angle Bd Abdelmoumen et Rue Rachati, Imm. N 3, 2ème étage bureau N 50 - Casablanca

(au dessus de Marjane Market quartier des Hôpitaux) - Tél: 05 20 88 88 55 - Email: kharbachi.fatimazahra@gmail.com

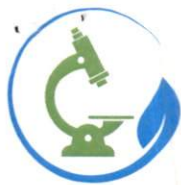

LABORATOIRE DE PATHOLOGIE BADRE

— مختبر التشريح المرضي الدقيق بدر —

Dr Latifa BADRE

Anatomocytopathologiste

DEMANDE D'EXAMEN HISTO - CYTOPATHOLOGIQUE

Ordonnance du docteur :

Nom et prénom :

Mme

BAY Soumia

Mr ☐

Mme ☐

Mlle ☐

Enf ☐

Age : 55ans

Référence :

ed om ac

bulbe / duod

①

colon ①

Siège et nature du prélèvement :

dernière anse ileale ③

Cytologie :

- Frottis de dépistage :

Vagin ☐

Exocol ☐

Endocol ☐

Endometre ☐

- Date des dernières règles :

- Traitements éventuels :

Renseignements cliniques et paracliniques :

55ans

HTA

chronique Rc : emusum jaune douleurs abdominales

FOOD : Pangsabute cythémateuse

Bulbe - duodenum RAS

colonoscope avec catheterisme de la DAI RAS

Radiographies

Biopsies ileales ③

Biopsies coloniques
stages ①

LABORATOIRE DE
PATHOLOGIE BADRE
43, Bd 2 Mars, Etage 1,
Appt 2 - Casablanca
05 22 22 55 29 / 06 68 08 89 86

Date :

07/06/2023

Signature :

Dr. Fatima Zahra KHARBACHI
Hépatogastro-entérologue
7, Ang...
Rue Rachidi...
Tél : 05 20 88 88 55



43, شارع 2 مارس، الطابق الأول، شقة رقم 2 - الدار البيضاء

43, Bd. 2 Mars, Étage 1, Appt. N° 2 - Casablanca

+212 5 22 22 55 29 +212 6 68 08 89 86 laboratoirebadre2023@gmail.com

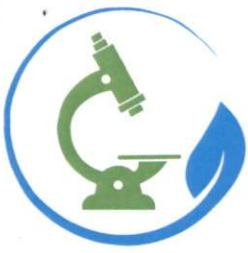

LABORATOIRE DE PATHOLOGIE BADRE

مختبر التشريح المرضي الدقيق بدر

Dr Latifa BADRE

Anatomocytopathologiste

Diplômée de la Faculté de Médecine de STRASBOURG

Date de réception : 07/06/2023

Date d'édition : 14/06/2023

Nom Prénom : BAY SOUMIA

Age / Sexe : 55 / F

Médecin traitant : DR KHARBACHI

Référence : H23F0730

Nature du prélèvement : Biopsies gastriques, , iléales, duodénales et coliques étagées

Renseignements cliniques : Duodénum + estomac + iléon + colon (HTA chronique - émissions glaireuses - douleurs abdominales - pangastrite erythémateuse).

I- Duodénum : sept fragments examinés sur plusieurs plans de coupe, correspondant histologiquement à de la muqueuse de type duodénal, dont quatre avec la tunique musculaire muqueuse. Les villosités sont de hauteurs normales ou modérément trapues, tapissées par un revêtement entérocytaire régulier non pénétré d'éléments inflammatoires. Le chorion est oedémato-congestif, modérément inflammatoire ponctué d'éléments polymorphes. Absence d'agents pathogènes.

II- Estomac : sept fragments examinés sur plusieurs plans de coupe, correspondant histologiquement à de la muqueuse gastrique antrofundique dont un avec la tunique musculaire muqueuse. Le revêtement épithélial de surface est régulier, ou modérément polypoïde hyperplasique avec métaplasie intestinale, indemne de dysplasie. Le chorion est oedémateux, siège d'un infiltrat inflammatoire d'intensité modérée fait de lymphohistiocytes et de granulocytes autour de structures glandulaires en nombre conservées, régulières ou en métaplasie intestinale. Présence de petits amas lymphoïdes réguliers. Les coupes colorées au giemsa montrent la présence de l'helicobacter pylori en quantité modérée.

III- Iléon : six fragments biopsiques analysés sur plusieurs plans de coupe et correspondant à de la muqueuse iléale, dont deux avec la tunique musculaire muqueuse. Les villosités sont de hauteur régulière avec un revêtement conservé sans exocytose lymphocytaire. Le chorion sous-jacent est oedémateux avec un infiltrat inflammatoire modéré, présence de nodules lymphoïdes réguliers et de polynucléaires éosinophiles (10 /1 champ 40). Absence de lésions granulomateuses. . Absence d'agents pathogènes.

IV- Colon : quinze fragments examinés sur plusieurs plans de coupe, correspondant histologiquement à de la muqueuse de type colique, dont trois avec la tunique musculaire muqueuse. Le revêtement épithélial de surface est régulier ou exulcéré, avec une membrane basale épithéliale fine. Le chorion est oedémateux, modérément inflammatoire autour de structures glandulaires en nombre conservées, régulières.

CONCLUSION : I- Duodénite interstitielle modérée, non spécifique. Absence d'atrophie villositaire ou de parasites.

II- Gastrite antrofundique chronique modérée, non atrophique, d'activité modérée, avec des foyers de métaplasie intestinale, sans dysplasie.

- Présence de petits amas lymphoïdes réguliers et de l'helicobacter pylori ++.

III- Iléite interstitielle chronique non spécifique avec hyperplasie lymphoïde folliculaire et présence de polynucléaires éosinophiles (10/1 champ 40).

IV- Muqueuse colique modérément inflammatoire et exulcérée sans signes de spécificité.

- Absence de signes de dysplasie ou de malignité.

Signé : Dr. BADRE Latifa

IF : 42045051 - Patente : 34475119 - ICE : 002247565000012 - INPE : 091024585



43, شارع 2 مارس، الطابق الأول، شقة رقم 2 - الدار البيضاء

43, Bd. 2 Mars, Étage 1, Appt. N° 2 - Casablanca

+212 5 22 22 55 29 +212 6 68 08 89 86 laboratoirebadre2023@gmail.com

LABORATOIRE DE PATHOLOGIE BADRE

FACTURE

REF : FA23000392

Demande	23F0730 - 07/06/2023 (
Médecin traitant	DR KHARBACHI
Patient	BAY SOUMIA - 000451
Date de facturation	14 / 06 / 2023

Liste des examens

A Payer	700,00	Dhs
coefficient-P	636	

Arrêtée la présente facture à la somme de : SEPT CENTS DIRHAMS ET 00 CENTIMES

LABORATOIRE DE
PATHOLOGIE BADRE
43, Bd. 2 Mars, Etage 1,
Appt. N° 2 - Casablanca
05 22 22 55 29 - 06 68 08 89 86

43, Bd. 2 Mars, Etage 1, Appt. N° 2 - Casablanca

Tel. : +212 (0) 5 22 22 55 29 Mobile : 06 68 08 89 86 E-mail : Laboratoirebadre2023@gmail.com

PATANTE: 34475119 IF : 42045051 ICE : 002247565000012 INPE : 091024588