

IMPORTANTES A LIRE POUR EMENTS ET EVITER LES REJETS



MUPRAS

Mutuelle de Prévoyance
& d'Actions Sociales
de Royal Air Maroc

Déclaration de Maladie

M22- 0049457

☐ Maladie

☐ Dentaire

☐ Optique

☐ Autres

Cadre réservé à l'adhérent (e)

Matricule : 6886 Société : RAM
☐ Actif ☐ Pensionné(e) ☐ Autre : Rekroute
 Nom & Prénom : Souai ABDELLAH
 Date de naissance : 23 05 1957
 Adresse : Massira Hassaniana n°48 cloufa
CASR
 Tél. : 0667045714 Total des frais engagés : 177378 Dhs

Cadre réservé au Médecin

Cachet du médecin :

Docteur M'hamed CHRAÏBI
Spécialiste O.R.L.
17, Angle Bd. Anfa & Bd. My. Youssef
Tél: 0522 20 69 43/0522 20 77 67
Casablanca

Date de consultation : 21 09 2023
 Nom et prénom du malade : Boudan Khadija Age :
 Lien de parenté : ☐ Lui-même ☐ Conjoint ☐ Enfant
 Nature de la maladie : Affection ORL
 Affection longue durée ou chronique : ☐ ALD ☐ ALC Pathologie :
 En cas d'accident préciser les causes et circonstances :

Dans le cas où la maladie aurait un caractère confidentiel, communiquer les renseignements sous pli confidentiel à l'attention du médecin conseil de la Mutuelle.

J'atteste sur l'honneur l'exactitude des renseignements portés sur la présente déclaration. Je déclare avoir pris connaissance de la clause relative à la protection des données personnelles.

Fait à : _____

Signature de l'adhérent(e) : _____


Autorisation CNDP N° : A-A-215 / 2019



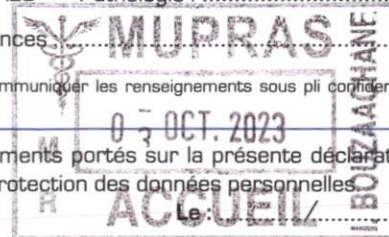

RELEVÉ DES FRAIS ET HONORAIRES

Dates des Actes	Natures des Actes	Nombre et Coefficient	Montant détaillé des Honoraires	Cachet et signature du Médecin attestant la validité des Actes
21/9/23	C2		Gachet	Dr. Mohamed Chraïbi Spécialiste O.R.L. Angle Bd. Anfa & Bd. My. Youssef Tél: 0522 20 69 43/0522 20 77 67
23/9/23	C2		Gachet	Dr. Mohamed Chraïbi Spécialiste O.R.L. Angle Bd. Anfa & Bd. My. Youssef Tél: 0522 20 69 43/0522 20 77 67

EXECUTION DES ORDONNANCES

Cachet du Pharmacien ou du Fournisseur	Date	Montant de la Facture
	21.09.23	328.10

ANALYSES - RADIOGRAPHIES

[illegible]

AUXILIAIRES MEDICAUX

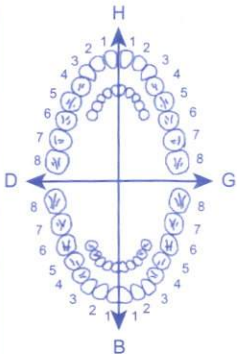

[illegible]

RELEVÉ DES FRAIS ET

Le praticien est prié de préciser la dent traitée, l'acte prati

Important :

Veillez joindre les radiographies en cas de prothèses ou d

SOINS DENTAIRES	Dents Traitées	Nature des Soins	
			
O.D.F PROTHESES DENTAIRES	DETER		
			

BIC 14850

EL OULFA

F.G

06.67 04 57 14

Zouha Ghanchi

Laboratoire de pathologie ★ Pathology Center



Dr Meryem Cherkaoui



NA

21/09/2023

230921082928FA-01

Mme BOUDAD KHADIJA

Naissance : 23/01/1967 08:33:00

PAYANT

DR. CHRAIBI MHAMED

23.01.1967

Dem

Nom & Prénom : BOUDAD Khadija

Age :

Examen demandé par le Dr



23H1637

Dr CHRAIBI Mhamed 21/09/23

Nature du prélèvement : THERMODYNAMIQUE
Tobak

Renseignements cliniques / antécédents :

J'ai fait l'examen



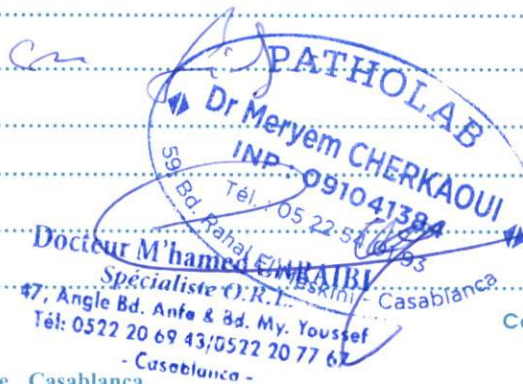

Cachet et Signature :

59, Bd Rahal El Meskini 3^e étage Casablanca

Tél : 05 22 54 01 93 Fax : 05 22 44 78 02

Email : patholab6@hotmail.fr



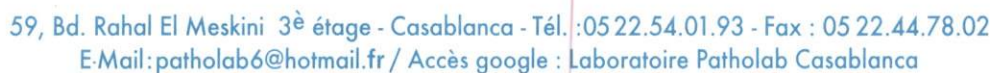

05 22 44 78 02 : الفاكس - 05 22 54 01 93 : الهاتف - الطابق الثالث، الدائرة الإدارية، شارع 59، بـد. رهايل El Meskini 3^e étage - Casablanca - Tél. : 05 22 54 01 93 - Fax : 05 22 44 78 02
E Mail : patholabb6@hotmail.fr

Le laboratoire peut récupérer vos prélèvements sur place



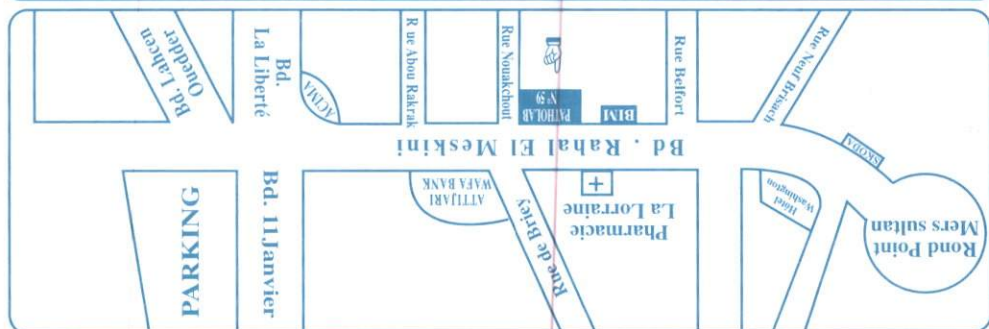

Diplômée de l'Université Claude Bernard de Lyon - France

Dr. Meyers Chirkaoui

Laboratoire de pathologie ☆ Pathology Center





Laboratoire de pathologie ★ Pathology Center

Dr Meryem Cherkaoui

Diplômée de l'Université Claude Bernard de Lyon - France

Casablanca, le 27/09/2023

Nom & Prénom : BOUDAD Khadija
Prescrit par : Dr CHRAIBI Mhamed
Ref. : 23H1637

Prélevé ou parvenu au laboratoire le : 21/09/2023
Organe ou nature du prélèvement : Thyroïdectomie totale
Age : 55 ans

COMPTE RENDU ANATOMOPATHOLOGIQUE

*Macroscopie :

La pièce de thyroïdectomie totale reçue 2 lobes séparés pèse globalement **13g** à l'état fixé et présente une surface à caractère déformé bosselé, sans glande parathyroïde apparente. Son lobe droit, doté, d'un fil repère au niveau de son pôle supérieur, mesure 7cmx 2cmx 1.5cm dans ses plus grandes dimensions et son lobe gauche 4.5cm x 2.8cm x 1.8cm de grands diamètres. Les tranches étagées macroscopiques réalisés sur ces 2 lobes thyroïdiens révèlent globalement l'aspect d'un goitre diffus et nodulaire : petits nodules épars à caractère colloïde avec nodule principal gauche de 10mm et piquetés blanchâtres (thyroïdite ?), sans aspect suspect apparent.

Des prélèvements étagés sont réalisés principe sur les zones nodulaires.

*Histologie :

L'aspect global observé sur les différents fragments analysés est celui d'un goitre hyperplasique diffus et nodulaire bilatéral associée à de légères lésions de thyroïdite chronique non spécifique avec foyers de remaniements fibreux collagènes interstitiels. Les nodules adénomateux sont composés de vésicules thyroïdiennes de calibre variable, par places géantes, englobant une substance colloïde éosinophile abondante, dense. Leur épithélium est cubique bas aux noyaux cellulaires petits arrondis réguliers. Pas d'atypies cellulaires. Pas de malignité.

Est repérée une petite glande parathyroïde (lame G2), d'aspect histologique normal.

CONCLUSION :

*Pas de malignité.

*Goitre bilatéral diffus et multinodulaire surtout gauche, focalement remanié, associé à une thyroïdite chronique minime non spécifique.

*Est identifiée une petite de glande parathyroïde gauche d'aspect histologique normal.

Dr. Meryem Cherkaoui,

Pathologiste.

Dr Meryem CHERKAOUI
Anatomopathologiste
INP : 091041384



59, Bd Rahal El Meskini - 3ème Etage - Casablanca شارع رحال المسكيني - الطابق الثالث - الدار البيضاء

Tél. : 05 22 54 01 93 - Fax : 05 22 44 78 02 - E-mail : patholab6@hotmail.fr - Taxe Professionnelle : 34303849 - IF : 11903849

ICE : 001807132000085 - INPE : 093003234

CNSS : 6007141



Laboratoire de pathologie ★ Pathology Center

Dr Meryem Cherkaoui

Diplômée de l'Université Claude Bernard de Lyon - France

Nom & prénom : **BOUDAD Khadija**

FACTURE N° : 23/1685

DATE : 21/09/2023

Désignation	Cotation	Montant
Thyroïde	637P	700,00
Total Cotation		Total Montant
		700,00

Arrêtée la présente Facture à la somme de :

SEPT CENTS DIRHAMS



PAYÉ EN ESPÈCES