

RECOMMANDATIONS IMPORTANTES A LIRE POUR ACTIVER LES REMBOURSEMENTS ET EVITER LES REJETS

Conditions générales :

- Le cadre réservé à l'adhérent doit être dûment renseigné.
- Le cadre réservé au médecin doit être renseigné par le praticien lui-même notamment la nature de la maladie.
- La validité de la feuille de soins est limitée à 3 mois à compter de la première consultation.
- L'entente préalable est exigée pour toute hospitalisation médicale, chirurgicale, soins dentaires spéciaux, extractions multiples, parodontie orthodontie, prothèses dentaires, prothèses auditives ou orthopédiques ainsi que pour tous les actes effectués en série.
- En cas d'accident, une déclaration précisant les causes et circonstances de l'accident est à joindre à la feuille de soins.

Pharmacie :

- Les vignettes des médicaments doivent être obligatoirement jointes aux ordonnances.
- Pour les médicaments sans vignettes une facture de la pharmacie doit être jointe.

Radiologie et Biologie :

- La facture ainsi qu'une copie des résultats des analyses ou du compte rendu (sous pli confidentiel) doivent être jointes à l'ordonnance médicale pour toute demande de remboursement.
- Un pli confidentiel du médecin prescripteur des analyses ou radios peut être demandé par le médecin conseil de la mutuelle.

Optique :

- L'ordonnance du médecin prescripteur et la facture de l'opticien sont à joindre à la feuille de soins.

Rééducation :

- L'entente préalable renseignée par le médecin prescripteur est exigée avant le début des séances de rééducations.
- Pour le remboursement, la facture et le calendrier des séances effectuées sont à joindre à la feuille de soins.

Dentaire :

- En cas de prothèses ou de traitement canalaires, l'accord préalable renseigné sur la feuille de soins est obligatoire avant le début de traitement.
- La facture doit être jointe à la feuille de soins pour toute demande de remboursement.
- La radio-après soins est obligatoire en cas de prothèses ou de traitement canalaires.

Maladie et Affection Longue Durée ALD et ALC :

- La déclaration de maladie chronique doit être renseignée par le médecin prescripteur et renouvelée tous les 6 mois.

Adresses Mails utiles

- Réclamation : contact@mupras.com
- Prise en charge : pec@mupras.com
- Adhésion et changement de statut : adhesion@mupras.com

La MUPRAS garantit le respect de la loi n° 09-08 relative à la protection des personnes physiques à l'égard du traitement des données à caractère personnel.

MUPRAS : Centre Allal Ben Abdellah - 6ème Etage Angle Rue Mohamed Fakir et Rue Allal Ben Abdellah - Quartier de l'Horloge Casablanca 20000 - Tel : 05 22 20 45 45 (LG) - Fax : 05 22 22 78 18 - www.mupras.com



Déclaration de Maladie

N° W21-771958

10620

183774

☐ Maladie ☐ Dentaire ☐ Optique ☐ Autres

Cadre réservé à l'adhérent (e)

Matricule : 10620 Société :

☒ Actif ☐ Pensionné(e) ☐ Autre :

Nom & Prénom : NAIMA

Date de naissance : 27.01.1972

Adresse : 144 ENKILA 1 RUE 15 N°9 A. Chok Casablanca

Tél : 06 45 49 78 44 Dr. PAROUD Boumeina Dhs

Cadre réservé au Médecin

Gynécologue-Obstétricienne
30, Bd Al Oudj, Elite Center, Etg. 3
N° 25, Air Chok Casablanca
Tél: 05 20 53 05 85-06 65 21 15 51

Cachet du médecin :

Date de consultation : 13/10/2023

Nom et prénom du malade : RHABRASS NAIMA Age: 49

Lien de parenté : ☐ Lui-même ☐ Conjoint ☐ Enfant

Nature de la maladie : Algies pleurales

En cas d'accident préciser les causes et circonstances :

Dans le cas où la maladie aurait un caractère confidentiel, communiquer les renseignements sous pli confidentiel à l'attention du médecin conseil de la Mutuelle.

J'atteste sur l'honneur l'exactitude des renseignements portés sur la présente déclaration. Je déclare avoir pris connaissance de la clause relative à la protection des données personnelles.

Fait à : Casa Le : 13/09/2023

Signature de l'adhérent(e) :

Dr. OUMEYMA BAROUD

Spécialiste en Gynécologie Obstétrique

Diplômée des Facultés de Médecine de Casablanca,

Paris- Descartes et Clermont Ferrand

Ancien Médecin Interne au CHU Ibn Rochd

Ancien Médecin des Hôpitaux de France

- Suivi de grossesse et accouchement
- Échographie 3D/4D
- Infertilité/ Assistance Médicale à la Procréation
- Chirurgie Gynécologique et Maladies du Sein
- Coelioscopie - Hystéroscopie - Colposcopie

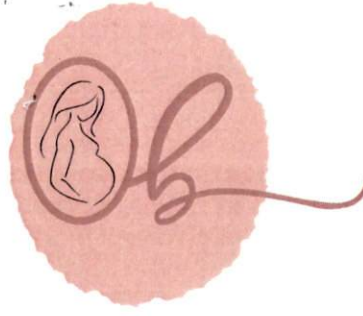

الدكتورة أميمة برود

إختصاصية في أمراض النساء و التوليد

خريجة كليات الطب بالدار البيضاء

باريس و كليرمون فيران

طبيبة داخلية سابقة في مستشفى ابن رشد

طبيبة سابقة في مستشفيات فرنسا

• تتبع الحمل و التوليد

• الفحص بالصدى

• تتبع العقم و المساعدة على الإنجاب

• جراحة أمراض النساء و الثدي

• التشخيص و الجراحة بالمنظار

13/09/2023

MME RHARRASS NAIMA

Echographie pelvienne

Opérateur: Dr Baroud

machine utilisée: samsung HS40

nom et prénom : Mme RHARRASS NAIMA

DDN : 01/01/1974

Examen réalisé par voie endovaginale

Date : 13/09/2023

Utérus antéversé, atrophique, de contours réguliers d'échostructure homogène.

Biométrie utérine :

Longueur : 43,2mm

Largeur : 19,6mm

Endomètre épaisseur : 1,2mm

Ligne de vacuité fine médiane.

Ovaires :

Droit : vu, atrophique, mesurant 17,7mm de grand axe

Gauche : non vu

Cul de sac de Douglas libre .

Conclusion :

Echographie pelvienne sans particularité.

Dr. BAROUD Oumeyma
Gynécologue-Obstétricienne
30, Bd Al Qods, Elite Center, Eto. 3
N° 25, Ain Chock - Casablanca
Tél: 05 20 53 05 85-06 65 21 15 51

30 شارع القدس، إليت سنتر الطابق 3 رقم 25 - الدار البيضاء

30, Boulevard Al Qods, Elite Center, 3ème étage, N° 25

☎ 05 20 53 05 85 ☎ 06 65 21 15 51 @dr.o.baroud.gyneco@gmail.com

Patient

N° 13092023-135328
Nom RHARRASS, NAIMA
D. naissance
Sexe

Exam

N° d'accès
Dte exam. 13-09-2023
Description
Opérateur

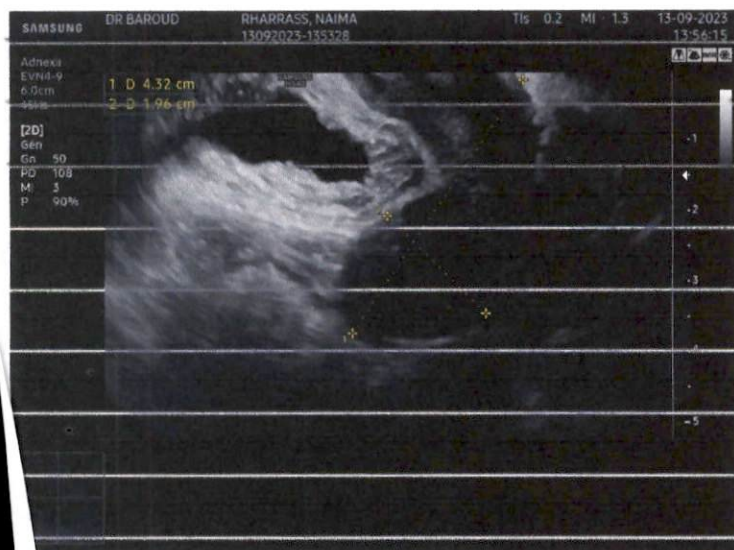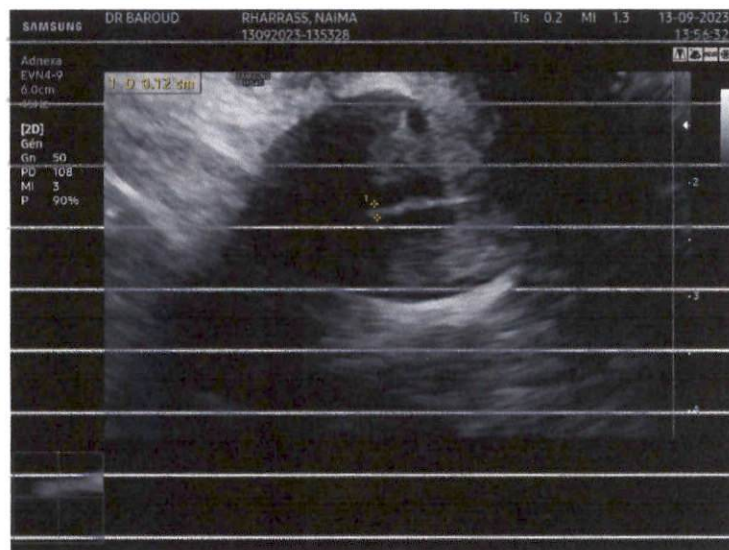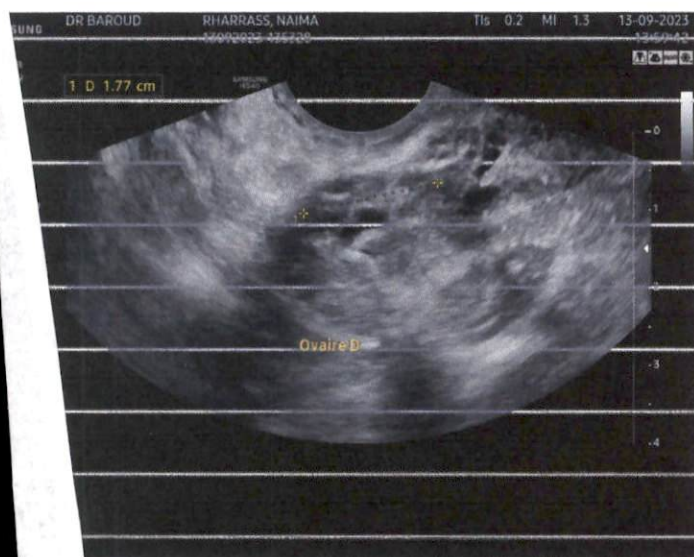

Fabricant: **ITALFARMACO S.A.**
C/ San Rafael 3 28108 Alcobendas (Madrid)

CE 0318

Lot :

016

2023-12

97,00 Dhs



PPC :



AINARA 
gel hydratant vaginal

Indication : Ainara est utilisé pour soulager des symptômes d'atrophie vulvo-vaginale, liés, qui peuvent survenir pendant la grossesse, l'accouchement, la ménopause, l'usage de contraceptifs hormonaux, l'usage de contraceptifs physiques, chimique ou altération de la flore vaginale normale ou l'usage de médicaments.

Mode d'emploi : Ainara est appliqué par une diminution de l'hydratation naturelle du vagin suite d'une irritation, d'une lésion ou d'une infection. Ainara agit en réduisant l'irritation et l'inflammation de la muqueuse vaginale. Les symptômes les plus fréquents sont des démangeaisons, irritation, brûlures, douleurs pendant les rapports sexuels.

Composition : Ainara est composé de bio-adhésives dans sa composition, crée une couche mince adhésive, sans laisser des résidus ni des tâches après l'application.

Précautions d'emploi : Ainara est transparent et avec une texture agréable.

Contre-indications : Ainara est contre-indiqué en cas d'allergie aux conservatifs.

II. COMMENT UTILISER AINARA ?

Laver les mains avant et après l'utilisation de Ainara.

Ainara est appliqué à l'intérieur du vagin à l'aide d'un applicateur, préalablement rempli avec 1 g de gel.

Il est recommandé d'utiliser **Ainara** deux fois par semaine ou il peut être utilisé quotidiennement en cas de besoin jusqu'à 12 semaines. Si les symptômes persistent, consultez votre médecin.

L'image ci-dessous montre les composants de la boîte.

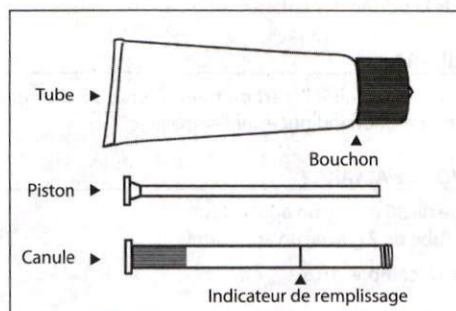

Blissel[®] 50 µg/g

Gel vaginal

Estriol

Lot:

206

EXP:

03-2024

PPV (Dhs):

98,00



gel
inal réutilisable

Blissel[®] 50 µg/g

Gel vaginal

Estriol

le gel
ginal réutilisable

Lot:

206

EXP:

03-2024

PPV (Dhs):

98,00



Dr. OUMEYMA BAROUD

Spécialiste en Gynécologie Obstétrique

Diplômée des Facultés de Médecine de Casablanca,

Paris- Descartes et Clermont Ferrand

Ancien Médecin Interne au CHU Ibn Rochd

Ancien Médecin des Hôpitaux de France

- Suivi de grossesse et accouchement
- Échographie 3D/4D
- Infertilité/ Assistance Médicale à la Procréation
- Chirurgie Gynécologique et Maladies du Sein
- Coelioscopie - Hystéroscopie - Colposcopie

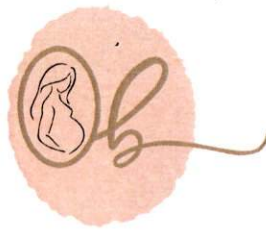

الدكتورة أميمة برود

إختصاصية في أمراض النساء و التوليد

خريجة كليات الطب بالدار البيضاء

باريس و كليرمون فيران

طبيبة داخلية سابقة في مستشفى ابن رشد

طبيبة سابقة في مستشفيات فرنسا

• تتبع الحمل و التوليد

• الفحص بالصدى

• تتبع العقم و المساعدة على الإنجاب

• جراحة أمراض النساء و الثدي

• التشخيص و الجراحة بالمنظار

13/08/23.

Ne Rhannas Naïma

38.00 x 2



1 dose / j (10 j)

1 dose / j pendant 15 j



puis 3 doses / semaine pendant 2 mois

293, 00

صيدلية سكيبة ش.م.م
PHARMACIE SKIBA SARL AU
Dr. en Pharmacie
98, Av. Oued Eddahab, Jamila V
Tél: 0522 37 32 33 - Casablanca

Dr. BAROUD Oumeyma

Gynécologue-Obstétricienne

30, Bd Al Qods, Elite Center, Etg. 3

N° 25, Ain Chock - Casablanca

Tél: 05 20 53 05 85 - 06 65 21 15 51

30 شارع القدس، إليت سنتر الطابق 3 رقم 25 - الدار البيضاء

30, Boulevard Al Qods, Elite Center, 3ème étage, N° 25

05 20 53 05 85 06 65 21 15 51 @dr.o.baroud.gyneco@gmail.com

Dr. OUMEYMA BAROUD

Spécialiste en Gynécologie Obstétrique

Diplômée des Facultés de Médecine de Casablanca,

Paris- Descartes et Clermont Ferrand

Ancien Médecin Interne au CHU Ibn Rochd

Ancien Médecin des Hôpitaux de France

- Suivi de grossesse et accouchement
- Échographie 3D/4D
- Infertilité/ Assistance Médicale à la Procréation
- Chirurgie Gynécologique et Maladies du Sein
- Coéloscopie - Hystéroscopie - Colposcopie

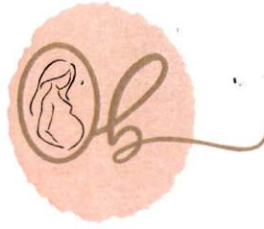

13/08/23

الدكتورة أميمة بروود

إختصاصية في أمراض النساء و التوليد

خريجة كليات الطب بالدار البيضاء

باريس و كليرمون فيران

طبيبة داخلية سابقة في مستشفى ابن رشد

طبيبة سابقة في مستشفيات فرنسا

• تتبع الحمل و التوليد

• الفحص بالصدى

• تتبع العقم و المساعدة على الإنجاب

• جراحة أمراض النساء و الثدي

• التشخيص و الجراحة بالمنظار

Dr. Rharrass Naïme

ECBU

Laboratoire TOUZANI AL QODS
167, Bd. Al Qods, Elite Center, Etg. 3
Casa - Tél.: 0522 87 22 23/24
INPF: 09 3064350
ICE: 0025 23445000027

Dr. BAROUD Oumeyma
Gynécologue-Obstétricienne

30, Bd Al Qods, Elite Center, Etg. 3

N° 25, Ain Chock - Casablanca

Tél: 05 20 53 05 85-06 65 21 15 51

30 شارع القدس، إيت سنتر الطابق 3 رقم 25 - الدار البيضاء

30, Boulevard Al Qods, Elite Center, 3ème étage, N° 25

☎ 05 20 53 05 85 ☎ 06 65 21 15 51 @dr.o.baroud.gyneco@gmail.com



LABORATOIRE
TOUZANI
AL QODS

Dr. Omar TOUZANI

Spécialiste en : Biologie de la Reproduction et Oncofertilité -
Hématologie - Immunologie - Biochimie - Bactériologie
Virologie Clinique - Biologie moléculaire et génétique
Ancien interne des Hôpitaux de Marseille

FACTURE N° : B230915019

Casablanca le 15-09-2023

Mme Naima RHARRAS

Date de l'examen : 15-09-2023

INPE : 093064350

Analyses :

Récapitulatif des analyses		
CN	Analyse	Clé
0242	Antibiogramme	B60
0241	Cytologie, culture, identification	B90

Total des B : 150

TOTAL DOSSIER : 201 DH

Arrêtée la présente facture à la somme de : deux cent un dirhams

Laboratoire TOUZANI AL QODS
567, Bd. Al Qods Ain Chock
Casa - Tél: 0522 87 22 23/24
INPE: 093064350
ICE: 002533445000027

La Qualité est notre souci permanent

567, Boulevard Al Qods, El Omariya Lot Assakan Al Anik - Casablanca - Maroc

Tél : 05 22 87 22 23 / 24 - E-mail : alqods@laboratoire-touzani.ma

Prélèvements à domicile sur rdv

INPE : 093064350 - Patente : 34082875 - IF : 45772974 - ICE : 002533445000027 - CNSS : 2632098



LABORATOIRE
TOUZANI
AL QODS

Dr. Omar TOUZANI

Spécialiste en : Biologie de la Reproduction et Oncofertilité -
Hématologie - Immunologie - Biochimie - Bactériologie
Virologie Clinique - Biologie moléculaire et génétique
Ancien interne des Hôpitaux de Marseille

Référence : **B230915019**

Mme RHARRAS Naima

Secrétariat
Laboratoire TOUZANI AL QODS
567, Bd. Al Qods / Ain Chock
Casa - Tél.: 0522 87 22 23 / 24
ICE: 002533445000027

La Qualité est notre souci permanent

567, Boulevard Al Qods, El Omariya Lot Assakan Al Anik - Casablanca - Maroc

Tél : 05 22 87 22 23 / 24 - E-mail : alqods@laboratoire-touza

Prélèvements à domicile sur rdv

INPE : 093064350 - Patente : 34082875 - IF : 45772974 - ICE : 002533445000027 - CNSS : 2632098



Code Patient B230915019



Prélèvement du : 15-09-2023
au labo à 11:44
Demande N° : B230915019
Edition : 17-10-2023

Mme RHARRAS Naima

Né(e) le : 01-01-1974

Prescripteur : Dr BAROUD OUMEYMA

BACTERIOLOGIE

EXAMEN CYTOBACTERIOLOGIQUE DES URINES

(Cultures sur milieux : CLED et Milieu Chromogènes OXOID)

Date du recueil:	15-09-2023
Recueil :	Milieu du jet
Aspect :	Limpide

Recherche biochimique:

pH:	6.0	(6.0-7.5)
Sucre:	Négative	
Proteines:	Négative	
Sang:	Négative	
Acétone:	Négative	
Nitrites:	Négative	

Examen cytologique

Leucocytes :	15 / mm ³	(0-10)
	15 000 / ml	(0-10 000)
Hématies :	<5 / mm ³	(0-5)
	<5 000 / ml	(0-5 000)
Cellules épithéliales :	Absence	
Cylindres :	Absence	
Levures :	Absence	
Trichomonas vaginalis :	Absence	
Cristaux:	Absence	
Examen direct :	Absence de germes	

Examen bactériologique

Cultures :	Culture négative
Antibiogramme :	Sans objet.

Conclusion: **Leucocyturie positive, bactériurie négative : stase urinaire <3h, traitement antibiotique préalable, diurèse abondante, infection à bactérie ne cultivant pas sur les milieux usuels (anaérobies notamment) ou toute autre cause non infectieuse.**

Demande validée biologiquement par : Dr. O. TOUZANI

La Qualité est notre souci permanent

567, Boulevard Al Qods, El Omariya Lot Assakan Al Anik - Casablanca - Maroc

Tél : 05 22 87 22 23 / 24 - E-mail : alqods@laboratoire-touzani.ma

Prélèvements à domicile sur rdv

INPE : 093064350 - Patente : 34082875 - IF : 45772974 - ICE : 002533445000027 - CNSS : 2632098

Dr. OUMEYMA BAROUD

Spécialiste en Gynécologie Obstétrique

Diplômée des Facultés de Médecine de Casablanca,

Paris- Descartes et Clermont Ferrand

Ancien Médecin Interne au CHU Ibn Rochd

Ancien Médecin des Hôpitaux de France

• Suivi de grossesse et accouchement

• Échographie 3D/4D

• Infertilité/ Assistance Médicale à la Procréation

• Chirurgie Gynécologique et Maladies du Sein

• Coelioscopie - Hystéroscopie - Colposcopie

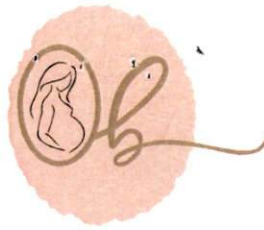

13/08/23.

Me Rhouss Naïma

الدكتورة أميمة بروود

إختصاصية في أمراض النساء و التوليد

خريجة كليات الطب بالدار البيضاء

باريس و كليرمون فيران

طبيبة داخلية سابقة في مستشفى ابن رشد

طبيبة سابقة في مستشفيات فرنسا

• تتبع الحمل و التوليد

• الفحص بالصدى

• تتبع العقم و المساعدة على الإنجاب

• جراحة أمراض النساء و الثدي

• التشخيص و الجراحة بالمنظار

- 48 ans.

- AICD: insuffisance ovarienne primitive depuis l'âge
de 32ans.

→ SVP: Echo-mammographie.

RADIOLOGIE AL QUODS
Bd al quods N° 637
Radiologiealquods@gmail.com
Tél: 05 22 21 43 43

Dr. BAROUD Oumeyma
Gynécologue-Obstétricienne
30, Bd Al Qods, Elite Center, Etag. 3
N° 25, Ain Chock - Casablanca
Tél: 05 20 53 05 85-06 65 21 15 51

30 شارع القدس، إيت سنتر الطابق 3 رقم 25 - الدار البيضاء

30, Boulevard Al Qods, Elite Center, 3ème étage, N° 25

☎ 05 20 53 05 85 ☎ 06 65 21 15 51 @ dr.o.baroud.gyneco@gmail.com

Dr. Mohamed Amine FATHALLAH

Médecin Radiologue

Radiologie
Al Quods

الفحص بالأشعة القدس

الدكتور محمد أمين فتح الله

إختصاصي في الفحص بالأشعة

• خريج كلية الطب بباريس

• طبيب سابق بمستشفيات باريس

• Diplômé de Paris Descartes

• Ex Médecin des Hôpitaux de Paris

06 65 66 57 67 05 22 21 43 43

• **IRM HAUT CHAMP (1,5 TESLA)**

• Scanner Multibarrette

• Panoramique Dentaire

• Mammographie Numérisée

• Echographie Générale

• Echo-Doppler Couleur

• Dentascanner

• Radiologie Interventionnelle

(Scanner, Echographie, Sénologie)

• Radiologie Numérisée

• Radio-Photo

Casablanca , le 09/11/2023

Patiente : RHARRASS NAIMA

Prescripteur: DR OUMEYMA BAROUD

BILAN SENOLOGIQUE

INDICATION :

Bilan systématique chez une femme âgée de 49 ans, insuffisance ovarienne à l'âge de 32 ans.

TECHNIQUE :

Réalisation de clichés en incidence axiale et oblique pour chaque sein.

RESULTATS :

- Mammographie bilatérale:

Seins gras, densité de type A selon la classification ACR.

Présence d'une petite opacité du QII du sein gauche d'allure ganglionnaire, non retrouvée au complément échographique.

Pas de masse à contours spiculés ni de foyer de distorsion architecturale visible.

Pas de micro-calcification en groupement pathologique.

Intégrité du revêtement cutané des deux cotés.

Les creux axillaires sont libres.

- Echographie mammaire:

Seins d'échostructure grasseuse.

Pas de lésion suspecte visible dans l'un ou l'autre sein. En particulier, pas d'atténuation focale du faisceau ultra sonore.

Intégrité du revêtement cutané, sous cutané et musculaire profond.

Les creux axillaires sont libres.

AU TOTAL:

Présence d'une petite opacité du QII du sein gauche d'allure ganglionnaire, non retrouvée au complément échographique.

Pas de lésion suspecte visible dans l'un ou l'autre sein.

Une surveillance régulière peut se poursuivre.

Classification BI RADS : ACR 1 à droite, ACR 2 à gauche.

Merci pour votre confiance .

Dr Mohamed amine Fathallah

Ouvert de 8h30 à 19h00 - Samedi de 8h30 à 13h30

Bd Al Quods, N°697 - Ain Chock - Casablanca

Tél.: 05 22 21 43 43 / 06 65 66 57 67 - Fax : 05 22 21 43 43 - E-mail : radiologiealquods@gmail.com

Radiologie Al Quods

Dr. Mohamed Amine FATHALLAH
Médecin Radiologue

- Diplômé de Paris Descartes
- Ex Médecin des Hôpitaux de Paris



الفحص بالأشعة القدس

الدكتور محمد أمين فتح الله
إختصاصي في الفحص بالأشعة
• خريج كلية الطب بباريس
• طبيب سابق بمستشفيات باريس

- Scanner Multibarètes
- Dentascanner - Panoramique Dentaire
- Mammographie Numérique

- Echographie Générale
- Echographie-Doppler Couleur
- IRM (Sur Rendez-Vous)

- Radiologie Interventionnelle (Scanner, Echographie, Sonolgie)
- Radiologie Numérique
- Radio - Photo



091244798

Casablanca, le 09/11/2023

NOTE D'HONORAIRE

Nom & Prénom RHARRASS NAIMA
Date d'examen : 09/11/2023

Examens	Honoraires
MAMOGHRAPHIE +ECHO MAMMAIRE	800,00 DH
NET A PAYER	800,00 DH

Arrêtée la présente facture à la somme de :
HUIT CENTS DH

RADIOLOGIE AL QUODS
Bd al quods N° 697
radiologiealquods@gmail.com
05 22 21 43 43

Ouvert de 8h30 à 19h00 - Samedi de 8h30 à 13h30

Bd Al Quods, N°697 - Ain Chock - Casablanca - Tél : 05 22 21 43 43 - Fax : 05 22 21 43 43
E-mail : radiologiealquods@gmail.com - ICE : 002313947000064 - IF : 34001560

RC : 442995 - PATENTE : 34001560



Centre de Pathologie MANSOUR

Dr. MEKOUAR Hind
Anatomocytopathologiste

C09 88 23

Demande d'examen

De la part du Dr Baroud
Nom et Prénom du Patient Rharras Naïma
Age 43 ans
Date du prélèvement 25/03/23
Référence
Renseignements cliniques et paracliniques
amplification ovarienne I ve depuis l'âge de 32 ans -
FCV de dépistage
Siège du prélèvement col utérin
Nature de l'acte réalisé FCV
Thérapeutique préalablement instituée
Acte chirurgicaux antérieurs avec références

Biopsie antérieure : Oui ☐ Non ☐
Si oui, rapeler la référence, SVP

Pour F.C.V ET biopsie endométriale à visée hormonale :

- Date des dernières règles
- Parité 1P
- Thérapeutique antérieure ou en cours
- Durée du cycle
- FCV : Vagin ☐ Exocol ☒ Endocol ☒
- CBE : Endomètre ☒

Centre de Pathologie MANSOUR
Dr. MEKOUAR Hind
Spécialiste en Anatomie Pathologique
22, Bd Yaacoub El Mansour - Casablanca
Tel: 05 22 25 50 54 - GSM: 0661 066 538

Dr. BAROUD Ghineyema
Gynécologue-Obstétricienne
30, Bd Al Ouds, Elite Center, Etg. 3
N° 25, Ain Chock - Casablanca
Tél: 05 20 62 05 25 04 00 00 15 38

22, Bd Yaacoub El Mansour / Espace EL MANSOUR 2ème étage N°21 - GCE 002159048000086 - IF: 26120562

TP : 35800792 - Tél & Fax : 05 22 25 50 54 - E-mail : centrepathologiemansour@gmail.com



Centre de Pathologie MANSOUR

Dr. MEKOUAR Hind
Anatomocytopathologiste

Casablanca, le 27/09/2023

Nom et prénom : Mme RHARRASS NAIMA

Sur ordonnance du DR : BAROUD. O

N° d'anapath : C098823

Parvenu au laboratoire le 26/09/2023

Organe ou siège du prélèvement : Col utérin.

Renseignements cliniques : Age : 49 ans, insuffisance ovarienne primitive depuis l'âge de 32 ans.

COMPTE RENDU ANATOMOPATHOLOGIQUE

Origine du prélèvement : frottis cervical

TECHNIQUE MONOCOUCHE

- Qualité du frottis :

Très bonne qualité.

-Evaluation hormonale :

Bonne trophicité.

- Description cytologique :

L'examen du frottis après cyto centrifugation montre la présence de cellules malpighiennes superficielles, intermédiaires et parabasales, à noyau régulier avec une chromatine fine sans anomalie du rapport nucléocytoplasmique. A ces éléments se mêlent des cellules endocervicales ne présentant pas d'anomalie cytonucléaire, sous forme de cellules isolées dispersées. Le fond est ponctué de quelques éléments inflammatoires.

Il n'est pas noté de microorganismes ni de signe de dysplasie.

- CLASSE DU FROTTIS SELON LE SYSTEME DE BETHESDA :

Pas de lésion intra-épithéliale ou de malignité.

CONCLUSION :

Frottis cervical **jonctionnel** normal.

Centre de Pathologie Mansour
Dr MEKOUAR Hind
Dr Spécialiste en Anatomie Pathologique
22, Bd Yaacoub El Mansour - Casablanca
Tel. : 0522 25 50 54 - Gsm : 0661 066 538

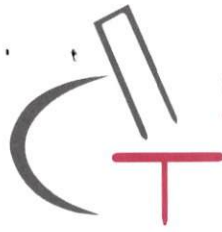

Centre de Pathologie
MANSOUR

Dr. MEKOUAR Hind
Anatomocytopathologiste

Casablanca le : 26/09/2023

Facture N° 094092023

ICE : 002139048000086

Centre de pathologie Mansour vous prie de croire à l'assurance de ses meilleurs sentiments et vous présente le relevé de ses honoraires s'élevant à la somme de : 300,00 DH

TROIS CENT DIRHAM

Concernant les analyses exécutées le : 26/09/2023

Pour Mme RHARRASS NAIMA

Sur ordonnance du Dr : BAROUD. O

Centre de Pathologie Mansour
Dr MEKOUAR Hind
Dr Spécialiste en Anatomie Pathologique
22, Bd Yaâcoub El Mansour - Casablanca
Tel : 0522 25 50 54 - Gsm : 0661 066 538