

## RECOMMANDATIONS IMPORTANTES A LIRE POUR ACTIVER LES REMBOURSEMENTS ET EVITER LES REJETS

### Conditions générales :

- Le cadre réservé à l'adhérent doit être dûment renseigné.
- Le cadre réservé au médecin doit être renseigné par le praticien lui-même notamment la nature de la maladie.
- La validité de la feuille de soins est limitée à 3 mois à compter de la première consultation.
- L'entente préalable est exigée pour toute hospitalisation médicale, chirurgicale, soins dentaires spéciaux, extractions multiples, parodontie orthodontie, prothèses dentaires, prothèses auditives ou orthopédiques ainsi que pour tous les actes effectués en série.
- En cas d'accident, une déclaration précisant les causes et circonstances de l'accident est à joindre à la feuille de soins.

### Pharmacie :

- Les vignettes des médicaments doivent être obligatoirement jointes aux ordonnances.
- Pour les médicaments sans vignettes une facture de la pharmacie doit être jointe.

### Radiologie et Biologie :

- La facture ainsi qu'une copie des résultats des analyses ou du compte rendu (sous pli confidentiel) doivent être jointes à l'ordonnance médicale pour toute demande de remboursement.
- Un pli confidentiel du médecin prescripteur des analyses ou radios peut être demandé par le médecin conseil de la mutuelle.

### Optique :

- L'ordonnance du médecin prescripteur et la facture de l'opticien sont à joindre à la feuille de soins.

### Rééducation :

- L'entente préalable renseignée par le médecin prescripteur est exigée avant le début des séances de rééducations.
- Pour le remboursement, la facture et le calendrier des séances effectuées sont à joindre à la feuille de soins.

### Dentaire :

- En cas de prothèses ou de traitement canaux, l'accord préalable renseigné sur la feuille de soins est obligatoire avant le début de traitement.
- La facture doit être jointe à la feuille de soins pour toute demande de remboursement.
- La radio-après soins est obligatoire en cas de prothèses ou de traitement canaux.

### Maladie et Affection Longue Durée ALD et ALC :

- La déclaration de maladie chronique doit être renseignée par le médecin prescripteur et renouvelée tous les 6 mois.



## Déclaration de Maladie

N° W21-817931

☐ Maladie ☐ Dentaire ☐ Optique ☐ Autres

Cadre réservé à l'adhérent (e)

Matricule : 6638 Société : RAN

☐ Actif ☒ Pensionné(e) ☐ Autre

Nom & Prénom : EL KHAIFI EL NESTAPHA

Date de naissance : 1962

Adresse : CASA A 86594

Tél. : 0661066938 Total des frais engagés : 1000 + 308,20 Dhs

### Cadre réservé au Médecin

Cachet du médecin :

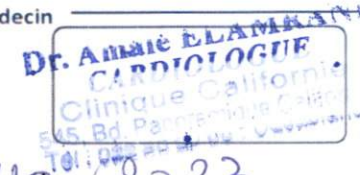

Date de consultation : 26/10/2023

Nom et prénom du malade : EL KHAIFI NAJIA Née EL HYAOUI Age :

Lien de parenté : ☐ Lui-même ☒ Conjoint ☐ Enfant

Nature de la maladie : précardiopathie chronique sous traitement

En cas d'accident préciser les causes et circonstances : opérée pour une LCA

Dans le cas où la maladie aurait un caractère confidentiel, communiquer les renseignements sous pli confidentiel à l'attention du médecin conseil de la Mutuelle.

J'atteste sur l'honneur l'exactitude des renseignements portés sur la présente déclaration. Je déclare avoir pris connaissance de la clause relative à la protection des données personnelles.

Fait à : CASA

Le 27/10/2023

Signature de l'adhérent(e) :

### Adresses Mails utiles

- 0 Réclamation : contact@mupras.com
- 0 Prise en charge : pec@mupras.com
- 0 Adhésion et changement de statut : adhesion@mupras.com

La MUPRAS garantit le respect de la loi n° 09-08 relative à la protection des personnes physiques à l'égard du traitement des données à caractère personnel.

MUPRAS : Centre Allal Ben Abdellah - 6ème Etage Angle Rue Mohamed Fakir et Rue Allal Ben Abdellah - Quartier de l'Horloge Casablanca 20000 - Tél. : 05 22 20 45 45 (LG) - Fax : 05 22 22 78 18 - www.mupras.com

Autorisation CNDP N° : A-A-215/2019





مصلحة " كاليفورنيا " الدار البيضاء Clinique " Californie "

Urgences Médico-Chirurgicales 24h / 24h

مستعجلات 24\24 ساعة

26 octobre 2023.

Madame Naïma INYAOU-ELKHALFI

29/10/23

- AZIX 500mg 1/2 cp / 5 ou Althromax 500mg
- Début forte 1 AB 1 semaine 4 semaines  
puis 1 AB 1 mois 3 mois.
- Calmi derm 1 application locale

PPV: 49,60 DH  
LOT: 23C29  
EXP: 03/2026

PPV: 49,60 DH  
LOT: 23C29  
EXP: 03/2026

PPV: 49,60 DH  
LOT: 23C29  
EXP: 03/2026

T. 309,20

Clinique Californie  
Professeur Belhadj  
Maladies Cardio - Vasculaires  
et Thoraciques  
Adultes - Enfants Nourrissons  
545, Bd. Panoramique Californie  
Casablanca - Tél: 0522 50 80 80  
Fax: 0522 50 76 98

UT.AV.: 10

P.P.V.

LOT N°: GR 6544

79 70  
79,20

P.P.V.

UT.AV.: 10 2023

LOT N°: GR 6544

79 70  
79,20

0936603014

545, شارع المنظر العام - كاليفورنيا

Californique - Californie - Casablanca

الهاتف: 0522 50 76 98 - الفاكس: 0522 50 80 80

الموقع الإلكتروني: Site web: www.cliniquecalifornie.net - العنوان الإلكتروني



# Clinique "Californie"

Casablanca, le 26/10 2023

Le Docteur D<sup>r</sup> ELAMRANI

prie M. Me. Ithyaoui Naima

d'accepter l'expression de ses sentiments  
distingués et lui présente suivant l'usage,  
sa note d'honoraires pour

Echo doppler  
cardiaque

S'élevant à la somme de 1000,00 Dhs

CLINIQUE CALIFORNIE  
545 Bd Palmier  
Tél: 0522 50 80 80  
Fax: 0522 50 80 80  
Casablanca



Nom : EL KHALFI IHYAOUI

Casa, le 26 octobre 2023

Prénom : NAIMA

Age : 52 ans

Motif : Précordialgies atypiques chez une patiente opérée d'une cardiopathie congénitale (CIA).

## Compte rendu d'écho doppler cardiaque Trans-thoracique

Echogénicité médiocre.

- Cavités cardiaques sont de taille normale. Oreillette gauche est à 36mm de diamètre et à 18cm<sup>2</sup> de surface, ventricule gauche est à 50/32mm de diamètre, ventricule droit est à 26mm de diamètre, oreillette droite est à 15cm<sup>2</sup> de surface. Veine cave inférieure est non dilatée et COMPLIANTE.
- Aorte tubulaire est non dilatée à 26mm de diamètre.
- Valves cardiaques sont fines.
- Pas de bicuspidie aortique ni de prolapsus valvulaire mitral.
- Pas d'hypertrophie des parois du ventricule gauche.
- Bonne fonction systolique segmentaire et globale du ventricule gauche. La fraction d'éjection est estimée à 54% évaluée par la méthode biplan.
- Péricarde est sec.
- Pas d'image de thrombus intracardiaque visible.
- Pas de shunt visible ni de coarctation de l'aorte.
- Pas d'hypertension artérielle pulmonaire.
- Pressions de remplissage sont normales.
- Pas de dysfonction du ventricule droit.

### AU TOTAL :

Pas de dysfonction ventriculaire ni de dilatation des cavités cardiaques ni d'hypertension artérielle pulmonaire ni de valvulopathie.

Dr. Amine ELAMRANI  
CARDIOLOGUE  
Clinique Californie  
545, Bd. Panoramique Californie  
Tél : 0522 50 80 80 - 0522 52 55 55