

RECOMMANDATIONS IMPORTANTES A LIRE POUR ACTIVER LES REMBOURSEMENTS ET EVITER LES REJETS

Conditions générales :

- Le cadre réservé à l'adhérent doit être dûment renseigné.
- Le cadre réservé au médecin doit être renseigné par le praticien lui-même notamment la nature de la maladie.
- La validité de la feuille de soins est limitée à 3 mois à compter de la première consultation.
- L'entente préalable est exigée pour toute hospitalisation médicale, chirurgicale, soins dentaires spéciaux, extractions multiples, parodontie orthodontie, prothèses dentaires, prothèses auditives ou orthopédiques ainsi que pour tous les actes effectués en série.
- En cas d'accident, une déclaration précisant les causes et circonstances de l'accident est à joindre à la feuille de soins.

Pharmacie :

- Les vignettes des médicaments doivent être obligatoirement jointes aux ordonnances.
- Pour les médicaments sans vignettes une facture de la pharmacie doit être jointe.

Radiologie et Biologie :

- La facture ainsi qu'une copie des résultats des analyses ou du compte rendu (sous pli confidentiel) doivent être jointes à l'ordonnance médicale pour toute demande de remboursement.
- Un pli confidentiel du médecin prescripteur des analyses ou radios peut être demandé par le médecin conseil de la mutuelle.

Optique :

- L'ordonnance du médecin prescripteur et la facture de l'opticien sont à joindre à la feuille de soins.

Rééducation :

- L'entente préalable renseignée par le médecin prescripteur est exigée avant le début des séances de rééducations.
- Pour le remboursement, la facture et le calendrier des séances effectuées sont à joindre à la feuille de soins.

Dentaire :

- En cas de prothèses ou de traitement canalaires, l'accord préalable renseigné sur la feuille de soins est obligatoire avant le début de traitement.
- La facture doit être jointe à la feuille de soins pour toute demande de remboursement.
- La radio-après soins est obligatoire en cas de prothèses ou de traitement canalaires.

Maladie et Affection Longue Durée ALD et ALC :

- La déclaration de maladie chronique doit être renseignée par le médecin prescripteur et renouvelée tous les 6 mois.

Adresses Mails utiles

- Réclamation : contact@mupras.com
- Prise en charge : pec@mupras.com
- Adhésion et changement de statut : adhesion@mupras.com

La MUPRAS garantit le respect de la loi n° 09-08 relative à la protection des personnes physiques à l'égard du traitement des données à caractère personnel.

MUPRAS : Centre Allal Ben Abdellah - 6ème Etage Angle Rue Mohamed Fakir et Rue Allal Ben Abdellah - Quartier de l'Horloge Casablanca 20000 - Tél. : 05 22 20 45 45 (LG) - Fax : 05 22 22 78 18 - www.mupras.com



Déclaration de Maladie

M22- 0034045

☒ Maladie

☐ Dentaire

☐ Optique

☐ Autres

Cadre réservé à l'adhérent (e)

Matricule : 07731

Société : R.A.M.

☐ Actif

☒ Pensionné(e)

☐ Autre :

Nom & Prénom : TABIE BEN SLIMANE ABDLAZIZ

Date de naissance : 1957

Adresse : HAY ZIATEN - Tanger

Tél. : 0697530515 Total des frais engagés : 3479,00 Dhs

Cadre réservé au Médecin

Cachet du médecin :

Date de consultation : 09/10/2023

Nom et prénom du malade : Age :

Lien de parenté : ☒ Lui-même

☐ Conjoint

☐ Enfant

Nature de la maladie : Cancer de poitrine

Affection longue durée ou chronique : ☐ ALD ☐ ALC ☐ Pathologie

En cas d'accident préciser les causes et circonstances :

Dans le cas où la maladie aurait un caractère confidentiel, communiquer les renseignements sous pli confidentiel à l'attention du médecin conseil de la Mutuelle.

J'atteste sur l'honneur l'exactitude des renseignements portés sur la présente déclaration. Je déclare avoir pris connaissance de la clause relative à la protection des données personnelles.

Fait à :

Le :/...../.....

Signature de l'adhérent(e) :

Autorisation CNDP N° : A-A-215 / 2019

RELEVÉ DES FRAIS ET HONORAIRES

Dates des Actes	Natures des Actes	Nombre et Coefficient	Montant détaillé des Honoraires	Cachet et signature du Médecin attestant le Paiement des Actes
21/09/2023	CS			Dr. MESMOUDI Mohamed Médecin Spécialiste Oncologie Médicale Centre International d'Oncologie Boughaz de Tanger INPE: 161187547

EXECUTION DES ORDONNANCES

Cachet du Pharmacien ou du Fournisseur Date Montant de la Facture

ANALYSES - RADIOGRAPHIES

Cachet et signature du Laboratoire et du Radiologue	Date	Désignation des Coefficients	Montant des Honoraires
Dr. Nouredine EL FOUWANI Pharmacien Biologiste Tél: 05 39 93 70 21 - Fax: 05 39 93 68 38	09/10/23	B140	179,00 DH
	09/10/23	TDX TAP	3000,00 DH

AUXILIAIRES MEDICAUX

Cachet et signature du Praticien Date des Soins Nombre Montant détaillé des Honoraires

Nombre			
AM	PC	IM	IV

RELEVÉ DES FRAIS ET HONORAIRES

Le praticien est prié de préciser la dent traitée, l'acte pratiqué en indiquant la nature des soins.

Important :

Veuillez joindre les radiographies en cas de prothèses ou de traitement canaux, ainsi que le bilan de l'ODF.

SOINS DENTAIRES

Dents Traitées Nature des Soins Coefficient



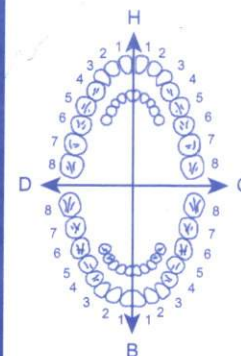

Coefficient DES TRAVAUX

MONTANTS DES SOINS

DEBUT D'EXECUTION

FIN D'EXECUTION

O.D.F PROTHESES DENTAIRES

DETERMINATION DU COEFFICIENT MASTICATOIRE

H	
25533412	21433552
00000000	00000000
B	
D 00000000	G 00000000
35533411	11433553

[Création, remont, adjonction]
Fonctionnel, Thérapeutique, nécessaire à la profession

Coefficient DES TRAVAUX

MONTANTS DES SOINS

DATE DU DEVIS

DATE DE L'EXECUTION



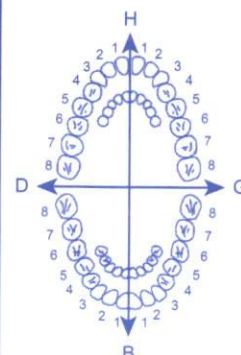

VISA ET CACHET DU PRATICIEN ATTESTANT LE DEVIS

VISA ET CACHET DU PRATICIEN ATTESTANT L'EXECUTION



فحص بالأشعة الشمال
RADIOLOGIE DU NORD
ХАЉ ӨөНөӨлө өНӨлөН

RESONANCE MAGNETIQUE 1.5 TESLA (IRM) - SCANNER MULTIBARETTE 3D - RADIOGRAPHIE - ECHOGRAPHIE - DOPPLER COULEUR - MAMMOGRAPHIE
IMAGERIE DE LA FEMME - PANORAMIQUE DENTAIRE - DENTASCANNER - CONE BEAM 3D - OSTEODENTISTOMETRIE CORPS ENTIER - RADIOLOGIE INTERVENTIONNELLE

Nom du patient(e): ABDELAZIZ TABIT-BENSLIMANE
Médecin traitant: Mohamed MESMOUDI

Tanger, le: 09/10/2023

SCANNER THORACO-ABDOMINO-PELVIER

RENSEIGNEMENTS CLINIQUES : adénocarcinome pulmonaire avec adénopathies médiastinales. Évaluation.

TECHNIQUE : acquisition hélicoïdale sur le thorax et l'abdomen supérieur après injection de produit de contraste iodé en temps artériel. Acquisition hélicoïdale sur la cavité abdomino-pelvienne après injection de produit de contraste iodé en temps portal. Reconstructions multiplanaires.

DESCRIPTION - OBSERVATIONS :

À l'étage thoracique : Examen actuel comparé à celui du 21/06/2023.

- Majoration de la masse tumorale, para-médiastinale lobaire supérieure droite, infiltrant le hile pulmonaire. Elle mesure 76 x 66 x 90 mm versus 21 x 22 x 31 mm précédemment, paraissant infiltrer la graisse médiastinale. Ses contours sont irréguliers, spiculés, accompagnés de plages en verre dépoli périphériques (en majoration également). Minime irrégularité corticales des côtes adjacentes (arcs postérieurs des 3^e, 4^e, 5^e, 6^e côtes droites).
- Majoration des adénopathies médiastino-hilaires, notamment à droite. Exemples : hilare droite de 13 x 12 mm (versus 7 x 5 mm), sous-carinaire de 19 x 13 mm versus 13 x 15 mm. Pas d'adénopathie axillaire.
- Pas d'épanchement pleuro-péricardique significatif.
- Micronodules pulmonaires lobaires supérieurs droits de 3 mm et 5 mm, globalement stables.
- Emphysème pulmonaire centro-lobulaire et para-septal, modéré/marqué, à prédominance supérieure. Épaississement pariétal bronchique.
- Pas de lésion suspecte décelée à gauche.

A l'étage abdomino-pelvien : Examen actuel comparé à celui du 17/07/2023.

- Foie de taille normale avec des contours lisses et réguliers. Hypodensités hépatiques compatibles avec des kystes. Exemples : segment II de 20 mm, segment IV de 11 mm. Perméabilité de la veine porte et des veines sus-hépatiques.
- Vésicule biliaire de petite taille, à paroi fine. Pas de dilatation des voies biliaires.
- Rehaussement homogène de la glande pancréatique, soit pas de lésion tumorale.
- Rate homogène, à bords réguliers, sans splénomégalie.
- Empatement des surrénales à prédominance gauche, stable.
- Reins de topographie normale, avec bords réguliers. Pas de calcul rénal. Pas de dilatation des cavités pyélocalicielles ni des uretères. Pas d'infiltration de la graisse péri-rénale.
- Vessie en réplétion modérée, sans particularité.
- Pas de distension des anses digestives.
- Pas d'infiltration de la graisse péritonéale. Pas d'ascite.



فحص بالأشعة الشمال
RADIOLOGIE DU NORD
ХАЉ ОоНоеоо оНоеоН

RESONANCE MAGNETIQUE 1.5 TESLA (IRM) - SCANNER MULTIBARETTE 3D - RADIOGRAPHIE - ECHOGRAPHIE - DOPPLER COULEUR - MAMMOGRAPHIE
IMAGERIE DE LA FEMME - PANORAMIQUE DENTAIRE - DENTASCANNER - CONE BEAM 3D - OSTEOIDENTISTOMETRIE CORPS ENTIER - RADIOLOGIE INTERVENTIONNELLE

Nom du patient(e): ABDELAZIZ TABIT-BENSLIMANE
Médecin traitant: Mohamed MESMOUDI

Tanger, le: 09/10/2023

- Pas d'adénopathie coelio-mésentérique, lombo-aortique ou iliaque décelée.
- Pas de lésion ostéolytique ou ostéocondensante suspecte.

CONCLUSION :

- Nette progression de la masse pulmonaire lobaire supérieure droite, envahissant le hile pulmonaire et infiltrant la graisse médiastinale. Majoration modérée des adénopathies médiastinales.
- Pas de lésion suspecte à l'étage sous-diaphragmatique.

Nous vous remercions de nous avoir confié votre patient(e).
Confraternellement.

Dr Bouziane Asmae - Dr Bensouda Ahmed


RADIOLOGIE DU NORD
Dr. Bensouda Ahmed
5 Rue Ben Attia (Bd. Rue de Fès) - Tanger
Tél.: 0539 37 47 50 - 0643 77 89 52



فحص بالأشعة الشمال
RADIOLOGIE DU NORD
ΚΑΘ ΘΟΗΟΓΗΟ ΟΗΓΕΟΗ

RESONANCE MAGNETIQUE 1.5 TESLA (IRM) - SCANNER MULTIBARETTE 3D - RADIOGRAPHIE - ECHOGRAPHIE - DOPPLER COULEUR - MAMMOGRAPHIE
IMAGERIE DE LA FEMME - PANORAMIQUE DENTAIRE - DENTASCANNER - CONE BEAM 3D - OSTEOIDENTISTOMETRIE CORPS ENTIER - RADIOLOGIE INTERVENTIONNELLE

Taxe Prof : 50102547

ICE : 002700772000070

I.F : 48561538

INPE :

CNSS : 1116954

R.I.B : 007 640 0008552000301026 19



161207972

Date : 09/10/2023

Patient(e) : ABDELAZIZ TABIT-BENSLIMANE

Facture	14483
---------	-------

Nature de l'examen	Prix (DHS)
TDM TAP	3000
Total à payer	3000

Règlement : espèce

RADIOLOGIE DU NORD
Dr. H. Asouad
Rue Ben Attia (Bd. Rue de Fès) - Tanger
Tél.: 0539 37 47 56 - 0643 77 89 52

LABORATOIRE D'ANALYSES MEDICALES IBERIA

2, Place koweit IBERIA Tanger

Dr. Nouredine EL FOUNINI

Pharmacien biologiste Diplômé de la faculté de Médecine Pharmacie D'Angers France. Biologie de la reproduction

DES. Bactériologie - Virologie, Biochimie, Hématologie, Immunologie, Parasitologie - Mycologie.

MSBM. Cytogénétique, Génétique fondamentale, Immunologie - Immunopathologie

Cours de Mycologie Médicale de l'institut Pasteur(Paris)

Certificat du cours de reproduction humaine(SMFC - AZVUB)

DIU de formation pratique en biologie de la reproduction(Paris)

Ouvert le: 09/10/23 Prélèvement effectué à 11:29

Edition du : 09/10/23

Mr TABIT-BENSLIMANE ABDELAZIZ

Dr MOHAMED MESMOUDI

Réf. : 23J2A8

Page :1/1

Compte Rendu d'Analyses

HEMATOLOGIE (Pentra XLR+ , 80 XL)

Numération formule

Normales

(Homme Adulte)

Globules rouges ----- :	4,04	* M/mm ³	4,2 - 5,7
Hémoglobine ----- :	11,3	* g/100 ml	13 - 17
Hématocrite ----- :	33,7	* %	40 - 52
- V.G.M. ----- :	83,0	μ ³	80 - 95
- T.C.M.H. ----- :	28,0	pg	27 - 32
- C.C.M.H. ----- :	33,6	g/100 ml	32 - 36
Globules blancs ----- :	5 300	/mm ³	4000 - 10000

Formule leucocytaire

Polynucléaires Neutrophiles ----- :	53,8	%	40 - 75
Soit :	2 851	/mm ³	2000 - 7500
Polynucléaires Eosinophiles ----- :	2,0	%	
Soit :	106	/mm ³	100 - 400
Polynucléaires Basophiles ----- :	0,5	%	
Soit :	27	/mm ³	< 100
Lymphocytes ----- :	35,9	%	20 - 45
Soit :	1 903	/mm ³	1500 - 4000
Monocytes ----- :	7,8	%	
Soit :	413	/mm ³	200 - 1000

PLAQUETTES

Résultat ----- :	154 000	/mm ³	150000 - 400000
------------------	---------	------------------	-----------------

BIOCHIMIE

Normales

Urée (Methode enzymatique)----- :	0,23	g/l	0,15 - 0,5
Soit :	3,83	mmol/l	2,5 - 8,33
Créatinine (Mde Jaffé) ----- :	9,1	mg/l	
(Konelab20XTI, Konelab 20I)			
Soit :	81	μmol/l	

Laboratoire Medical IBERIA
Dr. Nouredine EL FOUNINI
Pharmacien Biologiste 44 - 115
Tél.: 05 39 93 70 21 - Fax: 05 39 93 68 38
GSM: 06 68 35 27 57

M.F.

Impression recto- verso, écologique

Pour mieux vous servir, Merci de bien vouloir retenir votre numéro de référence.

2 Place koweit, 90000 -TANGER-

Tél: 0539 937 021 Fax: 0539 936 838 GSM: 0668 353 257/0661 193 829 E-mail: elfounini_nouredine@hotmail.com

LABORATOIRE D'ANALYSES MEDICALES IBERIA

2, Place IBERIA Tanger

Dr. Nouredine EL FOUNINI

Pharmacien biologiste Diplômé de la faculté de Médecine Pharmacie D'Angers France. Biologie de la reproduction

DES Bactériologie - Virologie, Biochimie, Hematologie, Immunologie, Parasitologie - Mycologie.

MSBM. Cytogénétique, Génétique fondamentale, Immunologie - Immunopathologie

Cours de Mycologie Médicale de l'institut Pasteur(Paris)

Certificat du cours de reproduction humaine(SMFC - AZVUB)

DIU de formation pratique en biologie de la reproduction(Paris)

Tanger le 9 octobre 2023

Mr TABIT-BENSLIMANE ABDELAZIZ

FACTURE N° 67130

Analyses :

Numération formule sanguine -----	B	80	
Urée -----	B	30	
Créatinine -----	B	30	Total : B 140

Prélèvements :

Sang-----	Pc	1,5	
-----------	----	-----	--

TOTAL DOSSIER

179,00 DH

Arrêtée la présente facture à la somme de :

Cent Soixante Dix Neuf Dirhams

INPE
163060601

I. F. : 24302030
I.C.E : 000731277000965

M.F.

Dr. Nouredine EL FOUNINI
Pharmacien Biologiste
Laboratoire Médical IBERIA
Tél: 05 39 93 70 21 - Fax: 05 39 93 68 38
GSM: 06 88 35 32 57



AKDITAL

Centre International d'Oncologie Boughaz de Tanger
المركز الدولي لعلاج الأورام البوغاز لطنجة

Tanger, le.....

20/9/2023

Tabit Benslimane

- NFS

- urée, créat

Laboratoire Médical IBERIA
Dr. Naoualine EL FOUNINI
Pharmacien Biologiste
Tél.: 05 39 93 20 21 - Fax: 05 39 93 68 38
GSM: 06 68 35 52 57

M.E.

Dr. MESMOUDI Mohamed
Médecin Spécialiste ②
Oncologie Médical
Centre International d'Oncologie Boughaz de Tanger
INPE : 161 187 547



AKDITAL

Centre International d'Oncologie Boughaz de Tanger

المركز الدولي لعلاج الأورام البوغاز لطنجة

Tanger, le... 20/8/2023
5 Rue Ben Attie (Bd. Rue de Fès) - Tanger
Tél.: 0539 37 47 50 - 0643 77 89 52

ADROLOGIE DU NORD
Dr. Bensouda Ahmed

Tabit Benslimane

- TDM TAP (+FOS)

- patient 66 ans, masse
pulmonaire et ADP médiastinale
mule d'un adénocarcinome
pulmonaire
Evaluation.

Quartier Mesnana - Avenue Moulay Rachid - TANGER

Tél. : 05 39 31 98 31 - Fax : 05 39 31 02 07

E-mail : direction@tanger-oncologie.ma

Site web : www.tanger-oncologie.ma

Dr. MESMOUDI Mohamed
Médecin Spécialiste
Oncologie Médicale
Centre International d'Oncologie Boughaz de T
INPE : 161187547