

RELEVE DES FRAIS ET HONORAIRES

Dates des Actes	Natures des Actes	Nombre et Coefficient	Montant détaillé des Honoraires	Cachet et signature du Médecin attestant le Paiement des Actes
20/11/2023		6	6	INP : 120/11/2023 Dr. BOUNI DUMALA Neurochirurgie Chirurgie Générale

EXECUTION DES ORDONNANCES

Cachet du Pharmacien ou du Fournisseur	Date	Montant de la Facture

ANALYSES - RADIOGRAPHIES

Cachet et signature du Laboratoire et du Radiologue	Date	Désignation des Coefficients	Montant des Honoraires
<i>Dr BENYACHOU</i> 119, Bd Abdelmoumen - Casablanca Tél: 05 22 27 44 27 / 27 77 44 27	20/11/23	TPH Cervicale	2000,-

AUXILIAIRES MEDICAUX

Cachet et signature du Particien	Date des Soins	Nombre				Montant détaillé des Honoraires
		A M	P C	I M	I V	

VOLET ADHERENT

* Il est entendu que le règlement est conditionné par la fourniture de tous les justificatifs exigés par la Mutuelle.

SOINS DENTAIRES		Traitées	N° Soins	Création, remont, adjonction	
					Coefficient des travaux
					Montants des soins
					Début d'exécution
					Fin d'exécution
O.D.F PROTHÉSES DENTAIRES		DETERMINATION DU COEFFICIENT MASTICATOIRE			
		H 25533412 21433552 00000000 00000000 D 00000000 00000000 35533411 11433553 B G			Coefficient des travaux
		(Création, remont, adjonction) Fonctionnel. Therapeutique, nécessaire à la profession			Montants des soins
					Date du devis
					Date de l'exécution

VISA ET CACHET DU PRATICIEN ATTESTANT LE DEVIS

VISA ET CACHET DU PRATICIEN ATTESTANT L'EXÉCUTION

CASA RADIOLOGIE

Dr Y. BENHADDOU
Dr K. BENYACHOU



البيضاء
للفحص بالأشعة

الدكتور يوسف بنحدو
الدكتور خالد بنيشو

Casablanca, le 20/11/2023

FACTURE :11838/2023

Nom & Prénom : **EL BYAD BOUCHRA**

Examen(s)	
IRM CERVICALE	
Montant TOTAL	2000 DH

ARRETEE LA PRESENTE FACTURE A LA SOMME DE :
deux mille (2000 DH)

*CASA RADIOLOGIE
Dr BENYACHOU
119, Bd. Abdelmoumen - Casablanca
Tél. 05 22 27 44 27 / 27 77 44 / 06 61 67 46 72*



Royaume du Maroc

Ministère de la Santé

Ministère de la Santé et de la Protection Sociale

Centre Hospitalier Universitaire Ibn Rochd

Hôpital Ibn Rochd - Casablanca

المملكة المغربية
وزارة الصحة والحماية الاجتماعية
المركز الاستشفائي الجامعي ابن رشد
مستشفى ابن رشد - الدار البيضاء



وزارة الصحة والحماية الاجتماعية
Ministère de la Santé et de la Protection Sociale

BILLET D'EXAMEN

Prénoms - Nom du malade :

Banchra el Byad

Date: 10/11/15

Service :

...&c.

... N° d'admission :

~~Le Médecin traitant~~
~~Traumatologie~~
~~CHU En Rochefort~~
~~Dr. BOURGEOIS~~
~~Neurochir~~
~~Chu La Rochelle~~

Télé : 05 22 48 20 20 / 05 22 48 30 30
Fax : 05 22 29 94 83

Faire svp IRM du rachis cervical



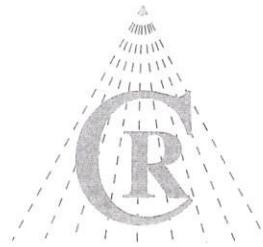

Casablanca le 20/11/2023

Médecin Traitant : DR O. BABA

Nom du patient : MME EL BYAD BOUCHRA

Examen Réalisé : IRM CERVICALE

RENSEIGNEMENTS CLINIQUES:

Bilan de névralgie cervico-brachiale gauche rebelle.

TECHNIQUE:

Examen réalisé en séquences sagittales T1, T2 et STIR et transversale T2.

RESULTATS:

Légère exagération de la lordose cervicale.

Pas d'anomalie de signal osseux vertébral suspect ni de tassement.

Discopathie dégénérative en hyposignal T2 cervical étagée sans pincement significatif de disque.

Pas de ptose des amygdales cérébelleuses.

Le cordon médullaire cervical est homogène.

Pas de syringomyélie et pas de foyer en hypersignal T2 de souffrance intramedullaire.

Légère saillie discale postéro-latérale gauche C2/C3 sans composante focale compressive.

Pas de saillie discale focale ou globale compressive au niveau des autres étages cervicaux.

Rétrécissement dégénératif des trous de conjugaison droits de C3/C4, C4/C5 et C5/C6.

Le canal cervical n'est pas étroit.

Pas d'anomalie de signal des parties molles para-vertébrales.

CONCLUSION:

Canal cervical non étroit.

Discopathie dégénérative cervicale étagée.

Légère saillie discale postéro-latérale gauche C2/C3 sans composante focale compressive.

Rétrécissements dégénératifs de trous de conjugaison à droite.

Pas de foyer de myélopathie cervicarthrosique.

Bien confraternellement à vous.

DR K. BENYACHOU