

RECOMMANDATIONS IMPORTANTES A LIRE POUR ACTIVER LES REMBOURSEMENTS ET EVITER LES REJETS

Conditions générales :

- Le cadre réservé à l'adhérent doit être dûment renseigné.
- Le cadre réservé au médecin doit être renseigné par le praticien lui-même notamment la nature de la maladie.
- La validité de la feuille de soins est limitée à 3 mois à compter de la première consultation.
- L'entente préalable est exigée pour toute hospitalisation médicale, chirurgicale, soins dentaires spéciaux, extractions multiples, parodontie orthodontie, prothèses dentaires, prothèses auditives ou orthopédiques ainsi que pour tous les actes effectués en série.
- En cas d'accident, une déclaration précisant les causes et circonstances de l'accident est à joindre à la feuille de soins.

Pharmacie :

- Les vignettes des médicaments doivent être obligatoirement jointes aux ordonnances.
- les achats des médicaments à l'étranger en cas d'absence des vignettes ou codes-barres une facture du pharmacien est exigée en plus de l'ordonnance du médecin prescripteur

Radiologie et Biologie :

- La facture ainsi qu'une copie des résultats des analyses ou du compte rendu [sous pli confidentiel] doivent être jointes à l'ordonnance médicale pour toute demande de remboursement.
- Un pli confidentiel du médecin prescripteur des analyses ou radios peut être demandé par le médecin conseil de la mutuelle.

Optique :

- L'ordonnance du médecin prescripteur et la facture de l'opticien sont à joindre à la feuille de soins.

Rééducation :

- L'entente préalable renseignée par le médecin est exigée avant le début des séances de rééducations.
- Pour le remboursement, la facture et le calendrier des séances effectuées sont à joindre à la feuille de soins.

Dentaire :

- En cas de prothèses ou de traitement canaux, l'accord préalable renseigné sur la feuille de soins est obligatoire avant le début de traitement.
- La facture doit être jointe à la feuille de soins pour toute demande de remboursement.
- La radio-après soins est obligatoire en cas de prothèses ou de traitement canaux.

Maladie et Affection Longue Durée ALD et ALC :

- La déclaration de maladie chronique doit être renseignée par le médecin prescripteur et renouvelée une fois par an.

Adresses Mails utiles

- 0 Réclamation : contact@mupras.com
- 0 Prise en charge : pec@mupras.com
- 0 Adhésion et changement de statut : adhesion@mupras.com

La MUPRAS garantit le respect de la loi n° 09-08 relative à la protection des personnes physiques à l'égard du traitement des données à caractère personnel.

MUPRAS : Centre Allal Ben Abdellah - 6ème Etage Angle Rue Mohamed Fakir et Rue Allal Ben Abdellah - Quartier de l'Horloge Casablanca 20000 - Tel : 05 22 20 45 45 (LG) - Fax : 05 22 22 78 18 - www.mupras.com



Déclaration de Maladie

W21-832031

☐ Maladie ☐ Dentaire ☐ Optique ☐ Autres

Cadre réservé à l'adhérent (e)

Matricule : 12268 Société : RAN
☒ Actif ☐ Pensionné(e) ☐ Autre :
 Nom & Prénom : BELKHAYAT Nymem
 Date de naissance : 01/02/1981
 Adresse : 53, Lot Zerkouni Maarif Ain Harab
 Tél : 06 61 40 66 86 Total des frais engagés : 800,00 Dhs

Cadre réservé au Médecin

Cachet du médecin :
 Dr. Ghita BELKHAYAT
 Gynécologue - Obstétricienne
 195, Bd. Zerkouni Maarif - Casablanca
 Tél : 05 22 25 03 26 / 05 22 25 03 27
 Fax : 05 22 25 03 27
 Date de consultation : 02/12/2023
 Nom et prénom du malade : BELKHAYAT Nymem Age :
 Lien de parenté : ☐ Lui-même ☐ Conjoint ☐ Enfant
 Nature de la maladie : douleur pelvienne
 Affection longue durée ou chronique : ☐ ALD ☐ ALC Pathologie :
 En cas d'accident préciser les causes et circonstances :
 Dans le cas où la maladie aurait un caractère confidentiel, communiquer les renseignements sous pli confidentiel à l'attention du médecin conseil de la Mutuelle.

J'atteste sur l'honneur l'exactitude des renseignements portés sur la présente déclaration. Je déclare avoir pris connaissance de la clause relative à la protection des données personnelles.

Fait à : CASABLANCA Le : 15/12/2023
 Signature de l'adhérent(e) : [Signature]



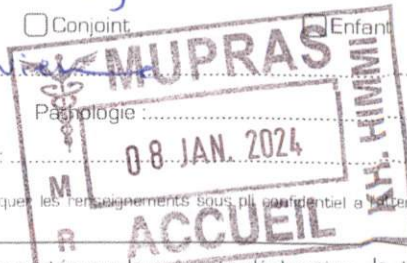

PRAFR05/V2 - 20-10-2023

Autorisation CNDP N° : A-A-215 / 2019

RELEVÉ DES FRAIS ET HONORAIRES

Dates des Actes	Natures des Actes	Nombre et Coefficient	Montant détaillé des Honoraires	Cachet et signature du Médecin attestant le Paiement des Actes
02.12.2023		15	Dr. Ghita BELKHAYAT Gynécologue - Obstétricien 185, Bd. Zerkouni Maarif - Casa Tél: 0522 25 03 20 / Gsm: 0546 14 57 21 Fax: 0522 25 77 02	

EXECUTION DES ORDONNANCES

Cachet du Pharmacien ou du Fournisseur	Date	Montant de la Facture

ANALYSES - RADIOGRAPHIES

Cachet et signature du Laboratoire et du Radiologue	Date	Désignation des Coefficients	Montant des Honoraires
Dr. Hassan BENJELLOUN Spécialiste en Imagerie Médicale 4, Rue Sidi Brahim - Casablanca	17/12/23	280	800 DH

AUXILIAIRES MEDICAUX

Cachet et signature du Praticien	Date des Soins	Nombre				Montant détaillé des Honoraires
		A M	P C	I M	I V	

RELEVÉ DES FRAIS ET HONORAIRES

Le praticien est prie de préciser la dent traitée, l'acte pratiqué en indiquant la nature des soins.

Important :

Veuillez joindre les radiographies en cas de prothèses ou de traitement canaux, ainsi que le bilan de l'ODF.

SOINS DENTAIRES	Dents Traitées	Nature des Soins	Coefficient	Montant des Honoraires	COEFFICIENT DES TRAVAUX
					

O.D.F. PROTHESES DENTAIRES

DETERMINATION DU COEFFICIENT MASTICATOIRE

H	
25533412	21433552
00000000	00000000
D	G
00000000	00000000
35533411	11433553
B	

[Création, remont, adjonction]	Montant des Honoraires
Fonctionnel, Thérapeutique, nécessaire à la profession	



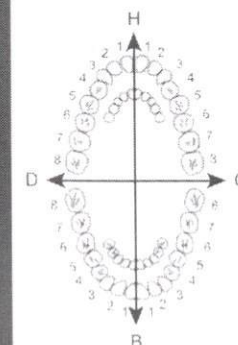

VISA ET CACHET DU PRATICIEN ATTESTANT LE DEVIS

VISA ET CACHET DU PRATICIEN ATTESTANT L'EXECUTION

GROUPE RADIOLOGIQUE DE CASABLANCA

SCANNER - IRM

- ECHOGRAPHIE
- DOPPLER - DOPPLER ENERGIE
- RADIOLOGIE DENTAIRE



- SENOLOGIE
- STEREOTAXIE MAMMAIRE
- RADIODIAGNOSTIC

Centre d'imagerie médicale

Dr. K. Belyamani

Dr. H. Bengelloun

Dr. Z. TAVIENE

11/12/2023

BELKHAYAT MERYEM

MEDECIN TRAITANT BELKHAYAT GHITA

MAMMOGRAPHIE BILATERALE :

Seins denses mastosiques, densité de type C.

Absence de foyer de micro-calcifications suspect.

Absence de distorsion architecturale suspecte visible au sein de l'hyperdensité glandulaire.

Absence de surcroît d'opacité visible au sein de l'hyperdensité glandulaire.

Les prolongements axillaires sont normaux.

Absence d'anomalie de la peau et du mamelon.

ÉCHOGRAPHIE MAMMAIRE BILATERALE :

On retrouve les microkystes mammaires bilatéraux à parois fines et régulières de contenu transsonique, avec renforcement postérieur. Le kyste le plus volumineux siège au quadrant supéro-externe du sein gauche dans le sillon mammaire externe et mesure 9,6 mm x 4,7 mm.

On retrouve d'autres formations kystiques droites et gauches dont la taille est inférieure à 5 mm.

Pas de formation nodulaire tissulaire.

Pas de foyer de distorsion suspect.

AU TOTAL :

Dystrophie fibro-kystique mammaire bilatérale.

Examen classé ACR3 à droite et ACR3 à gauche.

NB : Prière de rapporter les anciens clichés en cas de nouvel examen.

CLASSIFICATION BI-RADS (American College of Radiology) (ACR):

BI-RADS 0 de ACR : Nécessité d'investigations complémentaires.

BI-RADS 1 de ACR : normale (surveillance systématique tous les 2ans dans le cadre du dépistage).

BI-RADS 2 de ACR : lésion bénigne (surveillance systématique tous les 2ans dans le cadre de dépistage).

BI-RADS 3 de ACR : lésion probablement bénigne (surveillance semestrielle est conseillée pendant 1an puis annuelle pendant 2ans).

BI-RADS 4 de ACR : anomalie suspecte, nécessitant une vérification histologique (biopsie).

BI-RADS 5 de ACR : lésion fortement suspecte de malignité (une biopsie ou exérèse est souhaitée).

DR. H. BENGELOUN

GRUPE RADIOLOGIQUE DE CASABLANCA

SCANNER - IRM

CENTRE D'IMAGERIE MEDICALE

Dr. K.BELYAMANI

Dr. Z.TAZI CHAOUI

Dr. H.BENGELLOUN

CASABLANCA LE, 11/12/2023

Reçu N° 231211013

M ou Mme : **BELKHAYAT MERYEM**

Examen(s) demandé(s) :

MAMMO+ECHO

Soit un montant total de : **800.00** DHS

Arretée le présent reçu à la somme de :

HUIT CENTS DIRHAMS

Dr. Hassen **BENGELLOUN**
Spécialiste en Imagerie Médicale
1, Rue Socrate - Casablanca
Tel : 05.22.39.07.07

4 Rue socrate, (Rond point Romandie) Casablanca Tel : 022 39 07 07
Fax 022 39 03 03 Patente 35806746-I.F: 01031212- W.B :0460101149923

ICE:

001664840000090

Gynécologue - Obstétricien
Diplômée de la Faculté de Médecine Paris V
Ancienne Interne puis Spécialiste des Hôpitaux de Paris

اختصاصية في أمراض النساء والولادة
خريجة كلية الطب بباريس
سابقا طبيبة اختصاصية بمستشفيات باريس

Date : 02/12/2023

Ordonnance

Patiente : BACHAOUT Myrène

Tomosynthèse / Mammographie

Echographie Mammaire

DR. Nassan BENJELLOUN
Spécialiste en Imagerie Médicale
Rue Socrate - Casablanca
Tél. : 05 22 25 03 20

DR. Ghita BELKHAYAT
Gynécologue - Obstétricien
185, Bd Zerkouni - Maarif - Casablanca
Tél. : 05 22 25 03 20 / 05 22 98 87 61
Fax : 05 22 25 77 02

GRUPE RADIOLOGIQUE DE CASABLANCA

SCANNER - IRM

CENTRE D'IMAGERIE MEDICALE

Dr. K.BELYAMANI

Dr. Z.TAZI CHAOUI

Dr. H.BENGELLOUN

CASABLANCA LE, 11/12/2023

Reçu N° 231211013

M ou Mme : **BELKHAYAT MERYEM**

Examen(s) demandé(s) :

MAMMO+ECHO

Soit un montant total de : **800.00** DHS

Arretée le présent reçu à la somme de :

HUIT CENTS DIRHAMS

Dr. Hassan BENJELLOUN
Spécialiste en Imagerie Médicale
4 Rue Socrate - Casablanca
Tél : 022 39 07 07

4 Rue socrate, (Rond point Romandie) Casablanca Tel : 022 39 07 07
Fax 022 39 03 03 Patente 35806746-I.F: 01031212- W.B :0460101149923

ICE:
001664840000090