

RECOMMANDATIONS IMPORTANTES A LIRE POUR ACTIVER LES REMBOURSEMENTS ET EVITER LES REJETS

Conditions générales :

- Le cadre réservé à l'adhérent doit être dûment renseigné.
- Le cadre réservé au médecin doit être renseigné par le praticien lui-même notamment la nature de la maladie.
- La validité de la feuille de soins est limitée à 3 mois à compter de la première consultation.
- L'entente préalable est exigée pour toute hospitalisation médicale, chirurgicale, soins dentaires spéciaux, extractions multiples, parodontie orthodontie, prothèses dentaires, prothèses auditives ou orthopédiques ainsi que pour tous les actes effectués en série.
- En cas d'accident, une déclaration précisant les causes et circonstances de l'accident est à joindre à la feuille de soins.

Pharmacie :

- Les vignettes des médicaments doivent être obligatoirement jointes aux ordonnances.
- les achats des médicaments à l'étranger en cas d'absence des vignettes ou codes-barres une facture du pharmacien est exigée en plus de l'ordonnance du médecin prescripteur

Radiologie et Biologie :

- La facture ainsi qu'une copie des résultats des analyses ou du compte rendu (sous pli confidentiel) doivent être jointes à l'ordonnance médicale pour toute demande de remboursement.
- Un pli confidentiel du médecin prescripteur des analyses ou radios peut être demandé par le médecin conseil de la mutuelle.

Optique :

- L'ordonnance du médecin prescripteur et la facture de l'opticien sont à joindre à la feuille de soins.

Rééducation :

- L'entente préalable renseignée par le médecin prescripteur est exigée avant le début des séances de rééducations.
- Pour le remboursement, la facture et le calendrier des séances effectuées sont à joindre à la feuille de soins.

Dentaire :

- En cas de prothèses ou de traitement canaux, l'accord préalable renseigné sur la feuille de soins est obligatoire avant le début de traitement.
- La facture doit être jointe à la feuille de soins pour toute demande de remboursement.
- La radio-après soins est obligatoire en cas de prothèses ou de traitement canaux.

Maladie et Affection Longue Durée ALD et ALC :

- La déclaration de maladie chronique doit être renseignée par le médecin prescripteur et renouvelée une fois par an.

Adresses Mails utiles

- 0 Réclamation : contact@mupras.com
- 0 Prise en charge : pec@mupras.com
- 0 Adhésion et changement de statut : adhesion@mupras.com

La MUPRAS garantit le respect de la loi n° 09-08 relative à la protection des personnes physiques à l'égard du traitement des données à caractère personnel.

MUPRAS : Centre Allal Ben Abdellah - 6ème Etage Angle Rue Mohamed Fakir et Rue Allal Ben Abdellah - Quartier de l'Horloge
Casablanca 20000 - Tél. : 05 22 20 45 45 (LG) - Fax : 05 22 22 78 18 - www.mupras.com



Déclaration de Maladie

M23- N° 0034235

☒ Maladie

☐ Dentaire

☐ Optique

☐ Autres

Cadre réservé à l'adhérent (e)

Matricule : 07087

Société : RAM

☐ Actif

☒ Pensionné(e)

☐ Autre :

Nom & Prénom : CHOUTA AHMED

Date de naissance : 12/04/1957

Adresse : Résidence Al Mausour CASABLANCA

Tél. : 0661526440

Total des frais engagés : 5736

Dhs

Cadre réservé au Médecin

Cachet du médecin :



Date de consultation : / /

Nom et prénom du malade : Braoudite

Age :

Lien de parenté :

☐ Lui-même

☐ Conjoint

☐ Enfant

Nature de la maladie :

Affection longue durée ou chronique : ☐ ALD ☐ ALC

Pathologie :

En cas d'accident préciser les causes et circonstances :

Dans le cas où la maladie aurait un caractère confidentiel, communiquer les renseignements sous pli confidentiel à l'attention du médecin conseil de la Mutuelle.

J'atteste sur l'honneur l'exactitude des renseignements portés sur la présente déclaration. Je déclare avoir pris connaissance de la clause relative à la protection des données personnelles.

Fait à : CASABLANCA

Le : 26/01/2024

Signature de l'adhérent(e) :

RELEVÉ DES FRAIS ET HONORAIRES

Dates des Actes	Natures des Actes	Nombre et Coefficient	Montant détaillé des Honoraires	Cachet et signature du Médecin attestant le Paiement des Actes
				Hôpital Universitaire International Cheikh Kha Pr ZAGHBA NAHID Pneumologie 091201178

EXECUTION DES ORDONNANCES

Cachet du Pharmacien ou du Fournisseur

Date

Montant de la Facture

ANALYSES - RADIOGRAPHIES

Cachet et signature du Laboratoire et du Radiologue

Date

Désignation des Coefficients

Montant des Honoraires

Laboratoire d'ANALYSES MEDICALES
HÔPITAL CHEIKH KHALIFA
090061262
10/01/24 8000 2156,00 DH
10/01/24 8900 1080,00 DH

AUXILIAIRES MEDICAUX

Cachet et signature du Praticien

Date des Soins

Nombre

AM

PC

IM

IV

Montant détaillé des Honoraires

RELEVÉ DES FRAIS ET HONORAIRES

Le praticien est prié de préciser la dent traitée, l'acte pratiqué en indiquant la nature des soins.

Important :

Veuillez joindre les radiographies en cas de prothèses ou de traitement canaux, ainsi que le bilan de l'ODF.

SOINS DENTAIRES

Dents Traitées

Nature des Soins

Coefficient

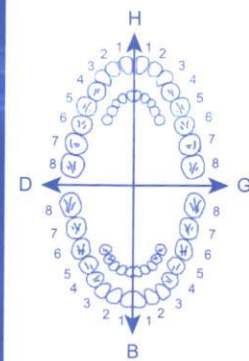

Coefficient DES TRAVAUX

MONTANTS DES SOINS

DEBUT D'EXECUTION

FIN D'EXECUTION

O.D.F PROTHESES DENTAIRES

DETERMINATION DU COEFFICIENT MASTICATOIRE

H
25533412 21433552
00000000 00000000
D 00000000 00000000 G
35533411 11433553
B

Coefficient DES TRAVAUX

MONTANTS DES SOINS

DATE DU DEVIS

DATE DE L'EXECUTION

[Création, remont, adjonction]
Fonctionnel, Thérapeutique, nécessaire à la profession

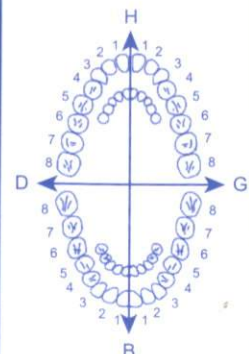

VISA ET CACHET DU PRATICIEN ATTESTANT LE DEVIS

VISA ET CACHET DU PRATICIEN ATTESTANT L'EXECUTION



Casablanca, le mercredi 10 janvier 2024

BRONCHOSCOPIE AVEC ANESTHESIE

Identification du Patient	Informations administratives
Nom : CHOUTA	Médecin traitant :
Prénom : AHMED	Service : Endoscopie
Age : 66 ans	IPP du patient : H0124000437

INDICATION :

Hémoptysie révélant un processus tumoral lobaire supérieur et moyen du poumon droit chez un patient de 67 ans ex tabagique

RESULTAT :

INTUBATION: narine droite

LARYNX, TRACHEE: normaux

BRONCHES GAUCHES: sensiblement normales

BRONCHES DROITES: Etat inflammatoire du 3ème degré diffus avec épaississement des éperons de la lobaire moyenne et de l'éperon du fowler droit, ainsi que l'éperon lobaire supérieur droit avec sténose d'allure tumorale complète et incathétérisable de la lobaire supérieure droite et épaississement de l'éperon adjacent.

BIOPSIES BRONCHIQUES:

B1: éperon de la lobaire moyenne

B2: éperon de division de la lobaire moyenne

B3: éperon du fowler droit

B4: à travers la sténose de la lobaire sup

B5: éperon lobaire sup droit

B6: carène

A1: cytodiagnostics dans le liquide d'aspiration bronchique

A2: gèneXpert dans le liquide d'aspiration bronchique

CONCLUSIONS :

Sténose d'allure tumorale de la lobaire supérieure droite

Hôpital Universitaire International Cheikh Khalifa
Pr ZAGHBA NAHID
Pneumologie
091201178

HOPITAL CHEIKH KHALIFA IBN ZAID

F A C T U R E

N° 5 125 / 2024 du 10/01/2024

Nom patient : **CHOUTA AHMED**

Entrée 10/01/2024

Prise en charge : **PAYANTS**

Sortie 10/01/2024

	Nombre	Lettre Clé	Prix Unitaire	Montant
PRESTATIONS INTERNES				
BRONCHOSCOPIE AVEC ANESTHESIE	1,00		2 500,00	2 500,00
			Sous-Total	2 500,00
Total Frais Clinique				2 500,00

Arrêtée la présente facture à la somme de :	
DEUX MILLE CINQ CENTS DIRHAMS	Total 2 500,00

Encaissements			Carte Bq		Total encaissé	Solde
			2 500,00		2 500,00	0,00

Hôpital Cheikh Khalifa Ibn Zaid
 Tel: 05 29 03 53 45
 Fax: 05 29 00 44 77
 E-mail: contact@icbm-bekma
 N° INP 090061862

HOPITAL CHEIKH KHALIFA IBN ZAID

F A C T U R E

N° 5 011 / 2024 du 10/01/2024

Nom patient : CHOUTA AHMED

Entrée 10/01/2024

Prise en charge : PAYANTS

Sortie 10/01/2024

	Nombre	Lettre Clé	Prix Unitaire	Montant
PRESTATIONS INTERNES				
EXAMENS BIOLOGIE	1,00	B0900	1 080,00	1 080,00
			Sous-Total	1 080,00
Total Frais Clinique				1 080,00

Arrêtée la présente facture à la somme de :	
MILLE QUATRE-VINGTS DIRHAMS	Total 1 080,00

Encaissements			Carte Bq		Total encaissé	Solde
			1 080,00		1 080,00	0,00

Laboratoire National de Référence
Tél : 05.29.03.53.45-02.33
E-mail : labn@fch.gov.tn

HOPITAL CHEIKH KHALIFA IBN ZAID

F A C T U R E

N° : 5028 / 2024 du 10/01/2024

Nom patient	CHOUTA AHMED	Entrée	10/01/2024
	PAYANTS	Sortie	10/01/2024

Désignation des prestations	Nombre	Lettre Clé	Prix Unitaire	Montant
EXAMENS ANAPATH	1,00	P0000	2 156,00	2 156,00
			Sous-Total	2 156,00
Total Clinique				2 156,00

Arrêtée la présente facture à la somme de :	Total	2 156,00
DEUX MILLE CENT CINQUANTE-SIX DIRHAMS		

LABORATOIRE D'ANALYSES MEDICALES
HÔPITAL CHEIKH KHALIFA



Biochimie - Immunologie - Hématologie - Microbiologie - Anatomie pathologique

Identifiant du patient : H0124000437

Date de naissance : 12/04/1957

Sexe : M

Date de l'examen : 10/01/2024

Prélevé le : 10/01/2024 à 10:59

Edité le : 10/01/2024 à 23:12

CHOUTA AHMED

Dossier N° : 24012573K

Service : SALLE DE PRÉLEVEMENT



BIOLOGIE MOLECULAIRE BIOLOGIE MOLÉCULAIRE INFECTIEUSE

DÉTECTION DE L'ADN DE MYCOBACTERIUM TUBERCULOSIS PAR PCR

(Hydrolyse de sonde / Cepheid GeneXpert)

Nature du prélèvement : Sécrétions bronchiques
Résultat : ADN de M. tuberculosis non détecté

Adresse nationale de référence
Tél : 05.29.05.02.33
Mail : labo@hckm-hck.ma

Le 10/01/2024 à 23:12
Signature

Pr. ZRARA Abdelhamid



Conformément aux textes en vigueur, votre échantillon biologique pourra être éliminé, utilisé et/ou transféré à des fins scientifiques ou de contrôles qualité, hors génétique humaine, de manière anonyme et respectant le secret médical sauf opposition formulée auprès de notre secrétariat médical.

1 / 1



Biochimie - Immunologie - Hématologie - Microbiologie - Anatomie pathologique

Identifiant du patient : H0124000437

Date de naissance : 12/04/1957

Sexe : M

Date de l'examen : 10/01/2024

Prélevé le : 10/01/2024 à 10:37

Edité le : 19/01/2024 à 18:18

CHOUTA AHMED

Dossier N° : 24012579K



cellules inflammatoires représentées essentiellement par des lymphocytes réguliers mêlés à quelques polynucléaires neutrophiles et histiocytes. De rares cellules cylindriques ciliées régulières sont notées.

Il n'a pas été vu de cellules atypiques dans la limite des étalements analysés.

CONCLUSION:

- Cytologie inflammatoire.

Le 19/01/2024 à 18:18

Signature

Dr. MAHDI Youssef

LABORATOIRE D'ANALYSES MÉDICALES
HÔPITAL CHEIKH KHALIFA

4 / 4

Conformément aux textes en vigueur, votre échantillon biologique pourra être éliminé, utilisé et/ou transféré à des fins scientifiques ou de contrôles qualité, hors génétique humaine, de manière anonyme et respectant le secret médical sauf opposition formulée auprès de notre secrétariat médical.

Biochimie - Immunologie - Hématologie - Microbiologie - Anatomie pathologique

Identifiant du patient : H0124000437

Date de naissance : 12/04/1957

Sexe : M

Date de l'examen : 10/01/2024

Prélevé le : 10/01/2024 à 10:37

Edité le : 19/01/2024 à 18:18

CHOUTA AHMED

Dossier N° : 24012579K



5-Epéron lobaire supérieur droit:

Macroscopie:

Parvenu un fragment de 0.1 cm ; inclus en totalité.

Microscopie:

Histologiquement, ils montrent une muqueuse de type bronchique régulière. Le revêtement bronchique est abrasé. Le chorion est fibreux ponctué de quelques lymphocytes et plasmocytes. Il n'est pas vu de granulome tuberculoïde, ni de prolifération tumorale sur ces prélèvements.

CONCLUSION :

- Remaniements fibro-inflammatoires non spécifiques.

6-Carène:

Macroscopie:

Parvenu un fragment de 0.1 cm ; inclus en totalité.

Microscopie:

Histologiquement, ils montrent une muqueuse de type bronchique régulière. Le revêtement bronchique est abrasé. Le chorion est fibreux ponctué de quelques lymphocytes et plasmocytes. Il n'est pas vu de granulome tuberculoïde, ni de prolifération tumorale sur ces prélèvements.

CONCLUSION :

- Remaniements fibro-inflammatoires non spécifiques.

A1: Aspiration bronchique:

Parvenu 20 ml d'un liquide d'aspect hématique.

L'examen cytologique montre, sur un fond légèrement hémorragique, la présence de

Le 19/01/2024 à 18:18

Signature

Dr. MAHDI Youssef

LABORATOIRE D'ANALYSES MÉDICALES
HÔPITAL CHEIKH KHALIFA

3 / 4

Conformément aux textes en vigueur, votre échantillon biologique pourra être éliminé, utilisé et/ou transféré à des fins scientifiques ou de contrôles qualité, hors génétique humaine, de manière anonyme et respectant le secret médical sauf opposition formulée auprès de notre secrétariat médical.



Identifiant du patient : H0124000437

Date de naissance : 12/04/1957

Sexe : M

Date de l'examen : 10/01/2024

Prélevé le : 10/01/2024 à 10:37

Edité le : 19/01/2024 à 18:18

CHOUTA AHMED

Dossier N° : 24012579K



- Remaniements fibro-inflammatoires non spécifiques.

4- A travers de la sténose de la lobaire supérieure:

Macroscopie:

Parvenu cinq fragments de 0.1 cm ; inclus en totalité.

Microscopie:

Histologiquement, un fragment a porté sur une muqueuse bronchique tapissée par un épithélium de type malpighien. Ce dernier présente des atypies cyto-nucléaires manifestes et une désorganisation architecturale intéressant toute sa hauteur, réalisant une dysplasie de haut grade. Le chorion est fibreux, ponctué d'éléments inflammatoires polymorphes et ne montrant pas de foyer invasif.

Les autres fragments ont porté sur une muqueuse de type bronchique siège de remaniements inflammatoires non spécifiques. Un fragment correspond à du cartilage.

CONCLUSION:

- Muqueuse respiratoire avec dysplasie de haut grade.
- Absence de foyer invasif sur ces prélèvements.

Le 19/01/2024 à 18:18

Signature

Dr. MAHDI Youssef

LABORATOIRE D'ANALYSES MÉDICALES
HÔPITAL CHEIKH KHALIFA

2 / 4

Biochimie - Immunologie - Hématologie - Microbiologie - Anatomie pathologique

Identifiant du patient : H0124000437

Date de naissance : 12/04/1957

Sexe : M

Date de l'examen : 10/01/2024

Prélevé le : 10/01/2024 à 10:37

Edité le : 19/01/2024 à 18:18

CHOUTA AHMED

Dossier N° : 24012579K



Réf Anapath: 2401B95/C33

RC:

COMPTE RENDU ANATOMOPATHOLOGIQUE

1-Epéron de la lobaire moyenne:

Microscopie:

Parvenu un fragment de 0.1 cm ; inclus en totalité.

Microscopie:

Histologiquement, ils montrent une muqueuse de type bronchique régulière. Le revêtement bronchique est abrasé. Le chorion est fibreux ponctué de quelques lymphocytes et plasmocytes. Il n'est pas vu de granulome tuberculoïde, ni de prolifération tumorale sur ces prélèvements.

CONCLUSION :

- Remaniements fibro-inflammatoires non spécifiques.

2-Epéron de division de la lobaire moyenne:

Microscopie:

Parvenu trois fragments de 0.1 cm ; inclus en totalité.

Microscopie:

Histologiquement, on observe le même aspect microscopique sus-décrit.

CONCLUSION :

- Remaniements fibro-inflammatoires non spécifiques.

3-Epéron du Fowler droit:

Microscopie:

Parvenu deux fragments de 0.1 cm ; inclus en totalité.

Microscopie:

Histologiquement, on observe le même aspect microscopique sus-décrit.

CONCLUSION :

Le 19/01/2024 à 18:18

Signature

Dr. MAHDI Youssef

LABORATOIRE D'ANALYSES MÉDICALES
HÔPITAL CHEIKH KHALIFA

1 / 4

Conformément aux textes en vigueur, votre échantillon biologique pourra être éliminé, utilisé et/ou transféré à des fins scientifiques ou de contrôles qualité, hors génétique humaine, de manière anonyme et respectant le secret médical sauf opposition formulée auprès de notre secrétariat médical.



مذكرة طبية

Ordre



2400810016 / H0124000437

Prénom : AHMED

Nom : CHOUTA

DDN : 12/04/1957 E: 10/01/2024

Service : ENDOSCOPIE (NA)



PAYANT

Sexe: M

Casablanca, le : 10/01/2024

Processus tumoral du lobe supérieur
et Moyen du Poumon Droit

(A2) GèneXpert dans le liquide
d'Aspiration bronchique

Laboratoire National de Nécropsie
Tél : 05 29 05 02 33
E-mail : labn@fchm.fchm.ma

Hôpital Universitaire International Cheikh Khalifa
Dr ZAGHBA NAHID
Radiologie



091201178



نتيـجـة

Ordre



2400810016 / H0124000437

Prénom : AHMED

Nom : CHOUTA

DDN : 12/04/1957 E: 10/01/2024

Service : ENDOSCOPIE (NA)



PAYANT

Sexe: M

Casablanca, le : 10/1/2024

Processus tumoral du lobe sup et
Moyen du Poumon Droit

Ponction : sténose tumorale de
la lobae sup droite

BIDPSIES BRONCHIQUES:

B1 : Eperon de la lobae Moyenne

B2 : Eperon de Division de la lobae Moyenne

B3 : Eperon du fowler Droit

B4 : Eperon A travers la sténose de la lobae sup

B5 : Eperon lobae sup droit

B6 : Carène

A1 : cytodiagnostic dans le liquide d'Aspiration
bronchique.

LABORATOIRE D'ANALYSES
HÔPITAL CHEIKH KHALIFA

Hôpital Universitaire International Cheikh Khalifa
Pr ZAHBA NAHID
Pneumologue