

# RECOMMANDATIONS IMPORTANTES A LIRE POUR ACTIVER LES REMBOURSEMENTS ET EVITER LES REJETS

## Conditions générales :

- Le cadre réservé à l'adhérent doit être dûment renseigné.
- Le cadre réservé au médecin doit être renseigné par le praticien lui-même notamment la nature de la maladie.
- La validité de la feuille de soins est limitée à 3 mois à compter de la première consultation.
- L'entente préalable est exigée pour toute hospitalisation médicale, chirurgicale, soins dentaires spéciaux, extractions multiples, parodontie orthodontie, prothèses dentaires, prothèses auditives ou orthopédiques ainsi que pour tous les actes effectués en série.
- En cas d'accident, une déclaration précisant les causes et circonstances de l'accident est à joindre à la feuille de soins.

## Pharmacie :

- Les vignettes des médicaments doivent être obligatoirement jointes aux ordonnances.
- les achats des médicaments à l'étranger en cas d'absence des vignettes ou codes-barres une facture du pharmacien est exigée en plus de l'ordonnance du médecin prescripteur

## Radiologie et Biologie :

- La facture ainsi qu'une copie des résultats des analyses ou du compte rendu (sous pli confidentiel) doivent être jointes à l'ordonnance médicale pour toute demande de remboursement.
- Un pli confidentiel du médecin prescripteur des analyses ou radios peut être demandé par le médecin conseil de la mutuelle.

## Optique :

- L'ordonnance du médecin prescripteur et la facture de l'opticien sont à joindre à la feuille de soins.

## Rééducation :

- L'entente préalable renseignée par le médecin prescripteur est exigée avant le début des séances de rééducations.
- Pour le remboursement, la facture et le calendrier des séances effectuées sont à joindre à la feuille de soins.

## Dentaire :

- En cas de prothèses ou de traitement canaux, l'accord préalable renseigné sur la feuille de soins est obligatoire avant le début de traitement.
- La facture doit être jointe à la feuille de soins pour toute demande de remboursement.
- La radio-après soins est obligatoire en cas de prothèses ou de traitement canaux.

## Maladie et Affection Longue Durée ALD et ALC :

- La déclaration de maladie chronique doit être renseignée par le médecin prescripteur et renouvelée une fois par an.

## Adresses Mails utiles

- O Réclamation : contact@mupras.com
- O Prise en charge : pec@mupras.com
- O Adhésion et changement de statut : adhesion@mupras.com

La MUPRAS garantit le respect de la loi n° 09-08 relative à la protection des personnes physiques à l'égard du traitement des données à caractère personnel.

**MUPRAS** : Centre Allal Ben Abdellah - 6ème Etage Angle Rue Mohamed Fakir et Rue Allal Ben Abdellah - Quartier de l'Horloge Casablanca 20000 - Tél. : 05 22 20 45 45 (LG) - Fax : 05 22 22 78 18 - www.mupras.com



## Déclaration de Maladie

M23- N° 0030228

☒ Maladie ☐ Dentaire ☐ Optique ☐ Autres

### Cadre réservé à l'adhérent (e)

Matricule : 4699 Société : RAM  
☐ Actif ☒ Pensionné(e) ☐ Autre :  
 Nom & Prénom : MABROUR MOHAMED  
 Date de naissance : 10/01/1950 A Casablanca  
 Adresse : Lot ETADAMOUJAN RUE SA N° 34 OULFA Casablanca. Email : mmabrou@gmail.com  
 Tél. : 0661326392 Total des frais engagés : 1037,70 Dhs

### Cadre réservé au Médecin

Cachet du médecin :  
 Date de consultation : 26/01/2011  
 Nom et prénom du malade : MABROUR nes Age :  
 Lien de parenté : Lui-même ☐ Conjoint ☐ Enfant  
 Nature de la maladie : doubles Angeshp  
 Affection longue durée ou chronique : ☐ ALD ☐ ALC Pathologie :  
 En cas d'accident préciser les causes et circonstances :  
 Dans le cas où la maladie aurait un caractère confidentiel, communiquer les renseignements sous pli confidentiel à l'attention du médecin conseil de la Mutuelle.

J'atteste sur l'honneur l'exactitude des renseignements portés sur la présente déclaration. Je déclare avoir pris connaissance de la clause relative à la protection des données personnelles.

Fait à : Casablanca Le :  
 Signature de l'adhérent(e) :

Autorisation CNDP N° : A-A-215 / 2019

PRAFFR05/V2/20-10-2023



# RELEVÉ DES FRAIS ET HONORAIRES

Dates des Actes	Natures des Actes	Nombre et Coefficient	Montant détaillé des Honoraires	Cachet et signature du Médecin
26 JAN. 2024	9		350 DH	Docteur Mohamed Slaoui 82, Rue Soumaya Angle Boul. Mohammed VI 5 <sup>e</sup> Etage, Immeuble « Fiat-Jeep » - Casablanca - Maroc Tél: 0522 23 78 43 - Tél / Fax: 0522 25 99 97 Email: m.slaoui@gmail.com
26 JAN. 2024	3		450 DH	

## EXECUTION DES ORDONNANCES

Cachet du Pharmacien ou du fournisseur	Date	Montant de la Facture
PHARMACIE RESERVOIR ANNAÏM Sihane GUERIN 4, Résidence Arsalim Outh Tél: 022.89.43.69 - Casablanca 092050293	26/01/24	371,70 DH

## ANALYSES - RADIOGRAPHIES

Cachet et signature du Laboratoire et du Radiologue	Date	Désignation des Coefficients	Montant des Honoraires

## AUXILIAIRES MEDICAUX

Cachet et signature du Praticien	Date des Soins	Nombre				Montant détaillé des Honoraires
		AM	PC	IM	IV	

# RELEVÉ DES FRAIS ET HONORAIRES

Le praticien est prié de préciser la dent traitée, l'acte pratiqué et la nature des soins.

Important :

Veillez joindre les radiographies en cas de prothèses



## SOINS DENTAIRES

Dents Traitées Nature des Soins

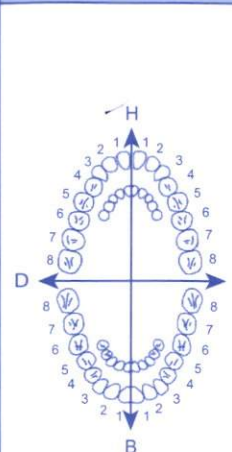

## O.D.F

## PROTHESES DENTAIRES

## DETERMINATION DU COEFFICIENT MASTICATOIRE

H	
25533412	21433552
00000000	00000000
G	
00000000	00000000
35533411	11433553
B	

(Création, remont, adjonction)

Fonctionnel, Thérapeutique, nécessaire à la profession

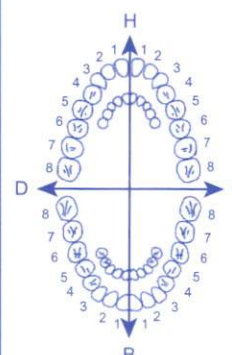

MONTANTS DES SOINS

LOT : 3172  
PER : 03 - 28  
P.P.V : 46 DH 60

MONTANTS DES SOINS

DATE DU DEVIS

DATE DE L'EXECUTION

VISA ET CACHET DU PRATICIEN ATTESTANT LE DEVIS

VISA ET CACHET DU PRATICIEN ATTESTANT L'EXECUTION



Casablanca, le 26/1/24

M. MBSRANR Meel

noté D'bonoRANR

1/2 casy b

3500

230

230  
MSR

4100

800

CABINET DE SLAOU MOHAMED  
GASTRO-ENTÉROLOGUE  
RECEPTEUR  
82, rue Soumaya, Casablanca  
Tél: 05 22 23 78 83 - 06 98 97 17 18  
slaouimed.doc@gmail.com



Casablanca, le

26 JAN. 2024

الدار البيضاء, في

MABROUR. MOHAMMED

M.H.F.

ESAC deux

SV

1/1 lester

x 1/1

1/1 pl sud

Mer

134,00

CIBAX

SV

1/1 lester

x 1 mg

TRANSAT 1 mg

SV

46,60 x 2

x 1 mg

371,70 DH

PHARMACIE RESIDENCE ANNAIM  
 Dr. Mohamed GUESSAOUI  
 M.A. Résidence Anaim Oufia  
 Tél.: 022.89.43.89 Casablanca

Docteur Mohamed Slaoui  
 Spécialiste: Hépatologie • Gastro • Entérologie  
 Proctologie • Médecine • Chirurgicale  
 ENDOSCOPIE • ÉCHOGRAPHIE  
 82, Rue Soumaya, angle boulevard Abdelmoumen  
 2<sup>e</sup> étage, Imm. « Fiat - Jeep » - Casablanca - Maroc  
 Tél: 0522 23 78 83 - Tél / Fax: 0522 25 99 87  
 slaouimed.doc@gmail.com

82, rue Soumaya, angle boulevard Abdelmoumen • 2<sup>e</sup> étage, imm. « Fiat - Jeep », quartier Palmiers • Casablanca, Maroc

Tél.: 05 22 23 78 83 • 06 99 97 17 18 • Tél. Fax: 05 22 25 99 87 • Urgence: slaouimed.doc@gmail.com | Clinique Longchamps

Arrêt TRAM: Ligne 1 WAFASALAF • محطة طرامواي وفا سلف عبد المومن

ENR





Casablanca, le .....

الدار البيضاء, في .....

26/01/2024

## Echographie Abdominale

**MABROUR Mohamed**

### Indication

TROUBLE DU TRANSIT++

BALLONNEMENT

### Examen

Le foie est d'échostructure homogène, discrètement hyperéchogène dans son ensemble, avec absorption des ultrasons en profondeur, réalisant un aspect "brillant" du foie, compatible avec une stéatose hépatique modérée. Les contours du foie sont réguliers, sa taille est normale ; on retrouve le kyste biliaire simple du foie gauche connu d'aspect inchangé ; il n'y a pas de dysmorphie

La vésicule biliaire est alithiasique

La voie biliaire principale est fine, mesurée à 3mm, elle est apparemment libre ;

Les voies biliaires intra-hépatiques ne sont pas dilatées, les veines sus-hépatiques sont de répartition et de morphologie normale ;

Le TP est mesuré à 11 mm, de calibre normal, libre,

La rate est d'échostructure homogène, de taille normale mesurée à 116 mm

Les deux reins sont de taille normale, avec une bonne différenciation cortico-médullaire, il n'y a pas d'image de lithiase ni d'hypotonie des calices

Kyste cortical simple du rein droit banal

Le pancréas est exploré partiellement car gonflé par gaz

Il n'est pas détecté d'adénopathies profondes,

Il n'y a pas d'ascite dans le cul de sac de DOUGLAS, ni dans l'espace inter-hépatique-rénal de MORISSON.

Importante aérocolie diffuse

### Conclusion

DISCRETE STEATOSE HEPATIQUE NON COMPLIQUEEKYSTE BILIAIRE SIMPLE CONNU D'ASPECT INCHANGEAEROCOLIE DIFFUSEA COMPLETER PAR UN BILAN

Docteur Mohamed Slaoui  
Spécialiste: Hépatologie - Gastro - Entérologie  
Proctologie Médicale - Chirurgicale  
ENDOLOGIE - ECHOGAPHIE  
82, Rue Soumaya, angle boulevard Abdelmoumen  
2e Etage, Immeuble « Fiat - Jeep » - Casablanca - Maroc  
Tél: 0522 23 78 83 - Tél / Fax: 0522 25 99 87  
slaouimed.doc@gmail.com