

RECOMMANDATIONS IMPORTANTES A LIRE POUR ACTIVER LES REMBOURSEMENTS ET EVITER LES REJETS

Conditions générales :

- Le cadre réservé à l'adhérent doit être dûment renseigné.
- Le cadre réservé au médecin doit être renseigné par le praticien lui-même notamment la nature de la maladie.
- La validité de la feuille de soins est limitée à 3 mois à compter de la première consultation.
- L'entente préalable est exigée pour toute hospitalisation médicale, chirurgicale, soins dentaires spéciaux, extractions multiples, parodontie orthodontie, prothèses dentaires, prothèses auditives ou orthopédiques ainsi que pour tous les actes effectués en série.
- En cas d'accident, une déclaration précisant les causes et circonstances de l'accident est à joindre à la feuille de soins.

Pharmacie :

- Les vignettes des médicaments doivent être obligatoirement jointes aux ordonnances.
- Pour les médicaments sans vignettes une facture de la pharmacie doit être jointe.

Radiologie et Biologie :

- La facture ainsi qu'une copie des résultats des analyses ou du compte rendu (sous pli confidentiel) doivent être jointes à l'ordonnance médicale pour toute demande de remboursement.
- Un pli confidentiel du médecin prescripteur des analyses ou radios peut être demandé par le médecin conseil de la mutuelle.

Optique :

- L'ordonnance du médecin prescripteur et la facture de l'opticien sont à joindre à la feuille de soins.

Rééducation :

- L'entente préalable renseignée par le médecin prescripteur est exigée avant le début des séances de rééducations.
- Pour le remboursement, la facture et le calendrier des séances effectuées sont à joindre à la feuille de soins.

Dentaire :

- En cas de prothèses ou de traitement canaux, l'accord préalable renseigné sur la feuille de soins est obligatoire avant le début de traitement.
- La facture doit être jointe à la feuille de soins pour toute demande de remboursement.
- La radio-après soins est obligatoire en cas de prothèses ou de traitement canaux.

Maladie et Affection Longue Durée ALD et ALC :

- La déclaration de maladie chronique doit être renseignée par le médecin prescripteur et renouvelée tous les 6 mois.



MUPRAS
Mutuelle de Prévoyance
& d'Actions Sociales
de Royal Air Maroc

Déclaration de Maladie

M22- 0041115

☒ **Maladie**

☐ **Dentaire**

☐ **Optique**

☐ **Autres**

Cadre réservé à l'adhérent (e)

Matricule : 2257 Société : RAM

☐ Actif ☒ Pensionné(e) ☐ Autre :

Nom & Prénom : OUAZHOUB SALAH

Date de naissance : 01/01/1954

Adresse : 13 immeuble n° 8 la perle n° 1

NOUACEUR

Tél. : Total des frais engagés : Dhs

Cadre réservé au Médecin

Cachet du médecin :

Docteur Ahmed BENBOUJIDA
Médecin diplômé en Echographie Doppler
139, Av. Aba Chouaib Doukkali El Fida
Casablanca-Tel: 0522 28 19 52 / 289292

Date de consultation :

Nom et prénom du malade : OUAZHOUB SALAH Age :

Lien de parenté : ☐ Lui-même ☐ Conjoint ☐ Enfant

Nature de la maladie : Pyrexie

Affection longue durée ou chronique : ☐ ALD ☐ ALC Pathologie : 2024

En cas d'accident préciser les causes et circonstances :

Dans le cas où la maladie aurait un caractère confidentiel, communiquer les renseignements sous pli confidentiel à l'attention du médecin conseil de la Mutuelle.

J'atteste sur l'honneur l'exactitude des renseignements portés sur la présente déclaration. Je déclare avoir pris connaissance de la clause relative à la protection des données personnelles.

Fait à : Casablanca Le : 01/02/2024

Signature de l'adhérent(e) :

Adresses Mails utiles

- O Réclamation : contact@mupras.com
- O Prise en charge : pec@mupras.com
- O Adhésion et changement de statut : adhesion@mupras.com

La MUPRAS garantit le respect de la loi n° 09-08 relative à la protection des personnes physiques à l'égard du traitement des données à caractère personnel.

MUPRAS : Centre Allal Ben Abdellah - 6ème Etage Angle Rue Mohamed Fakir et Rue Allal Ben Abdellah - Quartier de l'Horloge
Casablanca 20000 - Tél. : 05 22 20 45 45 (LG) - Fax : 05 22 22 78 18 - www.mupras.com

Autorisation CNDP N° : A-A-215 / 2019

RELEVÉ DES FRAIS ET HONORAIRES

Dates des Actes	Natures des Actes	Nombre et Coefficient	Montant détaillé des Honoraires	Cachet et signature du Médecin attestant le Paiement des Actes
01 FEV 2024	C		200,00	Docteur Ahmed BENBOUJIDA Médecin diplômé en Echographie Doppler 139 Av. Aba Chouaib Doukkali El Fila Casablanca - Tél: 0522 28 19 52 / 28922

EXECUTION DES ORDONNANCES

Cachet du Pharmacien ou du Fournisseur	Date	Montant de la Facture
PHARMACIE EL ANBAR LYOUBI - RITA - Toulouse 62, Bd. Chouaib Doukkali ASA - Tél: 0522 28.52.99	01/02/24	374,60
092023035		

ANALYSES - RADIOGRAPHIES

Cachet et signature du Laboratoire et du Radiologue	Date	Désignation des Coefficients	Montant des Honoraires
Docteur Ahmed BENBOUJIDA Médecin diplômé en Echographie Doppler 139 Av. Aba Chouaib Doukkali El Fila Casablanca - Tél: 0522 28 19 52 / 28922	01 FEV 2024	230	309,00

AUXILIAIRES MEDICAUX

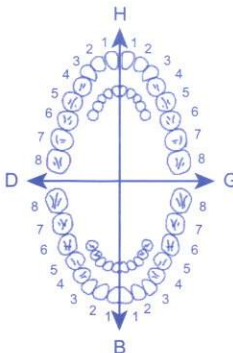
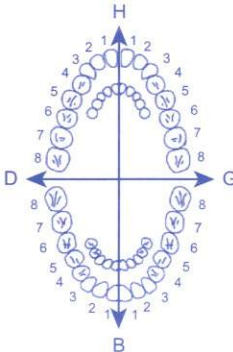
Cachet et signature du Praticien	Date des Soins	Nombre				Montant détaillé des Honoraires
		A M	P C	I M	I V	

RELEVÉ DES FRAIS ET HONORAIRES

Le praticien est prié de préciser la dent traitée, l'acte pratiqué en indiquant la nature des soins.

Important :

Veuillez joindre les radiographies en cas de prothèses ou de traitement canaux, ainsi que le bilan de l'ODF.

SOINS DENTAIRES	Dents Traitées	Nature des Soins	Coefficient	
				COEFFICIENT DES TRAVAUX <input type="text"/>
				MONTANTS DES SOINS <input type="text"/>
				DEBUT D'EXECUTION <input type="text"/>
				FIN D'EXECUTION <input type="text"/>
O.D.F PROTHESES DENTAIRES	DETERMINATION DU COEFFICIENT MASTICATOIRE			
	<div>H</div> <div>25533412 21433552</div> <div>00000000 00000000</div> <div>D G</div> <div>00000000 00000000</div> <div>35533411 11433553</div> <div>B</div>			COEFFICIENT DES TRAVAUX <input type="text"/>
				MONTANTS DES SOINS <input type="text"/>
	<div>(Création, remont, adjonction)</div> <div>Fonctionnel, Thérapeutique, nécessaire à la profession</div>			DATE DU DEVIS <input type="text"/>
				DATE DE L'EXECUTION <input type="text"/>

VISA ET CACHET DU PRATICIEN ATTESTANT LE DEVIS

VISA ET CACHET DU PRATICIEN ATTESTANT L'EXECUTION

Docteur Ahmed Benboujida

Médecin diplômé en Echographie Doppler

De l'université René Descartes de Paris
Hôpital Cochin Port Royal
Ancien interne des hôpitaux



Echographie Doppler 3D Couleur
Pulsé Continu et énergie
Echographie Abdominale Rénale Prostatique
Gynéco Obstétrique Thyroïde et autres
Echo Doppler Cardiaque et Vasculaire

الدركتور أحمد بنو جريدة

طبيب معالج حاصل على شهادة
الفحص بالصدى (الايكوغرافيا) الدوبلير

خريج كلية الطب روني ديكارت بباريس
طبيب سابقا بالمستشفيات

الايكوغرافيا دوبلير الرقمية ثلاثية الأبعاد بالألوان
الجهاز الهضمي، الكلبي
أمراض النساء والنساء الحوامل
القلب والشرايين

Casablanca le : 01 FEB 2024 : الدار البيضاء في

Outstanding & Co

216.00

Euzol 40 (28 up)

LOT : 6049
PER : 07 - 26
P.P.V : 216 DH 00

32.50

Arjo hij

LOT : 6468
PER : 08 - 26
P.P.V : 30DH 50

28.20

Sulphur 50

PPV 28.20
LOT
PER

45.90

Tri-dur 150

LOT : 6632
PER : 08 - 28
P.P.V : 45 DH 90

54.00

Duspatalin 200mg

LOT : 23E001V
PER : 03 2025
DUSPATALIN 200MG
GELU B20
P.P.V : 54DH00
118000 010531

374.60

139 شارع أباشعيب الدكالي - سيدي معروف (5) - أمام سوق القريعة - عمالة الفداء - درب السلطان - الدار البيضاء - الهاتف : 05 22 28 19 52 / 28 92 92

139, Boulevard Aba Chouaib Doukali - Sidi Maârouf (5) - Face Souk Koréa - Préfecture El Fida Derb Soltane - Casablanca - Tél. : 05 22 28 19 52 / 28 92 92

الدكتور أحمد بنبوجيدة

Docteur Ahmed BENBOUJIDA

Diplômé en ECHOGRAPHIE GENERALE
de l'Université Rene Descartes de Paris
Ancien interne des hopitaux

139, Boulevard Aba Chouaïb Doukali
Sidi Maârouf (5) - Face Souk Koréa
Préfecture El Fida Derb Soltane
Casablanca - Tél. : 05 22 28 19 52 / 28 92 92



حاصل على شهادة الفحص بالصدى
(الايكوغرافيا)
خريج كلية الطب روني ديكارت بباريس
طبيب سابقا بالمستشفيات

139 شارع أبا شعيب الدكالي
سيدي معروف (5) - أمام سوق القريعة
عمالة الفداء درب السلطان
الدار البيضاء - الهاتف : 05 22 28 19 52 / 28 92 92

Casablanca le : 01 FEB 2024 : الدار البيضاء في :

NOM :

Dr. Ahmed Benboujida
Salah

HONORAIRES

Reçu la somme de *Two Cent (200)* Dirhams

Pour une échographie *Abdomen*

Docteur Ahmed BENBOUJIDA
Médecin diplômé en Echographie Doppler
139, Av Aba Chouaib Doukkali El Fida
Casablanca-Tél:0522 28 19 52/ 289292

Docteur Ahmed BENBOUJIDA
Médecin diplômé en Echographie Doppler
De L'université René Descartes De Paris Hôpital Cochin Port Royal.

Echographie Doppler Couleur 3D Echo Doppler Pulsé Continu et Energie
Echographie Abdominale Gynéco Obstétrique Rénale Thyroïde Parties Molles
Echo Doppler Cardiaque, Vasculaire et autres

NOM : OUACHOUR SALAH.

Casablanca le : 01 FEV 2024.

ECHOGRAPHIE ABDOMINALE

Foie exploré sur des différentes coupes sagittales, transversales, intercostales et récurrentes de taille normale, mesure 13,2 cm sur la ligne medio claviculaire, foie droit et gauche de contours réguliers, pas de nodule visible, pas d'image kystique décelée.

Vésicule biliaire libre.

VBP bien visible en avant de la veine porte paraît normale mesure 3 mm de diamètre, suivie jusqu'au canal cholédoque qui est de calibre normal.

VSH non dilatée, tronc porte de calibre normal, perméable.

Pas d'épanchement pleural ni péritonéal visible.

Pas d'adénopathie visible au niveau de l'étage sus méso colique.

Pancréas exploré en totalité, tête pancréatique mesure 2,8 cm de diamètre, paraît hyper échogène homogène, pas d'épaississement localisé, ni saillie ou relief particulier décelé en échographie.

Rein droit et gauche présentent une bonne différenciation cortico médullaire, pas de lithiase décelée.

Rate de taille normale, mesure 12 cm sur son grand axe, son échostructure est homogène.

CONCLUSION : Echographie de l'étage sus méso colique ne présente pas d'anomalie pathologique à part une aérocolie.

Foie, pancréas, rate et reins normaux.

Docteur Ahmed BENBOUJIDA
Médecin diplômé en Echographie Doppler
139. Av. Aba Chouaib Doukkali El Fida
Casablanca - Tél: 0522 28 19 52 / 289292

139 Boulevard-Aba Chouaib Doukkali-Sidi Maalouf (5) –Face Souk Koréa-
Préfecture EL fida Mers Sultan-Casablanca-Tel 022 28 19 52/82 28 80.