

RECOMMANDATIONS IMPORTANTES A LIRE POUR ACTIVER LES REMBOURSEMENTS ET EVITER LES REJETS

Conditions générales :

- Le cadre réservé à l'adhérent doit être dûment renseigné.
- Le cadre réservé au médecin doit être renseigné par le praticien lui-même notamment la nature de la maladie.
- La validité de la feuille de soins est limitée à 3 mois à compter de la première consultation.
- L'entente préalable est exigée pour toute hospitalisation médicale, chirurgicale, soins dentaires spéciaux, extractions multiples, parodontie orthodontie, prothèses dentaires, prothèses auditives ou orthopédiques ainsi que pour tous les actes effectués en série.
- En cas d'accident, une déclaration précisant les causes et circonstances de l'accident est à joindre à la feuille de soins.

Pharmacie :

- Les vignettes des médicaments doivent être obligatoirement jointes aux ordonnances.
- les achats des médicaments à l'étranger en cas d'absence des vignettes ou codes-barres une facture du pharmacien est exigée en plus de l'ordonnance du médecin prescripteur

Radiologie et Biologie :

- La facture ainsi qu'une copie des résultats des analyses ou du compte rendu (sous pli confidentiel) doivent être jointes à l'ordonnance médicale pour toute demande de remboursement.
- Un pli confidentiel du médecin prescripteur des analyses ou radios peut être demandé par le médecin conseil de la mutuelle.

Optique :

- L'ordonnance du médecin prescripteur et la facture de l'opticien sont à joindre à la feuille de soins.

Rééducation :

- L'entente préalable renseignée par le médecin prescripteur est exigée avant le début des séances de rééducations.
- Pour le remboursement, la facture et le calendrier des séances effectuées sont à joindre à la feuille de soins.

Dentaire :

- En cas de prothèses ou de traitement canalaires, l'accord préalable renseigné sur la feuille de soins est obligatoire avant le début de traitement.
- La facture doit être jointe à la feuille de soins pour toute demande de remboursement.
- La radio-après soins est obligatoire en cas de prothèses ou de traitement canalaires.

Maladie et Affection Longue Durée ALD et ALC :

- La déclaration de maladie chronique doit être renseignée par le médecin prescripteur et renouvelée une fois par an.

Adresses Mails utiles

- Réclamation : contact@mupras.com
- Prise en charge : pec@mupras.com
- Adhésion et changement de statut : adhesion@mupras.com

La MUPRAS garantit le respect de la loi n° 09-08 relative à la protection des personnes physiques à l'égard du traitement des données à caractère personnel.

MUPRAS : Centre Allal Ben Abdellah - 6ème Etage Angle Rue Mohamed Fakir et Rue Allal Ben Abdellah - Quartier de l'Horloge Casablanca 20000 - Tél. : 05 22 20 45 45 (LG) - Fax : 05 22 22 78 18 - www.mupras.com



Déclaration de Maladie

M23- N° 0032263

☒ Maladie

☐ Dentaire

☐ Optique

☐ Autres

Cadre réservé à l'adhérent (e)

Matricule : 12838 Société : Royal Air Maroc
☒ Actif ☐ Pensionné(e) ☐ Autre :
Nom & Prénom : AFRHOUL Mohamed Amine
Date de naissance : 08-12-1984
Adresse : Casablanca
Tél. : 0668595298 Total des frais engagés : 11500,00 Dhs

Cadre réservé au Médecin

Cachet du médecin :

Date de consultation : 15/01/2023
Nom et prénom du malade : AFRHOUL Mohamed Amine Age :
Lien de parenté : ☐ Lui-même ☐ Conjoint ☒ Enfant
Nature de la maladie : Pathologie :
Affection longue durée ou chronique : ☐ ALD ☒ ALC
En cas d'accident préciser les causes et circonstances :
Dans le cas où la maladie aurait un caractère confidentiel, communiquer les renseignements sous pli confidentiel à l'attention du médecin conseil de la Mutuelle.

J'atteste sur l'honneur l'exactitude des renseignements portés sur la présente déclaration. Je déclare avoir pris connaissance de la clause relative à la protection des données personnelles.

Fait à : Casablanca Le :
Signature de l'adhérent(e) :

RELEVÉ DES FRAIS ET HONORAIRES

Dates des Actes	Natures des Actes	Nombre et Coefficient	Montant détaillé des Honoraires	Cachet et signature du Médecin attestant le Paiement des Actes
15/12/24		2	300 Dh	

EXECUTION DES ORDONNANCES

Cachet du Pharmacien ou du Fournisseur	Date	Montant de la Facture

ANALYSES - RADIOGRAPHIES

Cachet et signature du Laboratoire et du Radiologue	Date	Désignation des Coefficients	Montant des Honoraires
	01/02/24	la ben fac	200,00

AUXILIAIRES MEDICAUX

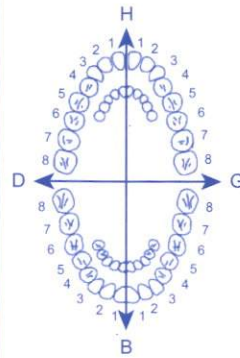
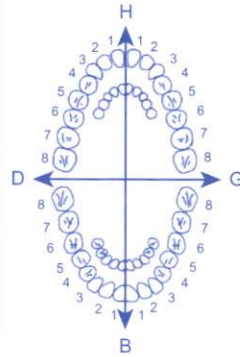
Cachet et signature du Praticien	Date des Soins	Nombre				Montant détaillé des Honoraires
		AM	PC	IM	IV	
	17.01.24			20	ANM7	4000 Dh

RELEVÉ DES FRAIS ET HONORAIRES

Le praticien est prié de préciser la dent traitée, l'acte pratiqué en indiquant la nature des soins.

Important :

Veillez joindre les radiographies en cas de prothèses ou de traitement canaux, ainsi que le bilan de l'ODF.

SOINS DENTAIRES	Dents Traitées	Nature des Soins	Coefficient	
				COEFFICIENT DES TRAVAUX <input type="text"/>
				MONTANTS DES SOINS <input type="text"/>
				DEBUT D'EXECUTION <input type="text"/>
				FIN D'EXECUTION <input type="text"/>
O.D.F PROTHESES DENTAIRES	DETERMINATION DU COEFFICIENT MASTICATOIRE			
	<div style="display: flex; justify-content: space-between;"> <div style="text-align: center;"> H 25533412 00000000 D 00000000 35533411 </div> <div style="text-align: center;"> 21433552 00000000 G 00000000 11433553 B </div> </div>		COEFFICIENT DES TRAVAUX <input type="text"/>	
			MONTANTS DES SOINS <input type="text"/>	
	(Création, remont, adjonction) Fonctionnel, Thérapeutique, nécessaire à la profession		DATE DU DEVIS <input type="text"/>	
			DATE DE L'EXECUTION <input type="text"/>	

VISA ET CACHET DU PRATICIEN ATTESTANT LE DEVIS

VISA ET CACHET DU PRATICIEN ATTESTANT L'EXECUTION

Dr. Salma LIEMLAHI

Spécialiste des maladies Nouveau Né,
Nourissons et Enfants.



الدكتورة سلمى اليملاحي

أختصاصية في أمراض الطفل والرضع

Asthme – Allergologie

- Diplômée de l'Université de Grenade - Espagne
- Ancienne attachée au CHU de Grenade - Espagne
- Ex-chef de service de pédiatrie à l'Hôpital Hassani à Casablanca

الربو – الحساسية

- خريجة جامعة غرناطة - إسبانيا
- ملحقة سابقة بالمستشفى الجامعي بغرناطة - إسبانيا
- رئيسة سابقة لقسم الأطفال بمستشفى الحسني بالدار البيضاء

Casablanca, le : 15/01/24 في : الدار البيضاء،

Rx du

Rx du

RADIOLOGIE AL QUODS
Bd al quods N° 697
Radiologiealquods@gmail.com
Tél: 05 22 21 43 43

Dr. Salma LIEMLAHI
Casablanca
Tél: 05 22 21 43 43
Bd al quods N° 697

(Sur rendez-vous)

0522583410 – drliemlahiepediatre@gmail.com

Angle Bd. Al Qods et Bd. Aboubakar Al kadiri, Imm. BC, 3^{ème} étage, N° 31
Sidi Maarouf-Casablanca (en face du rond point Al Moustakbal)

- Scanner Multibarrettes
- Dentascanner - Panoramique Dentaire
- Mammographie Numérisée
- Echographie Générale
- Echographie-Doppler Couleur
- IRM (Sur Rendez-Vous)
- Radiologie Interventionnelle / Scanner, Echographie, Sonologie
- Radiologie Numérisée
- Radio - Photo



091244798

Casablanca, le 01/02/2024

NOTE D'HONORAIRE

Nom & Prénom AFRHOUL YASSINE

Date d'examen : 01/02/2024

<i>Examens</i>	<i>Honoraires</i>
RX BASSIN FACE	200,00 DH
NET A PAYER	200,00 DH

Arrêtée la présente facture à la somme de :

DEUX CENTS DH

Ouvert de 8h30 à 19h00 - Samedi de 8h30 à 13h30

Bd Al Quods, N°697 - Ain Chock - Casablanca - Tél.: 05 22 21 43 43 - Fax : 05 22 21 43 43

E-mail : radiologiealquods@gmail.com - ICE : 002313947000064 - IF : 34001560

RC : 442995 - PATENTE : 34001560

0,00 DH

RADIOLOGIE AL QUODS
Bd al quods N° 697
radiologiealquods@gmail.com
tel: 05 22 21 43 43

Dr. Mohamed Amine FATHALLAH

Médecin Radiologue

- Diplômé de Paris Descartes
- Ex Médecin des Hôpitaux de Paris

Radiologie
Al Quods
الفحص بالأشعة القدس

الدكتور محمد أمين فتح الله

إختصاصي في الفحص بالأشعة

- خريج كلية الطب بباريس
- طبيب سابق بمستشفيات باريس

- IRM HAUT CHAMP (1,5 TESLA)
- Scanner Multibarrette
- Panoramique Dentaire
- Mammographie Numérisée
- Echographie Générale
- Echo-Doppler Couleur
- Dentascanner
- Radiologie Interventionnelle (Scanner, Echographie, Sénologie)
- Radiologie Numérisée
- Radio-Photo

Casablanca , le 01/02/2024

Patient : AFRHOUL YASSINE

Prescripteur: DR SALMA LIEMLAHI

RADIOGRAPHIE NUMERISEE DU BASSIN DE FACE

INDICATION :

Recherche de dysplasie congénitale.

RESULTAT :

Les noyaux épiphysaires fémoraux supérieurs, non ossifiés, ne sont pas encore visibles.

Le modelage des cotyles apparaît satisfaisant (aspect concave et condensé du toit avec talus saillant).

La ligne de Putti coupe bien les cotyles dans leur moitié interne.

Pas d'ascension des métaphyses fémorales supérieures.

CONCLUSION :

Pas de signe radiologique de dysplasie de hanche.

Merci pour votre confiance .

Dr Mohamed amine Fathallah

Pour consulter les images, utilisez le lien : <http://102.53.2.201:8088/images> Login : 66818 Mot de Passe : 43047

Ouvert de 8h30 à 19h00 - Samedi de 8h30 à 13h30

Bd Al Quods, N°697 - Ain Chock - Casablanca

Tél.: 05 22 21 43 43 / 06 65 66 57 67 - Fax : 05 22 21 43 43 - E-mail : radiologiealquods@gmail.com