

RECOMMANDATIONS IMPORTANTES A LIRE POUR ACTIVER LES REMBOURSEMENTS ET EVITER LES REJETS

Conditions générales :

- Le cadre réservé à l'adhérent doit être dûment renseigné.
- Le cadre réservé au médecin doit être renseigné par le praticien lui-même notamment la nature de la maladie.
- La validité de la feuille de soins est limitée à 3 mois à compter de la première consultation.
- L'entente préalable est exigée pour toute hospitalisation médicale, chirurgicale, soins dentaires spéciaux, extractions multiples, parodontie orthodontie, prothèses dentaires, prothèses auditives ou orthopédiques ainsi que pour tous les actes effectués en série.
- En cas d'accident, une déclaration précisant les causes et circonstances de l'accident est à joindre à la feuille de soins.

Pharmacie :

- Les vignettes des médicaments doivent être obligatoirement jointes aux ordonnances.
- Pour les médicaments sans vignettes une facture de la pharmacie doit être jointe.

Radiologie et Biologie :

- La facture ainsi qu'une copie des résultats des analyses ou du compte rendu [sous pli confidentiel] doivent être jointes à l'ordonnance médicale pour toute demande de remboursement.
- Un pli confidentiel du médecin prescripteur des analyses ou radios peut être demandé par le médecin conseil de la mutuelle.

Optique :

- L'ordonnance du médecin prescripteur et la facture de l'opticien sont à joindre à la feuille de soins.

Rééducation :

- L'entente préalable renseignée par le médecin prescripteur est exigée avant le début des séances de rééducations.
- Pour le remboursement, la facture et le calendrier des séances effectuées sont à joindre à la feuille de soins.

Dentaire :

- En cas de prothèses ou de traitement canalaires, l'accord préalable renseigné sur la feuille de soins est obligatoire avant le début de traitement.
- La facture doit être jointe à la feuille de soins pour toute demande de remboursement.
- La radio-après soins est obligatoire en cas de prothèses ou de traitement canalaires.

Maladie et Affection Longue Durée ALD et ALC :

- La déclaration de maladie chronique doit être renseignée par le médecin prescripteur et renouvelée tous les 6 mois.

Adresses Mails utiles

- O Réclamation : contact@mupras.com
- O Prise en charge : pec@mupras.com
- O Adhésion et changement de statut : adhesion@mupras.com

La MUPRAS garantit le respect de la loi n° 09-08 relative à la protection des personnes physiques à l'égard du traitement des données à caractère personnel.

Maladie

Dentaire

Optique

Autres

19836

Cadre réservé à l'adhérent [e]

Matricule : 8828

Société :

Actif

Pensionné(e)

Autre :

Nom & Prénom :

Toumani Asma

Date de naissance :

22-08-66

Adresse :

Quartier MT 3e étage Al Heliwan.

Tél. : 0661327042

Total des frais engagés : Dhs

Cadre réservé au Médecin

Cachet du médecin :

Dr. Fadwa LAHLOU
Dermatologue Vénérologue
Angle Bd. Anoual et Rue Abdekkarim Raiss
Rés. Abdelmoumen Imm. 10, 1er Etage Casa
Tel. : 06 71 53 88 84 / 05 22 23 60 85

Date de consultation :

21/02/2024

Nom et prénom du malade :

Asma Toumani Age :

Lien de parenté :

Lui-même

Conjoint

Enfant

Nature de la maladie :

Molluscum Pendulum

Affection longue durée ou chronique :

ALD

ALC

Pathologie :

11 MAR 2024

En cas d'accident préciser les causes et circonstances :

ACQUEUIL

Dans le cas où la maladie aurait un caractère confidentiel, communiquer les renseignements sous pli confidentiel à l'attention du médecin conseil de la Mutuelle.

J'atteste sur l'honneur l'exactitude des renseignements portés sur la présente déclaration. Je déclare avoir pris connaissance de la clause relative à la protection des données personnelles.

Fait à : Casa

Le : 11/03/2024

Signature de l'adhérent(e) :

ASMA TOUMANI

RELEVE DES FRAIS ET HONORAIRES

Dates des Actes	Natures des Actes	Nombre et Coefficient	Montant détaillé des Honoraires	Cachet et signature du Médecin attestant le Paiement des Actes
21/02/24	Consult CS		300,00	Dr. Fadil Dermatologue Angie Bd. Anoual et Rue Rés. Abdelmalek Imm. 10, lot 1 Tél : 06 73 53 88 88 / 05 20 30 11 05
24/02/24	Biopsie excérale K10		800,00	Dr. Fadil Dermatologue Angie Bd. Anoual et Rue Rés. Abdelmalek Imm. 10, lot 1 Tél : 06 73 53 88 88 / 05 20 30 11 05

EXECUTION DES ORDONNANCES		
Cachet du Pharmacien ou du Fournisseur	Date	Montant de la Facture
	 21/12/24	361,- 74,20

ANALYSES - RADIOGRAPHIES

★ Cachet et signature du Laboratoire et du Radiologue	Date	Désignation des Coefficients	Montant des Honoraires
<p style="text-align: center;"><i>Cabinet de Pathologie Q.M. RABII</i></p> <p>102, Bd Oum Rabii, RDC B1 285, Selma - Hay Hassani - Casablanca +212 52 88 66 - Fax: 0522 93 87 52 +212 52 88 66 - INPF: 001024570</p>	24/02/24	2550	600,-

AUXILIAIRES MEDICAUX

RELEVE DES FRAIS ET HONORAIRES

Le praticien est prié de préciser la dent traitée, l'acte pratiqué en indiquant la nature des soins.

Important:

Veuillez joindre les radiographies en cas de prothèses ou de traitement canalaires, ainsi que le bilan de l'ODF.

SOINS DENTAIRES	Dents Traitées	Nature des Soins	Coefficient													
				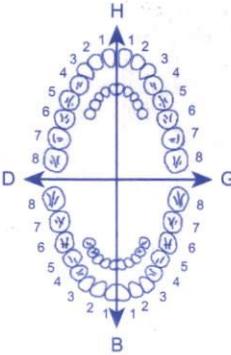 COEFFICIENT DES TRAVAUX <input type="text"/>												
				MONTANTS DES SOINS <input type="text"/>												
				DEBUT D'EXECUTION <input type="text"/>												
				FIN D'EXECUTION <input type="text"/>												
O.D.F PROTHESES DENTAIRES	DETERMINATION DU COEFFICIENT MASTICATOIRE															
	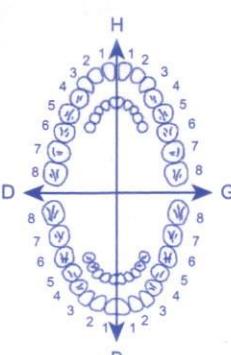 <table style="margin-left: auto; margin-right: auto;"> <tr> <td>H</td> <td>25533412</td> <td>21433552</td> </tr> <tr> <td>D</td> <td>00000000</td> <td>00000000</td> </tr> <tr> <td>B</td> <td>00000000</td> <td>00000000</td> </tr> <tr> <td>G</td> <td>35533411</td> <td>11433553</td> </tr> </table>		H	25533412	21433552	D	00000000	00000000	B	00000000	00000000	G	35533411	11433553		COEFFICIENT DES TRAVAUX <input type="text"/>
H	25533412	21433552														
D	00000000	00000000														
B	00000000	00000000														
G	35533411	11433553														
	<p>[Création, remont, adjonction] Fonctionnel, Thérapeutique, nécessaire à la profession</p>			MONTANTS DES SOINS <input type="text"/>												
				DATE DU DEVIS <input type="text"/>												
				DATE DE L'EXECUTION <input type="text"/>												
VISA ET CACHET DU PRATICIEN ATTESTANT LE DEVIS		VISA ET CACHET DU PRATICIEN ATTESTANT L'EXECUTION														

Dr. Fadwa LAHLOU

Dermatologue - Vénéréologue

Lauréate de la Faculté de Médecine
de Casablanca

Ancien Interne du CHU Ibn Rochd
Casablanca



الدكتورة فدوی لحلو

أخصائية في أمراض الجلد، الشعر والأظافر

الأمراض التناسلية

خريجة كلية الطب والصيدلة بالدار البيضاء

طبيبة داخلية سابقاً بالمستشفى الجامعي

ابن رشد الدار البيضاء

Casablanca, le 26/02/2024

Mme Toumansi Asma
37, Bd. 22

fucidine poudre



(2 boîtes)

2 x 1j

pdt 15 j

Dr. Fadwa LAHLOU
Dermatologue - Vénéréologue
Angle Bd. Anoual et Rue Abdélekrim Raïss
Rés. Abdelmoumen Imm. 10, 1er Etage Casa
Tél : 06 73 53 88 84 / 05 22 23 60 85

فوسيدين®
مرهم أنبوب من 15 غ

37100

فوسيدين®
مرهم أنبوب من 15 غ

37100

Pharmacie SALMA
Bd.Oum Rab El Ouafaa 1
★ Magasin N° 15 Hédi Hassani ★
Tél : 89.57.78 - CASA
BENABDERRAHMANE Salma

تقاطع شارع أنوال و عبد الكريم الرايس إقامة عبد المؤمن عصارة رقم 10
شقة رقم 3 ، الطابق الأول - الدار البيضاء - الهاتف : 05 22 23 60 85 - الم الحصول : 06 73 53 88 84
Angle Bd. Anoual et Abdélekrim Raïss Résidence Abdelmoumen Imm. 10
1er Etage Appt. N° 3 - Casablanca - Tél.: 05 22 23 60 85 - GSM : 06 73 53 88 84

Dr. Fadwa LAHLOU

Dermatologue - Vénéréologue

Lauréate de la Faculté de Médecine
de Casablanca

Ancien Interne du CHU Ibn Rochd
Casablanca



الدكتورة فدوی لحلو

أخصائية في أمراض الجلد، الشعر والأظافر
الأمراض التناسلية
خريجة كلية الطب والصيدلة بالدار البيضاء
طبيبة داخلية سابقاً بالمستشفى الجامعي
ابن رشد الدار البيضاء

Casablanca, le... 24/02/2024

Dr. Fadwa LAHLOU
Dermatologue - Vénéréologue
Angle Bd. Anoual et Rue Abdolkrim Raiss
Res. Abdelloumen Imm. 10, 1er Etage Casa
Tél.: 06 73 53 88 84 / 05 22 23 60 85

Code inpe : 091250183

Date : 24/2/2024

FACTURE MEDICALE

Nom du patient : ASMA TOUMANI

NATURE DU GESTE	COTATION	MONTANT
-----------------	----------	---------

BIOPSIE EXERESE CUTANEE K10 800,00 Dhs

Arrêtée la présente facture à la somme DE HUIT CENTS
Dirhams.

Mode de règlement : espèce

Signé : **Dr. F. LAHLOU**

Dr. Fadwa LAHLOU
Dermatologue - Vénéréologue
Angle Bd. Anoual et Rue Abdolkrim Raiss
Res. Abdelloumen Imm. 10, 1er Etage Casa
Tél.: 06 73 53 88 84 / 05 22 23 60 85

تقاطع شارع أنوال وشارع عبد الكريم الرايس إقامة عبد المؤمن عمار رقم 10
شقة رقم 3 ، الطابق الأول - الدار البيضاء . الهاتف : 06 73 53 88 84 - 05 22 23 60 85 . المحمول : 05 22 23 60 85

Angle Bd. Anoual et Abdolkrim Raiss Résidence Abdelloumen Imm. 10
1er Etage Appt. N° 3 - Casablanca - Tél.: 05 22 23 60 85 - GSM : 06 73 53 88 84

Dr AZZOUZI SOUFIA

Médecin Anatom-Cytopathologiste
Ancien Professeur de l'Enseignement
Supérieur du CHU de Casablanca
D.U Dermatopathologie Université Paris XII



CABINET DE PATHOLOGIE OUM RABII
عيادة تشريح الغلايا والأنسجة أم الربيع

Casablanca le 24/02/2024

Nom et prénom : TOUMANI ASMA

Date de réception : 24/02/2024

Facture N° 24/02124

Nature du prélèvement	Cotation	Prix total	Marge	Net payé
BIOPSIE CUTANEE	P550	600,00Dhs		600,00Dhs

Arrêtée la présence facture à la somme de Six cents Dirhams

*Dr AZZOUZI Soufia
Cabinet de Pathologie OUM RABII
102 Bd Oum Rabii, RDC B1
S. Selma - Hay Hassani - Casablanca
Tél: 0522 93 88 66 - Fax: 0522 93 87 52
E: 001805698000066 - INPE: 091024570*

102 ,Bvd Oum Rabii Résidence Selma-RDC-B1-Hay hassani. Casablanca-20220.
Tél :0522 93 88 66 -Fax :05 22 93 87 52 E-mail :cpor102@gmail.com
IF :40399984 - ICE 001806698000066 –Taxe professionnelle :35091342
CNSS :8775077 - INPE :091024570 - Patente N°35091342

Dr. Fadwa LAHLOU

Dermatologue - Vénéréologue

Lauréate de la Faculté de Médecine
de Casablanca

Ancien Interne du CHU Ibn Rochd
Casablanca



الدكتورة فدوی لحلو

أخصائية في أمراض الجلد، الشعر والأظافر
الأمراض التناسلية

خريجة كلية الطب والصيدلة بالدار البيضاء
طبيبة داخلية سابقاً بالمستشفى الجامعي

ابن رشد الدار البيضاء

Casablanca, le... 24/02/2024

Mme Toumani Asma

Age = 58 ans

ATCD = Diabète type 2

Molluscum peu douloureux

Sur des zones inflammatoires

légèrement prurigineux

⇒ Biopsie cutanée

⇒ Sup exo en amapath

شارع أنوال و عبد الكريم الرايس إقامة عبد المؤمن عمار رقم 10
06 73 53 88 84 - الدار البيضاء - الهاتف: 05 22 23 60 85 - الحصول:

Angle Bd. Anoual et Abdekrim Raiss Résidence Abdelhakim Imm. 10, 1er Etage Appt. N° 3 - Casablanca - Tél.: 05 22 23 60 85 - GSM: 06 73 53 88 84 / 05 22 23 60 85

Dr. Fadwa LAHLOU
Dermatologue - Vénéréologue
Rés. Abdelhakim Imm. 10, 1er Etage Casablanca - Tel.: 06 73 53 88 84 / 05 22 23 60 85

Dr. Fadwa LAHLOU

Dermatologue - Vénéréologue

Lauréate de la Faculté de Médecine
de Casablanca

Ancien Interne du CHU Ibn Rochd
Casablanca



الدكتورة فدوى لحلو

أخصائية في أمراض الجلد، الشعر والأظافر

الأمراض التناسلية

خريجة كلية الطب والصيدلة بالدار البيضاء

طبيبة داخلية سابقاً بالمستشفى الجامعي

ابن رشد الدار البيضاء

Casablanca, le... 21/02/2024

GlaxoSmithKline Maroc
Aïn El Aouda
Région de Rabat
PPV: 40,00 DH
ID: 651885
Barcode: 6 118000 161301

Mme

Asma

Touria

40, - DH



tous les soirs

sur cuir chevelu

et sourcils

281,00

② Tricovivax



10 pulv

le v

sur cuir chevelu

361,00

3 mois

Tricovivax®

Minoxidil 5%

LOT: 23297
PER: 12/2026
PPV: 281,00 DH



3 mois

تقاطع شارع أنواول و عبد الكريم الرايس إقامة عبد المؤمن عمارة رقم 10

06 73 53 88 84 - شقق رقم 3 . الطابق الأول . الدار البيضاء . الهاتف . 05 22 23 60 85 . الموصى

Angle Bd. Anoual et Abdekrim Raiss Résidence Abdelmoumen Imm. 10

1er Etoage Appt. N° 3 - Casablanca - Tél.: 05 22 23 60 85 - GSM : 06 73 53 88 84

det notein

③ Zinas Kin cp

lcp /j

3 v ois



Dr. Fadwa LAHLOU
Dermatologue - Vénéréologue
Angle 1^{er} Anoual et Rue Abdekkrim Reiss
Rés. Abdelmoumen Imm. 10, 1^{er} Etage Caza
Tél.: 06 73 53 88 84 / 05 22 23 60 85

Dr Soufia AZZOUZI

Médecin Anatomo-Cytopathologiste
Ancien Professeur de l'Enseignement
Supérieur du CHU de Casablanca
D.U Dermatopathologie Université Paris XII



CABINET DE PATHOLOGIE OUM RABII

عيادة تشريح الخلايا والأنسجة أم الريبي

Date de réception : 24/02/2024

Date de réponse : 27/02/2024

Sexe : F

Age : 58 ans

N° d'examen : H24022482

Nom et Prénom : Mme TOUMANI ASMA

Médecin traitant : Dr FADWA LAHLOU

Nature du prélèvement : BIOPSIE CUTANEE.

Renseignements cliniques : ATCD= Diabétique. Molluscum pendulum du dos inflammatoire légèrement prurigineux.

COMPTE RENDU ANATOMO PATHOLOGIQUE

Biopsie cutanée mesure 0,6x0,5cm.

L'examen histologique montre au sein du derme une prolifération mélanocytaire organoïde, elle est organisée en thèques avec des mélanocytes aux noyaux ovalaires ou ronds, charbonneux ou multinucléés avec parfois nucléole visible ou des pseudoinclusions. Le cytoplasme est mal défini, il est pigmenté dans quelques cellules dans le derme superficiel. Il n'y a pas de mitoses. Les phénomènes de maturation sont peu nets.

L'épiderme est non modifié avec une parakératose de grattage.

CONCLUSION : Aspect histopathologique en faveur d'un naevus dermique dystrophique irrité. Un complément immunohistochimique est nécessaire pour évaluer l'indice de prolifération et éliminer un mélanome.

Dr AZZOUZI Soufia
Cabinet de Pathologie OUM RABII
102, Bd Oum Rabii, RDC B1
Rés. Selma - Hay Hassani Casablanca
Tél: 0522 93 88 66 - Fax: 0522 93 87 52
ICE: 001806698000066 - INPE: 091024570

Dr Soufia AZZOUZI

Médecin Anatomo-Cytopathologiste
Ancien Professeur de l'Enseignement
Supérieur du CHU de Casablanca
D.U Dermatopathologie Université Paris XII



CABINET DE PATHOLOGIE OUM RABII

عيادة تشريح الخلايا والأنسجة أم الربيع

C.P.O.R

Date de réception : 24/02/2024

N° d'examen : H24022482

Date de réponse : 27/02/2024

Nom et Prénom : Mme TOUMANI ASMA

Sexe : F

Médecin traitant : Dr FADWA LAHLOU

Age : 58 ans

Nature du prélèvement : BIOPSIE CUTANEE.

Renseignements cliniques : ATCD= Diabétique. Molluscum pendulum du dos inflammatoire légèrement prurigineux.

COMPTE RENDU ANATOMO PATHOLOGIQUE

Biopsie cutanée mesure 0,6x0,5cm.

L'examen histologique montre au sein du derme une prolifération mélanocytaire organoïde, elle est organisée en thèques avec des mélanocytes aux noyaux ovalaires ou ronds, charbonneux ou multiunclés avec parfois nucléole visible ou des pseudo-inclusions. Le cytoplasme est mal défini, il est pigmenté dans quelques cellules dans le derme superficiel. Il n'y a pas de mitoses. Les phénomènes de maturation sont peu nets.

L'épiderme est non modifié avec une parakératose de grattage.

CONCLUSION : Aspect histopathologique en faveur d'un naevus dermique dystrophique irrité. Un complément immunohistochimique est nécessaire pour évaluer l'indice de prolifération et éliminer un mélanome.

DUPLICATA.

Dr Soufia AZZOUZI
~~Dr AZZOUZI Soufia~~
Cabinet de Pathologie OUMRABII
102, Bd Oum Rabii, RDC B1
Rés. Selma - Hay Hassani - Casablanca
Tél: 0522 93 88 66 - Fax: 0522 93 87 52
ICE: 001806698000066 - INPE: 091024570