

# RECOMMANDATIONS IMPORTANTES A LIRE POUR ACTIVER LES REMBOURSEMENTS ET EVITER LES REJETS

## Conditions générales :

- Le cadre réservé à l'adhérent doit être dûment renseigné.
- Le cadre réservé au médecin doit être renseigné par le praticien lui-même notamment la nature de la maladie.
- La validité de la feuille de soins est limitée à 3 mois à compter de la première consultation.
- L'entente préalable est exigée pour toute hospitalisation médicale, chirurgicale, soins dentaires spéciaux, extractions multiples, parodontie orthodontie, prothèses dentaires, prothèses auditives ou orthopédiques ainsi que pour tous les actes effectués en série.
- En cas d'accident, une déclaration précisant les causes et circonstances de l'accident est à joindre à la feuille de soins.

## Pharmacie :

- Les vignettes des médicaments doivent être obligatoirement jointes aux ordonnances.
- Pour les médicaments sans vignettes une facture de la pharmacie doit être jointe.

## Radiologie et Biologie :

- La facture ainsi qu'une copie des résultats des analyses ou du compte rendu [sous pli confidentiel] doivent être jointes à l'ordonnance médicale pour toute demande de remboursement.
- Un pli confidentiel du médecin prescripteur des analyses ou radios peut être demandé par le médecin conseil de la mutuelle.

## Optique :

L'ordonnance du médecin prescripteur et la facture de l'opticien sont à joindre à la feuille de soins.

## Éducation :

L'entente préalable renseignée par le médecin prescripteur est exigée avant le début des séances de rééducations.

Pour le remboursement, la facture et le calendrier des séances effectuées sont à joindre à la feuille de soins.

## Dentaire :

En cas de prothèses ou de traitement canalaire, l'accord préalable renseigné sur la feuille de soins est obligatoire avant le début de traitement.

La facture doit être jointe à la feuille de soins pour toute demande de remboursement.

La radio-après soins est obligatoire en cas de prothèses ou de traitement canalaire.

## Maladie et Affection Longue Durée ALD et ALC :

La déclaration de maladie chronique doit être renseignée par le médecin prescripteur et renouvelée tous les 6 mois.

## Adresses Mails utiles

Réclamation	: contact@mupras.com
Prise en charge	: pec@mupras.com
Adhésion et changement de statut	: adhesion@mupras.com

MUPRAS garantit le respect de la loi n° 09-08 relative à la protection des personnes physiques à l'égard du traitement des données à caractère personnel.

MUPRAS : Centre Allal Ben Abdellah - 6ème Etage Angle Rue Mohamed Fakir et Rue Allal Ben Abdellah - Quartier de l'Horloge Casablanca 20000 - Tél. : 05 22 20 45 45 (LG) - Fax : 05 22 22 78 18 - www.mupras.com

N° P19- 0040633

ND 30296

Maladie

Dentaire

Optique

Autres

### Cadre réservé à l'adhérent(e)

Matricule : 3565 Société :

Actif

Pensionné(e)

Autre :

Nom & Prénom :

DADISSI sidi mohamed

Date de naissance :

Adresse : Rue 54, N° 168 Total des frais engagés : 860,60 Dhs

sidi mohamed

Tél. : 0667 12 34 22

### Cadre réservé au Médecin

Cachet du médecin :

**Dr. SEFRAOUI Maher**  
*Hépatologue Gastro-Enterologue*  
175, Rue Boukraâ - Casablanca  
Tél. : 05 22 27 78 18

Date de consultation : 24/02/2024

Nom et prénom du malade :

Lien de parenté :

Lui-même

Conjoint

Age : 1954

Enfant

Nature de la maladie :

En cas d'accident préciser les causes et circonstances :

Dans le cas où la maladie aurait un caractère confidentiel, communiquer les renseignements sous pli confidentiel à l'attention du médecin conseil de la Mutuelle.

J'atteste sur l'honneur l'exactitude des renseignements portés sur la présente déclaration. Je déclare avoir pris connaissance de la clause relative à la protection des données personnelles.

Fait à :

Le : 24/02/2024

Signature de l'adhérent(e) :



### RELEVE DES FRAIS ET HONORAIRES

Dates des Actes	Natures des Actes	Nombre et Coefficient	Montant détaillé des Honoraires	Cachet et signature du Médecin attestant le Paiement des Actes
24.02.20 05 IV 2			300,00	DR. SERHAT QUI Maher Hépatologue Gastro-Entérologue 175, Rue Boukrâa - Casablanca Tél. 05 22 21 78 18
27.02.20 Eclis 230			300,00	DR. SERHAT QUI Maher Hépatologue Gastro-Entérologue 175, Rue Boukrâa - Casablanca Tél. 05 22 21 78 18

### EXECUTION DES ORDONNANCES

Cachet du Pharmacien ou du Fournisseur	Date	Montant détaillé de la Facture
PHARMACIE AHMED ALI El Jouaidi Al Fath N° 60 bis Casablanca 1013216	26/02/20	173,00
	13/03/20	87,60

### ANALYSES - RADIGRAPHIES

Cachet et signature du Laboratoire et du Radiologue	Date	Désignation des Coefficients	Montant des Honoraires

### AUXILIAIRES MEDICAUX

Cachet et signature du Praticien	Date des Soins	Nombre				Montant détaillé des Honoraires
		AM	PC	IM	IV	

### RELEVE DES FRAIS ET HONORAIRES

Le praticien est prié de préciser la dent traitée, l'acte pratiqué en indiquant la nature des soins.

#### Important :

Veuillez joindre les radiographies en cas de prothèses ou de traitement canalaire, ainsi que le bilan de l'ODF

SOINS DENTAIRES	Dents Traitées	Nature des Soins	Coefficient	COEFFICIENT DES TRAVAUX
MONTANTS DES SOINS				MONTANTS DES SOINS
DEBUT D'EXECUTION				DEBUT D'EXECUTION
FIN D'EXECUTION				FIN D'EXECUTION
COEFFICIENT DES TRAVAUX				COEFFICIENT DES TRAVAUX
MONTANTS DES SOINS				MONTANTS DES SOINS
DATE DU DEVIS				DATE DU DEVIS
DATE DE L'EXECUTION				DATE DE L'EXECUTION

ODF PROTHESES DENTAIRES



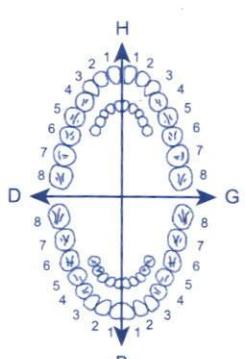

DETERMINATION DU COEFFICIENT MASTICATOIRE

H	25533412	21433552
D	00000000	00000000
B	00000000	00000000
	35533411	11433553

(Création, remont, adjonction)  
Fonctionnel, Thérapeutique, nécessaire à la profession



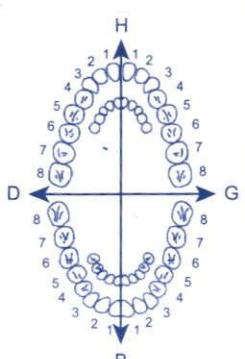

VISA ET CACHET DU PRATICIEN ATTESTANT LE DEVIS

VISA ET CACHET DU PRATICIEN ATTESTANT L'EXE

# Dr Mohamed Maher SEFRAOUI

Spécialiste des Maladies du Foie et de l'Appareil Digestif

- Diplômé en proctologie chirurgicale Paris St-Louis  
(Hémorroïdes, maladies anales...)
- Ancien médecin à l'Hôpital Avicennes-Rabat  
et à l'Hôpital Léopold - Bellan Paris

Vidéo-endoscopie digestive

Echographie

# الدكتور محمد ماهر الصفراوي

اختصاصي في أمراض الكبد والجهاز الهضمي

خريج كلية باريس سان لويس في أمراض المخرج

طبيب سابق في مستشفى ابن سينا الرباط  
وفي مستشفى ليوبيولد بلان باريس

التخيص بالمنظار الداخلي

الكشف بالصدى

13.03.20

Mr Dadihi Nabeel



40,40

Metrospasmolyt 30

2x1 + 2x1

47,20

دواعي  
للتدا  
للتدا

Prendre 150

2-87,60

140,20

Dr. SEFRAOUI Maher  
Hépatologue Gastro-Enterologue  
175, Rue Boukraâ - Casablanca  
Tél.: 05 22 27 78 18

LOT : 7051  
UT. AV : 12-24  
P.P.V : 47 DH 20

METEOSPASMYL® B 20 caps molles  
Alvérine citrate 60 mg / Siméticone 300 mg  
P.P.V : 40,40 DH  
Distribué par COOPER PHARMA  
48, rue Mohamed Diouri - Casablanca  
6 118001 100293

إقامة جاسم حسام، 175 زنقة بوكراع، الطابق 2 (ملتقى شارع يوسف وزنقة المعرض الدولي) الدار البيضاء  
الهاتف: 05 22 27 78 29 - الفاكس: 06 61 33 30 04

# Dr Mohamed Maher SEFRAOUI

Spécialiste des Maladies du Foie et de l'Appareil Digestif

Diplômé en proctologie chirurgicale Paris St-Louis  
(Hémorroïdes, maladies anales...)

• Ancien médecin à l'Hôpital Avicennes-Rabat  
et à l'Hôpital Léopold - Bellan Paris

Vidéo-endoscopie digestive  
Echographie

الدكتور محمد ماهر الصفراوي

اختصاصي في أمراض الكبد والجهاز الهضمي

خريج كلية باريس سان لويس في أمراض المخرج

طبيب سابق في مستشفى ابن سينا الرباط

وفي مستشفى ليوبولد بلان بباريس

التخيص بالمنظار الداخلي

الكشف ~~بأحدى~~

24.02.20

Nr DADISSI

Mohamed.

65,50

Antispa 250

mg x 2 h.

60,40

Netropsin 50

mg x 3 h.  
apres les repas

92,60

Inexium 250

1 cp si Rcv

SYNTHEMEDIC  
32 rue zoubier benn al souam roches  
noires casablanca  
INEXIUM  
20 mg  
Boite 14  
640150MP/21N90 PPV: 92,60 DH  
6 118001 020591

Dr. SEFRAOUI Maher  
Hépatologue Gastro-Enterologue  
175, Rue Boukraâ - Casablanca  
Tél.: 05 22 27 78 18

إقامة جاسم حسام، 175 زنقة بوكراع، الطابق 2 (ملتقى شارع مولاي يوسف وزنقة المعرض الدولي) الدار البيضاء

الهاتف: 05 22 27 78 29 - الفاكس: 06 61 33 30 04 - الهاتف المحمول:

Résidence Jassim Houssam, 175 rue Boukraâ, 2<sup>ème</sup> étage (Angle Bd. Mly Youssef, rue de la Foire Internationale) - Casablanca

Tél.: 05 22 27 78 18 - Fax : 05 22 27 78 29 - GSM : 06 61 33 30 04 - Email : mahersefraoui@yahoo.fr

METEOSPASMYL® B 20 caps molles  
Alvéroline citrate 60 mg / Siméticone 300 mg  
P.P.V. : 40,40 DH  
Distribué par COOPER PHARMA  
4, rue Mohamed Diouri - Casablanca  
6 118001 100293

L.O.I. 198272 1  
EXP. 10/2021  
P.V. 40,00

40,00



# Dr Mohamed Maher SEFRAOUI

Spécialiste des Maladies du Foie et de l'Appareil Digestif

Diplômé en proctologie chirurgicale Paris St-Louis

(Hémorroïdes, maladies anales...)

Ancien médecin à l'Hôpital Avicennes-Rabat

et à l'Hôpital Léopold - Bellan Paris

Vidéo-endoscopie digestive

Echographie

# الدكتور محمد ماهر الصفراوي

اختصاصي في أمراض الكبد والجهاز الهضمي

خريج كلية باريس سان لويس في أمراض المخرج

. طبيب سابق في مستشفى ابن سينا الرباط

وفي مستشفى ليوبيولد بلان باريس

التشخص بالمنظار الداخلي

الكشف بالصدى

Le 24.02.2020

Note d'honorat.

Dr. Dadissi Mohamed

consultation: 300DH

Echographe Abdominal: 300DH

Test: 500DH

(six cents dirhams )



إقامة جاسم حسام، 175 زنقة بوكراع، الطابق 2 (ملتقى شارع مولاي يوسف وزنقة المعرض الدولي) الدار البيضاء

الهاتف: 05 22 27 78 29 - الفاكس: 06 61 33 30 04 - الهاتف المحمول: 05 22 27 78 18

**Dr Mohamed Maher SEFRAOUI**  
*Spécialiste des Maladies du Foie et de l'Appareil Digestif*

- Diplômé en proctologie chirurgicale Paris St-Louis  
(Hémorroïdes, maladies anales...)
  - Ancien médecin à l'Hôpital Avicennes-Rabat  
et à l'Hôpital Léopold - Bellan Paris
- Vidéo-endoscopie digestive  
Echographie

**الدكتور محمد ماهر الصفراوي**

اختصاصي في أمراض الكبد والجهاز الهضمي

· خريج كلية باريس سان لويس في أمراض المخرج  
· طبيب سابق في مستشفى ابن سينا الرباط  
و في مستشفى ليوبيولد بلان باريس  
التشخيص بالمنظار الداخلي  
الكشف بالصدى

Le 24-02-20

### ECHOGRAPHIE ABDOMINALE

Mr DADISSI MOHAMED :

FOIE : Homogène, à contours réguliers, de taille normale, réfléchissant

VESICULE BILIAIRE : Paroi fine, contenant une image hyper-échogène donnant un cône d'ombre de 16 mm

TRONC PORTE : Calibre normal (12 mm).

voie BILIAIRE PRINCIPALE : Fine.

PANCREAS : Homogène.

RATE : Homogène, de taille normale (9,5 cm).

REINS DROIT ET GAUCHE : Bonne différenciation cortico-médullaire.

Présence d'un kyste du rein droit de 18 mm, petite lithiasis rénale droite sans dilatation pyélo-calicielle

Pas d'ascite.

