

RECOMMANDATIONS IMPORTANTES A LIRE POUR TIVER LES REMBOURSEMENTS ET EVITER LES REJETS

itions générales :

Le cadre réservé à l'adhérent doit être dûment renseigné.

Le cadre réservé au médecin doit être renseigné par le praticien lui-même notamment la nature de la maladie.

La validité de la feuille de soins est limitée à 3 mois à compter de la première consultation.

L'entente préalable est exigée pour toute hospitalisation médicale, chirurgicale, soins dentaires spéciaux, extractions multiples, parodontie orthodontie, prothèses dentaires, prothèses auditives ou orthopédiques ainsi que pour tous les actes effectués en série.

En cas d'accident, une déclaration précisant les causes et circonstances de l'accident est à joindre à la feuille de soins.

macie :

Les vignettes des médicaments doivent être obligatoirement jointes aux ordonnances.

Pour les médicaments sans vignettes une facture de la pharmacie doit être jointe.

ologie et Biologie :

La facture ainsi qu'une copie des résultats des analyses ou du compte rendu (sous pli confidentiel) doivent être jointes à l'ordonnance médicale pour toute demande de remboursement.

Un pli confidentiel du médecin prescripteur des analyses ou radios peut être demandé par le médecin conseil de la mutuelle.

que :

L'ordonnance du médecin prescripteur et la facture de l'opticien sont à joindre à la feuille de soins.

ducation :

L'entente préalable renseignée par le médecin prescripteur est exigée avant le début des séances de rééducations.

Pour le remboursement, la facture et le calendrier des séances effectuées sont à joindre à la feuille de soins.

taire :

En cas de prothèses ou de traitement canaux, l'accord préalable renseigné sur la feuille de soins est obligatoire avant le début de traitement.

La facture doit être jointe à la feuille de soins pour toute demande de remboursement.

La radio-après soins est obligatoire en cas de prothèses ou de traitement canaux.

adie et Affection Longue Durée ALD et ALC :

La déclaration de maladie chronique doit être renseignée par le médecin prescripteur et renouvelée tous les 6 mois.

Adresses Mails utiles

Réclamation : contact@mupras.com
Prise en charge : pec@mupras.com
Adhésion et changement de statut : adhesion@mupras.com

MUPRAS garantit le respect de la loi n° 09-08 relative à la protection des personnes physiques à l'égard du traitement des données personnelles.

PRAS : Centre Allal Ben Abdellah - 6ème Etage Angle Rue Mohamed Fakir et Rue Allal Ben Abdellah - Quartier de l'Horloge
Casablanca 20000 - Tél. : 05 22 20 45 45 (LG) - Fax : 05 22 22 78 18 - www.mupras.com



MUPRAS
Mutuelle de Prévoyance
& d'Actions Sociales
de Royal Air Maroc

Déclaration de Maladie

ND: 31808 N° P19- 0045781

Merci de voir les Parties
Feuille P19-0045780

☐ Maladie

☒ Dentaire

☐ Optique

☐ Autres

Cadre réservé à l'adhérent (e)

Matricule : 4656

Société :

☐ Actif

☒ Pensionné(e)

☐ Autre :

Nom & Prénom : BENKIRANE FAWZIA

Date de naissance : 08/11/1950

Adresse : 307, Bd Zerkouni - CASABLANCA

Tél. : 0661 424887

Total des frais engagés : Dhs

Cadre réservé au Médecin

Cachet du médecin :

Dr. BELHOUI HANANE
CHIRURGIEN DENTISTE
14, Bd. Ain Taoujate, Résidence
Rad N° 16, 2ème Etage Bourgogne
SAPATCA

Date de consultation : 22/07/2020

Nom et prénom du malade : BENKIRANE FAWZIA

Lien de parenté :

☒ Lui-même

☐ Conjoint

☐ Enfant

Nature de la maladie :

En cas d'accident préciser les causes et circonstances :

Dans le cas où la maladie aurait un caractère confidentiel, communiquer les renseignements sous pli confidentiel à l'attention du médecin conseil de la Mutuelle.

J'atteste sur l'honneur l'exactitude des renseignements portés sur la présente déclaration. Je déclare avoir pris connaissance de la clause relative à la protection des données personnelles.

Fait à : CASABLANCA

Le : 04/03/2020

Signature de l'adhérent(e) :

[Signature]

RELEVÉ DES FRAIS ET HONORAIRES

Dates des Actes	Natures des Actes	Nombre et Coefficient	Montant détaillé des Honoraires	Cachet et signature du Médecin attestant le Paiement des Actes
22/02/20	Consultation	1	2000	

22/02/20 Consultation 1 2000

EXECUTION DES ORDONNANCES

Cachet du Pharmacien ou du Fournisseur

Date

Montant de la Facture

ANALYSES - RADIOGRAPHIES

Cachet et signature du Laboratoire et du Radiologue

Date

Désignation des Coefficients

Montant des Honoraires

27/02/20 RX

2500

04/03/20 2700

8000

AUXILIAIRES MEDICAUX

Cachet et signature du Praticien

Date des Soins

Nombre

AM

PC

IM

IV

Montant détaillé des Honoraires

RELEVÉ DES FRAIS ET HONORAIRES

Le praticien est prié de préciser la dent traitée, l'acte pratiqué en indiquant la nature des soins.

Important :

Veillez joindre les radiographies en cas de prothèses ou de traitement canaux, ainsi que le bilan

SOINS DENTAIRES

Dents Traitées

Nature des Soins

Coefficient

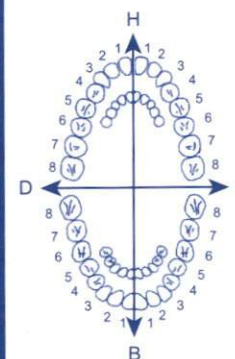

COEFFICIENT DES TRAVAUX

MONTANTS DES SOINS

DEBUT D'EXECUTION

FIN D'EXECUTION

O.D.F PROTHESES DENTAIRES

DETERMINATION DU COEFFICIENT MASTICATOIRE

H

25533412 00000000

21433552 00000000

D

00000000 35533411

G 00000000 11433553

B

(Création, remont, adjonction)

Fonctionnel, Thérapeutique, nécessaire à la profession

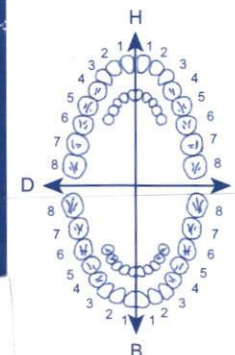

COEFFICIENT DES TRAVAUX

MONTANTS DES SOINS

DATE DU DEVIS

DATE DE L'EXECUTION

VISA ET CACHET DU PRATICIEN ATTESTANT LE DEVIS

VISA ET CACHET DU PRATICIEN ATTESTANT L'EXECUTION

CENTRE DENTAIRE BADR



مركز علاج الأسنان بدر

Dr. Hanane BELHOUI

Lauréat de la Faculté Chirurgie Dentaire Grenade - Espagne
CES Orthodontie CIRTE - France

Soins - Prothèse - Orthodontie Adulte / Enfant
Implantologie - Blanchiment Dentaire au Laser
Esthétique Dentaire

د. بلحوجي حنان

خريجة جامعة جراحة طب الأسنان بغرناطة - إسبانيا
شهادة تقويم الأسنان CIRTE - فرنسا

علاج - تعويض - تقويم
زرع الأسنان - تبييض الأسنان بالليزر
تزيين الأسنان

Casablanca, le : 22/2/20 : الدار البيضاء, في

The Benkroune
Fawzia

Rx

Dr. BELHOUI HANANE
CHIRURGIEN DENTISTE
14, Bd. Aïn Taoujtate, Résidence
Riad N° 16, 2ème Etage Bourgogne
CASABLANCA



Casablanca le 27/02/2020

PATIENT : BENKIRANE FAWZIA
MEDECIN TRAITANT : DR. BELHOUJI HANANE
EXAMEN(S) REALISE(S) : PANORAMIQUE DENTAIRE
H.

Dr. Mustapha AKIKI
Spécialiste en Radiologie
Lauréat de la Faculté de
Médecine de Nancy
Ex Enseignant à la Faculté de
Médecine

Dr. M. AZ El-Arab BERRADA
Spécialiste en Radiologie
Ex Enseignant à la Faculté de
Médecine

Dr. Hakima BENKIRANE
Ep. Benjelloun
Spécialiste en Radiologie
Lauréate de la Faculté de
Médecine de Nancy
Ex attachée au CHU Ibnou Rochd
Diplômée de Paris
en Imagerie de la femme

Dr. Imad HANAFI
Spécialiste en Radiologie
Lauréat de la Faculté
de Médecine de Bruxelles
Ex. Praticien hospitalier
des hôpitaux de Paris
Radiologie Conventionnelle
et Interventionnelle

***Radiographie panoramique réalisée à l'aide d'un cone beam
avec agrandissement radiologique***

Présence d'une réduction de la hauteur des crêtes alvéolaires
du maxillaire supérieur qui n'atteignent pas les collets des dents
mettant à nu les racines; aspect radiologique compatible avec
une alvéolyse horizontale.

Confraternellement
DR BENKIRANE H.
INPE : 091023531

- IRM Haut champ
- Scanner Spirale Multi-barettes
- Radiologie Générale Numérique
- Mammographie Numérique
- Echographie-Doppler Couleur
- Echo-Doppler 3D, 4D
- Echographie Morphologique
- Cone Beam
- Panoramique Dentaire Numérique
- Denta-scanner
- Téléradiologie 4 mètres Numérique



Nom & prénom : BENKIRANE FAWZIA

FACTURE N° : 20/004461

Date : 27/02/2020

<u>Examen</u>	<u>Montant</u>
PANORAMIQUE DENTAIRE	250,00
	<u>Total Montant</u>
	250,00

[Handwritten signature in blue ink]

Arrêtée la présente Facture à la somme de:
DEUX CENT CINQUANTE DIRHAMS

REGLEMENT :ESPECES Le 28/02/2020

Relevé d'identité bancaire
Banque Centrale Populaire
Agence Massira
88, bd massira el khadra Casablanca
Compte n°:190 780 21211 9307191 000 7 73

CENTRE DENTAIRE BADR



مركز علاج الأسنان بدر

Dr. Hanane BELHOUJI

Lauréat de la Faculté Chirurgie Dentaire Grenade - Espagne
CES Orthodontie CIRTE - France

Soins - Prothèse - Orthodontie Adulte / Enfant
Implantologie - Blanchiment Dentaire au Laser
Esthétique Dentaire

ذ. بلحوجي حنان

خريجة جامعة جراحة طب الأسنان بفرناتة - إسبانيا
شهادة تقويم الأسنان CIRTE - فرنسا

علاج - تعويض - تقويم
زراع الأسنان - تبييض الأسنان بالليزر
تزيين الأسنان

Casablanca, le : ٠٥/٠٣/٢٠

الدار البيضاء, في :

Dr. Boukirane
FANTIA

Dentessence

Deallier
Symon

RADIOLOGIE DENTALE
27, Rue de la Liberté
47 40 00

Dr. BELHOUJI HANANE
CHIRURGIEN DENTISTE
14, Bd. Aïn Taoujtate, Résidence
Riad N° 16, 2ème Etage Bourgogne
CASABLANCA



Dr. Mustapha AKIKI
Spécialiste en Radiologie
Lauréat de la Faculté de
Médecine de Nancy
Ex Enseignant à la Faculté de
Médecine

Dr. M. AZ El-Arab BERRADA
Spécialiste en Radiologie
Ex Enseignant à la Faculté de
Médecine

Dr. Hakima BENKIRANE
Ep. Benjelloun
Spécialiste en Radiologie
Lauréate de la Faculté de
Médecine de Nancy
Ex attachée au CHU Ibnou Rochd
Diplômée de Paris
en Imagerie de la femme

Dr. Imad HANAFI
Spécialiste en Radiologie
Lauréat de la Faculté
de Médecine de Bruxelles
Ex. Praticien hospitalier
des hôpitaux de Paris
Radiologie Conventionnelle
et Interventionnelle

Dr. Alae MRANI ZENTAR
Spécialiste en Imagerie Médicale
Radiologie Interventionnelle
Cancérologique et Cardio-Vasculaire
Lauréat de l'université de Versailles-
Saint-Quentin-en-Yvelines

- IRM Haut champ
- Scanner Spirale Multi-barettes
- Imagerie Cardio-Vasculaire
- Radiologie Générale Numérique
- Mammographie/Tomosynthèse
- Echographie-Doppler Couleur
- Echo-Doppler 3D, 4D
- Echographie Morphologique
- Cone Beam
- Panoramique Dentaire Numérique
- Denta-scanner
- Téléradiologie 4 mètres Numérique
- Ostéo-densitométrie Biphotonique
- Radiologie Interventionnelle
- Diagnostic et Thérapeutique

Casablanca le 04/03/2020

PATIENT : BENKIRANE FAWZIA
MEDECIN TRAITANT : DR. BELHOUI HANANE
EXAMEN(S) REALISE(S) : DENTASCAN MAXILLAIRE
H.

Exploration maxillaire par cône beam en acquisition volumique.
Reconstructions para sagittales.

Protocole d'examen :

Coupes en incidences axiales parallèles au plan d'occlusion.
Epaisseur de coupes 0.63 mm.

Automatisation de la reconstruction.

Une série de reconstructions coronales obliques est réalisées
perpendiculaire à l'arcade du maxillaire
Les reconstructions coronales obliques sont numérotées de la droite vers la
gauche.

L'épaisseur des reconstructions est de 1 mm.

Espacement des reconstructions est de 1 mm.

Une série de reconstructions curvilignes panoramiques est effectuée
parallèle à l'arcade maxillaire.

L'ensemble des images présentées sont en grandeur réelle permettant une
mesure directe sans coefficient d'agrandissement.

La dose reçue par le patient : PDL= 855 mGy.cm

NB : ci-joint un CD comportant la totalité de l'examen avec la
possibilité de réaliser sur votre PC une planification pré implantaire.

Confraternellement
DR BERRADA AZ EL ARAB
INPE : 091032870



Nom & prénom : BENKIRANE FAWZIA

FACTURE N° : 20/004928

Date : 04/03/2020

<u>Examen</u>	<u>Montant</u>
DENTASCAN MAXILLAIRE	800,00
Total Montant	
800,00	

Arrêtée la présente Facture à la somme de:
HUIT CENT DIRHAMS

REGLEMENT : ESPECES Le 04/03/2020

Relevé d'identité bancaire
Banque Centrale Populaire
Agence Massira
88, bd massira el khadra Casablanca
Compte n°: 190 780 21211 9307191 000 7 73

Signature
RADIOLAB ABOUMADI
27, Rue Ilyas Abou Madi - Quartier Gautier - Casablanca
Tél: 0522 20 34 57 / Fax: 0522 47 40 09