

# RECOMMANDATIONS IMPORTANTES A LIRE POUR TIVER LES REMBOURSEMENTS ET EVITER LES REJETS

## ditions générales :

Le cadre réservé à l'adhérent doit être dûment renseigné.

Le cadre réservé au médecin doit être renseigné par le praticien lui-même notamment la nature de la maladie.

La validité de la feuille de soins est limitée à 3 mois à compter de la première consultation.

L'entente préalable est exigée pour toute hospitalisation médicale, chirurgicale, soins dentaires spéciaux, extractions multiples, parodontie orthodontie, prothèses dentaires, prothèses auditives ou orthopédiques ainsi que pour tous les actes effectués en série.

En cas d'accident, une déclaration précisant les causes et circonstances de l'accident est à joindre à la feuille de soins.

## armacie :

Les vignettes des médicaments doivent être obligatoirement jointes aux ordonnances.

Pour les médicaments sans vignettes une facture de la pharmacie doit être jointe.

## diologie et Biologie :

La facture ainsi qu'une copie des résultats des analyses ou du compte rendu [sous pli confidentiel] doivent être jointes à l'ordonnance médicale pour toute demande de remboursement.

Un pli confidentiel du médecin prescripteur des analyses ou radios peut être demandé par le médecin conseil de la mutuelle.

## optique :

L'ordonnance du médecin prescripteur et la facture de l'opticien sont à joindre à la feuille de soins.

## éducation :

L'entente préalable renseignée par le médecin prescripteur est exigée avant le début des séances de rééducations.

Pour le remboursement, la facture et le calendrier des séances effectuées sont à joindre à la feuille de soins.

## Dentaire :

En cas de prothèses ou de traitement canalaires, l'accord préalable renseigné sur la feuille de soins est obligatoire avant le début de traitement.

La facture doit être jointe à la feuille de soins pour toute demande de remboursement.

La radio-après soins est obligatoire en cas de prothèses ou de traitement canalaires.

## Maladie et Affection Longue Durée ALD et ALC :

La déclaration de maladie chronique doit être renseignée par le médecin prescripteur et renouvelée tous les 6 mois.



## Déclaration de Maladie

N° P19- 046944

NP: 38519

Maladie

Dentaire

Optique

Autres

Cadre réservé à l'adhérent (e)

Matricule : 00919 Société : RAM

Actif  Pensionné(e)  Autre :

Nom & Prénom : JADDAJI Ahmed

Date de naissance : 22-11-51

Adresse : Hay Attadhamane Rue 5 n°3

oufia casa

Tél. : 052894783 Total des frais engagés : 1752,10 Dhs

Cadre réservé au Médecin

Dr. MOHAMED EL AYAR  
Chirurgie Orthopédique  
et Traumatologique  
1<sup>er</sup> Bd Qaid Sennar 100  
Casablanca - Tel. 050.546.568

Cachet du médecin :

Date de consultation : 14/7/2020

Nom et prénom du malade : Doudaji Tawfiq Age:

Lien de parenté :  Lui-même  Conjoint  Enfant

Nature de la maladie : Onchogènie, griffes gale, mites

En cas d'accident préciser les causes et circonstances :

Dans le cas où la maladie aurait un caractère confidentiel, communiquer les renseignements sous pli confidentiel à l'attention du médecin conseil de la Mutuelle.

J'atteste sur l'honneur l'exactitude des renseignements portés sur la présente déclaration. Je déclare avoir pris connaissance de la clause relative à la protection des données personnelles.

Fait à : Le : 03 SEP 2011

Signature de l'adhérent(e) :



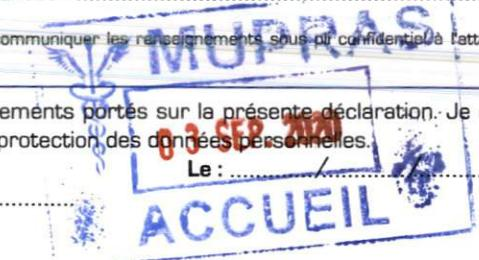

#### **RELEVE DES FRAIS ET HONORAIRES**

Dates des Actes	Natures des Actes	Nombre et Coefficient	Montant détaillé des Honoraires	Cachet et signature du Médecin attestant le Paiement des Actes
14/7/2016	(S)		300,-	Dr. Mohamed BEN EL A Chirurgie Orthopédiq et Traumatologie 180 Bd Sidi Smail Wiam, Casablanca - Tél 0546.646.648

## **EXECUTION DES ORDONNANCES**

#### **ANALYSES - RADIOGRAPHIES**

Cachet et signature du Laboratoire et du Radiologue	Date	Désignation des Coefficients	Montant des Honoraires
  de Radiologie Elia Domicile : 10 rue de la Gare 93 043 Villetaneuse - Tél. 01 48 02 20 29 Fax. 05 22 93 93 93	17/07	BITME R2 20	10000,-

AUXILIAIRES MEDICAUX

## RELEVE DES FRAIS ET HONORAIRES

Le praticien est prié de préciser la dent traitée, l'acte pratiqué en indiquant la nature des soins.

### **Important :**

Veuillez joindre les radiographies en cas de prothèses ou de traitement canalaire, ainsi que le bilan d

O.D.F  
PROTHESES DENTAIRES

## DETERMINATION DU COEFFICIENT MASTICATOIRE

	H
25533412	21433552
00000000	00000000
D	
00000000	00000000

#### **[Création, remont, adjonction]**

**Docteur Mohamed BEN EL AYFAR**

**Spécialiste en Chirurgie  
Orthopédique et Traumatologie**

- Ancien Chirurgien au CHP Lieutenant Mohamed Baouafi - Casablanca
- Ancien Chirurgien au CHU Averroès Casablanca

Sur rendez-vous

M. Dendabi Touzia

123,60

- Inexium 40  
1 - 0 - 0

7S

100,40 - Brexit off (20)  
0 - 1 - 0

Le..... 14.01.2020.....

SYNTHEMEDIC  
22 rue zoubair bns al souem roches  
noires casablanca  
INEXIUM  
40 mg  
Boîte 14  
84150MP/21NRQ P.P.V 123,60 DH  
6 118001 020607

1224,00

PHARMACIE RÉSIDENCE ANNAY  
Silam GHERRAOUI  
Docteur en Pharmacie  
Résidence Annay - Casablanca  
4, Résidence Annay - Casablanca  
Tel: 05 22 89 43 09 - Casablanca

**Dr. Mohamed BEN EL AYFAR**  
**Chirurgie Orthopédique  
et Traumatologie**  
180 Bd Oued Sebou, Wiam,  
Casablanca - Tél : 0646.646.648

180 . شارع واد سبو، إقامة سعد، الطابق الأول، شقة 2 حي الونام، الدار البيضاء  
180, Bd Oued Sebou, Résidence Saad, 1<sup>er</sup> étage, Appt 2, Quartier Wiam, Casablanca  
المستعجلات : 05 400 93 100 / 0646 646 648      الهاتف : Urgences : 06 72 74 74 01

**الدكتور بن العيفر محمد**

**أخصائي في جراحة وتنقية العظام والمفاصل**

جراح سابق بالمركز الإستشفائي محمد بوعزيز الدار البيضاء  
جراح سابق بالمركز الإستشفائي الجامعي ابن رشد الدار البيضاء

بالموعد

**Docteur Mohamed BEN EL AYFAR**

**Spécialiste en Chirurgie  
Orthopédique et Traumatologie**

- Ancien Chirurgien au CHP Lieutenant Mohamed Baouafi - Casablanca
- Ancien Chirurgien au CHU Averroès Casablanca

Sur rendez-vous

M Dardari 70625

123,60

Imaxium 40

1 - 0 - 0



100,40

Brexit (2) (x2)

0 - 1 - 0



09,20

Banff x 150



1 capsule par mois

128,70

Cadellius



1 cap g la cer.

**100,40**

LOT 1901  
PER 12/22  
PPV 100DH40

**100,40**

LOT 1901  
PER 12/22  
PPV 100DH40

**Dr. Mohamed**

**Chirurgie Orthopédique  
et Traumatologie**

**180, Bd Oued Sebou, Résidence Saad, 1<sup>er</sup> étage, Appt 2, Quartier Wiam, Casablanca - Tel : 05 400 93 100 / 0646 646 648**

**الدكتور بن العيفر محمد**  
**أخصائي في جراحة وتفويم العظام والمفاصيل**

جراح سابق بالمركز الاستشفائي محمد بوعزيز الدار البيضاء  
جراح سابق بالمركز الاستشفائي الجامعي ابن رشد الدار البيضاء

بالموعد

Le..... 14/7/22 .....



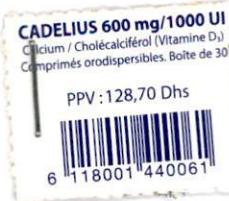

**PHARMACIE RÉSIDENCE ANNAIM**  
Résidence Saad  
Dorflor  
4, Résidence Annaim  
Tél. : 022.89.43.03 - Casablanca

180 . شارع واد سبو، إقامة سعد، الطابق الأول، شقة 2 حي الوئام، الدار البيضاء

180, Bd Oued Sebou, Résidence Saad, 1<sup>er</sup> étage, Appt 2, Quartier Wiam, Casablanca

Tél. : 05 400 93 100 / 0646 646 648      **الهاتف : 06 72 74 74 01**

**المستعجلات : Urgences : 06 72 74 74 01**

**Docteur Mohamed BEN EL AYFAR**

**الدكتور بن العيفر محمد**

**Spécialiste en Chirurgie  
Orthopédique et Traumatologie**

**أخصائي في جراحة وتقويم العظام والمفاصل**

- Ancien Chirurgien au CHP Lieutenant Mohamed Baouafi Casablanca
- Ancien Chirurgien au CHU Averroès Casablanca (Quartier Wiam, Casablanca) Tel. 0646.646.648  
Sur rendez-vous

جراح سابقاً بالمركز الإستشفائي محمد بوعزيز بالدار البيضاء  
جراح سابقاً بالمركز الإستشفائي الجامعي ابن رشد بالدار البيضاء

بالموعد

Le..... 16 JUL 2020.....

Mme Dardabi Tawia

- Rx épaule droite Face

- Ostéodensitométrie

Centre de Radiologie El Oulemia  
Bd. Oum Rbia - Rue 50 N° 2  
1er étage - 20220  
Tel. 0522.93.64.55 - Fax 0522.93.63.77

**Dr. Mohamed BEN EL AYFAR**  
**Chirurgie Orthopédique  
et Traumatologie**  
180, Bd. Oued Sebou, Wiam,  
Casablanca - Tel. 0646.646.648

180 .شارع واد سبو. إقامة سعد. الطابق الأول. شقة 2 حي الوئام، الدار البيضاء

180, Bd Oued Sebou, Résidence Saad, 1<sup>er</sup> étage, Appt 2, Quartier Wiam, Casablanca

Tél. : 05 400 93 100 / 0646 646 648      المستعجلات : الهاتف : Urgences : 06 72 74 74 01

BONFIX® 150 mg  
Acide ibandronique  
Comprimés pelliculés

Lot N° : 0905837  
Fab : 09/2019  
Per : 09/2022  
PPV (Dhs) : 99,40

Veuillez lire attentivement l'intégralité de cette notice avant de prendre ce médicament.

- Gardez cette notice, vous pourriez avoir besoin de la relire.
- Si vous avez toute autre question, si vous avez un doute, demandez plus d'informations à votre médecin ou à votre pharmacien.
- Ce médicament vous a été personnellement prescrit. Ne le donnez jamais à quelqu'un d'autre, même en cas de symptômes identiques, cela pourrait lui être nocif.
- Si l'un des effets indésirables devient grave ou si vous remarquez un effet indésirable non mentionné dans cette notice, parlez-en à votre médecin ou à votre pharmacien.

#### COMPOSITION :

La substance active est : Acide ibandronique ..... 150 mg  
(Équivalent à 168.79 mg d'ibandronate sodique monohydraté).

Pour un comprimé pelliculé

Les autres composants sont :

Povidone, cellulose microcristalline, crospovidone, amidon de maïs prégalatinisé, dibéhenate de glycérol, silice colloïdale anhydre, lactose monohydraté, opadry, éthanol, eau purifiée.

Excipient à effet notoire : lactose.

#### FORME ET PRÉSENTATION :

BONFIX® 150 mg comprimés pelliculés Boîte de 1

#### CLASSE PHARMACOTHERAPEUTIQUE :

Bisphosphonates (Code ATC : M05BA06).

#### CONDUITE DE VÉHICULES ET UTILISATION DE MACHINES :

Vous pouvez conduire des véhicules et utiliser des machines car BONFIX® ne devrait avoir aucun effet ou un effet négligeable sur l'aptitude à conduire des véhicules et à utiliser des machines.

#### POSÉOLOGIE ET MODE D'ADMINISTRATION :

Veuillez à toujours prendre ce médicament en suivant exactement les indications de votre médecin. Vérifiez auprès de votre médecin ou pharmacien en cas de doute.

La posologie habituelle de BONFIX® est d'un comprimé une fois par mois.  
Prise du comprimé une fois par mois :

Il est important que vous suivez bien ces instructions pour faciliter un passage rapide du comprimé de BONFIX® jusqu'à votre estomac et contribuer à réduire le risque d'irritation.

- Prenez un comprimé de BONFIX® 150 mg une fois par mois.
- Choisissez le jour du mois dont vous vous souviendrez le plus facilement pour prendre votre comprimé de BONFIX® : soit une date fixe (par exemple le 1<sup>er</sup> de chaque mois) ou le même jour (par exemple le premier dimanche de chaque mois).
- Prenez votre comprimé de BONFIX® au moins 6 heures après votre dernière prise d'aliments ou de boissons à l'exception de l'eau.
- Prenez votre comprimé de BONFIX®
- Le matin après vous être levé, et
- Avant d'avoir mangé ou bu quoi que ce soit (estomac vide)
- Avalez votre comprimé avec un grand verre d'eau (eau du robinet ou eau faiblement minéralisée) (au moins 180 ml). Ne prenez pas votre comprimé avec de l'eau ayant une forte concentration en calcium, du jus de fruit ou toute autre boisson.

En cas de doute sur un niveau potentiellement élevé de calcium dans l'eau du robinet (eau calcaire), il est conseillé d'utiliser de l'eau en bouteille faiblement minéralisée.

- Avalez votre comprimé entier : ne le mâchez pas, ne le croquez pas et ne le laissez pas se dissoudre dans la bouche.
- Pendant l'heure qui suit la prise de votre comprimé

# CENTRE DE RADIOLOGIE EL OULFA

Docteur Fatiha LASRI

Médecin Radiologue

Diplôme National de Spécialité.

Diplôme Inter-Universitaire spcialisé-Nancy II.

Ex médecin attaché des Hôpitaux de Londres & Amsterdam.

Docteur Bouchaib ELMDARI

Médecin Radiologue

Diplôme National de Spécialité.

Diplôme Inter-Universitaire spcialisé-Nancy II

Ex médecin attaché au CHU Ibn Rochd

Casablanca, le 17/07/2020

## FACTURE N°05126/2020

NOM & PRENOM: DARDARI TOURIA

EXAMEN	MONTANT
RX. EPAULE DROITE FACE OSTEODENSITOMETRIE	1000 DH
TOTAL	1000 DH

Arrêtée la présente facture à la somme de :MILLE DH TTC



Bd. Oued Oum Rabii – Rue 50, N°2- Oulfa – 20220 Casablanca

Tél. : 0522 93 04 93 / 05 22 93 05 93 / 05 22 93 32 99 – Fax 0522 93 563 Capital: 100 000, 00

Dhs - RC: SCP – TP: 37989156 – IF: 4049398 – ICE: 001581917000057

E-mail: [radiologie-oulfa@.com](mailto:radiologie-oulfa@.com)

**Docteur Fatiha LASRI**

Médecin Radiologue

- Diplôme National de Spécialité
- Diplôme Inter-Universitaire de Spécialité - Nancy II
- Ex Médecin attaché des Hôpitaux de Londres & Amsterdam

- Scanner Spirale Corps Entier
- Dentascanner - Panoramique Dentaire
- Echographie Générale

**Dr Bouchaïb EL MDARI**

Médecin Radiologue

- Diplôme National de Spécialité
- Diplôme Inter-Universitaire de Spécialité - Nancy II
- Ex-Médecin attaché au CHU Ibn Rochd

- Echographie-Doppler Couleur
- Echographie Ostéo Articulaire
- Radiologie Numérisée

- Ostéodensitométrie
- Mammographie Numérisée
- Radiographie Rachis Entier
- Radio - Photo

Casablanca , le 17/07/2020

PATIENT

: DARDARI TOURIA

MEDECIN TRAITANT

: DR. BEN EL AYFAR Mohamed

EXAMEN(S) REALISE(S)

: OSTEODENSITOMETRIE

**Résultat :**

- Pas d'artefact.
- Au rachis lombaire la densité minérale osseuse est à 0.952g/cm<sup>2</sup> et le score (Z=-0.7/T=-0.9).
- Au niveau de la hanche droite la densité minérale osseuse est à 0.781g/cm<sup>2</sup> et le score (Z=0.2/T=1.3).
- Au niveau de la hanche gauche la densité minérale osseuse est à 0.708g/cm<sup>2</sup> et le score (Z=0.1/T=1.3).
- Au niveau de l'avant-bras gauche la densité minérale osseuse est à 0.485/cm<sup>2</sup> et le score (Z=-3.4 /T=-1.4).

**Conclusion :**

- Ostéodensitométrie normale au niveau du rachis lombaire.
- Ostéopénie au niveau des deux hanches.
- Ostéoporose au niveau de l'avant-bras gauche.

*Confraternellement*

**DR. ELMDARI BOUCHAIB**

Dr Bouchaïb EL MDARI  
Médecin Radiologue  
Centre de Radiologie El Oulfa

Centre de Radiologie EL OULFA  
Bd. Oum Rabii , Rue 50 N°2  
Tel 0522930493 - Fax 052293587

I.S

**Docteur Fatiha LASRI**

Médecin Radiologue

- Diplôme National de Spécialité
- Diplôme Inter-Universitaire de Spécialité - Nancy II
- Ex Médecin attaché des Hôpitaux de Londres & Amsterdam

- Scanner Spirale Corps Entier
- Dentascanner - Panoramique Dentaire
- Echographie Générale

- Echographie-Doppler Couleur
- Echographie Ostéo Articulaire
- Radiologie Numérisée

**Dr Bouchaïb EL MDARI**

Médecin Radiologue

- Diplôme National de Spécialité
- Diplôme Inter-Universitaire de Spécialité - Nancy II
- Ex-Médecin attaché au CHU Ibn Rochd

- Ostéodensitométrie
- Mammographie Numérisée
- Radiographie Rachis Entier
- Radio - Photo

Casablanca , le 17/07/2020

PATIENT : DARDARI TOURIA  
MEDECIN TRAITANT : DR. BEN EL AYFAR Mohamed  
EXAMEN(S) REALISE(S) : RX. EPAULE DROITE FACE

- Déminéralisation osseuse assez évoluée.
- Aspect d'acromion en crochet type 2 avec réduction de l'espace sous acromial.
- Pincement gléno-huméral modéré avec becs ostéophytiques gléno-huméraux inférieurs.
- Parties molles d'aspect normal.

**Conclusion :**

- Déminéralisation osseuse assez évoluée.
- Omarthrose assez évoluée droite.

Dr Bouchaïb EL MDARI  
Médecin Radiologue  
Centre de Radiologie El Oulfa

Centre de Radiologie El Oulfa  
Bd. Oum Rabii - Rue 50 N° 2  
Casablanca - 20220  
Tel 05 22 93 04 93 - Fax 05 22 93 56 37

I.S\*

*Confraternellement*  
**DR. ELMDARI BOUCHAIB**