

RECOMMANDATIONS IMPORTANTES A LIRE POUR ACTIVER LES REMBOURSEMENTS ET EVITER LES REJETS

Réditions générales :

Le cadre réservé à l'adhérent doit être dûment renseigné.

Le cadre réservé au médecin doit être renseigné par le praticien lui-même notamment la nature de la maladie.

La validité de la feuille de soins est limitée à 3 mois à compter de la première consultation.

L'entente préalable est exigée pour toute hospitalisation médicale, chirurgicale, soins dentaires spéciaux, extractions multiples, parodontie orthodontie, prothèses dentaires, prothèses auditives ou orthopédiques ainsi que pour tous les actes effectués en séries.

En cas d'accident, une déclaration précisant les causes et circonstances de l'accident est à joindre à la feuille de soins.

Pharmacie :

Les vignettes des médicaments doivent être obligatoirement jointes aux ordonnances.

Pour les médicaments sans vignettes une facture de la pharmacie doit être jointe.

Médecine et Biologie :

La facture ainsi qu'une copie des résultats des analyses ou du compte rendu (sous pli confidentiel) doivent être jointes à l'ordonnance médicale pour toute demande de remboursement.

Un pli confidentiel du médecin prescripteur des analyses ou radios peut être demandé par le médecin conseil de la mutuelle.

Optique :

L'ordonnance du médecin prescripteur et la facture de l'opticien sont à joindre à la feuille de soins.

Education :

L'entente préalable renseignée par le médecin prescripteur est exigée avant le début des séances de rééducations.

Pour le remboursement, la facture et le calendrier des séances effectuées sont à joindre à la feuille de soins.

Chirurgie :

En cas de prothèses ou de traitement canalaire, l'accord préalable renseigné sur la feuille de soins est obligatoire avant le début de traitement.

La facture doit être jointe à la feuille de soins pour toute demande de remboursement.

La radio-après soins est obligatoire en cas de prothèses ou de traitement canalaire.

Maladie et Affection Longue Durée ALD e : ALC :

La déclaration de maladie chronique doit être renseignée par le médecin prescripteur et renouvelée tous les 6 mois.

Adresses Mails utiles

Réclamation

contact@mupras.com

Prise en charge

pec@mupras.com

Adhésion et changement de statut

adhésion@mupras.com

MUPRAS garantit le respect de la loi n° 09-08 relative à la protection des personnes physiques à l'égard du traitement des données à caractère personnel.

MUPRAS : Centre Allal Ben Abdellah - 6ème étage Argile Rue Mohamed Fakir et Rue Allal Ben Abdellah - Quartier de l'Horloge Casablanca 10000 - Tel : 05 22 20 15 45 (LG) - Fax : 05 22 22 78 18 - www.mupras.com



Déclaration de Maladie

N° W19-523996

40050

Maladie

Dentaire

Optique

Autres

Cadre réservé à l'adhérent (e)

Matricule :

1H30

Société :

Actif

Pensionné(e)

Autre

Nom & Prénom :

ENNASSR BENDAOUD

Date de naissance :

31/12/1953

Adresse :

17 LOT. AND ELKABIN RTE D'AREMOUN
CASABLANCA

Tél. :

0661321202

Total des frais engagés :

1000,00

Dhs

Cadre réservé au Médecin

Cachet du médecin :



Date de consultation :

09/09/2020

Nom et prénom du malade :

ENNASSR BENDAOUD

Age :

Lien de parenté :

Lui-même

Conjoint

Enfant

Nature de la maladie :

PA + Diabète + Hypertension

En cas d'accident préciser les causes et circonstances :

Dans le cas où la maladie aurait un caractère confidentiel, communiquer les renseignements suivants à l'attention du médecin conseil de la Mutuelle

J'atteste sur l'honneur l'exactitude des renseignements portés sur la présente déclaration. Je déclare avoir pris connaissance de la clause relative à la protection des données personnelles.

Fait à : CASABLANCA

Signature de l'adhérent(e) :

ENNASSR BENDAOUD



15 SEP 2020

ACCUEIL

RELEVE DES AFFAIS ET HONORAIRES				
des des ictes	Nature des Ac ces	Nombre et Coefficient	Montant de laille des Honoraires	Cad et et Ignati re du Me dec n atte tant l Paient ent des Act s
15/2/2018	Kyo E Chw.Dolphin	1000000	0911300922	IN : 1000000

EXECUTION DES ORDONNANCES		
Cachet du Pharmacien ou du Formisseur	Date	Montant de la Facture

RELEVE DES FRAIS ET HONORAIRES												
Le praticien est tenu de préciser la dent traitée l'acte pratiqué en indiquant la nature des soins												
Important : Veuillez joindre les radiographies en cas de prétheses ou de traitement cariaires ainsi que le bilan de DDF												
<p>DDF PROTHESSES DENTAIRES</p>	Dents Traitées	Nature des Soins	Coefficient									
	NP : <input type="text"/> <input type="text"/> <input type="text"/> <input type="text"/>											
	COEFFICIENT DE STRAUX											
	MONTANT DE SOINS											
	DE AUT DE RECLUTION											
	H.V. DE RECLUTION											
	DETERMINATION DU COEFFICIENT MAST CATOIRE											
	<p>H</p> <table border="1"> <tr> <td>555241</td> <td>2148 254</td> </tr> <tr> <td>000200</td> <td>0000 100</td> </tr> <tr> <td>000000</td> <td>0000 000</td> </tr> <tr> <td>555341</td> <td>11-17 255</td> </tr> </table> <p>B</p>				555241	2148 254	000200	0000 100	000000	0000 000	555341	11-17 255
	555241	2148 254										
	000200	0000 100										
000000	0000 000											
555341	11-17 255											
<p>[Création, renfort, adjonction] Entièrement réalisée à la main, sans la machine</p>												
<input type="text"/> <input type="text"/> <input type="text"/> <input type="text"/> <input type="text"/> <input type="text"/>												
DATE DU DEVIS												
DATE DE LA RECLUTION												

Docteur Saâd SOULAMI

Professeur de Cardiologie

Spécialiste des maladies du Coeur et des vaisseaux

Diplômé de la Faculté de Médecine de Paris

Echo Doppler Couleur - Holter



الدكتور سعد السلمي

أستاذ سابق بكلية الطب بالدار البيضاء

اختصاصي في أمراض القلب والأوعية الدموية

خريج كلية الطب بباريس

فحص القلب بالصدى والدوبلير بالألوان

Patient :

Casablanca, le

09 SEPT 2020

MENNAS R
fondation

Dyspnée - Pt

cardiologiste

Dr Sou

*Dr. Saâd SOULAMI
Professeur de Cardiologie
356, Rue Mostafa El Maâni
Casablanca
Tel.: 0522 22 18 84 / 0522 26 13 36*

356, زنقة مصطفى المعاني (قرب زنقة أڭادير) - الدار البيضاء

356, Rue Mostafa El Maâni (coté Rue d'Agadir) - 1^{er} étage - Casablanca - E-mail : cabinetoulami@gmail.com

Tél.: 05 22 22 18 84 / 06 62 88 90 91 - Tél. / Fax: 05 22 26 13 36 - Urgence : 06 65 14 69 96

CNSS : 2700608 - IF : 41802254 - ICE : 001755076000067 - IPN : 091130922

Docteur Saâd SOULAMI
Professeur de Cardiologie

Spécialiste des maladies du Cœur et des vaisseaux
Diplômé de la Faculté de Médecine de Paris
Echo Doppler Couleur - Holter



الدكتور سعد السلمي

أستاذ سابق بكلية الطب بالدار البيضاء

اختصاصي في أمراض القلب والأوعية الدموية
خريج كلية الطب بباريس
فحص القلب بالصدى والدوبلير بالألوان

Patient :

EDNAS R

Casablanca, le

09/09/2022

BENDAOU

Nath D'Amel

Echo Doppler Estimation

1 Kgo = 1000 DM

Dr. Saâd SOULAMI
Cardiologist
Professor of Cardiology
Specialist in heart and vascular diseases
Graduate from the Faculty of Medicine of Paris
Echocardiography Color - Holter

Docteur Saâd SOULAMI

Spécialiste des Maladies du Coeur et Vaisseaux
Diplômé de la Faculté de Médecine de Paris
Ex-Professeur à la Faculté de Médecine
de Casablanca

Echo Doppler Couleur - Holter



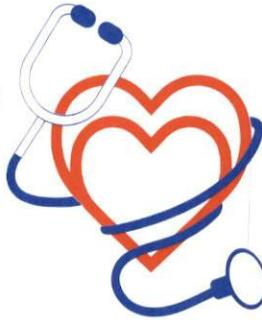

الدكتور سعد السلمي

إختصاصي في أمراض القلب والوعية الدموية
خريج كلية الطب بباريس
أستاذ سابق بكلية الطب بالدار البيضاء

فحص القلب بالصدى والدوبلير بالألوان

Casablanca, le 09/09/2020

COMPTE RENDU D'ECHOCARDIOGRAPHIE DOPPLER COULEUR

Nom et Prénom : Mr ENNASR Bendaoud
Indication : PAC + diabète + dyspnée

Mesures TM:

Aorte : 34 mm O.V.A : 20 mm
OG : 42 mm

Valves mitrales:

Surface mitrale : 4,9 cm²

Ventricule gauche :

Diamètre téldiaستولique : 51,6 mm

Diamètre télésystolique : 30,3 mm

Pourc. de raccourcissement : 38 %

Fraction d'éjection : 68 %

Contractilité globale : bonne

Contractilité segmentaire : bonne

ParoiPost : 10/15,8 mm

SeptumIV : 10,2/15,1 mm

Ventriculedroit : 20 mm

Valves tricuspides : R.A.S.

Valves pulmonaires : R.A.S.

Commentaires :

Les sigmoïdes aortiques sont fines, leur cinétique et leur ouverture sont normales et l'étude du flux aortique au doppler est normal. L'aorte ascendante est de calibre normal et non athéromateuse. **Il n'y a pas d'insuffisance aortique au doppler couleur.**

L'oreillette gauche est de taille normale et il n'a pas été individualisé de thrombus à l'échographie de ce jour.

La valve mitrale est de texture fine, souple dans sa cinétique et l'appareil sous valvulaire mitral n'est pas remanié. La surface mitrale est normale. **L'étude du flux mitral ne retrouve pas d'IM au doppler couleur** et il n'y a pas de trouble de la fonction diastolique de la relaxation du VG. **Le temps de relaxation isovolumétrique est à 75 msec.**

356, زنقة مصطفى المعاني (قرب زنقة أڭادير) - الدار البيضاء

356, Rue Mostafa El Maâni (coté Rue d'Agadir) - 1^{er} étage - Casablanca - E-mail : cabinetsoulami@gmail.com

Tél.: 05 22 22 18 84 / 06 62 88 90 91 - Tél./Fax: 05 22 26 13 36 - Urgence : 06 65 14 69 96

CNSS : 2700608 - IF : 41802254 - ICE : 001755076000067-IPN : 091130922

Le ventricule gauche est de taille normale, avec une cinétique globale et segmentaire normales et la fonction ventriculaire gauche systolique est satisfaisante. **Le septum interventriculaire est normal** et le septum inter-auriculaire est normal (**pas d'anévrisme**)
Le ventricule droit a une cinétique globale et une taille normale.

La valve tricuspidale est fine et son flux au doppler est normal. Le flux d'IT permet de calculer la pression pulmonaire à 25 mmHg.

Les sigmoïdes pulmonaires sont fines et leur flux au doppler est normal.

Il n'y a pas d'épanchement péricardique .

AU TOTAL :

Examen échocardiographique normal.

Pr.S.SOULAMI

Dr. SOULAMI
Professeur en médecine
350, Rue de la République
Tel. 04 72 22 15 84 / 05 22 26 12 36