

RECOMMANDATIONS IMPORTANTES A LIRE POUR ACTIVER LES REMBOURSEMENTS ET EVITER LES REJETS

Conditions générales :

- Le cadre réservé à l'adhérent doit être dûment renseigné.
- Le cadre réservé au médecin doit être renseigné par le praticien lui-même notamment la nature de la maladie.
- La validité de la feuille de soins est limitée à 3 mois à compter de la première consultation.
- L'entente préalable est exigée pour toute hospitalisation médicale, chirurgicale, soins dentaires spéciaux, extractions multiples, parodontie orthodontie, prothèses dentaires, prothèses auditives ou orthopédiques ainsi que pour tous les actes effectués en série.
- En cas d'accident, une déclaration précisant les causes et circonstances de l'accident est à joindre à la feuille de soins.

Pharmacie :

- Les vignettes des médicaments doivent être obligatoirement jointes aux ordonnances.
- Pour les médicaments sans vignettes une facture de la pharmacie doit être jointe.

Radiologie et Biologie :

- La facture ainsi qu'une copie des résultats des analyses ou du compte rendu (sous pli confidentiel) doivent être jointes à l'ordonnance médicale pour toute demande de remboursement.
- Un pli confidentiel du médecin prescripteur des analyses ou radios peut être demandé par le médecin conseil de la mutuelle.

Optique :

- L'ordonnance du médecin prescripteur et la facture de l'opticien sont à joindre à la feuille de soins.

Rééducation :

- L'entente préalable renseignée par le médecin prescripteur est exigée avant le début des séances de rééducations.
- Pour le remboursement, la facture et le calendrier des séances effectuées sont à joindre à la feuille de soins.

Dentaire :

- En cas de prothèses ou de traitement canalaires, l'accord préalable renseigné sur la feuille de soins est obligatoire avant le début de traitement.
- La facture doit être jointe à la feuille de soins pour toute demande de remboursement.
- La radio-après soins est obligatoire en cas de prothèses ou de traitement canalaires.

Maladie et Affection Longue Durée ALD et ALC :

- La déclaration de maladie chronique doit être renseignée par le médecin prescripteur et renouvelée tous les 6 mois.

Adresses Mails utiles

- | | |
|------------------------------------|-----------------------|
| ○ Réclamation | : contact@mupras.com |
| ○ Prise en charge | : pec@mupras.com |
| ○ Adhésion et changement de statut | : adhesion@mupras.com |

La MUPRAS garantit le respect de la loi n° 09-08 relative à la protection des personnes physiques à l'égard du traitement des données à caractère personnel.



Declaration de Maladie

N° W19-543659

ND: 40938 CA

Optique

A

Maladie

Dentaire

Cadre réservé à l'adhérent (e)

Matricule : 6734

Société :

Actif

Pensionné(e)

Autre :

Nom & Prénom :

Date de naissance :

Princess Park Rue ABOU-HASSAN
Ettouzi Apt B Im III

Tél. : 066130484

Total des frais engagés :

Cadre réservé au Médecin

Dr Mohamed Saleh BENNOUNA
RHUMATOLOGUE
VERTEBROPATHIE - OSTÉOPATHIE
ÉCHOGRAPHIE
8, Bd Khouribga - Casablanca
Tél: 0522 54 06 30 / 06 61 19 40'

Date de consultation : 18 AOUT 2020

Nom et prénom du malade : CHABOUF Souad

Lien de parenté :

Lui-même

Conjoint

Enfant

Nature de la maladie :

En cas d'accident préciser les causes et circonstances :

Dans le cas où la maladie aurait un caractère confidentiel, communiquer les renseignements sous pli confidentiel à l'adhérent.

J'atteste sur l'honneur l'exactitude des renseignements portés sur la présente déclaration. Je avoir pris connaissance de la clause relative à la protection des données personnelles.

Fait à :

Signature de l'adhérent(e) :

Le : 1 SEP. 2020

RELEVE DES FRAIS ET HONORAIRES

Dates des Actes	Natures des Actes	Nombre et Coefficient	Montant détaillé des Honoraires	Cachet et signature du Médecin attestant le Paiement des Actes
8 AOUT 2020	Gtki (gutti)		400,00	INP : 091022391 Dr Mohamed Saleh BENNOUNA RHUMATOLOGIE VERTEBROTHERAPIE - OSTEOPATHIE ECHOGRAPHIE 8, Bd Khouribga - Casablanca TEL 0522 34 00 00 / 06 62 19 40

EXECUTION DES ORDONNANCES

Cachet du Pharmacien ou du Fournisseur *	Date	Montant de la Facture
	 18/08/2020	406,20 DA

ANALYSES - RADIOGRAPHIES

Cachet et signature du Laboratoire de Radiologie	Date	Désignation des Coefficients	Montant des Honoraires
Centre de radiodiagnostic 400, Bd. Brahim Goudani Tél.: 022.25.22.96/23.50.10 Fax: 022.23.50.68 - Casablanca	24/08/20	2 4.50	4500,00 dt

AUXILIAIRES MEDICAUX

AUXILIAIRES MEDICAUX						
Cachet et signature du Particien	Date des Soins	Nombre				Montant détaillé des Honoraires
		A M	P C	I M	I V	

RELEVE DES FRAIS ET HONORAIRES

Le praticien est prié de préciser la dent traitée, l'acte pratiqué en indiquant la nature des soins.

Important :

Veuillez joindre les radiographies en cas de prothèses ou de traitement canalaires, ainsi que le bilan d

SOINS DENTAIRES	Dents Traitées	Nature des Soins	Coefficient	INP : <input type="text"/>
				COEFFICIENT DES TRAVAUX <input type="text"/>
				MONTANTS DES SOINS <input type="text"/>
				DEBUT D'EXECUTION <input type="text"/>
				FIN D'EXECUTION <input type="text"/>

O.D.F
PROTHESES DENTAIRES

DETERMINATION DU COEFFICIENT MASTICATOIRE

H
 25533412 21433552
 00000000 00000000
 D —————
 00000000 00000000
 うめくうめくうめく うめくうめくうめく

[Création, remont, adjonction]



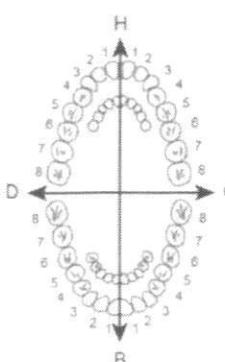

VISA ET CACHET DU PRATICIEN ATTESTANT LE DEVIS

VISA ET CACHET DU PRATICIEN ATTESTANT L'EXÉCUTION

Docteur Mohamed Saleh BENNOUNA

Diplômé de la Faculté de Médecine de Lyon

Spécialiste en RHUMATOLOGIE

VERTEBROTHERAPIE et MEDECINE MANUELLE - OSTEOPATHIE
ECHOGRAPHIE APPLIQUEE A LA RHUMATOLOGIE
Surveillance des Risques Toxiques Professionnels

Membre de la Société Française de Vertebrotherapie
et de Médecine Manuelle - OSTEOPATHIE

Membre de la Société Française en Médecine Manuelle
Orthopédique et Ostéopathique

Membre de la Fédération Internationale de Médecine Manuelle

Rhumatismes

Maladies des Os, des Articulations

Colonne Vertébrale



Casablanca, le

16 AUGUST 2020

الدكتور محمد صالح بنونة

خريج كلية الطب بليون (فرنسا)

اختصاصي في أمراض الروماتيزم

العظام والつなصل، العضلات

و علاج العمود الفقري يدويا

الشخص بالصدى

خريج في مراقبة الآفات السامة المهنية

(عضو الجمعية الفرنسية لعلاج العمود الفقري يدويا

(عضو الجمعية الفرنسية لطب العظام والعلاج اليدوي)

H^o CHAKOF Souad

M^{9,00}
 23,10
 MANE 2 24
 gel neck 24
 gel au dos
 115,0 29
 professeur 29
 de la coquille
 53,10 39
 relax 29
 29 neck 29
 29 dos
 si double

Dr Mohamed Saleh BENNOUNA
 RHUMATOLOGUE
 VERTEBROTHERAPIE - OSTEOPATHIE
 ECHOGRAPHIE APPLIQUEE A LA RHUMATOLOGIE
 8, Bd Khouribga (Angle Place de la Victoire) 2^e Etage - Appt. N°8
 Casablanca, Tél. : 05.22.54.06.00 - GSM : 06.61.19.40.36 / E-mail : bennouna.m.s@gmail.com

BOITE DE 40 CAPSULES : 572 mg/capsule.

POIDS NET : 22,9 g

FABRIQUANT : Phytéo Laboratoire , 11 Rue de Montbazon , 37260 Monts -France

DISTRIBUTEUR : Botanic Pharma S.A.R.L, Lotissement ZAHRE II, Lot n°4°,

Sidi Maârouf, Casablanca, Maroc

Autorisation Ministère de la santé n° : DA 20191405252DMP/20UCA/Mav3

PPC: 119 DH



6 111261 750017

MANIÉZ 24

BI-FORMULE



JOUR



NUIT *

ÉNÉRGIE & QUIÉTUDE

SOMMEIL RÉPARATEUR

40 CAPSULES
VÉGÉTALES

Bi-formule = Mg(300mg), Vit.B1 (100%),
Vit.B2 (100%*), Vit. B6 (100%*), Vit. B12 (100%*), ES Mélisse.*

BOTANIC PHARMA

Date de péremption :

N° de Lot :

074447

30/04/2022

BOITE DE 40 CAPSULES : 572 mg/capsule.

POIDS NET : 22,9 g

FABRIQUANT : Phytéo Laboratoire , 11 Rue de Montbazon , 37260 Monts -France

DISTRIBUTEUR : Botanic Pharma S.A.R.L, Lotissement ZAHRE II, Lot n°4°,

Sidi Maârouf, Casablanca, Maroc

Autorisation Ministère de la santé n° : DA 20191405252DMP/20UCA/Mav3

PPC: 119 DH



6 111261 750017

MANIÉZ 24

BI-FORMULE



JOUR



NUIT *

ÉNÉRGIE & QUIÉTUDE

SOMMEIL RÉPARATEUR

40 CAPSULES
VÉGÉTALES

Bi-formule = Mg(300mg), Vit.B1 (100%),
Vit.B2 (100%*), Vit. B6 (100%*), Vit. B12 (100%*), ES Mélisse.*

BOTANIC PHARMA

Date de péremption :

N° de Lot :

074447

30/04/2022

رولاكسول[®]

ملع 500 ملخ / 2 ملخ

باراسيتامول / ثيوكوليبيكوزيد

20 قرصا

عن طريق الفم

Relaxol 500mg/2mg

احترم الجرعة الموصى بها
RESPECTER LES DOSES PRÉSCRITES

Uniquement sur ordonnance - Liste I
بحصرف فقط بمحض وجوب وصفة طبية - لانحة ا

P.E.R.: 10 2022
600036101

RELAXOL 500MG/2MG
CP B20
P.P.V :53DH10
9 118000 060833



RÉLAXOL + GROSSESSE = INTERDIT



Ne pas utiliser chez l'adolescente ou la femme en âge de procréer, et sans contraception efficace ; la femme enceinte.

Docteur Mohamed Saleh BENNOUNA
Diplômé de la faculté de médecine de LYON

Spécialiste en Rhumatologie
Vertébrothérapie et Médecine Manuelle-Ostéopathie
Echographie appliquée à la rhumatologie
Surveillance des risques toxiques professionnels.

NOTE D'HONORAIRES
18 AOUT 2020
M^r CHAF Souad

Consultation spécialisée C2 = 300,00

Manipulation vertébrale K5 = 100,00

Total = 400,00

Arrêté la présente note d'honoraires à la somme de quatre cent dirhams.



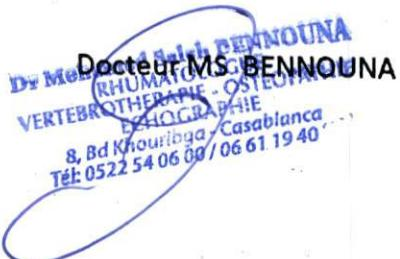

8, Bd Khouribga (Angle place de la Victoire) 2^{ème} Etage-Appt. N°8-
CASABLANCA- MAROC

Tél. : 00 212 5 22 54 06 00 Urgence : 00 212 6 61 19 40 36
IF : 43805783 ; ICE : 001923384000007.
E-mail: bennouna.ms@gmail.com

Dr. Houriya AMRANI MIKOU

Mammographie Numérisée / Tomosynthèse - Sénologie Interventionnelle -

Dr. Naïma BENJELLOUN DEBBAGH

Echographie Obstétricale 3D 4D - Echographie / Doppler Couleur - Ostéodensitométrie

Dr. Wafae MSEFER FAROUQI

Radiologie Conventionnelle - Radiologie Interventionnelle - Rachis Entier - Gonométrie

Dr. Yasmina TAHIRI ZIATI

I.R.M. 1.5 Tesla - Scanner Spiralé - Dentascanner

Dr. Abderrahim ADIL

Casablanca, le 24/08/2020

FACTURE N° : FA:00 6975/20

Nom : CHAROF SOUAD

Arrêtée la présente facture à la somme de : 4 500,00 Dhs

QUATRE MILLE CINQ CENTS DHS

Pour le(s) examen(s) suivant(e) :

IRM MEDULLAIRE	4 500,00	Dhs
----------------	----------	-----

Total de :	4 500,00	Dhs
------------	----------	-----

Mode de règlement TPE

ATTIJARI WAFA BANK /007780000357900000015342

INPE : 090000324

*Centre de Radiodiagnostic Roudani
400, Bd. Brahim Roudani
Tél.: 022 25.22.96/23.50.70
Fax: 022 23.50.98/23.50.70
Casablanca*

Dr. Houriya AMRANI MIKOU

Dr. Naïma BENJELLOUN DEBBAGH

Dr. Wafae MSEFER FAROUQI

Dr. Yasmina TAHIRI ZIATI

Dr. Abderrahim ADIL

Mammographie Numérisée / Tomosynthèse - Sénologie Interventionnelle -

Echographie Obstétricale 3D 4D - Echographie / Doppler Couleur - Ostéodensitométrie

Radiologie Conventionnelle - Radiologie Interventionnelle - Rachis Entier - Gonométrie

I.R.M. 1.5 Tesla - Scanner Spiralé - Dentascanner

Patient

Médecin traitant

Examen(s) réalisé(s)

CHAROF SOUAD

DR BENNOUNA MOHAMED SALAH

IRM MEDULLAIRE

Casablanca , Le 24/08/2020

COMPTE RENDU

RC/55A/lombosciatlagie à bascule avec cervicalgie

Technique : Sagittales T1, T2 et STIR.

Axiale T2.

Résultat :

A l'étage cervical :

Absence d'anomalie cervico-occipitale.

Les corps vertébraux sont de hauteur, de morphologie et de signal respectés.

Le canal cervical est de dimensions antéro-postérieures satisfaisantes.

Hyposignal T2 dégénératif des disques cervicaux.

Pincement discal C4/C5 et C6/C7 associés à des remaniements des plateaux vertébraux en regard en hyposignal T1, hypersignal T2 et Stir (Modic 1)

On note une hernie intra-spongieuse du plateau vertébral inférieur de C6.

Saillie disco-ostéophytique postéro-médiane en C4/C5 réalisant une empreinte sur la face antérieure de la moelle, qu'elle refoule discrètement en arrière, sans anomalie de signal de cette dernière, avec débord disco-ostéophytique foraminale droite.

A ce même niveau, on note une hypertrophie ligamentaire postérieure responsable d'une empreinte sur l'espace épidual postérieur.

Petites saillies disco-ostéophytiques postéro-médianes en C5/C6 et C6/C7 réalisant de petites empreintes sur l'espace épidual antérieur.

Arthrose intersomatique étagée.

La moelle cervicale est de volume et de signal respectés.

Absence d'anomalie des parties molles péri-spinales.

A l'étage dorsal :

Les corps vertébraux sont de hauteur, de morphologie et de signal respectés.

Petites hernies intra-spongieuses du plateau vertébral inférieur de D7 et des plateaux vertébraux supérieur et inférieur de D8.

Pincement discal en D6/D7

Saillie disco-ostéophytique para-médiane droite réalisant une petite empreinte sur l'espace épidual antérieur en D7/D8.

Moelle dorsale de volume et de signal respectés.

Pas d'anomalie des parties molles péri-spinales.

Dr. Houriya AMRANI MIKOU
Dr. Naïma BENJELLOUN DEBBAGH
Dr. Wafae MSEFER FAROUQI
Dr. Yasmina TAHIRI ZIATI
Dr. Abderrahim ADIL

Mammographie Numérisée / Tomosynthèse - Sénologie Interventionnelle -
Echographie Obstétricale 3D 4D - Echographie / Doppler Couleur - Ostéodensitométrie
Radiologie Conventionnelle - Radiologie Interventionnelle - Rachis Entier - Gonométrie
I.R.M. 1.5 Tesla - Scanner Spiralé - Dentascanner

A l'étage lombaire :

Les corps vertébraux sont de hauteur, de morphologie et de signal respectés.

Le canal lombaire est de dimensions antéro-postérieures satisfaisantes.

Hyposignal T2 dégénératif des disques L2/L3, L3/L4, L4/L5 et L5/S1.

Pincement discal L3/L4 avec remaniements dégénératifs des plateaux vertébraux en hypersignal T1 et T2 s'effaçant en Stir (Modic 2), d'aspect grignoté.

Bombement protrusif discal global en L3/L4 avec petits débords discaux foraminaux bilatéraux.

Bombement protrusif discal global et modéré en L2/L3 et L4/L5.

Ebauche de protrusion discale postéro-médiane en L5/S1.

Arthrose zygapophysaire en L4/L5 avec hypertrophie des massifs articulaires et des ligaments jaunes.

Discrète arthrose zygapophysaire débutante aux autres étages.

Le cône médullaire se projette à hauteur de L1.

Absence d'anomalie des parties molles péri-spinales.

Au total :

Cervicarthrose étagée, prédominant en C4/C5 avec saillie disco-ostéophytique postéro-médiane réalisant une empreinte sur la face antérieure de la moelle et petit débord discal foraminal droit, potentiellement conflictuel.

Discarthrose D6/D7 et D7/D8 où l'on note une saillie disco-ostéophytique para-médiane droite réalisant une petite empreinte sur l'espace épidual antérieur.

Discarthrose lombaire étagée, prédominant en L3/L4, avec remaniements de type Modic 2, bombement protrusif discal global et petits débords discaux foraminaux bilatéraux.

En vous remerciant de votre confiance

Dr. Y. TAHIRI ZIATI
Dr. Yasmina TAHIRI ZIATI
RADIOLOGUE

Docteur Mohamed Saleh BENNOUNA
Diplômé de la faculté de médecine de LYON

Spécialiste en Rhumatologie
Vertébrothérapie et Médecine Manuelle-Ostéopathie
Echographie appliquée à la rhumatologie
Surveillance des risques toxiques professionnels.

Membre de la Société Française de Vertébrothérapie et de Médecine Manuelle-Ostéopathie
Membre de la Société Française de Médecine Manuelle Orthopédique et Ostéopathique (SOFMOMO)
Membre de l'Union Latine Européenne et Méditerranéenne de la Médecine Manuelle (ULEMMMA)
Membre de la Fédération Internationale de Médecine Manuelle (FIMM)

BILAN RADIOLOGIQUE

Mlle, Mme, Mr..... CHAROF Souad Date : 18 AOUT 2020

Renseignements Cliniques :

..... Courbature a l'axiale + Courbure

Nécessite la radiographie suivante :

- Radiographie Pulmonaire (Face, Profil)
- Radiographie Cervicale (Face, Profil, 3/4)
- Radiographie Lombaire (Face, Profil)
- Radiographie Dorsale (Face, Profil)

- Echographie

- Scintigraphie

- Toniodensitométrie (TDM)
- IRM du RADIUS en entier

- Densitométrie Osseuse (DMO)
 - Col fémoral
 - Lombaire L2 - L4

- Autres :

Docteur Mohamed Saleh BENNOUNA
Dr MOHAMED SALEH BENNOUNA
RHUMATOLOGUE
VERTEBROPATHIE - OSTEOPATHIE
ECHOGRAPHIE
8, Bd Khouribga Casablanca
Tél: 0522 54 06 00 / 06 61 19 40



مركز الفحص الطبي بالأشعة الروdanی
CENTRE DE RADIODIAGNOSTIC ROUDANI

400, Bd. Brahim Roudani - 1ère étage - Maârif

20 100 - Casablanca

Tél. : 05 22 25 22 96 / 05 22 23 50 70 / 0522 25 13 02 / 0522 25 13 04 /
0522 25 13 07 et 0660 73 95 97 - Fax : 05 22 23 50 68

Date :	24/08/2020	9		
Suivi par :	Dr. Yasmina TAHIRI	Date d'examen :	24/08/2020	17H 10
Nom et prénom :	CHAROF SOUAD	Résultat prévu :	26/08/2020	16H 10
Examen (s):	IRM MEDULLAIRE	PC :		
		Montant : 4500DH payé : 3000 DH Reste: 1500 DH		