

RECOMMANDATIONS IMPORTANTES A LIRE POUR ACTIVER LES REMBOURSEMENTS ET EVITER LES REJETS

Conditions générales :

Le cadre réservé à l'adhérent doit être dûment renseigné.
Le cadre réservé au médecin doit être renseigné par le praticien lui-même notamment la nature de la maladie.
La validité de la feuille de soins est limitée à 3 mois à compter de la première consultation.
L'entente préalable est exigée pour toute hospitalisation médicale, chirurgicale, soins dentaires spéciaux, extractions multiples, parodontie orthodontie, prothèses dentaires, prothèses auditives ou orthopédiques ainsi que pour tous les actes effectués en série.
En cas d'accident, une déclaration précisant les causes et circonstances de l'accident est à joindre à la feuille de soins.

Pharmacie :

Les vignettes des médicaments doivent être obligatoirement jointes aux ordonnances.
Pour les médicaments sans vignettes une facture de la pharmacie doit être jointe.

Biologie et Biologie :

La facture ainsi qu'une copie des résultats des analyses ou du compte rendu (sous pli confidentiel) doivent être jointes à l'ordonnance médicale pour toute demande de remboursement.
Un pli confidentiel du médecin prescripteur des analyses ou radios peut être demandé par le médecin conseil de la mutuelle.

Optique :

L'ordonnance du médecin prescripteur et la facture de l'opticien sont à joindre à la feuille de soins.

Éducation :

L'entente préalable renseignée par le médecin prescripteur est exigée avant le début des séances de rééducations.
Pour le remboursement, la facture et le calendrier des séances effectuées sont à joindre à la feuille de soins.

Accident :

En cas de prothèses ou de traitement canalaires, l'accord préalable renseigné sur la feuille de soins est obligatoire avant le début de traitement.

La facture doit être jointe à la feuille de soins pour toute demande de remboursement.

La radio-après soins est obligatoire en cas de prothèses ou de traitement canalaires.

Maladie et Affection Longue Durée ALD et ALC :

La déclaration de maladie chronique doit être renseignée par le médecin prescripteur et renouvelée tous les 6 mois.

Adresses Mails utiles

Réclamation : contact@mupras.com
Prise en charge : pec@mupras.com
Adhésion et changement de statut : adhesion@mupras.com

MUPRAS garantit le respect de la loi n° 09-08 relative à la protection des personnes physiques à l'égard du traitement des données à caractère personnel.

MUPRAS : Centre Allal Ben Abdellah - 6ème Etage Angle Rue Mohamed Fakir et Rue Allal Ben Abdellah - Quartier de l'Horloge
Casablanca 20000 - Tél. : 05 22 20 45 45 (LG) - Fax : 05 22 22 78 18 - www.mupras.com



Déclaration de Maladie

N° P19-0048544

ND: 42136

☒ Maladie

☐ Dentaire

☐ Optique

☐ Autres

Cadre réservé à l'adhérent (e)

Matricule : 1588 Société : R.A.M.
☐ Actif ☒ Pensionné(e) ☐ Autre :
Nom & Prénom : BELYASMINE Abdallah
Date de naissance : 11/02/1952
Adresse : ORA GREEN TOWN VILLA 66
CASA
Tél. : 06 65034436 Total des frais engagés : 11000 Dhs

Cadre réservé au Médecin

Cachet du médecin :

Dr LAHLOU-Abdelfettah
Gastro Entérologue
Imc benber 91, Maarif, Casablanca
Tel : 05 22 25 50 14

Date de consultation : 23/09/2020
Nom et prénom du malade : BELYASMINE Abdallah Age :
Lien de parenté : ☒ Lui-même ☐ Conjoint ☐ Enfant
Nature de la maladie : Diabète + Dyslipidémie
En cas d'accident préciser les causes et circonstances :

Dans le cas où la maladie aurait un caractère confidentiel, communiquer les renseignements sous pli confidentiel à l'attention du médecin conseil de la Mutuelle.

J'atteste sur l'honneur l'exactitude des renseignements portés sur la présente déclaration. Je déclare avoir pris connaissance de la clause relative à la protection des données personnelles.

Fait à : CASA Le : 23/09/2020
Signature de l'adhérent(e) :

RELEVÉ DES FRAIS ET HONORAIRES

Dates des Actes	Natures des Actes	Nombre et Coefficient	Montant détaillé des Honoraires	Cachet et signature du Médecin attestant le Paiement des Actes
23/9/20	C2		200 dh	

EXECUTION DES ORDONNANCES

Cachet du Pharmacien ou du Fournisseur	Date	Montant de la Facture
PHARM. DR. M. CENTRE C. VERTE - BOUSKOULE	23.09.20	131,80

ANALYSES - RADIOGRAPHIES

Cachet et signature du Laboratoire et du Radiologue	Date	Désignation des Coefficients	Montant des Honoraires
23/9/20	23/9/20	Edouard	300 dh
23/9/20	23/9/20	abde	380,50 dh

AUXILIAIRES MEDICAUX

Cachet et signature du Praticien	Date des Soins	Nombre				Montant détaillé des Honoraires
		AM	PC	IM	IV	

RELEVÉ DES FRAIS ET HONORAIRES

Le praticien est prié de préciser la dent traitée, l'acte pratiqué en indiquant la nature des soins.

Important :

Veuillez joindre les radiographies en cas de prothèses ou de traitement canalaires, ainsi que le bilan de

SOINS DENTAIRES	Dents Traitées	Nature des Soins	Coefficient	
				Coefficient DES TRAVAUX
				MONTANTS DES SOINS
				DEBUT D'EXECUTION
				FIN D'EXECUTION
O.D.F PROTHESES DENTAIRES	DETERMINATION DU COEFFICIENT MASTICATOIRE H 25533412 21433552 00000000 00000000 D 00000000 00000000 G 35533411 11433553 B (Création, remont, adjonction) Fonctionnel, Thérapeutique, nécessaire à la profession			Coefficient DES TRAVAUX
				MONTANTS DES SOINS
				DATE DU DEVIS
				DATE DE L'EXECUTION

VISA ET CACHET DU PRATICIEN ATTESTANT LE DEVIS

VISA ET CACHET DU PRATICIEN ATTESTANT L'EX

Docteur Abdelfetah Lahlou

SPECIALISTE

Des Maladies de L'appareil Digestif
(Estomac- Intestins...)

des Maladies du Foie

Proctologie Médicale et Chirurgicale
(Hémorroïdes, Fissure, Fistule anale)

Endoscopie Digestive

Echographie Abdominale



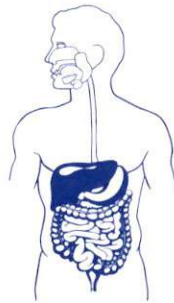

الدكتور عبد الفتاح لجلو

اختصاصي في :

أمراض الجهاز الهضمي (المعدة، الأمعاء...)

أمراض الكبد (إلتهاب الكبد...)

جراحة المخرج (البواسير - الدمّل...)

الفحص الداخلي بالمنظار

الفحص بالإكوغرافيا

Casablanca, le : 23.09.20. :الدار البيضاء، في

MR Bel yasmine Abdallah.

58,30 1 - megasfon 160

LOT : 206021
PER: 02 2025
FLAGYL 500 mg
CP PEL B20
P.P.V : 49DH00



6

1180001060062

49,80 2 - flagyl 500

1 cp x 7

23,70 3 - freefanyl 200

1 pl x 2



المدينة الخضراء

PHARMACIE GREENTOWN

Dr. Maria AZENNAR

Centre Commercial Casa Green Town

Ville Verte - Bouskora - Tél.: +212 522 25 50 14



58,30



58,30



PPV

LO

PER

23,70

91, عمارة بن بر - زاوية ستدال - جورج سند - (قرب طاك وسناك أمين) - درب غلف - الدار البيضاء

Angle, Bd. Standhal et Av. Georges Sand. Rés. Benber, Imm. "C", 2ème Etage , N° 91 (Prés du TAC et Snack Amine)

Derb ghelef - Casablanca - Tél.: 05 22 25 50 14 - Urgence : 06 61 42 37 30

Docteur Abdelsetah Lahlou

SPECIALISTE

Des Maladies de L'appareil Digestif
(Estomac- Intestins...)

des Maladies du Foie

Proctologie Médicale et Chirurgicale
(Hémorroïdes, Fissure, Fistule anale)

Endoscopie Digestive

Echographie Abdominale



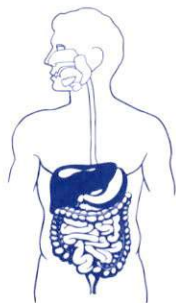

الدكتور عبد الفتاح لعلو

اختصاصي في :

أمراض الجهاز الهضمي (المعدة، الأمعاء...)

أمراض الكبد (التهاب الكبد...)

جراحة المعخرج (البواسير - الدمّل...)

الفحص الداخلي بالمنظار

الفحص بالإكوغرافيا

Casablanca, le : 23 09.20 : في : الدار البيضاء

MR Bel Yasmine Abdellah.

1. ~~Parasite~~ Parasite de xls -

2 - lipasémie -

3 - Conogramme

DOCTEUR Abdelsetah Lahlou
Gastro Entérologie
Av. Georges Sand et Bd. Rés. Benber, Imm. "C", 2ème Etage, N° 91 (Près du TAC et Snack Amine)
Urgences : 05 22 25 50 14 / 06 61 42 37 30 / Tél: 05 22 25 50 14

LABORATOIRE SOULI DANAYES MEDICAL
Dr. BENMILLOUD
240, Bd. Brahim Roudani, Maarif
Tél: 05 22 25 78 35 / 05 22 25 39 81
Casablanca - Patente: 35805014

91، عمارة بن بر - زاوية ستدال - جورج سند - (قرب طاك وسناك أمين) - درب غلف - الدار البيضاء

Angle, Bd. Standhal et Av. Georges Sand. Rés. Benber, Imm. "C", 2ème Etage, N° 91 (Près du TAC et Snack Amine)

Derb ghelef - Casablanca - Tél.: 05 22 25 50 14 - Urgence : 06 61 42 37 30

Docteur Abdelfetah Lahlou

SPECIALISTE

Des Maladies de L'appareil Digestif
(Estomac- Intestins...)
des Maladies du Foie
Proctologie Médicale et Chirurgicale
(Hémorroïdes, Fissure, Fistule anale)
Endoscopie Digestive
Echographie Abdominale



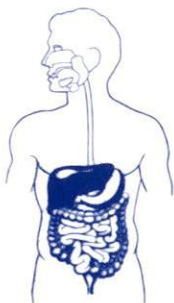

الدكتور عبد الفتاح لعلو

اختصاصي في :

أمراض الجهاز الهضمي (المعدة، الأمعاء...)
أمراض الكبد (التهاب الكبد...)
جراحة المخرج (البواسير - الدميل...)
الفحص الداخلي بالمنظار
الفحص بالإكوغرافيا

23/09/20

Casablanca, le : في : الدار البيضاء،

Nom: BELYASMINE ABDELLAH

Age: 63ans

R/C : Douleurs abdominales +diarrhees 3a4selles /j liquidienne

Compte Rendu Echographique

- *foie de taille et contours ré gulier, echostructure normale
- *Vésicule biliaire d aspect normal ; la paroi est fine.la VBP de calibre normale.
- *les 2 reins droit gauche d aspect normal
- *le pancréas est de taille normale echostruture normale
- *pas d'épanchement intra péritonéal.

Dr Lahlou Abdelfetah
Gastro Entérologue
Imc n°91, Imm. "C", 2ème Etage
Tél.: 05 22 25 50 14

Dr Lahlou .A

ORDONNANCE

Don le: 23.09.20

MP Bel Yaamou
Atteint

Note d'histoire Eclogique

Albade -

3000ds. (Tur car dth) -

DOCTEUR ABDELRAHMAN LAMOU
Gastro Entérologue
Av. Groupe Sand et Bd. Stendhal, Rés. de Luxe
Imm. n° 11, 12, 13 / Mairie - Casablanca
Urgences 0521 42 37 30 / Tél: 0522 25 50 14

DOCTEUR ABDELRAHMAN LAMOU
Gastro Entérologue
Av. Groupe Sand et Bd. Stendhal, Rés. de Luxe
Imm. n° 11, 12, 13 / Mairie - Casablanca
Urgences 0521 42 37 30 / Tél: 0522 25 50 14



Prélèvements à domicile
sur rendez-vous

مختبر الصقلي للتحليلات الطبية
Laboratoire SQALLI d'Analyses Médicales
Laboratoire certifié ISO 9001 V.2008



7 jours/7

Dr. BENMILOUD Loubna, Médecin biologiste.
Faculté de médecine et de pharmacie de Casablanca
Diplôme universitaire de qualité en sciences de la santé
Diplôme d'hygiène hospitalière et prévention des infections nosocomiales

FACTURE N° : 200900644

Casablanca le 23-09-2020

Mr Abdellah BELYASMINE

Demande N° 2009230077

Date de l'examen : 23-09-2020

Analyses :

Récapitulatif des analyses

CN	Analyse	Prélevé	Refs
9105	Prélèvement sanguin	23/09/2020	E
0120	Ionogramme complet(Na, K, Cl, Prot, RA, Ca)	23/09/2020	B
0148	Lipase	23/09/2020	B
	Parasitologie des selles	23/09/2020	B

Total des B : 300

TOTAL DOSSIER : 380DH

Arrêtée la présente facture à la somme de : trois cent quatre-vingts dirhams

مختبر الصقلي للتحليلات الطبية
LABORATOIRE SQALLI d'ANALYSES MEDICALES
Dr. BENMILOUD Loubna
240, Bd Mohammed VI - Casablanca, Maroc
Tél: 0522 25 77 25 • Fax: 0522 98 84 94 • Urgences : 0668 181 182 • E-mail: sqalli@sqalli.ma
Casablanca - Patente : 35800014

Code INPE : 093000214
AWB - Agence Rue Nassih Eddine
RIB : 007 780 0003555000000328 25



Dr. BENMILOUD Loubna. Médecin biologiste.

Faculté de médecine et de pharmacie de Casablanca

Diplôme universitaire de qualité en sciences de la santé

Diplôme d'hygiène hospitalière et prévention des infections nosocomiales

Prélèvements à domicile
sur rendez-vous

Date du prélèvement : 23-09-2020 à 13:40

Code patient : 2009230077

Né(e) le : 11-02-1952 (68 ans)

Mr BELYASMINE Abdellah

Dossier N° : 2009230077

Prescripteur : Dr ABDELFAHATTAH LAHLOU



ASPECT DE SERUM

Aspect du sérum :

Normal

BIOCHIMIE SANGUINE

Sodium (Na)

(Electrolyte Analyzer ISE)

142 mEq/L

(135-145)

142 mmol/L

(135-145)

Potassium (K)

(Electrolyte Analyzer ISE - Konelab 30)

3.60 mmol/L

(3.50-5.10)

Prélèvement sans garrot

Indice d'hémolyse

0 = Absence d'hémolyse

Calcium corrigé

(Calcul avec protéines totales)

4.64 mEq/L

(4.40-5.20)

92.80 mg/L

(88.00-104.00)

Chlore (Cl)

106 mEq/L

(95-110)

106 mmol/L

(95-110)

Protéines totales

(Dosage colorimétrique - Konelab - Thermo fisher)

72.00 g/L

(66.00-83.00)

186 mmol/L

(170-214)

Bicarbonates (Réserve Alcaline)

(Méthode enzymatique - Konelab 30 - Thermo Fisher)

29 mEq/L

(22-30)

29 mmol/L

(22-30)

Lipase

(Dosage Colorimétrique - Konelab 30 - Thermo Fisher)

25 UI/L

(0-60)

PARASITOLOGIE-MYCOLOGIE

EXAMEN PARASITOLOGIQUE DES SELLES

(Concentration par les techniques de MIF, réactif RAL)

Recueil

Recueillies au laboratoire

Examen macroscopique :

Aspect

Sanguinolentes

Couleur

Brunâtre

Glaire

Présence

Validé par : Dr. BENMILOUD Loubna

Prélèvements à domicile
sur rendez-vous

2009230077 – Mr BELYASMINE Abdellah

Examen cytologique :

Cellules épithéliales
Leucocytes
Hématies
Cristaux de Charcot-Leyden
levures

Absence
Très nombreux
Très nombreuses
Absence
Rares

Examen parasitologique :

Examen microscopique

Présence de nombreux formes végétatives et kystiques
Entamoeba histolytica

Validé par : **Dr. BENMILOUD Loubna**

CABINET DR LAHLOU
00/00/00 GE +
01:09:03
C36

ABDELLAH
BELYASMINE



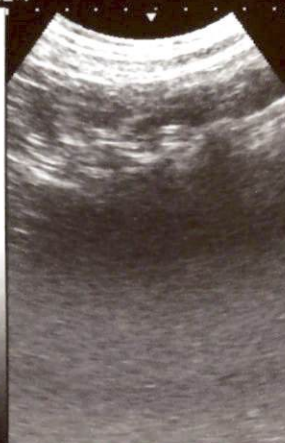

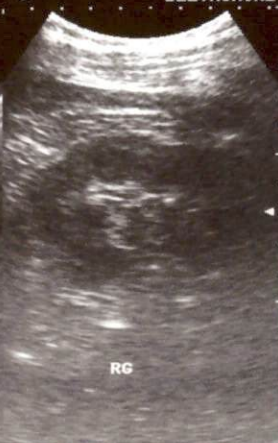

G99 CD54 P150

G99 CD54 P150

CABINET DR LAHLOU
00/00/00 GE +
01:06:37
C36

ABDELLAH
BELYASMINE



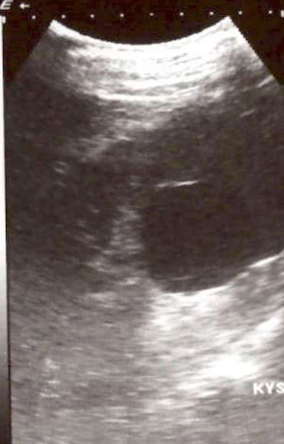

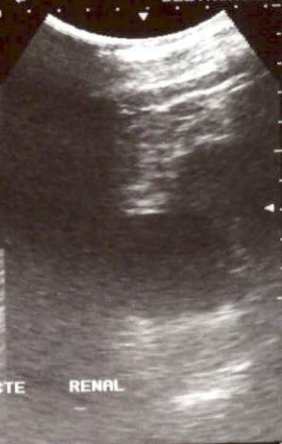

G99 CD54 P150

G99 CD54 P150

CABINET DR LAHLOU
00/00/00 GE +
01:03:59
C36

ABDELLAH
BELYASMINE



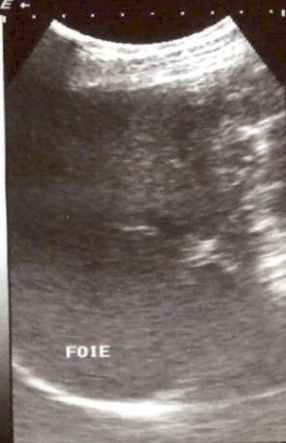

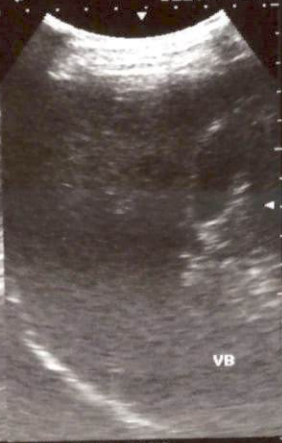

G99 CD54 P150

G99 CD54 P150