

ACTIVER LES REMBOURSEMENTS ET EVITER LES REJETS

- Le cadre réservé à l'adhérent doit être dûment renseigné.
- Le cadre réservé au médecin doit être renseigné par le praticien lui-même notamment la nature de la maladie.
- La validité de la feuille de soins est limitée à 3 mois à compter de la première consultation.
- L'entente préalable est exigée pour toute hospitalisation médicale, chirurgicale, soins dentaires spéciaux, extractions multiples, parodontie orthodontie, prothèses dentaires, prothèses auditives ou orthopédiques ainsi que pour tous les actes effectués en série.
- En cas d'accident, une déclaration précisant les causes et circonstances de l'accident est à joindre à la feuille de soins.

- Les vignettes des médicaments doivent être obligatoirement jointes aux ordonnances.
- Pour les médicaments sans vignettes une facture de la pharmacie doit être jointe.

- La facture ainsi qu'une copie des résultats des analyses ou du compte rendu (sous pli confidentiel) doivent être jointes à l'ordonnance médicale pour toute demande de remboursement.
- Un pli confidentiel du médecin prescripteur des analyses ou radios peut être demandé par le médecin conseil de la mutuelle.

- L'ordonnance du médecin prescripteur et la facture de l'opticien sont à joindre à la feuille de soins.

- L'entente préalable renseignée par le médecin prescripteur est exigée avant le début des séances de rééducations.
- Pour le remboursement, la facture et le calendrier des séances effectuées sont à joindre à la feuille de soins.

- En cas de prothèses ou de traitement canaux, l'accord préalable renseigné sur la feuille de soins est obligatoire avant le début de traitement.
- La facture doit être jointe à la feuille de soins pour toute demande de remboursement.
- La radio-après soins est obligatoire en cas de prothèses ou de traitement canaux.

- La déclaration de maladie chronique doit être renseignée par le médecin prescripteur et renouvelée tous les 6 mois.

0	Réclamation	: contact@mupras.com
0	Prise en charge	: pec@mupras.com
0	Adhésion et changement de statut	: adhesion@mupras.com

MUPRAS : Centre Aïal Ben Abdellah - 6ème Etage Angie Rue Mohamed Fakir et Rue Aïal Ben Abdellah - Quartier de l'Horloge
Casablanca 20000 - Tél. : 05 22 20 45 45 (LG) - Fax : 05 22 22 78 18 - www.mupras.com



Nº W19-563314

3314
42967

Cadre réservé à l'adhérent (e)

☒ Actif ☐ Pensionné(e) ☐ Autre

Nom & Prénom : Ahmed Douni

Date de naissance : 06-03-68

Adresse UNSA UNIVERSITÄT Wien 1040 Wien 11, Innere Stadt 6

Tél. : 06 12 75 03 Total des frais engagés : Dhs

Professeur E. BENYAHYA
RHUMATOLOGUE
Angle Bd. Abdelmoumen et Bd. Anoual
4^{ème} Etage N° 405 - Casablanca
Tél: 0522 86 21 93 - Fax: 0522 86 51 79

Cachet du médecin : 

Date de consultation : 27 AOÛT 2020

Nom et prénom du malade : WIS BATA LEP Age: 45

Lien de parenté : ☐ Lui-même ☒ Conjoint ☐ Enfant

Nature de la maladie : Alzheimer

En cas d'accident préciser les causes et circonstances :

Dans le cas où la maladie aurait un caractère confidentiel, communiquer les renseignements sous piconfidentiel à l'attention du médecin conseil de la Mutuelle.

J'atteste sur l'honneur l'exactitude des renseignements portés sur la présente déclaration. Je déclare avoir pris connaissance de la clause relative à la protection des données personnelles.

Fait à : 11/05/2011 Le : 11/05/2011

Signature de l'adhérent(e) : _____

Professeur BENYAHYA Elouarda

• Rhumatologue

Ex-enseignante à la Faculté de Médecine
et de Pharmacie de Casablanca

Spécialiste des maladies des os,
des articulations et de la colonne vertébrale

Echographie Ostéoarticulaire

Mésothérapie

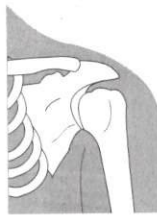

الدكتورة بنيحيى الوردة

أستاذة سابقا بكلية الطب و الصيدلة
بإدار البيضاء

أخصائية في أمراض المفاصل
والعظام و العمود الفقري

الفحص بالصدى للمفاصل

الميزوثيرابيا

Casablanca, le : 27 AOUT 2020 : الدار البيضاء في :

Nom, Prénom :

MASBAH

صيدلية المدينة الخضراء
PHARMACIE GREENTOWN

Dr. Maria AZENNAR

Centre Commercial Casa Green Town
Ville Verte - Boulogne Tél.: +212 520-5233 59

14,00

10) Doliprane 1000

clp au

MD760 0033
LOT PER
Prix 99.00

99,00

99,00

20) Magnésium

clp au

S.V.

15,80

PPV15DH00
PER 06/12
LOT 11413

98,80

30) Utanavit fort

clp 30/17

S.V.

PPV
LOT
PER



84,80

40) Boexin ESS

clp 17

S.V.

LOT 19005
PER 12/22
PIV 840H80

84,80

x 10 m

Centre Abdelmoumen, Angle Bd. Abdelmoumen et Bd. Anoual, 4ème étage, n°405, Casablanca

Tél : 05 22 86 21 93 - GSM : 06 62 08 92 10 - Fax : 05 22 86 51 75 - Urgences : 06 61 07 33 32 - E-mail : e.benyahya@yahoo.fr

50) Préazol
1 gel 15

x 10 j

Professeur E. BENYAHYA
RHUMATOLOGUE

Angle Bd. Abdelmoumen et Bd. Anouar
4ème Etage N° 405 - Casablanca

Tél.: 0522 85 71 93 - Fax: 0522 85 51 75

Professeur BENYAHYA Elouarda

Rhumatologue

Ex-enseignante à la Faculté de Médecine
et de Pharmacie de Casablanca

Spécialiste des maladies des os,
des articulations et de la colonne vertébrale

Echographie Ostéoarticulaire

Mésothérapie

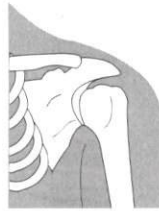

الدكتورة بنحوي الوردة

أستاذة سابقا بكلية الطب و الصيدلة
بالدار البيضاء

أخصائية في أمراض المفاصل
والعظام و العمود الفقري

الفحص بالصدى للمفاصل

الميزوثيرابيا

Casablanca, le : 27 AOUT 2020 : الدار البيضاء في :

Nom, Prénom : MASBAHI Leila

fourmillements des
Mains et des pieds

⇒ EMG des 4 Mains

الدكتور منير الزويبي
Docteur Mounir EZZOUBI
NEUROLOGUE
EEG - EMG
إخصائي أمراض الدماغ والجهاز العصبي
5, Rue Soumia, Rue Gallien - Q. des Hôpitaux
Casablanca - Tél: 0522 48 53 61

Professeur E. BENYAHYA
RHUMATOLOGUE
Angle Bd. Abdelmoumen et Bd. Anoual
4ème Etage N° 405 - Casablanca
Tél.: 0522 86 21 93 - Fax: 0522 86 51 75

Professeur BENYAHYA Elouarda

Rhumatologue

Ex-enseignante à la Faculté de Médecine
et de Pharmacie de Casablanca

Spécialiste des maladies des os,
des articulations et de la colonne vertébrale

Echographie Ostéoarticulaire

Mésothérapie

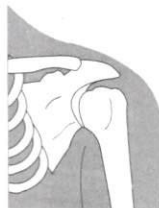

الدكتورة بنحبي الورد

أستاذة سابقا بكلية الطب و الصيدلة
بالدار البيضاء

أخصائية في أمراض المفاصل
والعظام و العمود الفقري

الفحص بالصدى للمفاصل

الميزوثيرابيا

Casablanca, le : 27 AOUT 2020 : الدار البيضاء في

Nom, Prénom : MASBAAI Leila

Leila

Rx

cheute droite

FIP

CENTRE RADIOLOGIE ANFA
5, rue Ali Abderrazak
CASABLANCA
Tél.: 94.97.97 - Fax : 94.97.99

Professeur E. BENYAHYA
RHUMATOLOGUE
Angle Bd. Abdelmoumen et Bd. Anoual
4ème Etage N° 405 - Casablanca
Tél.: 0522 86 71 93 - Fax: 0522 86 51 75

Docteur Mounir EZZOUBI

Neurologue

Electroencéphalogramme (EEG)

Electromyogramme (EMG)

Diplômé de l'Université Libre de Bruxelles

Ancien Chef de Clinique aux Hôpitaux de Lille

Ancien Interne au CHU de Dijon

28.08.2020

الدكتور منير الزوبي

أخصائي في أمراض الدماغ والجهاز العصبي

التخطيط الكهربائي للدماغ (الشبكة)

التخطيط الكهربائي للعضلات والأعصاب

خريج كلية الطب ببروكسيل

طبيب سابق

بمستشفيات فرنسا

Casablanca, le :

Note d'honoraire

Nom et Prénom : MASBAHI Leila

Prestation et Honoraire :

L'électromyogramme : 1000.00 Dh

Vitesse de conduction motrice (K30)

Vitesse de conduction sensitive (K30)

Détection motrice (K30)

Total : 1000.00 Dh.

Arrêter la présente facture à la somme de : Mille dirhams.

Docteur Mounir EZZOUBI

Neurologue

دكتور منير الزوبي
Docteur Mounir EZZOUBI

NEUROLOGUE

EEG - EMG

أخصائي أمراض الدماغ والجهاز العصبي
Rue Soumia, Rue Gallien - Q. des Hôpitaux

Tel: 0522 48 53 61



Casablanca, le 03/09/2020

Facture N° 3495

Nom patient : MASBAHI BOUKHRIS LEILA

Examen(s) réalisé(s) :
RX CHEVILLE D (2 INCIDENCES)
RX CHEVILLE D (1 INCIDENCE)

Montant : cinq cents (500 DH)

ARRETEE LA PRESENTE FACTURE A LA SOMME DE :
CINQ CENTS DH

REGLEMENT : ESPECES


CENTRE RADIOLOGIE ANFA
5, rue Ali Abderrazak
CASABLANCA
Tél.: 94.97.97 - Fax : 94.97.99

Docteur Jawad EL AOUD

Ancien Interne en Titre des Hôpitaux de Montpellier
Spécialiste en Radiodiagnostic et Imagerie Médicale
D.E.S de Radiologie
Membre de la Société Française de Radiologie
Docteur d'Etat en Médecine



مركز أنفا للفحص بالأشعة
CENTRE RADIOLOGIE ANFA

Casablanca, le 03/09/2020

Patient : MASBAHI BOUKHRIS LEILA

RADIOGRAPHIE DE LA CHEVILLE DROITE FACE, PROFIL ET 3/4

Mon cher confrère,

Veillez trouver ci-dessous le compte-rendu de l'examen pratiqué dans notre centre.

Examen réalisé grâce à un CAPTEUR PLAN NUMERIQUE permettant une réduction des doses RX et une meilleure résolution d'image.

Indication:

Douleurs sans notion de traumatisme.

Résultats :

Pas de lésion osseuse focalisée.

Aspect normal de l'interligne articulaire tibio-astragalienn.

Aspect normal du triangle clair de Kager.

Pas d'épine calcanéenne.

Pas d'anomalie des parties molles.

Conclusion :

Radiographies normales.

À bilanter par échographie en cas de persistance de la symptomatologie.

Merci de votre confiance

Docteur Jawad EL AOUD

CENTRE RADIOLOGIE ANFA

5, rue Ali Abderrazak

CASABLANCA

Tél: 94.97.97 - Fax: 94.97.96

Docteur Mounir EZZOUBI

Neurologue

Electroencéphalogramme (EEG)

Electromyogramme (EMG)

Diplômé de l'Université Libre de Bruxelles

Ancien Chef de Clinique aux Hôpitaux de Lille

Ancien Chef de Clinique aux Hôpitaux de Dijon

Compte Rendu d'EMG

Concernant Mme MASBAHI Leila

الدكتور مونيّر العزّوبي

أخصائي في أمراض الدماغ والجهاز العصبي

التخطيط الكهربائي للدماغ (EEG)

التخطيط الكهربائي للعضلات والأعصاب

Casablanca, le 28/08/2020

خبرني كايّة الطبيب بينمونيّر العزّوبي

طبيب سبب سبب

مستشفيات هسوسا

Médecin Prescripteur: Pr. EL.BENYAHYA.

☛ Stimulo- détection.

Vitesse de conduction motrice:

Nerf médian droit : Normale.

Nerf ulnaire droit : Normale.

Nerf médian gauche : Normale.

Nerf ulnaire gauche : Normale.

Nerf sciatique poplité interne droit : Normale.

Nerf sciatique poplité externe droit : Normale.

Nerf sciatique poplité interne gauche : Normale.

Nerf sciatique poplité externe gauche : Normale.

Vitesse de conduction sensitive :

Nerf médian droit : Normale.

Nerf médian gauche : Normale.

Nerf musculo- cutané droit : Normale.

Nerf musculo- cutané gauche : Normale.

Docteur Mounir EZZOUBI

Neurologue

Electroencéphalogramme (EEG)

Electromyogramme (EMG)

Diplômé de l'Université Libre de Bruxelles

Ancien Chef de Clinique aux Hôpitaux de Lille

Ancien Interne au CHU de Dijon

الدكتور منير الزويبي

أخصائي في أمراض الدماغ والجهاز العصبي

التخطيط الكهربائي للدماغ (الشبكة)

التخطيط الكهربائي للعضلات والأعصاب

خريج كلية الطب بـ بوردو وكل

طبيب سابق

بمستشفيات فرنسا

☛ Détection motrice :

Muscle court abducteur du pouce droit : Normale.

Muscle cinquième adducteur droit : Normale.

Muscle court abducteur du pouce gauche : Normale.

Muscle cinquième adducteur gauche : Normale.

Muscle pédieux droit : Normale .

Muscle pédieux gauche : Normale .

Conclusion :

*L'électromyogramme ne montre pas d'anomalies neurogène ni myogène
périphérique.*

Docteur Mounir EZZOUBI

Neurologue

الدكتور منير الزويبي
Docteur Mounir EZZOUBI
NEUROLOGUE
EEG - EMG
أخصائي أمراض الدماغ والجهاز العصبي
5, Rue Soumia, Rue Gallien - Q. des Hôpitaux
Casablanca - Tél : 05 22 48 53 61