

RECOMMANDATIONS IMPORTANTES A LIRE POUR ACTIVER LES REMBOURSEMENTS ET EVITER LES REJETS

Conditions générales :

- Le cadre réservé à l'adhérent doit être dûment renseigné.
- Le cadre réservé au médecin doit être renseigné par le praticien lui-même notamment la nature de la maladie.
- La validité de la feuille de soins est limitée à 3 mois à compter de la première consultation.
- L'entente préalable est exigée pour toute hospitalisation médicale, chirurgicale, soins dentaires spéciaux, extractions multiples, parodontie orthodontie, prothèses dentaires, prothèses auditives ou orthopédiques ainsi que pour tous les actes effectués en série.
- En cas d'accident, une déclaration précisant les causes et circonstances de l'accident est à joindre à la feuille de soins.

Pharmacie :

- Les vignettes des médicaments doivent être obligatoirement jointes aux ordonnances.
- Pour les médicaments sans vignettes une facture de la pharmacie doit être jointe.

Radiologie et Biologie :

- La facture ainsi qu'une copie des résultats des analyses ou du compte rendu (sous pli confidentiel) doivent être jointes à l'ordonnance médicale pour toute demande de remboursement.
- Un pli confidentiel du médecin prescripteur des analyses ou radios peut être demandé par le médecin conseil de la mutuelle.

Optique :

- L'ordonnance du médecin prescripteur et la facture de l'opticien sont à joindre à la feuille de soins.

Rééducation :

- L'entente préalable renseignée par le médecin prescripteur est exigée avant le début des séances de rééducations.
- Pour le remboursement, la facture et le calendrier des séances effectuées sont à joindre à la feuille de soins.

Dentaire :

- En cas de prothèses ou de traitement canaux, l'accord préalable renseigné sur la feuille de soins est obligatoire avant le début de traitement.
- La facture doit être jointe à la feuille de soins pour toute demande de remboursement.
- La radio-après soins est obligatoire en cas de prothèses ou de traitement canaux.

Maladie et Affection Longue Durée ALD et ALC :

- La déclaration de maladie chronique doit être renseignée par le médecin prescripteur et renouvelée tous les 6 mois.

Adresses Mails utiles

- Réclamation : contact@mupras.com
- Prise en charge : pec@mupras.com
- Adhésion et changement de statut : adhesion@mupras.com

La MUPRAS garantit le respect de la loi n° 09-08 relative à la protection des personnes physiques à l'égard du traitement des données à caractère personnel.

MUPRAS : Centre Allal Ben Abdellah - 6ème Etage Angle Rue Mohamed Fakir et Rue Allal Ben Abdellah - Quartier de l'Horloge
Casablanca 20000 - Tél. : 05 22 20 45 45 (LG) - Fax : 05 22 22 78 18 - www.mupras.com



MUPRAS
Mutuelle de Prévoyance
& d'Actions Sociales
de Royal Air Maroc

Déclaration de Maladie

N° W19-414656

ND 43089

☒ Maladie

☐ Dentaire

☐ Optique

☐ Autres

Cadre réservé à l'adhérent (e)

Matricule : 10304 Société :
☒ Actif ☐ Pensionné(e) ☐ Autre :
 Nom & Prénom : M. Zerrouki T. Drissi Mohamed
 Date de naissance : 09/03/1970
 Adresse : N6 Tmb 8 Bab 17 Residence Chabab
 Ave. Sebbae Casablanca
 Tél. : 0643960102 Total des frais engagés : Dhs

Cadre réservé au Médecin

Cachet du médecin :

Dr. SEMMAR ABDELMOURHIT
Spécialiste de l'appareil Digestif
Rés. Yassine N° 2 Hay Mbaraka

Date de consultation : 15/09/2020
 Nom et prénom du malade : M. Zerrouki T. Drissi Mohamed
 Lien de parenté : ☒ Lui-même ☐ Conjoint ☐ Enfant
 Nature de la maladie : TR Digestif
 En cas d'accident préciser les causes et circonstances :

Dans le cas où la maladie aurait un caractère confidentiel, communiquer les renseignements sous pli confidentiel à l'attention du médecin conseil de la Mutuelle.

J'atteste sur l'honneur l'exactitude des renseignements portés sur la présente déclaration. Je déclare avoir pris connaissance de la clause relative à la protection des données personnelles.

Fait à : / / Le : / /

Signature de l'adhérent(e) : J. A. /

RELEVÉ DES FRAIS ET HONORAIRES

Dates des Actes	Natures des Actes	Nombre et Coefficient	Montant détaillé des Honoraires	Cachet et signature du Médecin attestant le Paiement des Actes
15/09/2020		2x0		INP : 091128252

EXECUTION DES ORDONNANCES

Cachet du Pharmacien ou du Fournisseur	Date	Montant de la Facture
	15/09/2020	154,50
		286,40

ANALYSES - RADIOGRAPHIES

Cachet et signature du Laboratoire et du Radiologue	Date	Désignation des Coefficients	Montant des Honoraires
	15/09/2020		350
	16/09/2020		1500
	15/09/2020		2653,20

AUXILIAIRES MEDICAUX

Cachet et signature du Particien	Date des Soins	Nombre				Montant détaillé des Honoraires
		AM	PC	IM	IV	

RELEVÉ DES FRAIS ET HONORAIRES

Le praticien est prié de préciser la dent traitée, l'acte pratiqué en indiquant la nature des soins

Important :

Veillez joindre les radiographies en cas de prothèses ou de traitement canaux, ainsi que le bilan de l'ODF

SOINS DENTAIRES	Dents Traitées	Nature des Soins	Coefficient	INP : <input type="text"/>										
				COEFFICIENT DES TRAVAUX <input type="text"/>										
				MONTANTS DES SOINS <input type="text"/>										
				DEBUT D'EXECUTION <input type="text"/>										
				FIN D'EXECUTION <input type="text"/>										
O.D.F. PROTHESES DENTAIRES	DETERMINATION DU COEFFICIENT MASTICATOIRE			COEFFICIENT DES TRAVAUX <input type="text"/>										
	<table border="1"> <tr> <td colspan="2">H</td> </tr> <tr> <td>25533412 00000000</td> <td>21433552 00000000</td> </tr> <tr> <td>D</td> <td>G</td> </tr> <tr> <td>00000000 35533411</td> <td>00000000 11433553</td> </tr> <tr> <td colspan="2">B</td> </tr> </table>			H		25533412 00000000	21433552 00000000	D	G	00000000 35533411	00000000 11433553	B		MONTANTS DES SOINS <input type="text"/>
	H													
	25533412 00000000	21433552 00000000												
	D	G												
	00000000 35533411	00000000 11433553												
	B													
	[Création, remont, adjonction] Fonctionnel, Thérapeutique, nécessaire à la profession			DATE DU DEVIS <input type="text"/>										
				DATE DE L'EXECUTION <input type="text"/>										

VISA ET CACHET DU PRATICIEN ATTESTANT LE DEVIS

VISA ET CACHET DU PRATICIEN ATTESTANT L'EXECUTION

Dr. SEMMAR Abdemourhit

GASTRO - ENTEROLOGUE

Diplômé de la Faculté de Médecine de Paris
Ancien Médecin Spécialiste à la Polyclinique
CNSS Sidi Bernoussi

SPECIALISTE

Maladie de l'Appareil Digestif
(Estomac - Foie - Intestin)

PROCTOLOGIE

Hémorroïdes, Fissures, Fistule Anale
Endoscopie Digestive
Echographie Abdominale

الدكتور السمار عبد المغيث

خريج كلية الطب بباريس

طبيب اختصاصي سابق بمصحة
الضمان الإجتماعي سيدي البرنوصي

اختصاصي

في أمراض الجهاز الهضمي
(المعدة - الأمعاء - الكبد)

أمراض المخرج وجراحة البواسير
الكشف بالصدى

Casablanca, le : 10/09/2022 الدار البيضاء, في :

h. M. G. T. O. V. I. K. I. B. O. U. S. S. I.

27.00
LOT: 03080070
PER: 02/2023
FPV: 27.00DH

21.00
M. G. T. O. V. I. K. I. B. O. U. S. S. I.
144.50

LOT : 2862
UT. AV : 05 - 24
F.P.V : 45 DH 90

Carboline (In sucre)
2862 144.50

CARBOLINE CP BTE 30
PPC : 75.00 DH
Ut Av : 03/2023 Lot : D108M
IPHADERM

Dr. SEMMAR ABDEL MOURHIT
Spécialiste de l'Appareil Digestif
Rés. Yassine N°2, Hay Moubaraka
Bernoussi - Tél : 05 22 76 78 25

حي مباركة إقامة ياسين رقم 2 - زاوية شارع مبارك بن بوبكر حمادي وزنقة H سيدي البرنوصي: أمام صيدلية ياقا - الدار البيضاء
Quartier Moubaraka Rés. Yassine N°2, Angle Bd. Mbarek Ben Boubker Hammadi et Rue H - Sidi Bernoussi,
en Face de la Pharmacie YAFA - Casablanca - Tél.: 05 22 76 78 25 الهاتف :

Dr. SEMMAR Abdemourhit

GASTRO - ENTEROLOGUE

Diplômé de la Faculté de Médecine de Paris
Ancien Médecin Spécialiste à la Polyclinique
CNSS Sidi Bernoussi

SPECIALISTE

Maladie de l'Appareil Digestif
(Estomac - Foie - Intestin)

PROCTOLOGIE

Hémorroïdes, Fissures, Fistule Anale
Endoscopie Digestive
Echographie Abdominale

الدكتور السمار عبد المغيث

خريج كلية الطب بباريس

طبيب اختصاصي سابق بمصحة
الضمان الإجتماعي سيدي البرنوصي

اختصاصي

في أمراض الجهاز الهضمي
(المعدة - الأمعاء - الكبد)

أمراض المخرج وجراحة البواسير
الكشف بالصدى

Casablanca, le : 16/09/23 في الدار البيضاء،

Dr. SEMMAR

142,20



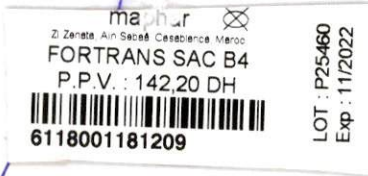

fortrans

150/1500 x4

12,30

12,30

Contrax

2cp x 4j

154,50

PHARMACIE CHABAB CASA
CASA CHABAB SARI
Ain Sebaa Casablanca
Tél : 05 22 76 78 25

Dr. SEMMAR ABDELMOURHIT
Spécialiste de l'appareil Digestif
Rés. Yassine N° 2, Hay Moubaraka
Bernoussi - Tél : 05 22 76 78 25

حي مباركة إقامة ياسين رقم 2 - زاوية شارع مبارك بن بوبكر حمادي وزنقة H سيدي البرنوصي، أمام صيدلية يافا - الدار البيضاء
Quartier Moubaraka Rés. Yassine N°2, Angle Bd. Mbarek Ben Boubker Hammadi et Rue H - Sidi Bernoussi,
en Face de la Pharmacie YAFA - Casablanca - Tél.: 05 22 76 78 25 الهاتف

Dr. SEMMAR Abdemourhit

GASTRO - ENTEROLOGUE

Diplômé de la Faculté de Médecine de Paris
Ancien Médecin Spécialiste à la Polyclinique
CNSS Sidi Bernoussi

SPECIALISTE

Maladie de l'Appareil Digestif
(Estomac - Foie - Intestin)

PROCTOLOGIE

Hémorroïdes, Fissures, Fistule Anale
Endoscopie Digestive
Echographie Abdominale

الدكتور السمار عبد المغيث

خريج كلية الطب بباريس

طبيب اختصاصي سابق بمصحة
الضمان الإجتماعي سيدي البرنوصي

اختصاصي

في أمراض الجهاز الهضمي
(المعدة - الأمعاء - الكبد)

أمراض المخرج وجراحة البواسير
الكشف بالصدى

Casablanca, le 15 - 09 - 2020 : الدار البيضاء، في :

Mr. Merzouki - ID Riss
Mohamed

TGM ABDOUNEL

En face de Wiy Abou
Foie Glu

RADIOLOGIE CASA N°2
Dr NCIRI Mohamed - Rachid
11/12 Bd Mohamed El Bachir
Ain Sebaâ - Casablanca
Tél: 0522754125 / 0522754524

Dr. SEMMAR ABDELMOURHIT
Spécialiste de l'appareil Digestif
rés. Yassine N°2, Hm Moubareka
Bernoussi - Tél: 0522767825

حي مباركة إقامة ياسين رقم 2 - زاوية شارع مبارك بن بوبكر حمادي وزنقة H سيدي البرنوصي، أمام صيدلية يافا - الدار البيضاء
Quartier Moubarka Rés. Yassine N°2, Angle Bd. Mbarek Ben Boubker Hammadi et Rue H - Sidi Bernoussi,
en Face de la Pharmacie Yafa - Casablanca - Tél.: 05 22 76 78 25 : الهاتف

BILAN BIOLOGIQUE

Le :

15/09/2020

Nom / Prénom

MERTOUKA IDRISI

Age :

1970

Sexe : M ☒ F ☐

◆ Groupage sanguin

- ☐ Groupe
- ☐ Rhésus
- ☐ RAI
- ☐ Phénotype Rhésus
- ☐ Coombs Indirect
- ☐ Coombs direct

◆ Hématologie/infectiologie

- ☒ NFS
- ☒ Plaquette
- ☐ Electrophorèse de l'hémoglobine
- ☐ Réticulocytes
- ☐ VS
- ☐ CRP
- ☐ Procalcitonine

◆ Bilan d'hémostase

- ☒ TP
- ☐ INR
- ☐ TCK
- ☐ Fibrinogène
- ☐ D-Dimères

◆ Bilan lipidique

- ☒ Cholestérol total
- ☒ Cholestérol HDL
- ☒ Cholestérol LDL
- ☐ Triglycérides

◆ Bilan glycémique

- ☒ Glycémie à jeun
- ☒ Hyperglycémie provoquée
- ☒ Hémoglobine glyquée

◆ Bilan martial

- ☐ Fer sérique
- ☐ CTF
- ☐ Ferristine
- ☐ Transferrine

◆ Ionogramme sanguin

- ☐ Na+
- ☐ K+
- ☐ Cl-
- ☐ Calcium
- ☐ Réserve Alcaline
- ☐ Phosphore
- ☐ Magnésium
- ☐ Magnésium érythrocytaire
- ☐ Protéines
- ☒ Acide urique

◆ Ionogramme urinaire

- ☐ Diurèse
- ☐ Na+
- ☐ K+
- ☐ Cl-
- ☐ Calcium
- ☐ Phosphore
- ☐ Urée

◆ Fonction rénale

- ☒ Urée
- ☒ Créatinine
- ☐ Clairance de la créatinine
- ☐ Protéinurie des 24h

◆ Fonction hépatique et pancréatique

- ☒ ASAT
- ☒ ALAT
- ☒ Phosphatase alcaline
- ☒ Gamma GT
- ☐ Bilirubine libre et conjuguée
- ☐ 5' Nucléotidase
- ☐ Amylase
- ☒ Lipase
- ☐ Electrophorèse des protéines

◆ Examen des urines

- ☐ ECBU
- ☐ ATB gramme
- ☐ Test de grossesse

◆ Bilan hormonal

- ☐ Prolactine
- ☐ FSH
- ☐ Œstradiol
- ☐ βHCG
- ☐ T3
- ☐ T4
- ☐ TSH us

◆ Sérologie et immunologie

- ☐ VDRL
- ☐ TPHA
- ☐ Hépatite A
- ☐ Hépatite B:
- ☒ Antigène Hbs
- ☐ Antigène Hbe
- ☐ Anticorps Anti Hbc
- ☐ Anticorps Anti Hbs
- ☐ Anticorps Anti Hbe
- ☒ Hépatite C
- ☐ ASLO

◆ Examen des selles

- ☐ Coprologie
- ☐ Parasitologie

◆ Divers

- ☐ PSA
- ☐ Phosphatase acide
- ☐ Vitamine D
- ☐ CPK
- ☐ Troponines
- ☐ BNP
- ☐ Pro BNP

Autres :

ACE - α FL - CA 19.9.

HOPITAL PRIVE CASABLANCA AIN SEBAA

DATE : 19/09/2020

BILLET DE SORTIE

N° Admission : HPC20I19081450

Nom et Prénom : MERZOUKI IDRISSE MOHAMED

Médecin traitant : SEMMAR ABDELMORHITE

Prise en charge : MUPRAS

Date Entrée : 19/09/2020 08h14

Date Sortie : 19/09/2020 10h00

Visa	Médecin	Administration	Surveillante
------	---------	----------------	--------------

LABORATOIRE AL MOUNA D'ANALYSES MEDICALES

Dr. M. LAHSOUNE

Téléphone/Fax :05 22 73 79 45

Facture

Casablanca , le 15/09/2020

Dossier N°: 150920-059 du: 15/09/2020

N° Bon de soin

Mle

Médecin Dr :SEMMAR ABDELMOURHIT

Patient :Mr MERZOUKI IDRISSE Mohamed

Analyses	Montant
NUMERATION GLOBULAIRE	107,200
Cholestérol total	40,200
HDL-Cholestérol	67,000
LDL-Cholestérol	67,000
Triglycérides	80,400
TAUX DE PROTHROMBINE	40,200
Glycémie à jeun	40,200
Hémoglobine glyquée (HBA1c)	107,200
Acide urique	40,200
Urée	40,200
Créatinine	40,200
SGOT (Aspartate Aminotransférase)	53,600
SGPT (Alanine Aminotransférase)	53,600
Phosphatases Alcalines	67,000
Gamma G.T.	67,000
LIPASE	134,000
ACE : Antigène Carcino-Embryonnaire	335,000
Alpha-foeto-protéine (AFP)	335,000
Antigène CA19-9	335,000
HEPATITE VIRALE B : Antigène HBs	201,000
Anticorps anti HVC	402,000
Prélèvement sang veineux	0,000
Total	2 653,20

deux mille six cent cinquante-trois Dirhams et 20 Centimes

*** Arrêtée la présente note d'honoraire à la somme de :

Deux mille six cent cinquante-trois dirhams 20 centimes***

LABORATOIRE
D'analyses médicales
AL MOUNA LAMBIO
Tél : 05 22 73 79 45

Dr SEMMAR Abdelmourhit

GASTRO – ENTEROLOGIE

Diplômé de la faculté de Médecine de Paris
Ancien Médecin Spécialiste à la Polyclinique
CNSS Sidi Bernoussi

SPECIALISTE

Maladie de l'Appareil Digestif
(Estomac – Foie – Intestin)

PROCTOLOGIE

Hémorroïdes, Fissures, Fistule Anale

Endoscopie Digestive

Echographie Abdominale

الدكتور السمار عبد المغيث

خريج كلية الطب بباريس

طبيب اختصاصي سابق بمصحة الضمان الاجتماعي
سيدي البرنوصي

اختصاصي

في أمراض الجهاز الهضمي
(المعدة-الأمعاء-الكبد)

أمراض المخرج وجراحة البواسير
الكشف بالصدى

ECHORAPHIE ABDOMINALE

DATE : 15/09/2020

Nom : MERZOUKI IDRISSE

Prénom : MOHAMED

Foie homogène de taille normale et de contours réguliers,
Siège de petits nodules parsemés dans tout le foie et surtout
Au niveau du foie gauche.

La vésicule biliaire est de taille normale et alithiasique.

La paroi est fine.

La VBP et la VP sont normaux.

Les deux reins présentent une bonne différenciation cortico-
Sinusale.

Le pancréas est normal.

La rate est normale.

Pas d'épanchement intra péritonéal.

Météorisme colique important.

A compléter par une TDM abdominale.

Dr. SEMMAR ABDELMOURHIT
Spécialiste de l'appareil Digestif
Es. Yassine N° 2, Hay Moubaraka
Bernoussi - Tél : 05 22 76 78 25



Radiologie Casa Nord

فحص الأشعة كازا نور



Dr NCIRI Mohamed Rachid
Spécialiste en imagerie médicale
Diplômé de la faculté de médecine de Bordeaux

الدكتور النصيري محمد رشيد
إختصاصي في الفحص بالأشعة
خريج كلية الطب ببوردو

SCANNER MULTI BARRETTES-IRM-DENTASCANNE-PANORAMIQUE DENTAIRE-RADIOLOGIE CONVENTIONNELLE-ÉCHOGRAPHIE DOPPLER-MAMMOGRAPHIE

Casablanca , le 16/09/2020

PATIENT : MERZOUKI-IDRISSI MOHAMED
MEDECIN TRAITANT : DR.SEMMAR ABDELMOURHIT
EXAMEN(S) REALISE(S) :

TDM ABDOMINALE :

Technique:

Examen réalisé en acquisition spiralee sans et avec injection de PDC et opacification digestive en temps artériel et portal..

RESULTATS :

Le foie est augmenté de volume et de densité hétérogène avec mise en évidence au niveau du parenchyme hépatique de lésions nodulaires hypodenses avec une faible prise de contraste en périphérie et qui sont disséminées au niveau des deux lobe en particulier le lobe gauche.

Les voies biliaires ne sont pas dilatées et la vésicule présente un contenu homogène.

Le pancréas est de densité homogène.

Il existe une adénopathie mésentérique mesurant 17mm.

Les reins sécrètent dans des délais normaux et présentent un parenchyme de densité homogène sans dilatation des cavités pyélo-calicielles. On note juste la présence d'un petit nodule du rein droit mesurant 11mm avec des densités graisseuses compatible avec angiomyolipome.

La rate est de taille normale et de densité homogène.

Absence d'épanchement abdominal.

CONCLUSION :

Hépatomégalie avec un foie multinodulaire faisant craindre des localisations secondaires.

Adénopathie mésentérique.

RADIOLOGIE CASA NORD
Dr NCIRI Mohamed Rachid
11/12 Bd Mohamed Al Baamrani Ain Sebaâ-Casablanca
Tél: 0522754525 / Fax: 0522754524
DR. NCIRI

11 / 12 Bd Mohamed Al Baamrani Ain Sebaâ Tél: 0522 75 45 25 – Fax: 0522 75 45 24

I.F : 42020945 - C.N.S.S : 6870332 - I.C.E : 001872053000008

www.radiologiecasanord.com



Radiologie Casa Nord

فحص الأشعة كازا نور



Dr NCIRI Mohamed Rachid
Spécialiste en imagerie médicale
Diplômé de la faculté de médecine de Bordeaux

الدكتور النصيري محمد رشيد
إختصاصي في الفحص بالأشعة
خريج كلية الطب ببوردو

SCANNER MULTI BARRETTES-IRM-DENTASCANNE - PANORAMIQUE DENTAIRE-RADIOLOGIE CONVENTIONNELLE-ÉCHOGRAPHIE DOPPLER-MAMMOGRAPHIE

FACTURE N°01772/2020

Casablanca, le 16/09/2020

Nom patient : **MERZOUKI-IDRISSI MOHAMED**

Examen(s) réalisé(s) :

SCANNER ABDOMINAL

Montant : **mille cinq cents (1500 DH)**

ARRETEE LA PRESENTE FACTURE A LA SOMME
DE :
MILLE CINQ CENTS DH

REGLEMENT : ESPECES

RADIOLOGIE CASA NORD
Dr NCIRI Mohamed Rachid
11/12 Bd Mohamed Al Baamrani
Ain Sebaa-Casablanca
Tél: 0522754525 / Fax: 0522754524

HOPITAL PRIVE CASABLANCA AIN SEBAA

DEVIS N° 0000087/20

CASABLANCA Le : 16-09-2020

Identification

Nom & Prénom : MERZOUKI IDRISSE Mohamed
C.I.N. : AB121933

Organisme : MUPRAS

Diagnostic :

Prestations	Observation	Qté	Prix U.	L.C.	Coef	Total
PRESTATIONS						
FIBRO+COLONO		1	3300			3 300,00
Sous Total						3 300,00
TOTAL PARTIE CLINIQUE						3 300,00
TOTAL GENERAL						3 300,00

Arrêtée le présente Devis à la somme de : TROIS MILLE TROIS CENTS DIRHAMS

NB:

279, Bd. Chefchaouni Ain Sebaa
INPE : 0900063272
HOPITAL PRIVE DE CASABLANCA
AIN SEBAA
SERVICE PRISE EN CHARGE

279, Bd. Chefchaouni Ain Sebaa
INPE : 0900063272
HOPITAL PRIVE DE CASABLANCA
AIN SEBAA
SERVICE PRISE EN CHARGE

Dr. A. SEMMAR
GASTRO-ENTEROLOGUE

IDIMERZOUKIIDRISS:
[MOHAMED]

YJ

:F11

15-SEP-20
09:57:04

24/24
13Hz

24/24
13Hz

3.5M S-H
DUA: 69%
GA: **w*d



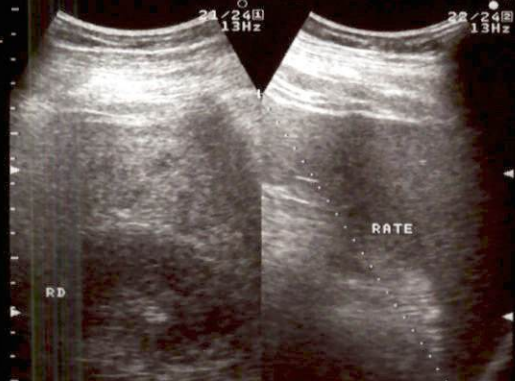

MEASUREMENT R17 [C4] C4 +DIST 15.0cm
B-1 Data DIST. GS CRL. EPD 6
Clear Tokyo U Tokyo U Tokyo U Next
Page

Dr. A. SEMMAR
GASTRO-ENTEROLOGUE

IDIMERZOUKIIDRISS:
[MOHAMED]

YJ

:F11

15-SEP-20
09:53:07

28/24
13Hz

24/24
13Hz

3.5M S-H
DUA: 69%
GA: **w*d



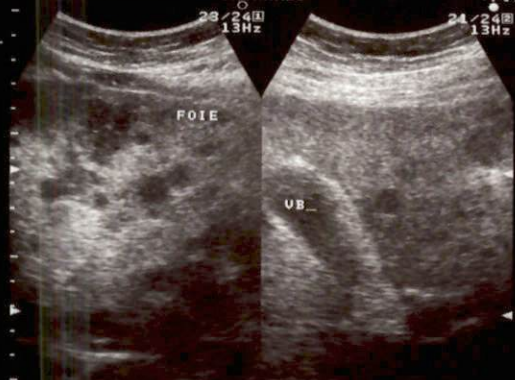

R17 [C4] C4 R17 [C4] C4
2: OBST

Dr. A. SEMMAR
GASTRO-ENTEROLOGUE

IDIMERZOUKIIDRISS:
[MOHAMED]

YJ

:F11

15-SEP-20
09:48:47

18/24
13Hz

20/24
13Hz

3.5M S-H
DUA: 69%
GA: **w*d



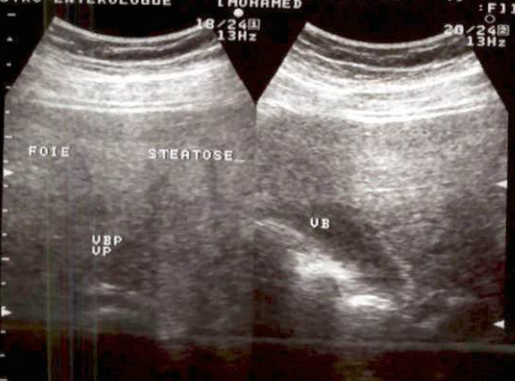

R17 [C4] C4 R17 [C4] C4
2: OBST