

# RECOMMANDATIONS IMPORTANTES A LIRE POUR TIVR LES REMBOURSEMENTS ET EVITER LES REJETS

## Informations générales :

Le cadre réservé à l'adhérent doit être dûment renseigné.

Le cadre réservé au médecin doit être renseigné par le praticien lui-même notamment la nature de la maladie.

La validité de la feuille de soins est limitée à 3 mois à compter de la première consultation.

L'entente préalable est exigée pour toute hospitalisation médicale, chirurgicale, soins dentaires spéciaux, extractions multiples, parodontie orthodontie, prothèses dentaires, prothèses auditives ou orthopédiques ainsi que pour tous les actes effectués en série.

En cas d'accident, une déclaration précisant les causes et circonstances de l'accident est à joindre à la feuille de soins.

## Pharmacie :

Les vignettes des médicaments doivent être obligatoirement jointes aux ordonnances.

Pour les médicaments sans vignettes une facture de la pharmacie doit être jointe.

## Médecine et Biologie :

La facture ainsi qu'une copie des résultats des analyses ou du compte rendu (sous pli confidentiel) doivent être jointes à l'ordonnance médicale pour toute demande de remboursement.

Un pli confidentiel du médecin prescripteur des analyses ou radios peut être demandé par le médecin conseil de la mutuelle.

## Optique :

L'ordonnance du médecin prescripteur et la facture de l'opticien sont à joindre à la feuille de soins.

## Éducation :

L'entente préalable renseignée par le médecin prescripteur est exigée avant le début des séances de rééducations.

Pour le remboursement, la facture et le calendrier des séances effectuées sont à joindre à la feuille de soins.

## Dentaire :

En cas de prothèses ou de traitement canalaires, l'accord préalable renseigné sur la feuille de soins est obligatoire avant le début de traitement.

La facture doit être jointe à la feuille de soins pour toute demande de remboursement.

La radio-après soins est obligatoire en cas de prothèses ou de traitement canalaires.

## Maladie et Affection Longue Durée ALD et ALC :

La déclaration de maladie chronique doit être renseignée par le médecin prescripteur et renouvelée tous les 6 mois.

## Adresses Mails utiles

- Réclamation : contact@mupras.com
- Prise en charge : pec@mupras.com
- Adhésion et changement de statut : adhesion@mupras.com

La MUPRAS garantit le respect de la loi n° 09-08 relative à la protection des personnes physiques à l'égard du traitement des données à caractère personnel.

N° P19- 053562

ND: 43787

Optique

Autres

Maladie

Dentaire

Cadre réservé à l'adhérent (e)

Matricule : 2279

Société : RAM

Actif

Pensionné(e)

Autre

Nom & Prénom :

BENMAKHLOUF Rachid

Date de naissance :

29/03/54

Adresse :

294 AMELIAS 2 N°Khalid 11 TAXA 00

Tél. : 0661311629

Total des frais engagés = 2058 Dhs

Cadre réservé au Médecin

Cachet du médecin :



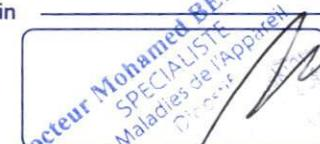

Date de consultation : 12/09/2020

Nom et prénom du malade : BENMAKHLOUF Rachid Age: 66 ans

Lien de parenté :

Lui-même

Conjoint

Enfant

Nature de la maladie :

Douleurs Abdominales

En cas d'accident préciser les causes et circonstances :

Dans le cas où la maladie aurait un caractère confidentiel, communiquer les renseignements sous pli confidentiel à l'attention du médecin conseil de la Mutuelle.

J'atteste sur l'honneur l'exactitude des renseignements portés sur la présente déclaration. Je déclare avoir pris connaissance de la clause relative à la protection des données personnelles.

Fait à :

Le : 23/09/2020

Signature de l'adhérent(e) :



#### **RELEVE DES FRAIS ET HONORAIRES**

Dates des Actes	Natures des Actes	Nombre et Coefficient	Montant, détaillé des Honoraires	Cachet et signature du Médecin attestant le Paiement des Actes
12 09 2010	Ca	740	300 DH 456 DH	Docteur Mohamed SEDRAI des Maladies de l'Appareil Génital et de l'Urologie SÉNNAI
13/09/2010	G	Ca		

## **EXECUTION DES ORDONNANCES**

Cachet du Pharmacien	Date	Montant de la Facture
Pharmacie Al Mawaleh Dr. Hassan Saghir	12/09/20	278,00
Dr. Abdou Hassesse Madi	17/09/20	831,40
Dr. Abdou Bounou Madi	17/09/20	199,90

#### **ANALYSES - RADIOGRAPHIES**

Cachet et signature du Laboratoire et du Radiologue	Date	Désignation des Cœfficients	Montant des Honoraires

#### AUXILIAIRES MEDICAUX

#### **RELEVE DES FRAIS ET HONORAIRES**

Le praticien est prié de préciser la dent traitée, l'acte pratiqué en indiquant la nature des soins.

### **Important :**

Veuillez joindre les radiographies en cas de prothèses ou de traitement canalaires, ainsi que le bilan d

SOINS DENTAIRES	Dents Traitées	Nature des Soins	Coefficient													
				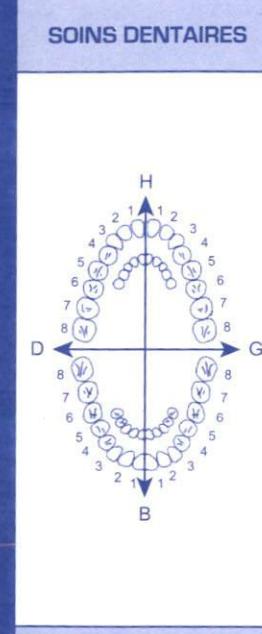 COEFFICIENT DES TRAVAUX												
				MONTANTS DES SOINS												
				DEBUT D'EXECUTION												
				FIN D'EXECUTION												
O.D.F PROTHESES DENTAIRES	DETERMINATION DU COEFFICIENT MASTICATOIRE			Coefficient DES TRAVAUX												
	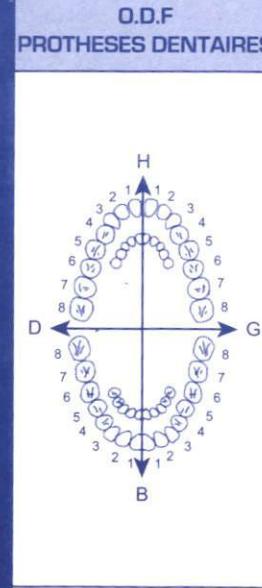 <table border="1" style="margin-left: auto; margin-right: auto;"> <tr> <td style="text-align: center;">H</td> <td style="text-align: center;">25533412</td> <td style="text-align: center;">21433552</td> </tr> <tr> <td style="text-align: center;">D</td> <td style="text-align: center;">00000000</td> <td style="text-align: center;">00000000</td> </tr> <tr> <td style="text-align: center;">B</td> <td style="text-align: center;">35533411</td> <td style="text-align: center;">11433553</td> </tr> <tr> <td style="text-align: center;">G</td> <td colspan="2"></td> </tr> </table> <p>[Création, remont, adjonction] Fonctionnel, Thérapeutique, nécessaire à la profession</p>			H	25533412	21433552	D	00000000	00000000	B	35533411	11433553	G			MONTANTS DES SOINS
H	25533412	21433552														
D	00000000	00000000														
B	35533411	11433553														
G																
				DATE DU DEVIS												
				DATE DE L'EXECUTION												

# Dr Mohamed BENNANI

Diplômé de Besançon - France

Spécialiste des Maladies de l'Appareil Digestif

(Foie - Estomac - Intestins)

Fibroscopie Digestive

Diplômé d'Echographie de Strasbourg

Attestation de Proctologie de Paris

(Hémorroïdes - Fissures - Fistules Anales)

Ancien Attaché des Hôpitaux de France

Membre de la Société Nationale Française de Gastro-Entérologie SNFGE

Membre de la Société Française d'Endoscopie Digestive SFED

Membre de la Société Européenne d'Endoscopie Digestive ESGE

Membre de la Société Nationale Française de Colo-proctologie SNFCP

الدكتور محمد بناني

خريج كلية الطب ببوزنون فرنسا

اختصاصي في أمراض الجهاز الهضمي - التقطير الداخلي

حاائز على شهادة الفحص بالأشعة مافق الصوتية

بكليه الطب بستراسبورغ

حاائز على شهادة أمراض البواسير بباريس

ملحق سابقاً بمستشفيات فرنسا

عضو في الجمعية الفرنسية لأمراض الجهاز الهضمي

عضو في الجمعية الفرنسية للتقطير الباطني

عضو في الجمعية الأوروبية للتقطير الباطني

عضو في الجمعية الوطنية الفرنسية لطب المستقيم

Maphar  
Km 10, Route Côtier 111.  
Q1 Zenata Ain sebaa Casablanca  
Tiorfan 100 mg gélule b20  
P.P.V : 106,50 DH  
6 118001 184903

12 SEP. 2020

Dr. M. BENNANI Lille

Algeria.

106,50 x 2

~~2 Tios�ا جل~~



جهاز خلايا

2 Filtrum CP



27801.116 cutee 2 م

cutee 2 م

~~libre CP~~

2 م

2 م

Batch:  
Mfg. date:  
Exp. date:  
PPC:  
65.00 Dhs

Pharmacie AL MAWLID  
Angle Rue Ibnou Katir  
et Abou Hassan Saghir  
Casablanca 10123, 17.06

kg

m

N.

Docteur Mohamed BENNANI  
SPECIALISTE  
des Maladies de l'Appareil  
Digestif  
Talbot 10  
Casablanca

47, Bd Rahal El Meskini - Casablanca - Tél/Fax : 05 22 31 47 42

شارع رحال المسكيني - الدار البيضاء - الهاتف/الفاكس : 05 22 31 47 42



تيورفان®  
مع راسيكادوترييل

TIORFAN®  
100 mg Racécadotril

Boîte de 20 Gélules  
عليه من 20 كبسولة

20 gélules  
كبسولة 20



حصة رقم / Lot : SX557  
صنع في / Fab : 02/2019  
 صالح إلى / Pér : 01/2022



**REGIME SANS RESIDUS**

**ORIENTER L'ALIMENTATION SUR :**

- POTAGES : Crème de céréales, bouillon dégraissés (riz, pâtes.)
- VIANDES GRILLES: Toutes les morceaux maigres de veau, bœuf, cheval, volaille, lapin, gigot d'agneau, jambon cuit.
- POISSONS : Poissons Blancs maigres grillés ou au four.
- ŒUFS durs.
- FROMAGES : A pâte dure (gruyère, parmesan, Pyrénées) ou en portions, fromage frais.
- PAIN BLANC : peu croustillant, biscuits.
- CEREALES : pâtes, riz, semoule, vermicelles et spaghetti au beurre.
- DESSERTS : Desserts lactés (flan, yaourt), Brioche, croissants.
- PRODUITS SUCRES : Sucres, miel, gelée de fruits.
- BOISSONS : Eau, thé, infusion de verveine, café léger, chicorée, sirop de fruit.
- BOIRE beaucoup d'eau non gazeuse au moins 1.5 l d'eau par jour.

**PREPARATION COLIQUE**

La veille de la coloscopie à partir de 10 h jusqu'à 21 H.

- ✓ 1122  
✓ 45H  
✓ 130  
  
-FORTRANS sachet : 1 boite  
DUPHALAC sirop : 1 boite  
-CONTALAX cp : 2-2-2/j



**4 LITRES A BOIRE EN TOTALITE :**

**PRENDRE DE 10 H J'USQUA 12 H :**

1 LITRE D'EAU + 1 SACHET DE FORTRANS + 1/4 DE SIROP DU DUPHALAC  
ENTRE 12 H ET 13 H RIEN

**PRENDRE DE 13 H J'USQUA 15 H :**

1 LITRE D'EAU + 1 SACHET DE FORTRANS + 1/4 DE SIROP DU DUPHALAC  
ENTRE 15 H ET 16 H RIEN

**PRENDRE DE 16 H J'USQUA 20 H :**

2 LITRES D'EAU + 2 SACHETS DE FORTRANS + 1/2 DE SIROP DU DUPHALAC  
JEUNE A PARTIR DE 21 H

maphar  
Z. Zenata Ain Sebat Casablanca, Maroc  
FORTRANS SAC B4  
P.P.V. : 142,20 DH  
  
6118001181209

DUPHALAC 66,5%  
SOL BUV 200 ML  
P.P.V. : 45DH40  
6 118000 010494

12,30



# الدكتور محمد بناني

**Dr Mohamed BENNANI**

Diplômé de Besançon - France

Spécialiste des Maladies de l'Appareil Digestif

(Foie - Estomac - Intestins)

Fibroscopie Digestive

Diplômé d'Echographie de Strasbourg

Attestation de Proctologie de Paris

(Hémorroïdes - Fissures - Fistules Anales)

Ancien Attaché des Hôpitaux de France

Membre de la Société Nationale Française de Gastro-Entérologie SNFGE

Membre de la Société Française d'Endoscopie Digestive SFED

Membre de la Société Européenne d'Endoscopie Digestive ESGE

Membre de la Société Nationale Française de Colo-proctologie SNFCP

خريج كلية الطب ببوزنسون فرنسا

اختصاصي في أمراض الجهاز الهضمي - التنظير الداخلي

حاائز على شهادة الفحص بالأشعة مافوق الصوتية

بكلية الطب بستراسبورغ

حاائز على شهادة أمراض البواسير بباريس

ملحق سابقًا بمستشفيات فرنسا

عضو في الجمعية الفرنسية لأمراض الجهاز الهضمي

عضو في الجمعية الفرنسية للتنظير الباطني

عضو في الجمعية الأوروبية للتنظير الباطني

عضو في الجمعية الوطنية الفرنسية لطب المستقيم

17 SEP. 2020

Q. Bowel habit

useful

PPV: 34DH40  
PER: 10/22  
LOT: I2336

Maphar  
Km 10, Route Côtier 111, O  
Q1 Zenata Ain sebaa Casablanca  
Tiorfan 100 mg gélule b20  
P.P.V.: 106,50 DH  
6 118001 184903

(2M)

106,50  
x2

st Tiorfan fil



Maphar  
Km 10, Route Côtier 111, O  
Q1 Zenata Ain sebaa Casablanca  
Tiorfan 100 mg gélule b1  
Batch: Mfg date:  
P.P.V.: 106,50 DH Exp date:  
6 118001 18490 P.P.V.  
65.00 Dhs

(2M)

65,00  
x1

et Filum ap

SMECTA ORANGE VANILLE  
3G SACHET B30  
P.P.V.: 52DH40  
6 118000 011460

(2M)

50,40  
x3

10g x 36  
Mesgl/ qd(30cp)



SMECTA ORANGE VANILLE  
3G SACHET B30  
P.P.V.: 52DH40  
6 118000 011460

(2M)

52,40  
x3

1 week



SMECTA ORANGE VANILLE  
3G SACHET B30  
P.P.V.: 52DH40  
6 118000 011460

(2M)

265,00  
x1

Alfberex fil



SMECTA ORANGE VANILLE  
3G SACHET B30  
P.P.V.: 52DH40  
6 118000 011460

(2M)

83,40

100 8

1/4 ml nlg

PPV: 50DH40  
PER: 05/23  
LOT: J1426

Docteur Mohamed BENNAI  
Spécialiste des Maladies de l'Appareil Digestif

PPV: 50DH40  
PER: 05/23  
LOT: J1426

47, Bd Rahal El Meskini - Casablanca - Tél/Fax : 05 22 31 47 42

05 22 31 47 42 , شارع رحال المسكيني - الدار البيضاء - الهاتف/الفاكس :

17 SEP. 2020

Q.57ew mwttauf RACHID

Absqueur felsle + frqns

2 Jeau 2 8h30 -

Docteur Mohamed BENNANI  
SPECIALISTE  
des Maladies de l'Appareil  
Digestif  
Ramat Aliveskini



090004029

شارع سيدى عبد الرحمن، زاوية زنقة سحلماسة، حي الهناء، الدار البيضاء، المغرب  
Bd. Sidi Abderrahmane, Angle rue de Sijlmasa, Hay El Hana, Casablanca - Maroc  
(+212) 5 22 39 69 60 (+212) 5 22 39 71 19

IF : 02220475  
TP : 34810535  
CNSS : 2343333  
RC : 341051  
ICE : 001638895000071

Membre du  
réseau de  
cliniques

Oncorad  
Groupe

**DOCTEUR MOHAMED BENNANI**  
**SPECIALISTE**  
**HEPATO-GASTRO-ENTEROLOGUE**  
**ET PROCTOLOGUE**  
47, Bd.Rahal El Meskini  
Tel : 0522 31 4742 CASABLANCA

FACTURE *de logis*

NOM: BenMAKHLOUF RACHID

CONSULTAION SPECIALISTE C2 300 DH

ECHOGRAPHIE ABDOMINO PELVIENNE

Z40 450 DH

---

TOTAL 750 DH

ARRETER LA PRESENTE FACTURE A LA SOMME DE SEPT  
CENT CINQUANTE DIRHAMS.

Docteur Mohamed BENNANI  
SPECIALISTE  
des Maladies de l'Appareil  
Digestif et du Foie  
47, Bd.Rahal El Meskini  
Casablanca

# Dr Mohamed BENNANI

Diplômé de Besançon - France

Spécialiste des Maladies de l'Appareil Digestif  
(Foie - Estomac - Intestins)

Fibroscopie Digestive

Diplômé d'Echographie de Strasbourg

Attestation de Proctologie de Paris  
(Hémorroïdes - Fissures - Fistules Anales)

Ancien Attaché des Hôpitaux de France

Membre de la Société Nationale Française de Gastro-Entérologie SNFGE

Membre de la Société Française d'Endoscopie Digestive SFED

Membre de la Société Européenne d'Endoscopie Digestive ESGE

Membre de la Société Nationale Française de Colo-proctologie SNFCP

# الدكتور محمد بناني

خريج كلية الطب ببوزنسون فرنسا

اختصاصي في أمراض الجهاز الهضمي - التقطير الداخلي

حاائز على شهادة الفحص بالأشعة مأ فوق الصوتية

بكية الطب بستراتسبورغ

حاائز على شهادة أمراض البواسير بباريس

ملحق سابقًا بمستشفيات فرنسا

عضو في الجمعية الفرنسية لأمراض الجهاز الهضمي

عضو في الجمعية الفرنسية للتقطير الباطني

عضو في الجمعية الأوروبية للتقطير الباطني

عضو في الجمعية الوطنية الفرنسية لطب المستقيم



NOM : MR BENMAKHOUF RACHID

## C/R D'ECHOGRAPHIE ABDOMINOPELVienne

Coupes réalisées par voie intercostale à cause du masque gazeux.

Le foie de volume normal, de contours réguliers et d'échostructure homogène sans anomalie focale circonscrite intraparenchymateuse décelable hormis quelques calcifications banales.

Absence d'anomalie de calibre ou de trajet des structures veineuses portales et sus hépatique.

La vésicule biliaire de taille normale, à contenu anéchogène et à paroi fine.

Le pancréas non vu dans sa totalité car interposition gazeuse .Il en est de même pour la région mésocolique.

La rate est homogène , de taille normale .

Les deux reins sont de taille normale , de situation normale ,avec une bonne différenciation cortico-médullaire sans dilatation pyélo-calicielle .

la vessie présente des contours réguliers et une paroi fine.

Absence de masse ou de collection anormale visible notamment au niveau de la fosse iliaque droite.

Météorisme colique diffus sans épaisseissement pariétal .

-C/C : METEORISME ABDOMINAL DIFFUS AVEC DISCRET OEDEME DE LA PAROI GASTRIQUE..

Docteur Mohamed BENNANI  
SPECIALISTE  
des Maladies de l'Appareil  
Digestif  
Rahal El Meskini  
Casablanca

**DR. MOHAMED BENNANI**

Diplômé de la faculté de Médecine  
De BESANÇON – France

SPECIALISTE  
Des Maladies de l'Appareil Digestif

Docteur Mohamed BENNANI  
SPECIALISTE  
Des Maladies de l'Appareil Digestif

12/09/2020

**MR BENMAKHOUF RACHID**  
**ECHOGRAPHIE ABDOMINO-PELVienne**

