

RECOMMANDATIONS IMPORTANTES A LIRE POUR ACTIVER LES REMBOURSEMENTS ET EVITER LES REJETS

Conditions générales :

Le cadre réservé à l'adhérent doit être dûment renseigné.
Le cadre réservé au médecin doit être renseigné par le praticien lui-même notamment la nature de la maladie.
La validité de la feuille de soins est limitée à 3 mois à compter de la première consultation.
L'entente préalable est exigée pour toute hospitalisation médicale, chirurgicale, soins dentaires spéciaux, extractions multiples, parodontie orthodontie, prothèses dentaires, prothèses auditives ou orthopédiques ainsi que pour tous les actes effectués en série.
En cas d'accident, une déclaration précisant les causes et circonstances de l'accident est à joindre à la feuille de soins.

Pharmacie :

Les vignettes des médicaments doivent être obligatoirement jointes aux ordonnances.
Pour les médicaments sans vignettes une facture de la pharmacie doit être jointe.

Radiologie et Biologie :

La facture ainsi qu'une copie des résultats des analyses ou du compte rendu (sous pli confidentiel) doivent être jointes à l'ordonnance médicale pour toute demande de remboursement.
Un pli confidentiel du médecin prescripteur des analyses ou radios peut être demandé par le médecin conseil de la mutuelle.

Optique :

L'ordonnance du médecin prescripteur et la facture de l'opticien sont à joindre à la feuille de soins.

Rééducation :

L'entente préalable renseignée par le médecin prescripteur est exigée avant le début des séances de rééducations.

Pour le remboursement, la facture et le calendrier des séances effectuées sont à joindre à la feuille de soins.

Dentaire :

En cas de prothèses ou de traitement canaux, l'accord préalable renseigné sur la feuille de soins est obligatoire avant le début de traitement.

La facture doit être jointe à la feuille de soins pour toute demande de remboursement.

La radio-après soins est obligatoire en cas de prothèses ou de traitement canaux.

Maladie et Affection Longue Durée ALD et ALC :

La déclaration de maladie chronique doit être renseignée par le médecin prescripteur et renouvelée tous les 6 mois.

Adresses Mails utiles

Réclamation : contact@mupras.com
Prise en charge : pec@mupras.com
Adhésion et changement de statut : adhesion@mupras.com

MUPRAS garantit le respect de la loi n° 09-08 relative à la protection des personnes physiques à l'égard du traitement des données à caractère personnel.

MUPRAS : Centre Allal Ben Abdellah - 6ème Etage Angle Rue Mohamed Fakir et Rue Allal Ben Abdellah - Quartier de l'Horloge
Casablanca 20000 - Tél. : 05 22 20 45 45 (L.G.) - Fax : 05 22 22 78 18 - www.mupras.com



Déclaration de Maladie

N° P19- 060285

ND: 45636

☒ Maladie

☐ Dentaire

☐ Optique

☐ Autres

Cadre réservé à l'adhérent (e)

Matricule : 1776 Société :

☐ Actif ☐ Pensionné(e) ☐ Autre :

Nom & Prénom : Zouggari R.A.D.I.A

Date de naissance :

Adresse :

Tél : 0661200384 Total des frais engagés : Dhs

Cadre réservé au Médecin

Cachet du médecin :

Dr. H. BEN CHIKHI
Dermatologie - Gynécologie
Angle Bd. 2 Mars et Rue Amsterdam
Casablanca - Tél : +212 05 22 85 00 00

Date de consultation : 14/10/20

Nom et prénom du malade : Zouggari Radia Age :

Lien de parenté : ☐ Lui-même ☐ Conjoint ☐ Enfant

Nature de la maladie : Dermatologie

En cas d'accident préciser les causes et circonstances :

Dans le cas où la maladie aurait un caractère confidentiel, communiquer les renseignements sous pli confidentiel à l'attention du médecin conseil de la Mutuelle.

J'atteste sur l'honneur l'exactitude des renseignements portés sur la présente déclaration. Je déclare avoir pris connaissance de la clause relative à la protection des données personnelles.

Fait à : Le : / /

Signature de l'adhérent(e) :

RELEVÉ DES FRAIS ET HONORAIRES

Dates des Actes	Natures des Actes	Nombre et Coefficient	Montant détaillé des Honoraires	Cachet et signature du Médecin attestant le Paiement des Actes
14/10/20	10		30	Pr. H. BENCHIKHI Dermatologie - Vénérologie Angle Bd. 2 Mars et Rue Amsterdam Casablanca - Tél.: +212 05 22 85 00 00
20/10/20	deux 3000es ok		200	
EXÉCUTION DES ORDONNANCES				
Cachet du Pharmacien ou du Fournisseur	Date		Montant de la Facture	

ANALYSES - RADIOGRAPHIES

Cachet et signature du Laboratoire et du Radiologue	Date	Désignation des Coefficients	Montant des Honoraires
	20/10/2020	P 727	800,00 DA

AUXILIAIRES MEDICAUX

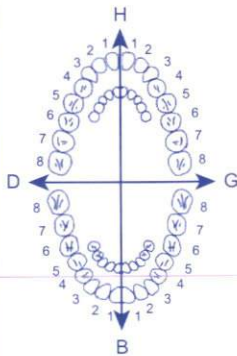
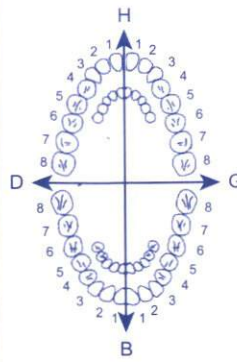
Cachet et signature du Praticien	Date des Soins	Nombre				Montant détaillé des Honoraires
		A M	P C	I M	I V	

RELEVÉ DES FRAIS ET HONORAIRES

Le praticien est prié de préciser la dent traitée, l'acte pratiqué en indiquant la nature des soins.

Important :

Veuillez joindre les radiographies en cas de prothèses ou de traitement canalaires, ainsi que le bilan de l'

SOINS DENTAIRES	Dents Traitées	Nature des Soins	Coefficient															
				COEFFICIENT DES TRAVAUX														
				MONTANTS DES SOINS														
				DEBUT D'EXECUTION														
				FIN D'EXECUTION														
O.D.F PROTHESES DENTAIRES	DETERMINATION DU COEFFICIENT MASTICATOIRE																	
	<table><tr><td colspan="2">H</td></tr><tr><td>25533412</td><td>21433552</td></tr><tr><td>00000000</td><td>00000000</td></tr><tr><td>D</td><td>G</td></tr><tr><td>00000000</td><td>00000000</td></tr><tr><td>35533411</td><td>11433553</td></tr><tr><td colspan="2">B</td></tr></table>			H		25533412	21433552	00000000	00000000	D	G	00000000	00000000	35533411	11433553	B		COEFFICIENT DES TRAVAUX
	H																	
	25533412	21433552																
	00000000	00000000																
	D	G																
	00000000	00000000																
	35533411	11433553																
	B																	
	[Création, remont, adjonction] Fonctionnel, Thérapeutique, nécessaire à la profession			MONTANTS DES SOINS														
				DATE DU DEVIS														
			DATE DE L'EXECUTION															

VISA ET CACHET DU PRATICIEN ATTESTANT LE DEVIS

VISA ET CACHET DU PRATICIEN ATTESTANT L'EXECUTION

Pr. H. BENCHIKHI

Dermatologie - Vénérologie

Ex Chef de service au CHU Ibn Rochd

Ex Enseignante à la Faculté de Médecine de Casablanca

أستاذة حكيمة بنشيكحي

الأمراض الجلدية و التناسلية

رئيسة سابقة لقسم أمراض الجلد بمستشفى ابن رشد بالدار البيضاء

أستاذة سابقة بكلية الطب بالدار البيضاء

Casablanca, le 20/10/20

Mme ZOUGGAR I Rachid

Les honoraires de deux
biopsies sont : huit cents
Dakhems

(800
0H)

Pr. H. BENCHIKHI

Dermatologie - Vénérologie
Angle Bd. 2 Mars et Rue Amsterdam
Casablanca - Tél: 4212 05 22 85 00 00

Spécialités

Dermato-Allergologie
Maladies Vénériennes
Dermatologie esthétique
Laser cutané

Cabinet privé

Résidence Amsterdam
Angle Bd 2 Mars et Rue Amsterdam
Casablanca (au-dessus de Mc Donald's)
☎ 05 22 85 00 00 / 05 22 80 02 02

I.C.E.: 001809642000021 - INPE : 091028167

Pr. H. BENCHIKHI

Dermatologie - Vénérologie

Ex Chef de service au CHU Ibn Rochd

Ex Enseignante à la Faculté de Médecine de Casablanca

أستاذة حكيمة بنشيكحي

الأمراض الجلدية و التناسلية

رئيسة سابقة لقسم أمراض الجلد بمستشفى الحسن الثاني بالدار البيضاء

أستاذة سابقة بكلية الطب بالدار البيضاء

Pr. H. BENCHIKHI
Dermatologie - Vénérologie
Angle Bd. 2 Mars et Rue Amsterdam
Casablanca - Tél: +212 05 22 85 00 00
Octobre 2020

CERTIFICAT MEDICAL

Je soussignée, Pr H. BENCHIKHI, certifie que

Madame Radia ZOUGGARI

né(e) le 17.06.1949 a bénéficié ce jour de deux biopsies cutanées de la
joue droite.

Certificat délivré pour servir et valoir ce que de droit.

Pr. H. BENCHIKHI

Dermatologie - Vénérologie

Angle Bd. 2 Mars et Rue Amsterdam

Casablanca - Tél: +212 05 22 85 00 00

Spécialités

Dermato-Allergologie
Maladies Vénériennes
Dermatologie esthétique
Laser cutané

Cabinet privé

Résidence Amsterdam
Angle Bd 2 Mars et Rue Amsterdam
Casablanca (au-dessus de Mc Donald's)
☎ 05 22 85 00 00 / 05 22 80 02 02
I.C.E.: 001809642000021 - INPE : 091028167

Dr. Abdelmajid RIFKI

Anatomo-cytopathologiste
Diplômé de l'Académie de Lyon
Ex. enseignant à la Faculté
de Médecine de Casablanca



Pr. Soumaya ZAMIATI

Anatomo-cytopathologiste
Ex. enseignante à la Faculté
de Médecine de Casablanca

مختبر التشريح الدقيق ابن النفيس

CENTRE DE PATHOLOGIE IBN ENNAFIS

20/10/2020

DEMANDE D'EXAMEN ANATOMOPATHOLOGIQUE

De la part du Docteur :

Nom et prénom : **BOUGGARZ Radia** Age : **71**

Date du prélèvement : **2 Oct 2020** Réf. antérieure :

Siège et nature du prélèvement : **Peau**

Renseignements cliniques :

lésion pigmentée de la
joue gauche dès l'âge de 18
apparition d'une lésion
verruqueuse ① **Kératose actinique**
et lentigo ② **Noeud lentigineux**

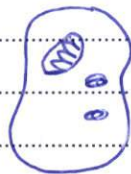

Cytologie :

- Frottis : Vagin ☐ Exocol ☐ Endocol ☐ Endometre ☐

- Date des dernières règles :

- Autres : Ponction ☐ Liquide ☐

- Traitements éventuels :

Date :

2 Oct 2020

Pr. H. BENCHIKHI
Dermatologie - Vénérologie
Signature :

Dr. Abdelmajid RIFKI

Anatomo-cytopathologiste
Diplômé de l'Académie de Lyon
Ex. enseignant à la Faculté
de Médecine de Casablanca



Pr. Soumaya ZAMIATI

Anatomo-cytopathologiste
Ex. enseignante à la Faculté
de Médecine de Casablanca

مختبر التشريح الدقيق ابن النفيس

CENTRE DE PATHOLOGIE IBN ENNAFIS

Casablanca le 20/10/2020

FACTURE : 2020/2759

Patient(e) : Mme Radia ZOUGGARI

Code patient : 204/262

Référence : 204AR319

Reçu le : 20/10/2020

Cotation : P727

Montant : 800 DHS

Facture arrêtée à la somme **HUIT CENTS DIRHAMS.**

Dr. A. RIFKI

ICE : 001808260000087

INPE : 91120584

INPE du Laboratoire : 093002954

CENTRE DE PATHOLOGIE
IBN ENNAFIS
Dr. Abdelmajid RIFKI
11, Rue Lieutenant BERGE
Tél: 0522.20.23.02 - Casablanca



Reçu le : 20/10/2020

Edité le : 23/10/2020

Notre réf : 204AR319

Prescripteur : Pr. BENCHIKHI

Patient(e) : Mme Radia ZOUGGARI

Organe : Peau

(Lésion pigmentée de la joue gauche depuis Mars 2018 –
Apparition de lésion verruqueuse et lentigine)

COMPTE RENDU ANATOMOPATHOLOGIQUE

I – Kératose séborrhéique

Lambeau cutané 0,7x0,4cm centré par une lésion brunâtre de 0,6x0,4cm incluse en totalité.

L'examen microscopique montre une lésion épidermique faite d'une acanthose, d'une papillomatose et d'une hyperkératose ortho-kératosique.

Les cellules malpighiennes ont un cytoplasme peu abondant basophile et un noyau arrondi muni d'une chromatine dense et d'un petit nucléole. Il n'y a ni atypies, ni mitoses.

La couche basale épidermique est hyperpigmentée.

Le derme sous-jacent est fibreux et congestif renfermant un discret infiltrat inflammatoire mononucléé. Une limite latérale passe à ras. Les autres limites passent en zone saine.

II – Naevus ? lentigine ?

Lambeau cutané 0,4x0,2cm centré par une lésion brunâtre de 0,2x0,1cm incluse en totalité.

L'examen microscopique montre un naevus épidermique d'exérèse complète.

Conclusion

- Naevus épidermiques verruqueux (2) ;
- Absence de malignité.

CENTRE DE PATHOLOGIE
IBN ENNAFIS
Dr. Abdelmajid RIFKI
11, Rue Lieutenant Berge
Tél: 0522 20 23 02 - Casablanca

Dr A. RIFKI

Dr. Abdelmajid RIFKI

Anatomo-cytopathologiste
Diplômé de l'Académie de Lyon
Ex. enseignant à la Faculté
de Médecine de Casablanca



مختبر التشريح الدقيق ابن النفيس
CENTRE DE PATHOLOGIE IBN ENNAFIS

Pr. Soumaya ZAMIATI

Anatomo-cytopathologiste
Ex. enseignante à la Faculté
de Médecine de Casablanca

Reçu le : **20/10/2020**

Edité le : **23/10/2020**

Notre réf : **204AR319**

Prescripteur : **Pr. BENCHIKHI**

Patient(e) : **Mme Radia ZOUGGARI**

Organe : **Peau**

(Lésion pigmentée de la joue gauche depuis Mars 2018 –
Apparition de lésion verruqueuse et lentigine)

COMPTE RENDU ANATOMOPATHOLOGIQUE

I – Kératose séborrhéique

Lambeau cutané 0,7x0,4cm centré par une lésion brunâtre de 0,6x0,4cm incluse en totalité.

L'examen microscopique montre une lésion épidermique faite d'une acanthose, d'une papillomatose et d'une hyperkératose ortho-kératosique.

Les cellules malpighiennes ont un cytoplasme peu abondant basophile et un noyau arrondi muni d'une chromatine dense et d'un petit nucléole. Il n'y a ni atypies, ni mitoses.

La couche basale épidermique est hyperpigmentée.

Le derme sous-jacent est fibreux et congestif renfermant un discret infiltrat inflammatoire mononucléé. Une limite latérale passe à ras. Les autres limites passent en zone saine.

II – Naevus ? lentigine ?

Lambeau cutané 0,4x0,2cm centré par une lésion brunâtre de 0,2x0,1cm incluse en totalité.

L'examen microscopique montre un naevus épidermique d'exérèse complète.

Conclusion

- Naevus épidermiques verruqueux (2) :
- Absence de malignité.

Dr. A. RIFKI
CENTRE DE PATHOLOGIE
IBN ENNAFIS
Dr. Abdelmajid RIFKI
11, Rue Lieutenant BERGE
Tél: 0522 20 23 02 - Casablanca