

RECOMMANDATIONS IMPORTANTES A LIRE POUR ACTIVER LES REMBOURSEMENTS ET EVITER LES REJETS

Conditions générales :

- Le cadre réservé à l'adhérent doit être dûment renseigné.
- Le cadre réservé au médecin doit être renseigné par le praticien lui-même notamment la nature de la maladie.
- La validité de la feuille de soins est limitée à 3 mois à compter de la première consultation.
- L'entente préalable est exigée pour toute hospitalisation médicale, chirurgicale, soins dentaires spéciaux, extractions multiples, parodontie orthodontie, prothèses dentaires, prothèses auditives ou orthopédiques ainsi que pour tous les actes effectués en série.
- En cas d'accident, une déclaration précisant les causes et circonstances de l'accident est à joindre à la feuille de soins.

Pharmacie :

- Les vignettes des médicaments doivent être obligatoirement jointes aux ordonnances.
- Pour les médicaments sans vignettes une facture de la pharmacie doit être jointe.

Radiologie et Biologie :

- La facture ainsi qu'une copie des résultats des analyses ou du compte rendu (sous pli confidentiel) doivent être jointes à l'ordonnance médicale pour toute demande de remboursement.
- Un pli confidentiel du médecin prescripteur des analyses ou radios peut être demandé par le médecin conseil de la mutuelle.

Optique :

- L'ordonnance du médecin prescripteur et la facture de l'opticien sont à joindre à la feuille de soins.

Rééducation :

- L'entente préalable renseignée par le médecin prescripteur est exigée avant le début des séances de rééducations.
- Pour le remboursement, la facture et le calendrier des séances effectuées sont à joindre à la feuille de soins.

Dentaire :

- En cas de prothèses ou de traitement canaux, l'accord préalable renseigné sur la feuille de soins est obligatoire avant le début de traitement.
- La facture doit être jointe à la feuille de soins pour toute demande de remboursement.
- La radio-après soins est obligatoire en cas de prothèses ou de traitement canaux.

Maladie et Affection Longue Durée ALD et ALC :

- La déclaration de maladie chronique doit être renseignée par le médecin prescripteur et renouvelée tous les 6 mois.

Adresses Mails utiles

- 0 Réclamation : contact@mupras.com
- 0 Prise en charge : pec@mupras.com
- 0 Adhésion et changement de statut : adhesion@mupras.com

La MUPRAS garantit le respect de la loi n° 09-08 relative à la protection des personnes physiques à l'égard du traitement des données à caractère personnel.

MUPRAS : Centre Allal Ben Abdellah - 6ème Etage Angle Rue Mohamed Fakir et Rue Allal Ben Abdellah - Quartier de l'Horloge Casablanca 20000 - Tél. : 05 22 20 45 45 (LG) - Fax : 05 22 22 78 18 - www.mupras.com



MUPRAS
Mutuelle de Prévoyance
& d'Actions Sociales
de Royal Air Maroc

Déclaration de Maladie

N° W19-573846

47187

☒ Maladie ☐ Dentaire ☐ Optique ☐ Autres

Cadre réservé à l'adhérent (e)

Matricule : 7649 Société : RAM

☐ Actif ☐ Pensionné(e) ☐ Autre : inactif

Nom & Prénom : BOULBLAH RACHID

Date de naissance :

Adresse :

Tél. : 0668783299 Total des frais engagés : 130 3466,30 + 200,00 Dhs

Cadre réservé au Médecin

Cachet du médecin :

Date de consultation :

Nom et prénom du malade : BOULBLAH RACHID

Lien de parenté : ☒ Lui-même ☐ Conjoint ☐ Enfant

Nature de la maladie :

En cas d'accident préciser les causes et circonstances :

Dans le cas où la maladie aurait un caractère confidentiel, communiqué aux renseignements sociaux, à l'attention du médecin conseil de la Mutuelle.

J'atteste sur l'honneur l'exactitude des renseignements portés sur la présente déclaration. Je déclare avoir pris connaissance de la clause relative à la protection des données personnelles.

Fait à : CASABLANCA Le : / /

Signature de l'adhérent(e) :

RELEVÉ DES FRAIS ET HONORAIRES				
Dates des Actes	Natures des Actes	Nombre et Coefficient	Montant détaillé des Honoraires	Cachet et signature du Médecin attestant le Paiement des Actes
29/09/2012	soin Echin	1	1800,00	Cachet et signature du Médecin attestant le Paiement des Actes INP : 0100063201 [Signature] [Cachet]
23/09/2012	soin Echin	1	3000,00	
23/09/2012	soin Echin	1	4000,00	

EXECUTION DES ORDONNANCES		
Rachet du Pharmacien ou du Fournisseur	Date	Montant de la facture
1	23/09/2020	33,20
1	29/09/2020	483,20

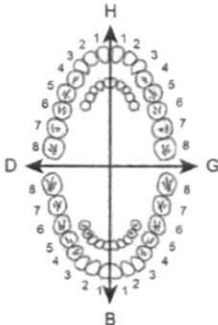
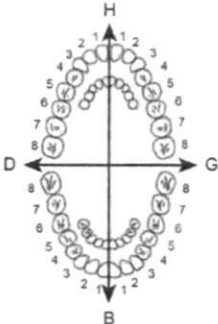
[illegible][illegible]

RELEVÉ DES FRAIS ET HONORAIRES

Le praticien est prié de préciser la dent traitée, l'acte pratiqué en indiquant la nature des soins.

Important :

Veillez joindre les radiographies en cas de prothèses ou de traitement canaux, ainsi que le bilan de l'ODF.

SOINS DENTAIRES	Dents Traitées	Nature des Soins	Coefficient	INP : <input type="text"/>
				COEFFICIENT DES TRAVAUX <input type="text"/>
				MONTANTS DES SOINS <input type="text"/>
				DEBUT D'EXECUTION <input type="text"/>
				FIN D'EXECUTION <input type="text"/>
O.D.F. PROTHESES DENTAIRES	DETERMINATION DU COEFFICIENT MASTICATOIRE			
	<div style="display: flex; justify-content: space-between;"> <div style="text-align: center;"> H 25533412 00000000 D </div> <div style="text-align: center;"> H 21433552 00000000 G </div> </div> <hr/> <div style="display: flex; justify-content: space-between;"> <div style="text-align: center;"> 00000000 35533411 B </div> <div style="text-align: center;"> 00000000 11433553 B </div> </div>			COEFFICIENT DES TRAVAUX <input type="text"/>
	(Création, remont, adjonction) Fonctionnel, Thérapeutique, nécessaire à la profession			MONTANTS DES SOINS <input type="text"/>
				DATE DU DEVIS <input type="text"/>
				DATE DE L'EXECUTION <input type="text"/>

VISA ET CACHET DU PRATICIEN ATTESTANT LE DEVIS

VISA ET CACHET DU PRATICIEN ATTESTANT L'EXECUTION

VISA ET CACHET DU PRATICIEN ATTESTANT LE DEVIS

VISA ET CACHET DU PRATICIEN ATTESTANT L'EXECUTION

Casablanca, le

27.1.2023

1 = BARBUSH RACHIO

183.60 x 2

1 Troxin

SYNTHEMEDIC
22 rue zoubier bnou al aoum roches
noues casablanca
INEXIUM
40 mg
Boite 14
6417SDMP/21NRQ P.P.V:123.60 DH
118001 020607

SYNTHEMEDIC
22 rue zoubier bnou al aoum roches
noues casablanca
INEXIUM
40 mg
Boite 14
6417SDMP/21NRQ P.P.V:123.60 DH
118001 020607

38.80 x 2

1 NEOFORTAN

NEOFORTAN® 160 mg
PPV 98DH80
EXP 05/2023
LOT 04044 5

38.50

1 NEUMAR

PPV 38DH50
EXP 06/2023
LOT 01020 6
NEOFORTAN® 160 mg
PPV 98DH80
EXP 05/2023
LOT 04044 5

tral®
hydroxyde de magnésium

Anti-Acide
Suspension buvable 250 ml

To: 483.30

Docteur Mohamed Slaoui

Spécialiste
en Hépatologie - Gastro - Entérologie
et Proctologie Médico-Chirurgicale
ENDOSCOPIE DIAGNOSTIQUE ET
INTERVENTIONNELLE
ECHOGRAPHIE



الدكتور محمد السلاوي

إختصاصي في أمراض المعدة والأمعاء
والكبد و البواسير
علاج وجراحة أمراض المخرج
التشخيص بالمنظار الباطني
الكشف بالموجات فوق الصوتية

23 SEP. 2020

Casablanca, Le في الدار البيضاء،

1 = BOURBOUT (24/11)

EGAS FOR 16044

33,00

Les au d

33,00

x10/

مستشفى دار البيضاء
WAM
82, Rue Soumaya, Angle Bd. Abdelmoumen 2^{ème} Etage - Imm. Fiat - Jeep - Quartier des Palmiers - Casablanca - MAROC - Tél.: 05.22.23.78.83 - Tél.Fax : 05.22.25.99.87

Dr. Mohamed Slaoui
Spécialiste en Hépatologie - Gastro - Entérologie
et Proctologie Médico-Chirurgicale
ENDOSCOPIE DIAGNOSTIQUE ET
INTERVENTIONNELLE
ECHOGRAPHIE
82, Rue Soumaya, Angle Bd. Abdelmoumen 2^{ème} Etage - Imm. Fiat - Jeep - Quartier des Palmiers - Casablanca - MAROC - Tél.: 05.22.23.78.83 - Tél.Fax : 05.22.25.99.87

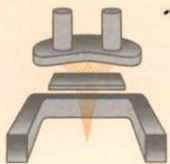

Laboratoire de Pathologie du Centre

Pr. Laïla Laraoui
Anatomo - Cytopathologiste

Dr. Nouhad Benkirane
Anatomo - Cytopathologiste

Demande d'examen

De la part du Dr.

Nom et Prénom du Patient

M. BOULBLAH RACHID

Né le : 01/09/1962

Age



CLC20129081352

Date du prélèvement

Référence

Renseignements cliniques et paracliniques

Siège du prélèvement

Nature de l'acte réalisé

Thérapeutique préalablement instituée

Actes chirurgicaux antérieurs avec références

Biopsie antérieure :

Oui ☐

Non ☐

Si oui, rappeler la référence, SVP

Pour F.C.V. et biopsie endométriale à visée hormonale :

- Date des dernières règles

- Parité

- Thérapeutique antérieure ou en cours

- Durée du cycle

- Frottis monocouche :

Vagin ☐

Exocol ☐

Endocol ☐

- Frottis conventionnel :

CBE :

Endomètre ☐

Signature et Cachet

Docteur Mohamed Slaoui
Spécialiste
en Hépatologie - Gastro - Entérologie
et Proctologie Médico-Chirurgicale
ENDOSCOPIE DIAGNOSTIQUE ET
INTERVENTIONNELLE
ECHOGRAPHIE

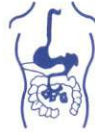

الدكتور محمد السلاوي
إختصاصي في أمراض المعدة والأمعاء
والكبد و البواسير
علاج وجراحة أمراض المخرج
التشخيص بالمنظار الباطني
الكشف بالموجات فوق الصوتية

Casablanca, Le 23/09/20 في الدار البيضاء،

M. Bouboua Rochel

NORF DIABRORE

1/2 caseyl

3000

230
Sida
MSA

4000

4000

Docteur Mohamed Slaoui
Spécialiste Hépatologie - Gastro - Entérologie
et Proctologie Médico-Chirurgicale
ENDOSCOPIE DIAGNOSTIQUE ET
INTERVENTIONNELLE
ECHOGRAPHIE

CLINIQUE MEDICO-CHIRURGICALE LONGCHAMPS



090063264

CASABLANCA Le : 29-09-2020

Facture N° 03668/20

A. Identification

N° Dossier : CLC20I29081352

N° Identifiant : 000223/19

Nom & Prénom : M. BOULBLAH RACHID

C.I.N : G107758

Adresse : CASA

B. Assuré

Lien avec l'assuré : Lui même

Nom prénom : BOULBLAH RACHID

C. Débiteur

page 1/1

Organisme : Payant

N° d'affiliation :

N° d'immatriculation :

N° Prise en charge :

D. Période d'Hospitalisation

Date Entrée : 29-09-2020

Date Sortie : 29-09-2020

Médecin traitant : DR. SLAOUI MOHAMED

Traitement : FIBRO

Qté	Prestations	Observation	Prix U.	L.C.	Coef	Total
INTERVENTION						
1	FIBROSCOPIE		1 650,00			1 650,00
Total Rubrique :						1 650,00
PRESTATIONS						
1	PINCE A BIOPSIE		150,00			150,00
Total Rubrique :						150,00
PARTIE CLINIQUE :						1 800,00
PARTIE HONORAIRES ET ACTES EXTERNES :						0,00
Arrêté la présente facture à la somme de :						1 800,00
TOTAL GENERAL						1 800,00

MILLE HUIT CENTS DIRHAMS

Cachet et Signature

Modalité de paiement	Ref Cheque	Montant	Solde
CHEQUE	4870862	1 800,00 Dh	0,00 Dh

CLINIQUE MEDICO
CHIRURGICALE LONGCHAMPS
4, Boulevard de la Casablanca
Tél : 05 22 04 07 07 - Fax : 05 22 94 89 39

Docteur Mohamed Slaoui

Spécialiste
en Hépatologie - Gastro - Entérologie
et Proctologie Médico-Chirurgicale
ENDOSCOPIE DIAGNOSTIQUE ET
INTERVENTIONNELLE
ECHOGRAPHIE

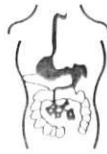

الدكتور محمد السلاوي

إختصاصي في أمراض المعدة والأمعاء
والكبد و البواسير
علاج وجراحة أمراض الجهاز الهضمي
التشخيص بالمنظار الباطني
الكشف بالموجات فوق الصوتية

Casablanca, Le 23/09/2020 في الدار البيضاء،

Echographie Abdominale

BOULBLAH Rachid

Indication

ANTRECTOMIE/

MICROLITHIASES VB ET LITHIASE CHOLEDCENNE EN 8/2019, NON TRAITES

Examen

Foie d'echostructure homogène, de contours réguliers, non dysmorphique de taille normale

Pas vu de lésion focale évidente.

Voie biliaire principale dilatée mesurée à 8mm, les VBH sont reconnaissables, réalisant des images en "rails"

les veines sus-hépatiques sont de répartition et de morphologie normale ;

VB à paroi fine, tendue, sans réaliser un véritable hydrochocyste (82mm de grand axe)

Le TP est mesuré à 12mm de calibre normal,

Les reins sont de taille normale, avec bonne différenciation cortico médullaire

La rate est d'echostructure homogène,

Le pancréas, est bien exploré, il n'y a pas de lésion focale évidente ni dilatation du Wirsung.

.Pas d'adénopathies profondes le long des grands axes vasculaires.

Il n'y a pas d'ascite dans le cul de sac de DOUGLAS, ni dans l'espace inter hépato rénale.

Conclusion

VESICULE BILAIRE TENDUE

VBP A 8mm AVEC DILATATION DES VBH

A COMPLETER PAR UN BILAN ET UNE FIROSCOPIE

Mohamed Slaoui
Spécialiste en Hépatologie - Gastro - Entérologie
et Proctologie Médico-Chirurgicale
ENDOSCOPIE DIAGNOSTIQUE ET
INTERVENTIONNELLE
ECHOGRAPHIE
Tél : 05.22.23.78.83 - Tél.Fax : 05.22.25.99.87
E-mail : slaouimed.doc@gmail.com

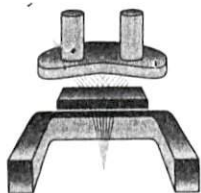

Laboratoire de Pathologie du Centre

Dr. Nouhad BENKIRANE

Pr. Laïla LARAQUI

Casablanca, le 30/09/20

Nom & Prénom : M. BOULBLAH RACHID
Sur ordonnance du : Dr SLAOUI MOHAMED
Réf. : 20H09717

Prélevé et parvenu au laboratoire le : 29/09/20

Organe ou siège du prélèvement : Estomac + Jéjunum.

Renseignement(s) clinique(s): Age : 58 ans

Vaste ulcération au niveau de l'anastomose gastro-jéjunale
(ATCD d'antrectomie pour sténose pylorique)

COMPTE RENDU ANATOMOPATHOLOGIQUE

L'examen histologique a porté sur six fragments biopsiques.

La muqueuse gastrique est visible sur un fragment fundique et un fragment antral sur toute leur hauteur jusqu'à la musculaire muqueuse. Le volume glandulaire global est conservé. Le chorion est le siège d'une inflammation modérée, associant des lymphocytes, des plasmocytes et quelques polynucléaires neutrophiles. Les structures épithéliales sont partout normosécrétantes et bien différenciées sans signe de dysplasie ou de métaplasie.

Absence d'HP.

La muqueuse jéjunale est visible sur quatre fragments montrant un relief villositaire largement exulcéré, remplacé par un enduit fibrino-leucocytaire. Les structures épithéliales sont discrètement dédifférenciées.

Le chorion oedémato-congestif est ponctué d'éléments inflammatoires lympho-plasmocytaires, et de nombreux polynucléaires neutrophiles et éosinophiles. Pas vu de giardia au sein du film muqueux de surface.

Absence de granulome ou de lésion tumorale.

Conclusion : - Gastrite antro-fundique chronique modérée, non atrophique, légèrement active, sans signe de dysplasie ou de métaplasie intestinale, avec absence d'HP.

- Muqueuse jéjunale siège de remaniements inflammatoires subaigus exulcératifs et congestifs non spécifiques.
- Absence de lésion suspecte de malignité sur ce prélèvement.

Dr Nouhad BENKIRANE

Dr. BENKIRANE
Nouhad
22.51.34
22.51.34
22.51.34

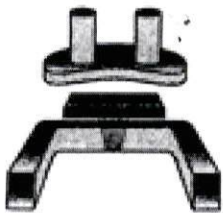

Laboratoire de Pathologie du Centre

Dr. Nouhad BENKIRANE

Pr. Laïla LARAQUI

Casablanca, le 02/10/2020

FACTURE N° : 20/10087

Le laboratoire vous prie de croire à l'assurance de ses meilleurs sentiments et vous présente le relevé de ses honoraires s'élevant à la somme de :

450,00 Dhs

QUATRE CENT CINQUANTE DIRHAMS

Concernant les analyses exécutées le **29/09/2020**

Pour **BOULBLAH RACHID**

Sur ordonnance du : **Dr SLAOUI MOHAMED**

LABORATOIRE DE PATHOLOGIE
DU CENTRE
52, Boulevard Zerktouni
Tél.: 0522 22 51 31 / 34 Fax: 0522 22 50 90

29/09/2020

Compte-rendu de Fibroscopie Digestive Haute

BOULBLAH Rachid

Indication

DOULEURS EPIGASTRIQUES

ANTRECTOMIE POUR STENOSE PYLORIQUE IL Y A 1 AN

Examen

CONDITIONS TECHNIQUES: Le matériel d'endoscopie a été nettoyé après double brossage par un détergeant alcalin pendant 10 minutes, puis décontaminé par un bain d'acide per acétique pendant 20 minutes. Le petit matériel (pinces à biopsies, anses, ...) est à usage unique, conformément aux recommandations de la SNFGE. Aucun dérivé sanguin n'a été administré pendant cet examen. L'examen est pratiqué par une vidéo-endoscopie OLYMPUS, diamètre 7,9mm

TOLERANCE : EXCELLENTE, EXAMEN PRATIQUE SOUS NARCO ANALGESIE , Dr KAY, CLINIQUE LONGCHAMPS,

CARDIA : CARDIA ANATOMIQUE à 35 cm des AD, se fermant bien lors des mouvements respiratoires, sans véritable hernie hiatale , le CARDIA MUQUEUX (ligne Z) est en situation normal;

ŒSOPHAGE : La muqueuse œsophagienne est lisse sur toute sa hauteur, il n'y a pas d'œsophagite;

ESTOMAC : Lac muqueux verdâtre abondant qu'on aspire

FUNDUS : Les plis du fundus paraissent conservés, s'effaçant à l'insufflation, la muqueuse fundique est d'aspect normal, il n'y a ni bourgeons ni ulcérations;

Anastomose gastro jejunaie , siège d'une vaste ulcération du plancher , sur 20mm environ, à berges inflammatoires et à fond fibrineux++ sur laquelle de multiples biopsies sont faites

Pas de sténose de l'anastomose

On progresse aisément dans le jejunum , qui paraît normal

Conclusion

1. **REFLUX BILIAIRE ++**

2. **GASTRITE CONGESTIVE**

3. **ULCERE EVOLUTIF CREUSANT DE 20mm, DU PLANCHER DE L'ANASTOMOSE GASTRO JEJUNALE, NON STENOSANT, BIOPSIES FAITES**

4. **JEJUNUM NORMAL**

AKDITAL
Acteur de Santé
2020/09/29
Longchamps
Rachid Boulblah

CLINIQUE MEDICO-CHIRURGICALE LONGCHAMPS**BULLETIN D'ENTREE / SORTIE****N° DE DOSSIER** CLC20129081352**NOM DU PATIENT** M. BOULBLAH RACHID**MÉDECIN TRAITANT** SLAOUI MOHAMED**PRISE EN CHARGE** PAYANT MUPRAS**DATE D'ENTREE** 29/09/2020**DATE DE SORTIE** 29/09/2020**MODE DE SORTIE** normal

CLINIQUE MEDICO
CHIRURGICALE LONGCHAMPS
4, Boulevard Ghandi - Casablanca
Tél : 05 22 64 07 07 - Fax : 05 22 64 07 07

CLINIQUE MEDICO- CHIRURGICALE LONGCHAMPS

PAIEMENT EFFECTUE PAR :
BOULBLAH RACHID
NOM DU PATIENT : M. BOULBLAH
RACHID
DATE DE NAISSANCE : 01/09/1962
CLC20I29081352



Reçu N°: 7868

Paiement du 29/09/2020

Montant	1 800,00 Dh
Type de paiement	Chèque
Numéro du chèque :	4870862
Montant du chèque :	1 800,00 Dh
Banque :	BMCI