

RECOMMANDATIONS IMPORTANTES A LIRE POUR ACTIVER LES REMBOURSEMENTS ET EVITER LES REJETS

Conditions générales :

- Le cadre réservé à l'adhérent doit être dûment renseigné.
- Le cadre réservé au médecin doit être renseigné par le praticien lui-même notamment la nature de la maladie.
- La validité de la feuille de soins est limitée à 3 mois à compter de la première consultation.
- L'entente préalable est exigée pour toute hospitalisation médicale, chirurgicale, soins dentaires spéciaux, extractions multiples, parodontie orthodontie, prothèses dentaires, prothèses auditives ou orthopédiques ainsi que pour tous les actes effectués en série.
- En cas d'accident, une déclaration précisant les causes et circonstances de l'accident est à joindre à la feuille de soins.

Pharmacie :

- Les vignettes des médicaments doivent être obligatoirement jointes aux ordonnances.
- Pour les médicaments sans vignettes une facture de la pharmacie doit être jointe.

Radiologie et Biologie :

- La facture ainsi qu'une copie des résultats des analyses ou du compte rendu (sous pli confidentiel) doivent être jointes à l'ordonnance médicale pour toute demande de remboursement.
- Un pli confidentiel du médecin prescripteur des analyses ou radios peut être demandé par le médecin conseil de la mutuelle.

Optique :

- L'ordonnance du médecin prescripteur et la facture de l'opticien sont à joindre à la feuille de soins.

Rééducation :

- L'entente préalable renseignée par le médecin prescripteur est exigée avant le début des séances de rééducations.
- Pour le remboursement, la facture et le calendrier des séances effectuées sont à joindre à la feuille de soins.

Dentaire :

- En cas de prothèses ou de traitement canalaire, l'accord préalable renseigné sur la feuille de soins est obligatoire avant le début de traitement.
- La facture doit être jointe à la feuille de soins pour toute demande de remboursement.
- La radio-après soins est obligatoire en cas de prothèses ou de traitement canalaire.

Maladie et Affection Longue Durée ALD et ALC :

- La déclaration de maladie chronique doit être renseignée par le médecin prescripteur et renouvelée tous les 6 mois.



Déclaration de Maladie

N° W19-488425

48740

☒ Maladie ☐ Dentaire ☐ Optique ☐ Autres

Cadre réservé à l'adhérent (e) : RAM

Matricule : 8979 Société : RAM

☒ Actif ☐ Pensionné(e) ☐ Autre :

Nom & Prénom : LAHLALI Abdelhakim

Date de naissance : 22-07-1965

Adresse : 123 klm the street Casablanca

Tél. : 06 61 32 23 70 Total des frais engagés : 953,20 Dhs

Cadre réservé au Médecin

Cachet du médecin :



Date de consultation : /

Nom et prénom du malade :

Age :

Lien de parenté : ☒ Lui-même ☒ Conjoint ☐ Enfant

Nature de la maladie : Du diabète

En cas d'accident préciser les causes et circonstances :

Dans le cas où la maladie aurait un caractère confidentiel, communiquer les renseignements sous pli confidentiel à l'attention du médecin conseil de la Mutuelle.

J'atteste sur l'honneur l'exactitude des renseignements portés sur la présente déclaration. Je déclare avoir pris connaissance de la clause relative à la protection des données personnelles.

Fait à : CASA

Signature de l'adhérent(e) : [Signature]

Le : 24/11/2020

Adresses Mails utiles

- 0 Réclamation : contact@mupras.com
- 0 Prise en charge : pec@mupras.com
- 0 Adhésion et changement de statut : adhesion@mupras.com

La MUPRAS garantit le respect de la loi n° 09-08 relative à la protection des personnes physiques à l'égard du traitement des données à caractère personnel.

MUPRAS : Centre Allal Ben Abdellah - 6ème Etage Angle Rue Mohamed Fakir et Rue Allal Ben Abdellah - Quartier de l'Horloge Casablanca 20000 - Tél. : 05 22 20 45 45 (LG) - Fax : 05 22 22 78 18 - www.mupras.com

RELEVÉ DES FRAIS ET HONORAIRES					
Dates des Actes	Natures des Actes	Nombre et Coefficient	Montant détaillé des Honoraires	Cachet et signature du Médecin attestant le Paiement des Actes	
3/09	V		300f	INP : [] [] [] [] [] [] 	
2/10	230		400f		

EXECUTION DES ORDONNANCES		
Cachet du Pharmacien ou du Fournisseur	Date	Montant de la Facture
	31/09/2023	180,20
		142,20

[illegible][illegible]

* Il est entendu que le règlement est conditionné par la fourniture de tous les justificatifs exigés par la Mutuelle.

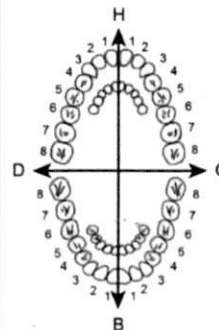

A diagram of a circular arch bridge. The bridge has a semi-circular arch supported by 16 piers. The piers are numbered 1 through 16, starting from the top center and moving outwards and downwards. The top center pier is labeled 'H'. The left end pier is labeled 'D'. The right end pier is labeled 'C'. The bottom center pier is labeled 'B'. The bridge is shown in a perspective view, with the arch curving upwards and outwards.

	H	
25533412		21433552
00000000		00000000
D		G
00000000		00000000
35533411		11433553
	B	

(Création, remont, adjonction)
Fonctionnel, Thérapeutique, nécessaire à la profession

VISA ET CACHET DU PRATICIEN ATTESTANT L'EXECUTION

Docteur Mohamed Slaoui

Spécialiste
en Hépatologie - Gastro - Entérologie
et Proctologie Médico-Chirurgicale
ENDOSCOPIE DIAGNOSTIQUE ET
INTERVENTIONNELLE
ECHOGRAPHIE

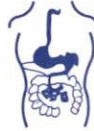

الدكتور محمد السلاوي

إختصاصي في أمراض المعدة والأمعاء
والكبد واليوسير
علاج وجراحة أمراض المخرج
التشخيص بالمنظار الباطني
الكشف بالموجات فوق الصوتية

Casablanca, Le 03 SEP 2020 في الدار البيضاء،

1. INDUCTAN 200g

79.50

UT. AV:	1	1	2	P.P.V
LOT N°:	79.50	9	50	
	1	2	3	5

INDUCTAN 200g

79.50

2. CARBOSORB 100g



Lot : 200186
À consommer de
préférence avant le : 04/2023
PPC : 79,50 DH

21.20

3. VERMOX 100g

180.20

4. LIBROX 4

21.20

✓ XANAX 0.1744

1/20 all bars

Dr. Jean-Marc Storti
Spécialiste: Hépatologie - Gastro-Entérologie
Proctologie - ECHOGastroentérologie
BIOLOGIE - CHIMIE - RADIOLOGIE
Rue Saint-Jacques - 1000 - 101 / Fax: 021.23.37.83 - Tél: 021.23.37.83
Tél: 021.23.37.83 - Fax: 021.23.37.83
Jama Page - 1000 - 101 / Fax: 021.23.37.83 - Tél: 021.23.37.83

Docteur Mohamed Slaoui

Spécialiste
en Hépatologie - Gastro - Entérologie
et Proctologie Médico-Chirurgicale
ENDOSCOPIE DIAGNOSTIQUE ET
INTERVENTIONNELLE
ECHOGRAPHIE

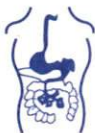

الدكتور محمد السلاوي

إختصاصي في أمراض المعدة والأمعاء
والكبد و البواسير
علاج وجراحة أمراض المخرج
التشخيص بالمنظار الباطني
الكشف بالموجات فوق الصوتية

Casablanca, Le 03 SEP 2017 في الدار البيضاء.

Mme EL ANDA LOUSSE Bahoul

142,20

ppx

FORTTRANS sachet

S.V

* Diluer les 4 sachets ds 4 litres
d'eau

* Faire la Préparation la veille de
la colonoscopie selon le protocole
ci-joint

142,20

ALAOUI FDILI Mostafa
Pharmacie de Lorraine
52, Bd. Rabah Boukhalil - Casablanca
Tél.: 05.22.26.35.40 - 05.22.22.27.50
ICE: 002536701000094

Docteur Mohamed Slaoui
Spécialiste: Hépatologie - Gastro - Entérologie
et Proctologie Médico-Chirurgicale
ENDOSCOPIE
ECHOGRAPHIE

Docteur Mohamed Slaoui

Spécialiste
en Hépatologie - Gastro - Entérologie
et Proctologie Médico-Chirurgicale
ENDOSCOPIE DIAGNOSTIQUE ET
INTERVENTIONNELLE
ECHOGRAPHIE

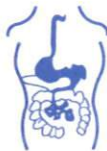

الدكتور محمد السلاوي

إختصاصي في أمراض المعدة و الأمعاء
و الكبد و البواسير
علاج و جراحة أمراض المخرج
التشخيص بالمنظار الباطني
الكشف بالموجات فوق الصوتية

03/09/2020

Casablanca, Le في الدار البيضاء،

Echographie Abdominale

EL ANDALOUSSI Batoul

Indication

BALLONNEMENT ET DOULEURS ABDOMINALES
RECTORRAGIES DE SANG ROUGE

Examen

Le foie est d'echostructure homogène, légerement stéatosique, non dysmorphique, sans image focale ni signe d'HTP

La vésicule biliaire est alithiasique

La voie biliaire principale est fine, mesurée à 3mm, elle est apparemment libre ;

Les voies biliaires intra-hépatiques ne sont pas dilatées, les veines sus-hépatiques sont de répartition et de morphologie normale ;

Le TP est mesuré à 11 mm, de calibre normal, libre,

La rate est d'echostructure homogène, de taille normale.

Les deux reins sont de taille normale, avec une bonne différenciation cortico-medullaire, il n'y a pas d'image de lithiase ni d'hypotonie des calices ;

Le pancréas est bien exploré paraît échographiquement normal

Il n'est pas détecté d'adénopathies profondes,

Il n'y a pas d'ascite dans le cul de sac de DOUGLAS, ni dans l'espace inter-hépatorenal de MORISSON.

Conclusion

DISCRETE STEATOSE HEPATIQUE PERSISTANTE, NON COMPLIQUEE

A COMPLETER PAR UNE COLOSCOPIE

AEROCOLIE DIFFUSE

Docteur Mohamed Slaoui
Spécialiste: Hépatologie - Gastro - Entérologie
Proctologie Médico - Chirurgicale
ENDOSCOPIE ECHOGRAPHIE
82, Rue Soumaya, Angle Bd Abdelmoumen
2ème Etage, IMM. RENAULT - Casablanca, MAROC
Tél: 05.22.25.78.83 - Tél. Fax: 05.22.25.99.87

