

# RECOMMANDATIONS IMPORTANTES A LIRE POUR ACTIVER LES REMBOURSEMENTS ET EVITER LES REJETS

## Conditions générales :

Le cadre réservé à l'adhérent doit être dûment renseigné.

Le cadre réservé au médecin doit être renseigné par le praticien lui-même notamment la nature de la maladie.

La validité de la feuille de soins est limitée à 3 mois à compter de la première consultation.

L'entente préalable est exigée pour toute hospitalisation médicale, chirurgicale, soins dentaires spéciaux, extractions multiples, parodontie orthodontie, prothèses dentaires, prothèses auditives ou orthopédiques ainsi que pour tous les actes effectués en série.

En cas d'accident, une déclaration précisant les causes et circonstances de l'accident est à joindre à la feuille de soins.

## Pharmacie :

Les vignettes des médicaments doivent être obligatoirement jointes aux ordonnances.

Pour les médicaments sans vignettes une facture de la pharmacie doit être jointe.

## Pathologie et Biologie :

La facture ainsi qu'une copie des résultats des analyses ou du compte rendu (sous pli confidentiel) doivent être jointes à l'ordonnance médicale pour toute demande de remboursement.

Un pli confidentiel du médecin prescripteur des analyses ou radios peut être demandé par le médecin conseil de la mutuelle.

## Optique :

L'ordonnance du médecin prescripteur et la facture de l'opticien sont à joindre à la feuille de soins.

## Rééducation :

L'entente préalable renseignée par le médecin prescripteur est exigée avant le début des séances de rééducations.

Pour le remboursement, la facture et le calendrier des séances effectuées sont à joindre à la feuille de soins.

## Dentaire :

En cas de prothèses ou de traitement canalaires, l'accord préalable renseigné sur la feuille de soins est obligatoire avant le début de traitement.

La facture doit être jointe à la feuille de soins pour toute demande de remboursement.

La radio-après soins est obligatoire en cas de prothèses ou de traitement canalaires.

## Maladie et Affection Longue Durée ALD et ALC :

La déclaration de maladie chronique doit être renseignée par le médecin prescripteur et renouvelée tous les 6 mois.



**MUPRAS**  
Mutuelle de Prévoyance  
& d'Actions Sociales  
de Royal Air Maroc

## Déclaration de Maladie

N° P19- 051362

ND: 49 117

☐ Maladie

☐ Dentaire

☐ Optique

☐ Autres

### Cadre réservé à l'adhérent (e)

Matricule : 3204

Société : ROYAL AIR MAROC

☐ Actif

☒ Pensionné(e)

☐ Autre :

Nom & Prénom : ASMI NOZHA

Date de naissance : 15/11/1955 à RABAT

Adresse : 13 Rue Lavoisier apt 30, 5ème étage

Tél : 0661209997

Total des frais engagés : Dhs

### Cadre réservé au Médecin

Cachet du médecin :

Date de consultation : 09/11/2020

Nom et prénom du malade : ASMI NOZHA

Age : 64 ans

Lien de parenté :

☐ Lui-même

☐ Conjoint

☐ Enfant

Nature de la maladie : Dyslipémie

En cas d'accident préciser les causes et circonstances :

Dans le cas où la maladie aurait un caractère confidentiel, communiquer les renseignements sous pli confidentiel à l'attention du médecin conseil de la Mutuelle.

J'atteste sur l'honneur l'exactitude des renseignements portés sur la présente déclaration. Je déclare avoir pris connaissance de la clause relative à la protection des données personnelles.

Signature de l'adhérent(e) :

RELEVÉ DES FRAIS ET HONORAIRES				
Dates des Actes	Natures des Actes	Nombre et Coefficient	Montant détaillé des Honoraires	Cachet et signature du Médecin attestant le Paiement des Actes
09-11-2020	Consultation		300,00	

EXECUTION DES ORDONNANCES		
Cachet du Pharmacien ou du Fournisseur	Date	Montant de la Facture
	09/11/20	877,20

ANALYSES - RADIOGRAPHIES			
Cachet et signature du Laboratoire et du Radiologue	Date	Désignation des Coefficients	Montant des Honoraires
	9/11/20	Angio scanner thyr	3000 Dh

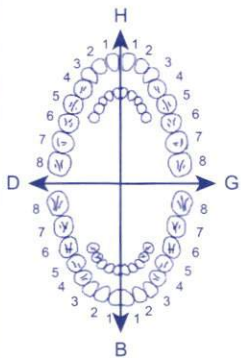
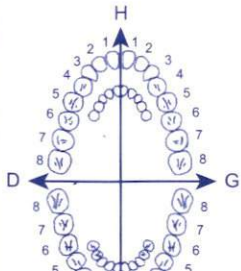
[illegible][illegible]

## RELEVÉ DES FRAIS ET HONORAIRES

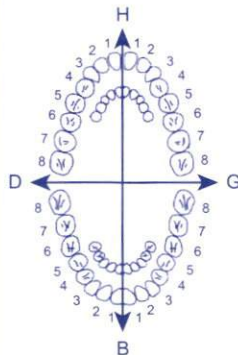
Le praticien est prié de préciser la dent traitée, l'acte pratiqué en indiquant la nature des soins.

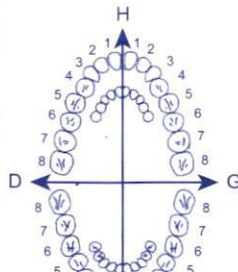
### Important :

Veillez joindre les radiographies en cas de prothèses ou de traitement canaux, ainsi que le bilan de l'

SOINS DENTAIRES	Dents Traitées	Nature des Soins	Coefficient	
				<div style="display: flex; justify-content: space-between;"> <div> CCEFFICIENT DES TRAVAUX   MONTANTS DES SOINS   DEBUT D'EXECUTION   FIN D'EXECUTION </div> <div style="border: 1px solid black; width: 100px; height: 40px;"></div> </div>
O.D.F PROTHESES DENTAIRES	DETERMINATION DU COEFFICIENT MASTICATOIRE			
	<div style="display: flex; justify-content: space-around;"> <div style="text-align: center;"> <b>H</b>  25533412    21433552  00000000    00000000  <hr style="width: 100%;"/> <b>D</b>                      <b>G</b>  00000000    00000000  35533411    11433553  <b>B</b> </div> </div>			<div style="display: flex; justify-content: space-between;"> <div> CCEFFICIENT DES TRAVAUX   MONTANTS DES SOINS   DATE DU DEVIS </div> <div style="border: 1px solid black; width: 100px; height: 40px;"></div> </div>
	<b>(Création, remont, adjonction)</b> Fonctionnel, Thérapeutique, nécessaire à la profession			

**Veillez joindre les radiographies en cas de prothèses ou de traitement canalaire, ainsi que le bilan de l'**

SOINS DENTAIRES	Dents Traitées	Nature des Soins	Coefficient		
				COEFFICIENT DES TRAVAUX	
					MONTANTS DES SOINS
					DEBUT D'EXECUTION
				FIN D'EXECUTION	

O.D.F PROTHESES DENTAIRES	DETERMINATION DU COEFFICIENT MASTICATOIRE				
	<div><div><div>H</div><div>25533412</div><div>00000000</div><div>D</div></div><div><div></div><div></div><div></div><div></div></div><div><div></div><div>00000000</div><div>35533411</div><div>G</div></div><div>B</div></div>			COEFFICIENT DES TRAVAUX	
	MONTANTS DES SOINS				
		(Création, remont, adjonction) Fonctionnel, Thérapeutique, nécessaire à la profession			DATE DU DEVIS

# Dr Laarej Hanane



## الدكتورة لعرج حنان

Professeur spécialiste en  
Pneumologie, Allergologie

Adultes et Enfants

Sevrage tabagique

Ronflement et apnées du sommeil

Examen du souffle, Echographie

Bronchoscopie, Tests d'allergies

أستاذة متخصصة في أمراض  
الجهاز التنفسي والحساسية

الكبار والصغار

الإقلاع عن التدخين

الشخير وتوقف التنفس أثناء النوم

إختبارات التنفس و الفحص بالصدى

الفحص بالمنظار و إختبارات الحساسية

Casablanca le : 09/11/2020 : الدار البيضاء في

SV Me Asmi Nazha

297.00

→ Sylicort 10

DR. LAAREJ HANANE  
Pneumologue, Allergologue  
Boulevard Abdelmoumen, 6ème étage  
N°41, Casablanca  
Tél : 05 22 22 02 03 / Email : hanane\_laarej@hotmail.com



→ 5/7/1 mois  
renouvelable

→ Lysaxia 10

1 cycle soir 1j/7j

puis 1/2 cycle soir 1j/7j

39.00

→ Kabana 4gellj/7j

→ Mag 2gellj/7j

119, شارع عبد المومن تقاطع زنقة سوسية أمام محطة الطراموي، الطريق السادس، رقم 41، الدار البيضاء

119, Bd Abdelmoumen, Devant la station de Tramway, 6ème étage, N°41

Tél : 05 22 22 02 03 / Email : hanane\_laarej@hotmail.com

→ Doci Vox (sirop): 1 càs x 3 / j / 7

→ Ballonyl: 1 cp x 2 / j / 7

63,30 →

→ Enterogermina: 1 amp x 3 / j / 7

60 (82,60 x 2) + (32,60)

→ Inesim 20: 1 gel / j / 1 mois

SYNTHEMEDIC

22 rue soubeir bnoù al aouam roches  
noires casablanca

INEXIUM

20 mg

Cpr GR

Boîte 14

64015DMP/21NRQ P.P.V.: 82,10 DH

6 118001 020591

LOT: 200304  
DLUO: 09/2023  
69,00DH

gélules

Laboratoires Deva

LOT: 200182  
DLUO: 05/2023  
69,00 DH

LOT: 200310  
DLUO: 09/2023  
63,30DH

SYNTHEMEDIC

22 rue soubeir bnoù al aouam roches  
noires casablanca

SYMBICORT TURBUHALER

2006 µg

Pdres pinh

Flacon de 120 doses

10474 DMP/21NRQ P.P.V.: 297,00DH

6 118001 020706

SYNTHEMEDIC

22 rue soubeir bnoù al aouam roches  
noires casablanca

INEXIUM

20 mg

Cpr GR

Boîte 14

64015DMP/21NRQ P.P.V.: 82,10DH

6 118001 020591

**NASONEX 50 µg/dose**

Suspension pour pulvérisation nasale

Flacon de 40 doses

P.P.V.: 56,20 DH

Distribué par MSD Maroc

SYNTHEMEDIC

22 rue soubeir bnoù al aouam roches  
noires casablanca

INEXIUM

20 mg

Boîte 14

64015DMP/21NRQ P.P.V.: 92,60 DH

6 118001 020591

LOT: 200310  
DLUO: 09/2023  
63,30DH

Enterogermina, susp b 10 n

Alm sebaâ Casablanca

Route de Rabat - R.P.1,

Sanoofi-aventis Maroc

Sanoofi-aventis Maroc

Route de Rabat - R.P.1,

Alm sebaâ Casablanca

Enterogermina, susp b 10 n

P.P.V.: 60,00 DH

LOT: 20026

DLUO: 07/2023

39,00DH

UT. AV:

02 2023

P.P.V.

23 10

LOT N°:

1287872

23,10

**Dr Laarej Hanane**



**الدكتورة لعرج حنان**

Professeur spécialiste en  
Pneumologie, Allergologie  
Adultes et Enfants  
Sevrage tabagique  
Ronflement et apnées du sommeil  
Examen du souffle, Echographie  
Bronchoscopie, Tests d'allergies

أستاذة متخصصة في أمراض  
الجهاز التنفسي والحساسية  
الكبار والصغار  
الإقلاع عن التدخين  
الشخير وتوقف التنفس أثناء النوم  
إختبارات التنفس والفحص بالصدى  
الفحص بالمنظار وإختبارات الحساسية

Casablanca le : 09/11/2020 : الدار البيضاء في :

Mme Asmi Nazha

Angio-Scanner Thorax

Dyspnée aigue chez

une patiente âgée de 65 ans

119, شارع عبد المومن تقاطع زنقة سومية أمام محطة الطراموي، الطابق السادس، رقم 41، الدار البيضاء

119, Bd Abdelmoumen, Devant la station de Tramway, 6<sup>ème</sup> étage, N°41

Tél : 05 22 22 02 03 / Email : hanane\_laarej@hotmail.com



Casablanca, le 09/11/2020

**FACTURE :09826/2020**

Nom & Prénom : **ASMI NAZHA**

Examen(s)	
ANGIOSCANNER THORACIQUE	
Montant TOTAL	3000 DH

ARRETEE LA PRESENTE FACTURE A LA SOMME DE :  
trois mille (3000 DH)

CASA RADIOLOGIE  
Drs. BENHADDOU - BENYACHOU  
119, Boulevard Abdelmoumen - Casablanca  
Tel: 05 22 77 77 04 - 05 22 77 77 04



Casablanca le 09/11/2020

Médecin Traitant : **PR H. LAAREJ**  
Nom du patient : **MME ASMI NAZHA**  
Examen Réalisé : **ANGIOSCANNER THORACIQUE**

RENSEIGNEMENTS CLINIQUES :

Contrôle à 10 jours de l'atteinte virale. Exploration des artères pulmonaires.

TECHNIQUE :

Examen réalisé en acquisition volumique en coupes fines avec injection iodée en bolus en angioscanner en double fenêtre médiastinale et pulmonaire.

RESULTATS :

Le tronc de l'artère pulmonaire est libre.

Les artères pulmonaires à droite et gauche sont perméables.

Pas d'image de thrombus au niveau des artères lobaires ou segmentaires.

Pas d'adénopathies médiastinales de taille significative avec petits ganglions infracentimétriques.

Pas d'épaississement hilair médiastinal.

Pas d'épanchement pleural ou péricardique.

Pas de foyer parenchymateux systématisé évolutif.

Présence d'une lésion de pneumopathie virale au niveau de la lingula et une autre au niveau basal homolatéral.

Hernie hiatale par glissement.

Le foie, la rate et le pancréas sont d'aspect normal.

Les reins sont fonctionnels sans hydronéphrose.

CONCLUSION :

*Pas d'image d'embolie pulmonaire.*

*Persistance de deux lésions de pneumopathie virale à gauche.*

Bien confraternellement à vous.

DR Y. BENHADDOU