

RECOMMANDATIONS IMPORTANTES A LIRE POUR OBTENIR LES REMBOURSEMENTS ET EVITER LES REJETS

Conditions générales :

Le cadre réservé à l'adhérent doit être dûment renseigné.
Le cadre réservé au médecin doit être renseigné par le praticien lui-même notamment la nature de la maladie.
La validité de la feuille de soins est limitée à 3 mois à compter de la première consultation.
L'entente préalable est exigée pour toute hospitalisation médicale, chirurgicale, soins dentaires spéciaux, extractions multiples, parodontie orthodontie, prothèses dentaires, prothèses auditives ou orthopédiques ainsi que pour tous les actes effectués en série.
En cas d'accident, une déclaration précisant les causes et circonstances de l'accident est à joindre à la feuille de soins.

Pharmacie :

Les vignettes des médicaments doivent être obligatoirement jointes aux ordonnances.
Pour les médicaments sans vignettes une facture de la pharmacie doit être jointe.

Biologie et Biologie :

La facture ainsi qu'une copie des résultats des analyses ou du compte rendu (sous pli confidentiel) doivent être jointes à l'ordonnance médicale pour toute demande de remboursement.
Un pli confidentiel du médecin prescripteur des analyses ou radios peut être demandé par le médecin conseil de la mutuelle.

Optique :

L'ordonnance du médecin prescripteur et la facture de l'opticien sont à joindre à la feuille de soins.

Éducation :

L'entente préalable renseignée par le médecin prescripteur est exigée avant le début des séances de rééducations.

Pour le remboursement, la facture et le calendrier des séances effectuées sont à joindre à la feuille de soins.

Dentaire :

En cas de prothèses ou de traitement canalaires, l'accord préalable renseigné sur la feuille de soins est obligatoire avant le début de traitement.

La facture doit être jointe à la feuille de soins pour toute demande de remboursement.

La radio-après soins est obligatoire en cas de...

Maladie et Affection Longue Durée ALD et ALC :

La déclaration de maladie chronique doit être renseignée par le médecin prescripteur et renouvelée tous les 6 mois.

Adresses Mails utiles

Réclamation : contact@mupras.com
Prise en charge : pec@mupras.com
Adhésion et changement de statut : adhesion@mupras.com

MUPRAS garantit le respect de la loi n° 09-08 relative à la protection des personnes physiques à l'égard du traitement des données à caractère personnel.

MUPRAS : Centre Allal Ben Abdellah - 6ème Etage Angle Rue Mohamed Fakir et Rue Allal Ben Abdellah - Quartier de l'Horloge Casablanca 20000 - Tél : 05 22 20 45 45 (LG) - Fax : 05 22 22 78 18 - www.mupras.com



MUPRAS
Mutuelle de Prévoyance
& d'Actions Sociales
de Royal Air Maroc

Déclaration de Maladie

N° P19- 0045105

ND: 49927

☒ Maladie

☐ Dentaire

☐ Optique

☐ Autres

Cadre réservé à l'adhérent (e)

Matricule : 02601 Société :

☐ Actif ☒ Pensionné(e) ☐ Autre :

Nom & Prénom : MBIRKOU Mohamed-Naji

Date de naissance : 07/01/1938

Adresse : 35 Cours DES SPORTS

20200 CASABLANCA

Tél : 0662512154 Total des frais engagés : DH 5924,80 Dhs

Cadre réservé au Médecin

Cachet du médecin :

Docteur Omar HAJJ
ONCOLOGUE MEDICAL
Salal 3 Bd. La Grande Ceinture Ain Diab
Case - Anfa - Tél : 05 20 66 66 90/91/92
Fax : 05 22 79 75 94 / 05 22 79 69 89

Date de consultation : 29/09/2020

Nom et prénom du malade : LAHLOU Najatte ep. MBIRKOU Age : 75

Lien de parenté : ☐ Lui-même ☒ Conjoint ☐ Enfant

Nature de la maladie : Neo colon + métastases hépatiques

En cas d'accident préciser les causes et circonstances : Inceste

Dans le cas où la maladie aurait un caractère confidentiel, communiquer les renseignements sous pli confidentiel à l'attention du médecin conseil de la Mutuelle.

J'atteste sur l'honneur l'exactitude des renseignements portés sur la présente déclaration. Je déclare avoir pris connaissance de la clause relative à la protection des données personnelles.

Fait à : Casablanca le 29/09/2020

Signature de l'adhérent(e) :

[Signature]

RELEVÉ DES FRAIS ET HONORAIRES

Dates des Actes	Natures des Actes	Nombre et Coefficient	Montant détaillé des Honoraires	Cachet et signature du Médecin attestant le Paiement des Actes
29/09/20	C		210/	

EXECUTION DES ORDONNANCES

Cachet du Pharmacien ou du Fournisseur Date Montant de la Facture

29/09/2020 28,80

ANALYSES - RADIOGRAPHIES

Cachet et signature du Laboratoire et du Radiologue Date Désignation des Coefficients Montant des Honoraires

30.09.2020 B, 1650= 2000,00 DH

29.09.20 TDM TAP 3000,00

29.09.20 Echographie Thyroïdienne 4000,00

29.09.20 P. Reims 2460,00

AUXILIAIRES MEDICAUX

Cachet et signature du Praticien Date des Soins Nombre des Honoraires Montant détaillé des Honoraires

A M P C I M I V

RELEVÉ DES FRAIS ET HONORAIRES

Le praticien est prié de préciser la dent traitée, l'acte pratiqué en indiquant la nature des soins.

Important :

Veillez joindre les radiographies en cas de prothèses ou de traitement canaux, ainsi que le bilan

SOINS DENTAIRES	Dents Traitées	Nature des Soins	Coefficient	
				COEFFICIENT DES TRAVAUX
				MONTANTS DES SOINS
				DEBUT D'EXECUTION
				FIN D'EXECUTION
	O.D.F PROTHESES DENTAIRES			DETERMINATION DU COEFFICIENT MASTICATOIRE
	<div> <div>H</div> <div>25533412 00000000</div> <div>D</div> <div>00000000 35533411</div> </div> <div> <div>21433552 00000000</div> <div>G</div> <div>00000000 11433553</div> </div> <div>B</div>			COEFFICIENT DES TRAVAUX
	<div> <div>H</div> <div>25533412 00000000</div> <div>D</div> <div>00000000 35533411</div> </div> <div> <div>21433552 00000000</div> <div>G</div> <div>00000000 11433553</div> </div> <div>B</div>			MONTANTS DES SOINS
	<div> <div>H</div> <div>25533412 00000000</div> <div>D</div> <div>00000000 35533411</div> </div> <div> <div>21433552 00000000</div> <div>G</div> <div>00000000 11433553</div> </div> <div>B</div>			DATE DU DEVIS
	<div> <div>H</div> <div>25533412 00000000</div> <div>D</div> <div>00000000 35533411</div> </div> <div> <div>21433552 00000000</div> <div>G</div> <div>00000000 11433553</div> </div> <div>B</div>			DATE DE L'EXECUTION

VISA ET CACHET DU PRATICIEN ATTESTANT LE DEVIS

VISA ET CACHET DU PRATICIEN ATTESTANT L'EXECUTION



مصحة الساحل للأنكولوجيا

CLINIQUE D'ONCOLOGIE LE LITTORAL



09000390

-RADIOTHERAPIE CONFORMATIONNELLE ET DOSIMETRIE 3D • RADIOTHERAPIE PAR MODULATION D'INTENSITE : IMRT • RADIOTHERAPIE PAR
RADIO-CHIRURGIE STEREOTAXIQUE • CURIETHERAPIE HAUT DEBIT • MEDECINE NUCLEAIRE • ONCOLOGIE MEDICALE • ONCO-HEMATOLOGIE
GREFFE DE MOELLE OSSEUSE • RADIOLOGIE • CHIRURGIE CARCINOLOGIQUE • CHIRURGIE REPARATRICE ET ESTHETIQUE • SOINS INTENSIFS
REANIMATION ET TRAITEMENT DE LA DOULEUR • SOINS PALLIATIFS • RADIOFREQUENCE • DEPISTAGE ET DIAGNOSTIC DES TUMEURS

29/9/20

Dr. Hassan Nefite

28.80

Vitamine fat
3x3



صيدلية الكاف SAMIRA
Pharmacie du CAF
1 Rue Al Oudjane Beauséjour
Casablanca - Tel : 05 22 39 89 73

Docteur Omar HAJJI
ONCOLOGUE MEDICAL
Salaj 3 Bd. La Grande Ceinture Ain Diab
Casa - Anfa - Tel : 05 20 66 68 90/91/92
Fax : 05 22 79 75 94 / 05 22 79 69 89
H1

Salaj 3, Bd la Grande Ceinture Ain Diab, 20180 Casablanca, Maroc

Pour accéder : Tram ligne1, direction Ain Diab, station Le Littoral

☎ (+212) 5 20 66 68 90 / 91 / 92 • 📠 (+212) 5 22 79 75 94 / (+212) 5 22 79 86 96 • @contact@cliniquelittoral.ma

www.cliniquelittoral.ma



مصحة الساحل للأنكولوجيا

CLINIQUE D'ONCOLOGIE LE LITTORAL



09000390

RADIOThERAPIE CONFORMATIONNELLE ET DOSIMETRIE 3D • RADIOThERAPIE PAR MODULATION D'INTENSITE : IMRT • RADIATION-ARC •
RADIO-CHIRURGIE STEREOTAXIQUE • CURITHERAPIE HAUT DEBIT • MEDECINE NUCLEAIRE • ONCOLOGIE MEDICALE • ONCO-HEMATOLOGIE
GREFFE DE MOELLE OSSEUSE • RADIOLOGIE • CHIRURGIE CARCINOLOGIQUE • CHIRURGIE REPARATRICE ET ESTHETIQUE • SOINS INTENSIFS
REANIMATION ET TRAITEMENT DE LA DOULEUR • SOINS PALLIATIFS • RADIOFREQUENCE • DEPISTAGE ET DIAGNOSTIC DES TUMEURS

NOM & PRÉNOM :

Samir Majid

Date : 29/01/2020

AGE : 72 ans

ORGANISME GESTIONNAIRE :

Murphy

N° ADMISSION :

BILANS BIOLOGIQUES

HEMOGRAMME : NFS + plq ☐

BILAN D'HÉMOSTASE : TP ☐ PDF ☐ TCK ☐ Fibrinogène ☐ INR ☐ D-dimères ☐

BILAN BIOCHIMIQUE :

Ionogramme Complet ☐ Na+ ☐ Mg+ ☐ Protéines ☐ Fer sérique ☐ Glycémie jeun ☐

Reserve alcaline ☐ K+ ☐ Ca++ ☐ Albumine ☐ Ferritine ☐ Cl- ☐ Ph ☐

EPP ☐ Triglycerides ☐ Cholest.total ☐ HDL ☐ LDL ☐ Urée + creat ☐

Clairance de la créatinine ☐ Bilirub. totale ☐ Bilirubine directe ☐ ALAT ☐ ASAT ☐

Ph. alcalines ☐ LDH ☐ GammaGT ☐ Hemoculture ☐ ECBU ☐

CRP ☐ PCT ☐ CPK ☐ SPKino ☐ TROPONINE ☐

MARQUEURS TUMORAUX

ACE ☒ CA19-9 ☒ CA15-3 ☐ CA125 ☐ AFP ☐ Thyroglobuline ☒

PSA ☐ Calcitonine ☐ NSE ☐ β2 microglobuline ☐ HCG ☐

AUTRES :

T3 T4 TSH w

LABORATOIRE SOULI D'ANALYSES MEDICALES

D. BENMILLOU

240, Bd. Brahim Boudaif Meârouf

MEDECIN

Salaj 3, Bd la Grande Ceinture Ain Diab, 20180 Casablanca, Maroc

Pour accéder : Tram ligne1, direction Ain Diab, station Le Littoral

☎ (+212) 5 20 66 68 90 / 91 / 92 • 📠 (+212) 5 22 79 75 94 / (+212) 5 22 79 86 96 • @contact@cliniquelelittoral.ma

www.cliniquelelittoral.ma



مصحة الساحل للأونكولوجيا

CLINIQUE D'ONCOLOGIE LE LITTORAL



090003906

RADIOTHERAPIE CONFORMATIONNELLE ET DOSIMETRIE 3D • RADIOTHERAPIE PAR MODULATION D'INTENSITE : IMRT • RAPIDARC •
RADIO-CHIRURGIE STEREOTAXIQUE • CURIETHERAPIE HAUT DEBIT • MEDECINE NUCLEAIRE • ONCOLOGIE MEDICALE • ONCO. HEMATOLOGIE
GREFFE DE MOELLE OSSEUSE • RADIOLOGIE • CHIRURGIE CARCINOLOGIQUE • CHIRURGIE REPARATRICE ET ESTHETIQUE • SOINS INTENSIFS
REANIMATION ET TRAITEMENT DE LA DOULEUR • SOINS PALLIATIFS • RADIOFREQUENCE • DEPISTAGE ET DIAGNOSTIC DES TUMEURS

le 29-09-2020

Mme LAHLou Najat

TDM TAP

Echo thyroïdienne

Dr. MRANI ZENTAR Alae
Oncologue Spécialiste en Radiologie
Conformationnelle Cancérologique et Vasculaire
Clinique d'Oncologie Le Littoral
090003906

Docteur Omar HAJJI
Clinique Spécialisée Le Littoral
Salaj 3, Bd La Grande Ceinture Ain Diab
Casa - Anfa - Tél.: 05 20 66 68 90 / 91 / 92
Fax: 0522 79 86 96 / 0522 79 69 86
H5



مصحة الساحل للأونكولوجيا

CLINIQUE D'ONCOLOGIE LE LITTORAL

Casablanca, le : 29-09-20

REÇU N° 073344

De Mr - Mme : LAALOU Najatte

La somme de : 250

Correspondante à : Consult & Dr. HAJJI

Visa

Docteur Omar HAJJI
Clinique d'Oncologie Le Littoral
3, Bd. La Grande Ceinture Ain Diab
- Agda - Tél : 0520.86.88.90/91/92
Fax : 05.22.79.75.94
INPE : 091071043



090003906

RADIOTHERAPIE CONFORMATIONNELLE ET DOSIMETRIE 3D • RADIOTHERAPIE PAR MODULATION D'INTENSITE : IMRT • RAPID-ARC • RADIO-CHIRURGIE STEREOTAXIQUE •
 CURIETHERAPIE HAUT DEBIT • MEDECINE NUCLEAIRE • ONCOLOGIE MEDICALE • ONCO. HEMATOLOGIE • GREFFE DE MOELLE OSSEUSE • RADIOLOGIE •
 CHIRURGIE CARCINOLOGIQUE • CHIRURGIE REPARATRICE ET ESTHETIQUE • SOINS INTENSIFS • REANIMATION ET TRAITEMENT DE LA DOULEUR •
 SOINS PALLIATIFS • RADIOFREQUENCE • DEPISTAGE ET DIAGNOSTIC DES TUMEURS

Casablanca Le: 29/09/2020

Facture N° 14935/20

Identification

N° Dossier : X0I291489

N° Identifiant : 13122338/13

Nom & Prénom : LAHLOU NAJATTE

C.I.N. :

Date Entrée : 29/09/2020

Date Sortie : 29/09/2020

Adresse : 65 COURT DES SPORT FERME BRETONNE

Traitement : Bilan radiologique

Médecin : HAJJ OMAR

Prestations

Nombre Prix U. L.C. Coef Montant

IMAGERIE MEDICALE

Tdm thoraco-abdomino-pelvienne

1 3 000,00 3 000,00

Echographie thyroïdienne

1 400,00 400,00

Total Rubrique : 3 400,00

PHARMACIE

Pharmacie

1 246,00 246,00

Total Rubrique : 246,00

PARTIE CLINIQUE :

3 646,00

TOTAL FACTURE 3 646,00

Arrêtée la présente Facture à la somme de :

Trois mille six cent quarante six Dirhams

Cachet et signature

Clinique d'Oncologie Le Littoral
 Salaj 3, Bd. La Grande Ceinture Ain Diab
 Casa - Anfa - Tél: 0520 66 68 90 / 91 / 92
 Fax : 0522 64 81 52 / 05 22 79 75 94

RADIOTHERAPIE CONFORMATIONNELLE ET DOSIMETRIE 3D • RADIOTHERAPIE PAR MODULATION D'INTENSITE : IMRT • RAPIDARC • RADIO-CHIRURGIE STEREOTAXIQUE •
CURIETHERAPIE HAUT DEBIT • MEDICINE NUCLEAIRE • ONCOLOGIE MEDICALE • ONCO-HEMATOLOGIE • GREFFE DE MOELLE OSSEUSE • RADIOLOGIE •
CHIRURGIE CARCINOLOGIQUE • CHIRURGIE REPARATRICE ET ESTHETIQUE • SOINS INTENSIFS • REANIMATION ET TRAITEMENT DE LA DOULEUR •
SOINS PALLIATIFS • RADIOFREQUENCE • DEPISTAGE ET DIAGNOSTIC DES TUMEURS

Casablanca, le 29/09/2020

Nom: Mme LAHLOU
Prénom : NAJATTE
Médecin traitant : Dr HAJJI Omar

SCANNER THORACO-ABDOMINO-PELVIE

Indication :

Bilan d'extension.

Technique :

Acquisition hélicoïdale des apex pulmonaires jusqu'au pelvis après injection de contraste.

Résultats :

Au niveau thoracique :

Absence d'adénomégalie de volume significatif. Intégrité du médiastin postérieur.
Absence de cardiomégalie ou d'épanchement péricardique.
Absence de lésion nodulaire, en particulier dans les zones sous pleurales, d'allure suspecte.
Quelques bulles d'emphysème centro lobulaire diffuses aux 2 champs pulmonaires.
Syndrome interstitiel débutant.
Absence de foyer de type alvéolaire. Absence de trouble de ventilation.
Pas d'anomalie des grosses bronches.

A l'étage sus-mésocolique :

Le foie est de taille et de densité normales, sans anomalie des voies biliaires et de la vésicule.
Pancréas de taille normale, de densité homogène sans dilatation du Wirsung.
La rate, les deux reins et les surrénales sont sans particularité.
Pas d'adénopathie coeliomésentérique de volume significatif.

A l'étage pelvien :

Ansés digestives sans particularité sans anomalie des mésentères.
Absence d'anomalie vésicale.
Absence d'anomalie recto sigmoïdienne.
Pas d'adénopathie profonde.
Absence d'épanchement dans le Douglas.

En fenêtre osseuse :

Absence de lésion d'allure secondaire.

Conclusion :

Absence de lésion secondaire visible au niveau des étages explorés.

Dr. Mrad Abdelhak
INP : 091193730



RADIOTHERAPIE CONFORMATIONNELLE ET DOSIMETRIE 3D • RADIOTHERAPIE PAR MODULATION D'INTENSITE : IMRT • RAPID-ARC • RADIO-CHIRURGIE STEREOTAXIQUE •
CURIETHERAPIE HAUT DEBIT • MEDECINE NUCLEAIRE • ONCOLOGIE MEDICALE • ONCO.HEMATOLOGIE • GREFFE DE MOELLE OSSEUSE • RADIOLOGIE •
CHIRURGIE CARCINOLOGIQUE • CHIRURGIE REPARATRICE ET ESTHETIQUE • SOINS INTENSIFS • REANIMATION ET TRAITEMENT DE LA DOULEUR •
SOINS PALLIATIFS • RADIOFREQUENCE • DEPISTAGE ET DIAGNOSTIC DES TUMEURS

Casablanca, le 29/09/2020

Nom: Mme LAHLOU

Prénom : NAJATTE

Médecin traitant : Dr HAJJI Omar

SCANNER THORACO-ABDOMINO-PELVIEN

Indication :

Bilan d'extension.

Technique :

Acquisition hélicoïdale des apex pulmonaires jusqu'au pelvis après injection de contraste.

Résultats :

Au niveau thoracique :

Absence d'adénomégalie de volume significatif. Intégrité du médiastin postérieur.

Absence de cardiomégalie ou d'épanchement péricardique.

Absence de lésion nodulaire, en particulier dans les zones sous pleurales, d'allure suspecte.

Quelques bulles d'emphysème centro lobulaire diffuses aux 2 champs pulmonaires.

Syndrome interstitiel débutant.

Absence de foyer de type alvéolaire. Absence de trouble de ventilation.

Pas d'anomalie des grosses bronches.

A l'étage sus-mésocolique :

Le foie est de taille et de densité normales, sans anomalie des voies biliaires et de la vésicule.

Pancréas de taille normale, de densité homogène sans dilatation du Wirsung.

La rate, les deux reins et les surrénales sont sans particularité.

Pas d'adénopathie coeliomésentérique de volume significatif.

A l'étage pelvien :

Anses digestives sans particularité sans anomalie des mésentères.

Absence d'anomalie vésicale.

Absence d'anomalie recto sigmoïdienne.

Pas d'adénopathie profonde.

Absence d'épanchement dans le Douglas.

En fenêtre osseuse :

Absence de lésion d'allure secondaire.

Conclusion :

Absence de lésion secondaire visible au niveau des étages explorés.

Dr Mohamed Bentata
INP 001593

Dr Mohamed Bentata
Radiologue Spécialiste en Radiologie
Interventionnelle Cancérologie et Radiothérapie
Clinique d'Oncologie Le Littoral
09 1 52 73 30



RADIOTHERAPIE CONFORMATIONNELLE ET DOSIMETRIE 3D • RADIOTHERAPIE PAR MODULATION D'INTENSITE : IMRT • RAPID-ARC • RADIO-CHIRURGIE STEREOTAXIQUE •
CURIETHERAPIE HAUT DEBIT • MEDECINE NUCLEAIRE • ONCOLOGIE MEDICALE • ONCO-HEMATOLOGIE • GREFFE DE MOELLE OSSEUSE • RADIOLOGIE •
CHIRURGIE CARCINOLOGIQUE • CHIRURGIE REPARATRICE ET ESTHETIQUE • SOINS INTENSIFS • REANIMATION ET TRAITEMENT DE LA DOULEUR •
SOINS PALLIATIFS • RADIOFREQUENCE • DEPISTAGE ET DIAGNOSTIC DES TUMEURS

Casablanca, le 29/09/2020

Nom: Mme LAHLOU
Prénom : NAJATTE
Médecin traitant : Dr HAJJI Omar

ECHOGRAPHIE THYROIDINNE

Résultat :

La glande thyroïde est augmentée de taille aux dépens du lobe droit mesurant :

Lobe droit mesurant 53,5 x 26,5 x 27,2 mm 18,9 cc.

Lobe gauche mesurant 38,1 x 14,4 15,5 mm x 4 cc.

Isthme mesurant 4 mm.

Il existe une volumineuse lésion nodulaire médio lobaire et polaire inférieure droite mesurant 29 x 15 mm versus 29 x 19 mm iso échogène siège de multiples zones de kystisation et présentant une vascularisation à prédominance périphérique.

Lobe gauche siège de multiples lésions nodulaires de taille infra centimétrique le plus volumineux est lobo-isthmique mesurant 8 x 3 mm versus 9 x 3 mm.

Les glandes sous-maxillaires sont sans anomalie.

Absence d'atteinte ganglionnaire cervicale.

Conclusion :

Goitre thyroïdien prédominant à droite avec un volumineux nodule lobaire droit d'aspect stable classé EU TIRADS 3 nécessitant un complément par une cytoponction en vue de sa taille.

Absence de signe d'évolutivité

Dr Mrani ALae

INP : 091193730

Dr. MRANI ZENTAR Alae
Radiologue Spécialiste en Radiologie
Interventionnelle Cancérologique et Vasculaire
Clinique d'Oncologie le Littoral
091193730

RADIOTHERAPIE CONFORMATIONNELLE ET DOSIMETRIE 3D • RADIOTHERAPIE PAR MODULATION D'INTENSITE : IMRT • RAPID-ARC • RADIO-CHIRURGIE STEREOTAXIQUE •
CURIETHERAPIE HAUT DEBIT • MEDECINE NUCLEAIRE • ONCOLOGIE MEDICALE • ONCO-HEMATOLOGIE • GREFFE DE MOELLE OSSEUSE • RADIOLOGIE •
CHIRURGIE CARCINOLOGIQUE • CHIRURGIE REPARATRICE ET ESTHETIQUE • SOINS INTENSIFS • REANIMATION ET TRAITEMENT DE LA DOULEUR •
SOINS PALLIATIFS • RADIOFREQUENCE • DEPISTAGE ET DIAGNOSTIC DES TUMEURS

Casablanca, le 29/09/2020

Nom: Mme LAHLOU
Prénom : NAJATTE
Médecin traitant : Dr HAJJI Omar

SCANNER THORACO-ABDOMINO-PELVIEN

Indication :

Bilan d'extension.

Technique :

Acquisition hélicoïdale des apex pulmonaires jusqu'au pelvis après injection de contraste.

Résultats :

Au niveau thoracique :

Absence d'adénomégalie de volume significatif. Intégrité du médiastin postérieur.
Absence de cardiomégalie ou d'épanchement péricardique.
Absence de lésion nodulaire, en particulier dans les zones sous pleurales, d'allure suspecte.
Quelques bulles d'emphysème centro lobulaire diffuses aux 2 champs pulmonaires.
Syndrome interstitiel débutant.
Absence de foyer de type alvéolaire. Absence de trouble de ventilation.
Pas d'anomalie des grosses bronches.

A l'étage sus-mésocolique :

Le foie est de taille et de densité normales, sans anomalie des voies biliaires et de la vésicule.
Pancréas de taille normale, de densité homogène sans dilatation du Wirsung.
La rate, les deux reins et les surrénales sont sans particularité.
Pas d'adénopathie coeliomésentérique de volume significatif.

A l'étage pelvien :

Ansés digestives sans particularité sans anomalie des mésentères.
Absence d'anomalie vésicale.
Absence d'anomalie recto sigmoïdienne.
Pas d'adénopathie profonde.
Absence d'épanchement dans le Douglas.

En fenêtre osseuse :

Absence de lésion d'allure secondaire.

Conclusion :

Absence de lésion secondaire visible au niveau des étages explorés.

Dr Mrani ALae
INP : 091193730

Dr. MRANI ZENTAR ALae
Radiologue Spécialiste en Radiologie
Interventionnelle Cancérologique et Vasculaire
Clinique d'Oncologie Le Littoral

Salaj 3, Bd la Grande Ceinture Ain Diab, 20180 Casablanca, Maroc. Pour accéder à Tram ligne 1, direction Ain Diab, station Le Littoral

☎ (+212) 5 20 66 68 90 / 91 / 92 • 📠 (+212) 5 22 79 75 94 • 📠 (+212) 5 22 79 75 94 • 📧 contact@cliniquelelittoral.ma

www.cliniquelelittoral.ma



090003906

RADIOTHERAPIE CONFORMATIONNELLE ET DOSIMETRIE 3D • RADIOTHERAPIE PAR MODULATION D'INTENSITE : IMRT • RAPID-ARC • RADIO-CHIRURGIE STEREOTAXIQUE •
 CURIETHERAPIE HAUT DEBIT • MEDECINE NUCLEAIRE • ONCOLOGIE MEDICALE • ONCO. HEMATOLOGIE • GREFFE DE MOELLE OSSEUSE • RADIOLOGIE •
 CHIRURGIE CARCINOLOGIQUE • CHIRURGIE REPARATRICE ET ESTHETIQUE • SOINS INTENSIFS • REANIMATION ET TRAITEMENT DE LA DOULEUR •
 SOINS PALLIATIFS • RADIOFREQUENCE • DEPISTAGE ET DIAGNOSTIC DES TUMEURS

Page 1/1

Casablanca Le : 29/09/2020

Détail Facture N° 14935/20

A. Identification

N° Dossier : X0I291489

N° Identifiant : 13122338/13

Nom & Prénom : LAHLOU NAJATTE

C.I.N. :

Adresse : 65 COURT DES SPORT FERME BRETONNE

Traitement : Bilan radiologique

Code	Qté	Unité	Prestations	Prix	Taux	Montant
PHARMACIE						
5231469	1		OMNIPAQUE 300MG 100ML	246,00		246,00
				Tota	Rubrique	246,00
TOTAL DETAILS PRESTATIONS						246,00
TOTAL						246,00

Clinique Oncologie Le Littoral
 Salaj 3, Bd la Grande Ceinture Ain Diab
 Casa - Anfa
 Fax : 0520 68 68 90 / 91 / 92
 64 81 52 / 05 22 79 75 94

OMNIPAQUE™ 300mg /ml
 SOLUTION INJECTABLE IOHEXOL 1x100ml
PH 246DH00
 Distribue par CYCLOPHARMA Lot 84, Z.I. Ouled Saleh
 Bouskoura-Nouaceur
 N° AMM : 311/13 DMP/21/NNP



مختبر الصقلي للتحاليل الطبية
Laboratoire SOALLI d'Analyses Médicales



Dr. BENMILLOUD Leila M. M. - 1000 Avenue de la

Liberté - 20000 Casablanca - Maroc

Tél. : 05 22 25 78 29 / 05 22 25 39

Casablanca - Patente : 358050 4

FACTURE N° : 200900866

Casablanca le 30-09-2020

Mme Najatte LAHLOU

Demande N° 2009300048

Date de l'examen : 30-09-2020

Analyses :

Récapitulatif des analyses

CN	Analyse	Val	Clefs
9105	Prélèvement sanguin	E25	E
DEP	DEPL A DOMICILE	E50	E
0161	T4 libre	B200	B
0164	TSH us	B250	B
0165	T3L	B300	B
0359	ACE	B250	B
0364	Ca 19.9	B400	B
	Thyroglobuline ultrasensible	B250	B

Total des B : 1650

TOTAL DOSSIER : 2000DH

Arrêtée la présente facture à la somme de : deux mille dirham s

LABORATOIRE SOALLI D'ANALYSES MEDICALE
Dr. BENMILLOUD
240 Bd. Bishim Roudani Maarif
Tél. : 05 22 25 78 29 / 05 22 25 39
Casablanca - Patente : 358050 4

Code INPE : 093000214

AWB - Agence Rue Nassih Eddine

RIB : 007 780 0003555000000328 25



093000214

Dr. BENMILOUD Loubna. Médecin biologiste.
Faculté de médecine et de pharmacie de Casablanca
Diplôme universitaire de qualité en sciences de la santé
Diplôme d'hygiène hospitalière et prévention des infections nosocomiales

Prélèvements à domicile
sur rendez-vous

Date du prélèvement : 30-09-2020 à 11:05
Code patient : 1802010037
Né(e) le : 28-05-1945 (75 ans)

Mme LAHLOU Najatte
Dossier N° : 2009300048
Prescripteur : Dr Omar HAOUJI



DIAB SS INSULINE
HTA
SANS ORD

BILAN ENDOCRINIEN

TSH Ultra-sensible

(ECLIA-Cobas411-Roche) limite de
détection: 0.005 μ UI/ml

0.9720 μ UI/mL

05-03-2020

0.7100

Interprétation:

Euthyroïdies : 0.27 à 4.2 μ UI/mL
Hyperthyroïdie : TSH < 0.1 μ UI/mL
Hypothyroïdie : TSH > 5.0 μ UI/mL



Nouveau-né: TSH augmente à la 30 minute de vie (80 mUI/L) puis retour à la normale vers 2 - 5 jours. Pour le dosage à partir de J5.

Tri-iodothyronine Libre (T3L)

(ECLIA - COBAS e 411 - Roche)

6.08 pmol/L

(0.40-6.80)

6.1

(0.4-6.8)

Thyroxine libre (T4L)

(ECLIA - Cobas e 411 - Roche)

19.04 pmol/L

(12.00-22.00)

Validé par : Dr. BENMILOUD Loubna

Loubna
LABORATOIRE D'ANALYSES MÉDICALES

Dr. BENMILOUD Loubna. Médecin biologiste.
Faculté de médecine et de pharmacie de Casablanca
Diplôme universitaire de qualité en sciences de la santé
Diplôme d'hygiène hospitalière et prévention des infections nosocomiales

Prélèvements à domicile
sur rendez-vous

2009300048 – Mme LAHLOU Najatte

Thyroglobuline Ultrasensible

(Roche Eclia Cobas e 411)

Résultat techniquement contrôlé sur le même prélèvement.

269.900 ng/mL

(3.500–77.000)

MARQUEURS TUMORAUX

ACE (Antigène carcino-embryonnaire)

(Chimiluminescence COBAS E411– Roche)

1.19 ng/mL

(<5.0)

19-01-2019

0.59

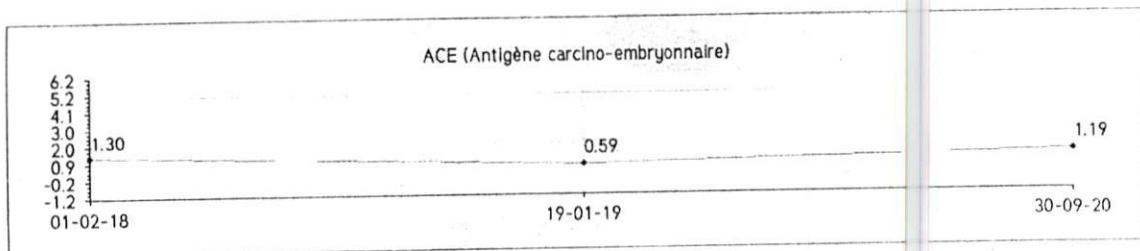

CA 19-9

(ECLIA – COBAS e 411 – Roche)

9.6 UI/mL

(<3.0)

19-01-2019

9.2

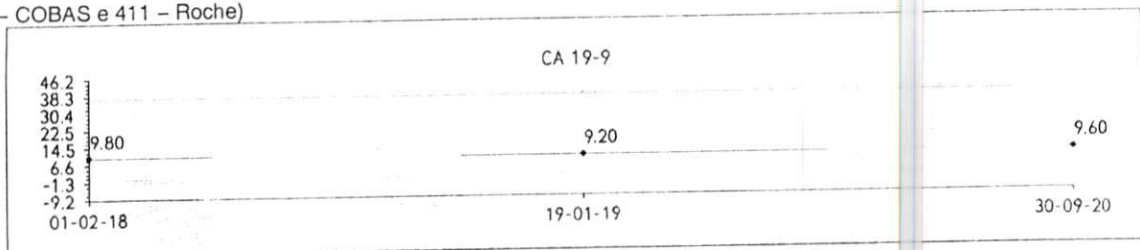

Valide par : Dr. BENMILOUD Loubna

Loubna BenmiLOUD