

## RECOMMANDATIONS IMPORTANTES A LIRE POUR ACTIVER LES REMBOURSEMENTS ET EVITER LES REJETS

### Conditions générales :

- Le cadre réservé à l'adhérent doit être dûment renseigné.
- Le cadre réservé au médecin doit être renseigné par le praticien lui-même notamment la nature de la maladie.
- La validité de la feuille de soins est limitée à 3 mois à compter de la première consultation.
- L'entente préalable est exigée pour toute hospitalisation médicale, chirurgicale, soins dentaires spéciaux, extractions multiples, parodontie orthodontie, prothèses dentaires, prothèses auditives ou orthopédiques ainsi que pour tous les actes effectués en série.
- En cas d'accident, une déclaration précisant les causes et circonstances de l'accident est à joindre à la feuille de soins.

### Pharmacie :

- Les vignettes des médicaments doivent être obligatoirement jointes aux ordonnances.
- Pour les médicaments sans vignettes une facture de la pharmacie doit être jointe.

### Radiologie et Biologie :

- La facture ainsi qu'une copie des résultats des analyses ou du compte rendu (sous pli confidentiel) doivent être jointes à l'ordonnance médicale pour toute demande de remboursement.
- Un pli confidentiel du médecin prescripteur des analyses ou radios peut être demandé par le médecin conseil de la mutuelle.

### Optique :

- L'ordonnance du médecin prescripteur et la facture de l'opticien sont à joindre à la feuille de soins.

### Reéducation :

- L'entente préalable renseignée par le médecin prescripteur est exigée avant le début des séances de rééducations.
- Pour le remboursement, la facture et le calendrier des séances effectuées sont à joindre à la feuille de soins.

### Dentaire :

- En cas de prothèses ou de traitement canalaire, l'accord préalable renseigné sur la feuille de soins est obligatoire avant le début de traitement.
- La facture doit être jointe à la feuille de soins pour toute demande de remboursement.
- La radio-après soins est obligatoire en cas de prothèses ou de traitement canalaire.

### Maladie et Affection Longue Durée ALD et ALC :

- La déclaration de maladie chronique doit être renseignée par le médecin prescripteur et renouvelée tous les 6 mois.

### Adresses Mails utiles

- |                                    |                     |
|------------------------------------|---------------------|
| 0 Reclamation                      | contact@mupras.com  |
| 0 Prise en charge                  | pec@mupras.com      |
| 0 Adhésion et changement de statut | adhésion@mupras.com |

La MUPRAS garantit le respect de la loi n° 09-08 relative à la protection des personnes physiques à l'égard du traitement des données à caractère personnel.

N° W19-577825

ND: 51139

Maladie

Dentaire

Optique

Autres

Cadre réservé à l'adhérent (e)

Matricule : 8666

Société :

ROYAL AIR MAROC

Actif

Pensionné(e)

Autre :

Nom & Prénom : TABICH

ABDELLAH

Date de naissance : 11/10/1971

Adresse : 4 LT OULFA EXTENSION ETG 2

N° 12 OULFA

Tél. : 0673 72 26 01

Total des frais engagés : 1000 Dhs

Cadre réservé au Médecin

Docteur Mohand El Hachemi  
Spécialiste: Hépato-Gastro-Chirurgie  
Proctologie Médico-ECHOGRAPHIE  
82, Rue Soumaya, Angle Bd Abdellah Mousa  
3ème Etage, IMM RENAULT - Casablanca MAROC  
Tél: 05 22 23 78 83 - Tel / Fax: 05 22 23 78 83

Cachet du médecin :

Date de consultation :

Nom et prénom du malade :

Lien de parenté :

Nature de la maladie :

En cas d'accident préciser les causes et circonstances :

Dans le cas où la maladie aurait un caractère confidentiel, communiquer les renseignements ci-dessous à l'attention du médecin conseil de la Mutuelle.

J'atteste sur l'honneur l'exactitude des renseignements portés sur la présente déclaration. Je déclare avoir pris connaissance de la clause relative à la protection des données personnelles.

Fait à : CASA BLANCA

Signature de l'adhérent(e) :

Le : 24/11/2022

  
TABICH TABI  
MUPRAS  
Age: 19 ans  
 Enfant

  
ACCUEIL

RELEVE DES FRAIS ET HONORAIRES						
Dates des Actes	Natures des Actes	Nombre et Coefficient	Montant détaillé des Honoraires			
09 OCT. 2020 09 OCT. 2020 09 OCT. 2020	Docteur Haj Nassar Docteur Haj Nassar Docteur Haj Nassar	1000 1000 1000	300 Dhs 400 Dhs 300 Dhs			
PHARMACIE AL OUARDA						
SOCIETE DE DISTRIBUTION DES ORDONNANCES						
Cachet du Pharmacien ou du Remiseur	Date	Montant de la Facture				
S. CHALAK Haj Nassar Docteur en Pharmacie 35, Av. Oued Sabou - Casablanca Tel / Fax : 05 22 90 53 45	10/10/2020	83,00				
PHARMACIE AL OUARDA	10/10/2020	98,49				
ANALYSES - RADIOPHGRAPHIES						
Cachet et signature du Laboratoire d'analyse radiologique	Date	Désignation des Coefficients	Montant détaillé des Honoraires			
Dr CHALAK Haj Nassar Docteur en Pharmacie 55, Av. Oued Sebou - Casablanca Tel / Fax : 05 22 90 53 45 Ref : 00154-468000051	09/10/2020	Scanner ABDOMINALE	2800,00 Dhs			
AUXILIAIRES MEDICAUX						
Cachet et signature du Particien	Date des Soins	Nombre				Montant détaillé des Honoraires
		AM	PC	IM	IV	

# RELEVE DES FRAIS ET HONORAIRES

Le praticien est prié de préciser la dent traitée, l'acte pratiqué en indiquant la nature des soins

**Important :**

Veuillez joindre les radiographies en cas de prothèses ou de traitement canalaire, ainsi que le bilan de l'EDP

SOINS DENTAIRES	Dents Traitées	Nature des Soins	Coefficient	INP : <input type="text"/>																					
				<input type="text"/>																					
				<input type="text"/>																					
				<input type="text"/>																					
				<input type="text"/>																					
				<input type="text"/>																					
				<input type="text"/>																					
				<input type="text"/>																					
				<input type="text"/>																					
				<input type="text"/>																					
				<input type="text"/>																					
				<input type="text"/>																					
				<input type="text"/>																					
				<input type="text"/>																					
				<input type="text"/>																					
				<input type="text"/>																					
COEFFICIENT DES TRAVAUX				<input type="text"/>																					
MONTANTS DES SOINS				<input type="text"/>																					
DEBUT D'EXÉCUTION				<input type="text"/>																					
FIN D'EXÉCUTION				<input type="text"/>																					
COEFFICIENT DES TRAVAUX				<input type="text"/>																					
MONTANTS DES SOINS				<input type="text"/>																					
DATE DU DEVIS				<input type="text"/>																					
DATE DE L'EXÉCUTION				<input type="text"/>																					
<b>O.D.F PROTHÈSES DENTAIRES</b>																									
	DETERMINATION DU COEFFICIENT MASTICATOIRE																								
	<table style="margin-left: auto; margin-right: auto;"> <tr> <td style="text-align: right;">H</td> <td style="text-align: left;">25533412</td> <td style="text-align: right;">G</td> <td style="text-align: left;">21433552</td> </tr> <tr> <td colspan="2" style="text-align: center;">-----</td> <td colspan="2" style="text-align: center;">-----</td> </tr> <tr> <td style="text-align: right;">D</td> <td style="text-align: left;">00000000</td> <td style="text-align: right;">G</td> <td style="text-align: left;">00000000</td> </tr> <tr> <td colspan="2" style="text-align: center;">-----</td> <td colspan="2" style="text-align: center;">-----</td> </tr> <tr> <td style="text-align: right;">B</td> <td style="text-align: left;">35533411</td> <td style="text-align: right;">B</td> <td style="text-align: left;">11433553</td> </tr> </table>				H	25533412	G	21433552	-----		-----		D	00000000	G	00000000	-----		-----		B	35533411	B	11433553	
	H	25533412	G	21433552																					
	-----		-----																						
	D	00000000	G	00000000																					
	-----		-----																						
	B	35533411	B	11433553																					
					<input type="text"/>																				
					<input type="text"/>																				
					<input type="text"/>																				
					<input type="text"/>																				
					<input type="text"/>																				
					<input type="text"/>																				
					<input type="text"/>																				
					<input type="text"/>																				
				<input type="text"/>																					
				<input type="text"/>																					
				<input type="text"/>																					
				<input type="text"/>																					
				<input type="text"/>																					
<b>[Création, remont, adjonction]</b> Fonctionnel. Thérapeutique, nécessaire à la profession																									
VISA ET CACHET DU PRATICIEN ATTESTANT LE DEVIS																									
VISA ET CACHET DU PRATICIEN ATTESTANT L'EXÉCUTION																									

*Docteur Mohamed Slaoui*

Spécialiste

en Hépato - Gastro - Entérologie  
et Proctologie Médico-Chirurgicale  
ENDOSCOPIE DIAGNOSTIQUE ET  
INTERVENTIONNELLE  
ECHOGRAPHIE



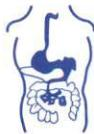

**الدكتور محمد السلاوي**

اختصاصي في أمراض المعدة والأمعاء  
والكبد والبواصير  
علاج وجراحة أمراض المخرج  
بالمنظار الباطني  
موجات فوق الصوتية

Casablanca, Le ..... 09 OCT. 2020 ..... الدار البيضاء، في

58,40

**Solupred® 20mg**

D = MAROC H = MAR

58,40  
↓ Solupred 20 mg قللت  
3 قللت قدرت مع فلم فل ٥٠ × ٥٠

24,6  
↓  
↓ قللت  
↓ قللت

٥٠ ×

PPV 24DH60

EXP 04/2023  
LOT 02035 2

**PHARMACIE AL OUARD**  
S. CHALAK Haj Nassar  
Docteur en Pharmacie  
55, Av. Oued Sebou - El Oulla  
Tél / Fax : 05 22 90 53 45  
CASABLANCA  
Tél : 00154146800057

Spécialiste: Hépato - Gastro - Entérologie  
Proctologie Médico - Chirurgicale  
ENDOSCOPE - ECHOGRAPHIE  
82, Rue Soumaya, Angle Bd Abdelloumen  
Casablanca, Maroc  
Tél: 05.22.23.78.83 - Tél / Fax 05.22.25.99.88

Spécialiste: Hépato - Gastro - Entérologie  
Proctologie Médico - Chirurgicale  
ENDOSCOPE - ECHOGRAPHIE  
82, Rue Soumaya, Angle Bd Abdelloumen  
Casablanca, Maroc  
Tél: 05.22.23.78.83 - Tél / Fax 05.22.25.99.88

82، زنقة سومية، زاوية شارع عبد المؤمن الطابق الثاني، عمارة فياط. جب، حي النخيل الدار البيضاء - المغرب - الهاتف: 05.22.23.78.83 - هاتف الفاكس: 05.22.25.99.87

82, Rue Soumaya, Angle Bd. Abdelloumen 2<sup>nd</sup> Etage "Imm. Fiat - Jeep" Quartier des Palmiers - Casablanca - Maroc - Tél.: 05.22.23.78.83 - Tél. Fax : 05.22.25.99.87

E-mail : slaouimed.doc@gmail.com • Urgence : 06 98 97 17 18 مستعجلات

**Docteur Mohamed Slaoui**  
 Spécialiste  
 en Hépato - Gastro - Entérologie  
 et Proctologie Médico-Chirurgicale  
 ENDOSCOPIE DIAGNOSTIQUE ET  
 INTERVENTIONNELLE  
 ECHOGRAPHIE



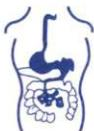

**الدكتور محمد السلاوي**

اختصاصي في أمراض المعدة و الأمعاء  
 و الكبد و البواسير  
 علاج و جراحة أمراض المخرج  
 التشخيص بالمنظار الباطني  
 ، فوق الصوتية

maphar

Z. Zenata Ain Sebaï Casablanca Maroc

FORTRANS SAC B4

P.P.V. : 142.20 DH

6118001181209



Casablanca, Le

29.6.2002

الدار البيضاء، في

M TABI'CH OMAR

FORTRANS سطيف AS

142.20 DH

\*  
x2

maphar

Z. Zenata Ain Sebaï Casablanca Maroc

FORTRANS SAC B4

P.P.V. : 142.20 DH

6118001181209



- \* Diluer chaque sachet ½ litre d'eau
  - \* Boire la préparation la veille de la colonoscopie selon le protocole ci-joint
- Total: 28h.45'

**PHARMACIE AL OUARD**  
 S. CHALAK Haj Nassar  
 Docteur en Pharmacie  
 55, Av. Oued Sabou - El Oulemia  
 Tel / Fax : 05 22 90 53 45  
 CASABLANCA  
 00154146800051

**Docteur Mohamed Slaoui**  
 Spécialiste Hépato-Gastro-Entérologue  
 Spécialiste Médico-Chirurgicale  
 Proctologie  
 Endoscopie

*Docteur Mohamed Slaoui*

**Spécialiste  
en Hépato - Gastro - Entérologie  
et Proctologie Médico-Chirurgicale**  
**ENDOSCOPIE DIAGNOSTIQUE ET  
INTERVENTIONNELLE**  
**ECHOGRAPHIE**



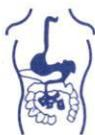

الطبعة الأولى ١٩٥٧ مـ جـ ٢

اختصاصي في أمراض المعدة والأمعاء  
و الكبد و البواسير  
علاج و جراحة أمراض المخرج  
التشخيص بالمنظار الباطني  
الكشف بالموحات فوق الصوتية

الدار البيضاء، في ٢٥١٥١٣٥  
Casablanca, Le ..... ٣٥١٥١٣٥

1: TANDEM OMR

crohn →

Tom Anderson's

~~Dr. Mohamed Slaoui  
Spécialiste Hépato-Gastro-Endocrinologue  
Proctologie Médico-Chirurgicale  
ENDOSCOPE ECHOGRAPHIE  
82, Rue Soumaya, Anjel Bd. Abdelloumen  
Tel. 05.22.23.78.83~~

M. Slaoui

Dr. Slaoui

TOIAL

Dr. Slaoui

Dr. Slaoui

Recherc

Dr. Slaoui

Dr. Slaoui

Dr. Slaoui

NOTE à l'usage

Dr. Slaoui

Casablanca, Le 09 Juillet 2011

Dr. Slaoui  
Spécialiste  
en Proctologie Médico-Chirurgicale  
et Endoscopie Diagnostique et  
Thérapeutique  
Dr. Slaoui  
Dr. Slaoui  
Dr. Slaoui  
Dr. Slaoui  
Dr. Slaoui  
Dr. Slaoui



Dr. Slaoui  
Spécialiste  
en Hépato - Gastro - Entérologie  
et Proctologie Médico-Chirurgicale  
et Endoscopie Diagnostique et  
Thérapeutique  
ECHOGRAPHIE

# CLINIQUE MEDICO-CHIRURGICALE LONGCHAMPS



090063264

CASABLANCA Le : 09-10-2020

## Facture N° 03927/20

**A. Identification**

N° Dossier : CLC20J09145559

N° Identifiant : 005068/20

**Nom & Prénom : Mme TABICH OMAR**

C.I.N : BK717714

Adresse : CASA

**C. Débiteur**

page 1/1

**Organisme : Payant**
**D. Période d'Hospitalisation**

Date Entrée : 09-10-2020

Date Sortie : 09-10-2020

Médecin traitant : DR . SLAOUI MOHAMED

Traitement :

Qté	Prestations	Observation	Prix U.	L.C.	Coef	Total
<b>RADIOLOGIE</b>						
1	SCANNER ABDOMINO-PELVIAN		2 800,00			2 800,00
<b>PARTIE CLINIQUE :</b>						<b>2 800,00</b>
<b>PARTIE HONORAIRES ET ACTES EXTERNES :</b>						0,00
Arrêté la présente facture à la somme de :				<b>TOTAL GENERAL</b>		<b>2 800,00</b>

DEUX MILLE HUIT CENTS DIRHAMS

Cachet et Signature

CLINIQUE MEDICO  
 CHIRURGICALE LONGCHAMPS  
 4, Boulevard de l'Indépendance  
 Ghandi - Casablanca  
 Tel : 05 22 04 07 07 Fax : 0522 94 89 39

*Docteur Mohamed Slaoui*

Spécialiste  
en Hépato - Gastro - Entérologie  
et Proctologie Médico-Chirurgicale  
ENDOSCOPIE DIAGNOSTIQUE ET  
INTERVENTIONNELLE  
ECHOGRAPHIE



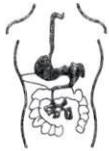

دكتور محمد السلاوي

اختصاصي في أمراض المعدة و الأمعاء  
والكبد و البواسير  
علاج و جراحة أمراض المخرج  
التشخيص بالمنظار الباطني  
الكشف بالموجات فوق الصوتية

Casablanca, Le ..... 09/10/2020 ..... الدار البيضاء، في

## Echographie Abdominale

**TABICH Omar**

### Indication

ATCD FAMILIAL DE CROHN

TROUBLE DU TRANSIT ET PROCTALGIES

### Examen

Foie d'echostructure homogène, de contours réguliers, non dysmorphique de taille normale

Pas vu de lésion focale évidente.

Voie biliaire principale fine, elle est apparemment libre.

Les voies biliaires intra-hépatiques ne sont pas dilatées, les veines sus-hépatiques sont de répartition et de morphologie normale ;

VB à paroi fine, sans image lithiasique

Le TP est mesuré à 12mm de calibre normal,

Les reins sont de taille normale, avec bonne différenciation cortico médullaire

La rate est d'echostructure homogène, 123mm

Le pancréas, est bien exploré, il n'y a pas de lésion focale évidente ni dilatation du Wirsung.

. Pas d'adénopathies profondes le long des grands axes vasculaires.

On note une distension d'une anse digestive en FIG, à paroi fine, (sigmoïde?); avec une discrète lame d'épanchement en interanses et dans le DOUGLAS

### Conclusion

Distension d'une anse digestive en FIG, sans épaissement des parois digestives évident échographiquement

Lame d'épanchement liquidiens interanses

Le reste de l'écho est sans particularités

*Docteur Mohamed Slaoui  
Spécialiste: Hépato - Gastro - Entérologie  
Proctologie Médico - Chirurgicale  
ENDOSCOPIE - ECHOGRAPHIE  
82, Rue Soumaya, Angle Bd. Abdelmoumen  
2<sup>me</sup> Etage, "Imm. FIAT - JEEP" Quartier des Palmiers - Casablanca - MAROC  
Tél: 05.22.23.78.83 - Tél / Fax: 05.22.25.99.87*

09/10/2020

PATIENT : TABICH OMAR  
PRESCRIPTEUR: SLAOUI MOHAMED

**SCANNER ABDOMINO-PELVIAN**

Technique: Acquisition hélicoïdale sans et avec injection de produit de contraste iodé.

Résultats :

- Aspect collabé et épaisse de l'iléon terminal mesurant 16 mm d'épaisseur (mesure des deux parois) avec prise de contraste modérée de la paroi intestinale.
- Il s'y associe une stase liquidienne d'amont sans distension des anses intestinales mesurant 25mm de diamètre maximal.
- Aspect en flamme en regard de l'iléon terminal avec une discrète infiltration de la graisse mésentérique associant une accentuation de la vascularisation.
- Multiples adénopathies mésentériques infra-et supra centimétriques au niveau de la racine du mésentère, en latéro-abdominal et la toute la région iléo-caecale droite.
- Petite lame liquidienne pelvienne.
- Absence d'image de fistules ou d'abcès.
- Stase stercoro-aérique colique modérée et diffuse.
- Absence de rehaussement pathologique de la paroi colique.
- Absence de complications extra-intestinales (voies biliaires, sacro-iliite).
- Aspect normal du foie, VB, VBIH, VBEH, pancréas ,rate, surrénales et reins.

Conclusion :

Discrets signes TDM en faveur d'une MCI type Crohn.

A confronter au reste bilan.

Merci de votre confiance.

**DR. AKDIM FATIMA**

Vous pouvez accéder à votre examen en consultant le lien sécurisé suivant: pacswebcl.ddns.net ( Login : HIS294974302383 Mot de passe : HIS5068 )

*Docteur Mohamed Slaoui*

Spécialiste  
en Hépato - Gastro - Entérologie  
et Proctologie Médico-Chirurgicale  
ENDOSCOPIE DIAGNOSTIQUE ET  
INTERVENTIONNELLE  
ECHOGRAPHIE



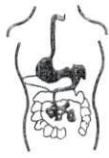

العنوان: ١٤-٥٦-٣٢٠ السلاوي

اختصاصي في أمراض المعدة والآماع  
والكبد والبواسير  
علاج وجراحة أمراض المخرج  
التشخيص بالمنظار الباطني  
الكشف بالموجات فوق الصوتية

Casablanca, Le ..... 09/10/2020 ..... الدار البيضاء، في

## Examen Protologique

**TABICH Omar**

### Indication

PROCTALGIES

CALPROTECTINE SUPERIEUEE A 1000

EXAMEN PRATIQUE AVEC DU MATERIEL A USAGE UNIQUE

### Examen

INSPECTION: Double fissure anale bipolaire, atones, surmontées d'une mariske oedéateuse

Suintement clair des fissurations.

TOUCHER ANO-RECTAL: Le TR est peu dououreux, il est pratiqué avec un gel de xylocaïne, pas d'hypertonie sphinctérienne

ANUSCOPIE: Double fissure anale , atone larges évoquant des fissures spécifiques

RECTOSCOPIE: On progresse jusqu'à 15cm , la muqueuse rectale est d'aspect normal, en fond d'oeil.

### Conclusion

DOUBLE FISSURE ANALE, ATONES , LARGES, SURMONTEES DE MARISQUES OEDEMATEUSES.

SANS HYPERTONIE SPHINCTERIENNE

RECTUM NORMAL

ASPECT EVOQUANT DES FISSURES SPECIFIQUES(CROHN??)

A COMPLETER PAR UNE COLOSCOPIE+++

*Docteur Mohamed Slaoui  
Spécialiste: Hépato - Gastro - Entérologie  
Proctologie Médico - Chirurgicale  
ENDOSCOPIE - ECHOGRAPHIE  
82, Rue Soumaya, Angle Bd Abdelmoumen  
2<sup>me</sup> Etage, "Imm. RENAULT" - Casablanca - MAROC  
Tél: 05.22.23.78.83 - Tél / Fax: 05.22.23.78.83*