

RECOMMANDATIONS IMPORTANTES A LIRE POUR

ACTIVER LES REMBOURSEMENTS ET EVITER LES REJETS

Conditions générales :

- Le cadre réservé à l'adhérent doit être dûment renseigné.
- Le cadre réservé au médecin doit être renseigné par le praticien lui-même notamment la nature de la maladie.
- La validité de la feuille de soins est limitée à 3 mois à compter de la première consultation.
- L'entente préalable est exigée pour toute hospitalisation médicale, chirurgicale, soins dentaires spéciaux, extractions multiples, parodontie orthodontie, prothèses dentaires, prothèses auditives ou orthopédiques ainsi que pour tous les actes effectués en série.
- En cas d'accident, une déclaration précisant les causes et circonstances de l'accident est à joindre à la feuille de soins.

Pharmacie :

- Les vignettes des médicaments doivent être obligatoirement jointes aux ordonnances.
- Pour les médicaments sans vignettes une facture de la pharmacie doit être jointe.

Radiologie et Biologie :

- La facture ainsi qu'une copie des résultats des analyses ou du compte rendu (sous pli confidentiel) doivent être jointes à l'ordonnance médicale pour toute demande de remboursement.
- Un pli confidentiel du médecin prescripteur des analyses ou radios peut être demandé par le médecin conseil de la mutuelle.

Optique :

- L'ordonnance du médecin prescripteur et la facture de l'opticien sont à joindre à la feuille de soins.

Rééducation :

- L'entente préalable renseignée par le médecin prescripteur est exigée avant le début des séances de rééducations.
- Pour le remboursement, la facture et le calendrier des séances effectuées sont à joindre à la feuille de soins.

Dentaire :

- En cas de prothèses ou de traitement canalaires, l'accord préalable renseigné sur la feuille de soins est obligatoire avant le début de traitement.
- La facture doit être jointe à la feuille de soins pour toute demande de remboursement.
- La radio-après soins est obligatoire en cas de prothèses ou de traitement canalaires.

Maladie et Affection Longue Durée ALD et ALC :

- La déclaration de maladie chronique doit être renseignée par le médecin prescripteur et renouvelée tous les 6 mois.

Adresses Mails utiles

- 0 Réclamation : contact@mupras.com
- 0 Prise en charge : pec@mupras.com
- 0 Adhésion et changement de statut : adhesion@mupras.com

La MUPRAS garantit le respect de la loi n° 09-08 relative à la protection des personnes physiques à l'égard du traitement des données à caractère personnel.

MUPRAS : Centre Allal Ben Abdellah - 6ème Etage Angle Rue Mohamed Fakir et Rue Allal Ben Abdellah - Quartier de l'Horloge



MUPRAS

Mutuelle de Prévoyance
& d'Actions Sociales
de Royal Air Maroc

N° W19-580845

51874

☒ Maladie ☐ Dentaire ☐ Optique ☐ Autre

Cadre réservé à l'adhérent (e)

Matricule : 1043 Société :
☐ Actif ☒ Pensionné(e) ☐ Autre :
 Nom & Prénom : LAHOUCI Mohammed
 Date de naissance : 01/06/57
 Adresse : 11 Rue Ibn Haytoun 1er Etage Apt N°3 TANGER
 Tél : 0529444385 Total des frais engagés : C

Cadre réservé au Médecin

Cachet du médecin :
 Date de consultation : 20/10/20
 Nom et prénom du malade : LAHOUCI Mohammed Age :
 Lien de parenté : ☒ Lui-même ☐ Conjoint ☐ Enfant
 Nature de la maladie : Suspicion de lymphome
 En cas d'accident préciser les causes et circonstances :
 Dans le cas où la maladie aurait un caractère confidentiel, communiquer les renseignements sous pli confidentiel à l'attention médecin conseil de la Mutuelle.

J'atteste sur l'honneur l'exactitude des renseignements portés sur la présente déclaration. Je déclare avoir pris connaissance de la clause relative à la protection des données personnelles.

Fait à : Rabat Le : 20/10/20
 Signature de l'adhérent(e) :

RELEVÉ DES FRAIS ET HONORAIRES

Dates des Actes	Natures des Actes	Nombre et Coefficient	Montant détaillé des Honoraires	Cachet et signature du Médecin attestant le Paiement des Actes
20/10/2020		9	559,00 DA	Médecin Colonel Younsaf SEKKACH Président de la Faculté de Médecine et de Pharmacie Lauréat de l'Hôpital du Val-de-Grâce-Paris Chef du Service de Médecine Interne-A- H.M.L.M.V - Rabat INPE 101180635

EXECUTION DES ORDONNANCES

Cachet du Pharmacien ou du Fournisseur	Date	Montant de la Facture
Pharmacie Des carthage Dr. El hachmi BOUZBIB Docteur en Pharmacie N° 64, Av. Des Nations Unies Rabat Tél. 05 37 67 10 90	21/10/2020	559,00 DA

ANALYSES - RADIOGRAPHIES

Cachet et signature du Laboratoire et du Radiologue	Date	Désignation des Coefficients	Montant des Honoraires
CABINET DE RADIOLOGIE DE LA GARDIA DR. SBIHI DR. DADA DR. BENJELLOUN	21/10/2020	75M Cervic- thorac-Angioma- pelvienne + 100000 AS	4000 DA

AUXILIAIRES MEDICAUX

Cachet et signature du Particien	Date des Soins	Nombre				Montant détaillé des Honoraires
		AM	PC	IM	IV	

VOLET ADHERENT

* Il est entendu que le règlement est conditionné par la fourniture de tous les justificatifs exigés par la Mutuelle.

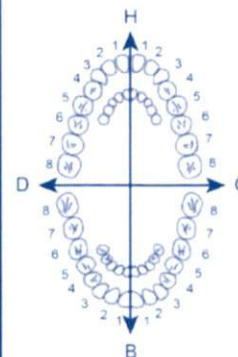

O.D.F
PROTHESES DENTAIRES

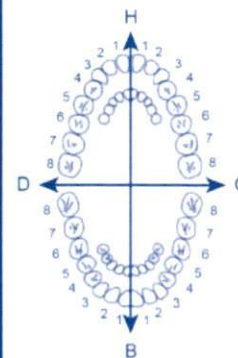

					COEFFICIENT DES TRAVAUX	
					MONTANTS DES SOINS	
					DEBUT D'EXECUTION	
					FIN D'EXECUTION	

DETERMINATION DU COEFFICIENT MASTICATOIRE

H	25533412	21433552
	00000000	00000000
D	00000000	00000000
	35533411	11433553
	B	

(Création, remont, adjonction)
Fonctionnel, Thérapeutique, nécessaire à la profession

					COEFFICIENT DES TRAVAUX	
					MONTANTS DES SOINS	
					DATE DU DEVIS	
					DATE DE L'EXECUTION	

VISA ET CACHET DU PRATICIEN ATTESTANT LE DEVIS

VISA ET CACHET DU PRATICIEN ATTESTANT L'EXECUTION

Royaume du Maroc
Forces Armées Royales
Hopital Militaire
D'instruction Mohamed V



المملكة المغربية
القوات المسلحة الملكية
المستشفى العسكري الدراسي
محمد الخامس

20.10.2025

Médecin Colonel Youssef SEKKACH

Professeur à la Faculté de Médecine et de Pharmacie
Lauréat de l'Hôpital du Val-de-Grâce-Paris
Chef du Service de Médecine Interne-A-
Hôpital Militaire d'Instruction Mohammed-V-Rabat

Mr LAHOU (M) 24/10/2025

Tom Cervico. Tumor.

- Adenomaux et Pseudo

Re. Supp. lympho-prolifératif ?

BINET DE RADIOLOGIE
DE L'AGENCE
Dr. SBIHI - Dr. DIAHA
Dr. BENJELLOUN
Dr. KABBAL

Médecin Colonel Youssef SEKKACH
Professeur à la Faculté de Médecine et de Pharmacie
Lauréat de l'Hôpital du Val-de-Grâce-Paris
Chef du Service de Médecine Interne-A-
Hôpital Militaire d'Instruction Mohammed-V-Rabat

Pour 1 ml de solution : Iohexol 647 mg q.s.p.
300 mg d'iode.
Excipients : Trométamol, HCl, édétate calcique,
eau P.P.I.

Le flacon à usage unique.

A conserver à une température ne dépassant pas
+30° C, à l'abri de la lumière et des rayons ionisants.

Le produit peut être conservé 1 mois à une
température de +37°C.

Tenir hors de la portée et de la vue des enfants.

Lire attentivement la notice avant utilisation.

1 ml contient 647 mg d'iohexol
300 mg d'iode.

الركبات الأخرى : تروميتامول ، حمض الهيدروكلوريك ،
إديتات الألكسيوم ، ماء اللين.

كل عبوة لاستعمال واحد.

يحفظ في مكان درجة حرارة لا تتعدى 30°م ،
يحفظ بعيداً عن الضوء وبعبوات من الألومنيوم.

هذا الدواء يمكن حفظه لمدة شهر في مكان درجة

حرارته 37°م .

لا يترك على مraz في أو في متناول الأطفال.

اقرأ النشرة الداخلية قبل الاستعمال.

رقم سطر التسجيل : 17/99/08C 01/7/212 DE

GE Healthcare



OMNIPAQUE™
أومنيباك 300

300

mg I/ml
ملغ يودا/مل

Solution injectable

IOHEXOL

محلول للحقن

أيوهكسول

1 x 100 ml

Voie intraveineuse ou
intra-artérielle

يستخدم للحقن

داخل الأوعية

EXP/

تاريخ الانتهاء:

Lot n°/

العبوة:

FAB/

صانع المنتج:

03-2023

15049022

2020 04 10

1192527 DZA

OMNIPAQUE 300 mg I/ml
IOHEXOL

أومنيباك 300 ملغ يودا/مل
أيوهكسول



Liste I

اللائحة 1

Médicament soumis à prescription médicale
Uniquement sur ordonnance

دواء يقدم إلا على وصفة

Détenteur de la DE :
GE Healthcare AS

Nycomed 1-2, P.O.Box 4220 Nydalen,
NO-0401 Oslo, Norvège.

الصانع / المصنع:
GE Healthcare

IDA Business Park, Corrington Hill, Co. Cork, Ireland.

OMNIPAQUE™ 300mg I/ml
SOLUTION INJECTABLE IOHEXOL 1x 100ml



Distribué par CYCLOPHARMA Lot 84, Z.I.Ouled Saleh
Bouskoura-Nouaceur
N° AMM : 311/13 DMP/21/NNP

OMNIPAQUE™ 300mg I/ml
SOLUTION INJECTABLE IOHEXOL 1x50ml



Distribué par CYCLOPHARMA Lot 84, Z.I.Ouled Saleh
Bouskoura-Nouaceur
N° AMM : 310/13 DMP/21/NNP

Pour 1 ml de solution : Iohexol 647 mg q.s.p
300 mg diode.
Excipients : Trométamol, HCl, édétate calcique,
eau P.P.I.

Le flacon à usage unique.

A conserver à une température ne dépassant pas
+30° C, à l'abri de la lumière et des rayons ionisants.
Le produit peut être conservé 1 mois à une

température de +37°C.

Tenir hors de la portée et de la vue des enfants.
Lire attentivement la notice avant utilisation.

1 مل يحتوي على : أيوهكسول 647 ملغ ك.ك.ل.

300 ملغ يوتر.

الوكبات الأخرى : تروميتامول ، حمض الهيدروكلوريك ،

إيديات الكالسيوم ، ماء الحقن.

كل عبوة لاستعمال واحد.

يحفظ في مكان درجة حرارته لا تتعدى 30°م.

يحفظ بعيداً عن الضوء وبعيداً عن الأتربة.

هذا الدواء يمكن حفظه مدة شهر في مكان درجة

حرارته 37°م.

لا يتحرك على مראى أو في مختبر الأطقم.

إقرأ النشرة الداخلية قبل الاستعمال.

رقم مقرر التسجيل : 17/99/08C 017/212

GE Healthcare



OMNIPAQUE™
أونيونيك

300 mg I/ml
ملغ يوتر/مل

Solution injectable
IOHEXOL

محلول للحقن
أيوهكسول

1 x 50 ml

EXP /
تاريخ الانتهاء : 03-2023
Lot n° /
الحملة : 15131052
FAB /
صانع المنتج : 2020 04 14

1192522 DZA

OMNIPAQUE 300 mg I/ml
IOHEXOL

أونيونيك 300 ملغ يوتر/مل
أيوهكسول

Voie intraveineuse ou
intra-artérielle

يستعمل للحقن

داخل الأوعية

Respecter les doses prescrites.
إحتسروا مقادير الوصفة.

Liste I

Médicament soumis à prescription médicale
Uniquement sur ordonnance

نواء يقدم إلا على وصفة

Détenteur de la DE :
صاحب مقرر التسجيل : GE Healthcare AS

Nycoven 1-2, P.O.Box 4220 Nydalen,
NO-0401 Oslo, Norvège

Fabricant/ Conditionneur :
الصانع / المصن : GE Healthcare

IDA Business Park, Carrigrohilly, Co. Cork, Ireland.

CABINET DE RADIOLOGIE DE L'AGDAL

82 bis, Av. des Nations Unies - Angle rue Ibn Hanbal
Tél. : 0537.67.49.49 (Lignes groupées) Fax : 0537.67.54.07
Patente 25705022 IF 0333035 CNSS 2033976
ICE 001615064000010
Rabat - Agdal

F A C T U R E

Numero: J/01204
Rabat 21/10/2020

Nom patient	Date examens
LAHOUI Mohammed	21/10/2020

Examen(s) Réalisé(s)	Prix Dhs
TDM CERVICO.THORACO-ABDOMINO-PELVIEI	4 000,00
TOTAL	4 000,00

Arrêtée la présente facture à la somme de:

QUATRE MILLE DIRHAMS

CABINET DE RADIOLOGIE
DE L'AGDAL
Dr. SBIHI - Dr. DINIA
Dr. BENJELLOUN

Dr A.SBIHI - Dr A.DINIA - Dr Gh. T.BENJELLOUN - Dr O.KABBAJ

CABINET DE RADIOLOGIE DE L'AGDAL

Dr A. SBIHI

Dr A. DINIA

Dr G. TOUIMI BENJELLOUN

Dr O. KABBAJ

Rabat, le 21/10/2020

SCANNER

RDV le à à jeun

Ramener

Omnipaque 300 mg

1 flacon de 50 cc

187,00

1 flacon de 100 cc

372,00

1 seringue de 50 cc avec embout court

559,00

~~CABINET DE RADIOLOGIE
DR. SBIHI - DR. DINIA
DR. BENJELLOUN~~

Pharmacie Des cartes
Dr. El hachmi BOUZBIB
Docteur en Pharmacie
N° 64, Av. Des Nations Unies - Agdal
Rabat Tél: 05 37 67 10 90

CABINET DE RADIOLOGIE DE L'AGDAL

Dr Abdelhafid SBIHI - Dr Abdellatif DINIA

Dr Ghita T. BENJELLOUN - Dr Ouafae KABBAJ - Dr Leila SBIHI - Dr Sarrah SEDRATI

Rabat, le 21/10/2020

M LAHOUÏ Mohammed (né le 01/06/1951)

Examen demandé par : -

T.D.M. CERVICO-THORACO-ABDOMINO-PELVIENNE

Renseignements cliniques : *Lymphome.*

L'examen est réalisé en mode hélicoïdal, après ingestion d'eau, avant et après injection intraveineuse de produit de contraste, avec reconstructions multiplanaires et lecture en fenêtres appropriées.

Etage cervico- thoracique :

- Aspect TDM normal des glandes parotides, sous maxillaires et de la glande thyroïde.
- Axe pharyngo-laryngé médian et libre en dehors d'un épaissement muqueux régulier du cavum.
- Nombreuses adénopathies sus diaphragmatiques:
 - à l'étage cervical :
 - * magma de 19 x 19 mm de la chaîne IIB droite et adénopathie de 10 x 17 mm de la chaîne IIB gauche.
 - * nombreux ganglions de petit axe infra et juxta centimétrique, diffus, bilatéraux des chaînes I, III, IV, V et IV.
 - adénopathies en magma et coulées au niveau médiastinal atteignant :
 - * 14 x 17 mm de la chaîne 4R et 13 x 21 mm de la chaîne 4L.
 - * 25 x 35 mm de la chaîne 7.
 - * 15 x 21 mm de la chaîne 10R.
 - ganglions de petit axe infracentimétrique par ailleurs.
 - axillaires atteignant : 10 x 20 mm à droite et 12 x 22 mm à gauche.
- Aspect normal des troncs supra-aortiques et des gros vaisseaux de la base du cou.
- Nodules pulmonaires épars bilatéraux, mesurant entre 8 et 17 mm (cf. planche résumé)
 - du segment ventral du lobe supérieur droit, de 12 mm (image 40) et 15 mm (image 62)
 - du segment dorsal du lobe supérieur droit, de 12 mm.
 - deux contigus du Fowler droit de 18 et 16 mm
 - * un du Fowler gauche de 18 mm.
 - * un juxta diaphragmatique gauche de 8 mm et un sous pleural latéro basal gauche de 7 mm.
- bronchectasies à parois épaisses avec impactions mucoïdes et infiltrats en arbres en bourgeon de la partie inférieure du lobe supérieur droit et du lobe moyen, de la lingula de la base pulmonaire gauche et du segment para-cardiaque droit.
- Absence d'épanchement pleural ou péricardique.
- Respect des groupes musculaires et des fascias graisseux.

Etage abdomino-pelvien :

- Hépatomégalie modérée et splénomégalie, de 156 x 126 x 89 mm, de densité homogène.
- Aspect T.D.M. normal du pancréas, des surrénales et du rein gauche.
- Rein droit dysroté, présentant deux artères principales naissant du bord droit de l'aorte et un accessoire naissant de l'artère iliaque primitive homolatérale
- veine rénale gauche rétro aortique.
- Poly-adénopathies intra et rétro-péritonéales dont les plus grandes par secteurs mesures
 - pré-portale de 38 x 20 mm (image 427, série 3)
 - du pédicule splénique de 23 x 20 mm (image 399)
 - coelio-mésentériques forment un magma, de 43 mm d'épaisseur (image 392) et centro-mésentériques atteignant 27 x 22 mm (sous splénique image 477)
 - latéro aortique / pédicule rénal gauche, de 41 x 20 mm (image 429)
 - magma inter-aortico-cave /pré cave, de 63 x 37 mm (image 433)
 - iliaques primitive : 28 x 19 mm à droite (image 543) et 31 x 31 mm à gauche (image 506)
 - iliaques externes : 32 x 19 mm (image 581) à droite et 32 x 23 mm (image 588) à gauche
 - inguinales gauche atteignant 27 x 17 mm (image 606) et infracentimétriques à droite.
- La vessie ne présente pas d'anomalie pariétale ou endoluminale.
- Hernie inguinale directe droite à contenu digestif de
- Absence d'adénopathie profonde intra ou rétro-péritonéale.
- Absence de liquide d'ascite.

Sur le plan osseux :

- Absence d'anomalie focale suspecte de la trame osseuse.

AU TOTAL : *Aspect compatible avec lymphome ganglionnaire sus et sous diaphragmatique avec participation pulmonaire et splénique.*

SS

CABINET DE RADIOLOGIE
DE L'AGDAL
Dr Sarrah SEDRATI
Tél : 05 37 67 49 49