

RECOMMANDATIONS IMPORTANTES A LIRE POUR

ACTIVER LES REMBOURSEMENTS ET EVITER LES REJETS

Conditions générales :

- Le cadre réservé à l'adhérent doit être dûment renseigné.
- Le cadre réservé au médecin doit être renseigné par le praticien lui-même notamment la nature de la maladie.
- La validité de la feuille de soins est limitée à 3 mois à compter de la première consultation.
- L'entente préalable est exigée pour toute hospitalisation médicale, chirurgicale, soins dentaires spéciaux, extractions multiples, parodontie orthodontie, prothèses dentaires, prothèses auditives ou orthopédiques ainsi que pour tous les actes effectués en série.
- En cas d'accident, une déclaration précisant les causes et circonstances de l'accident est à joindre à la feuille de soins.

Pharmacie :

- Les vignettes des médicaments doivent être obligatoirement jointes aux ordonnances.
- Pour les médicaments sans vignettes une facture de la pharmacie doit être jointe.

Radiologie et Biologie :

- La facture ainsi qu'une copie des résultats des analyses ou du compte rendu (sous pli confidentiel) doivent être jointes à l'ordonnance médicale pour toute demande de remboursement.
- Un pli confidentiel du médecin prescripteur des analyses ou radios peut être demandé par le médecin conseil de la mutuelle.

Optique :

- L'ordonnance du médecin prescripteur et la facture de l'opticien sont à joindre à la feuille de soins.

Rééducation :

- L'entente préalable renseignée par le médecin prescripteur est exigée avant le début des séances de rééducations.
- Pour le remboursement, la facture et le calendrier des séances effectuées sont à joindre à la feuille de soins.

Dentaire :

- En cas de prothèses ou de traitement canalaires, l'accord préalable renseigné sur la feuille de soins est obligatoire avant le début de traitement.
- La facture doit être jointe à la feuille de soins pour toute demande de remboursement.
- La radio-après soins est obligatoire en cas de prothèses ou de traitement canalaires.

Maladie et Affection Longue Durée ALD et ALC :

- La déclaration de maladie chronique doit être renseignée par le médecin prescripteur et renouvelée tous les 6 mois.

Adresses Mails utiles

- Réclamation : contact@mupras.com
- Prise en charge : pec@mupras.com
- Adhésion et changement de statut : adhesion@mupras.com

La MUPRAS garantit le respect de la loi n° 09-08 relative à la protection des personnes physiques à l'égard du traitement des données à caractère personnel.

MUPRAS : Centre Allal Ben Abdellah - 6ème Etage Angle Rue Mohamed Fakir et Rue Allal Ben Abdellah - Quartier de l'Horloge Casablanca 20000 - Tél. : 05 22 20 45 45 (LG) - Fax : 05 22 22 78 18 - www.mupras.com



MUPRAS
Mutuelle de Prévoyance
& d'Actions Sociales
de Royal Air Maroc

Déclaration de Maladie

N° W19-579991

N° D: 52635

☒ Maladie

☐ Dentaire

☐ Optique

☐ Autres

Cadre réservé à l'adhérent (e)

Matricule : 8326 Société :

☐ Actif ☐ Pensionné(e) ☐ Autre :

Nom & Prénom : DRIQUECH LOTFI

Date de naissance : 19/06/65

Adresse : 67 RUE IMAN MOUSLEM OASSI

Tél. : 0661336306 Total des frais engagés : Dhs

Cadre réservé au Médecin

Docteur Iham TOUHAMI
Cardiologue
44, Rue des Hôpitaux, 4ème étage, N° 21, Casablanca
Tél. : 05 22 27 16 27 - INPE : 091202929

Cachet du médecin :

Date de consultation : 11/11/2020

Nom et prénom du malade : Mme JENNA

Lien de parenté : ☐ Lui-même ☐ Conjoint ☐ Enfant

Nature de la maladie :

En cas d'accident préciser les causes et circonstances :

Dans le cas où la maladie aurait un caractère confidentiel, communiquer les renseignements sous pli confidentiel à l'attention du médecin conseil de la Mutuelle.

J'atteste sur l'honneur l'exactitude des renseignements portés sur la présente déclaration. Je déclare avoir pris connaissance de la clause relative à la protection des données personnelles.

Fait à : CASABLANCA Le : 11/11/2020

Signature de l'adhérent(e) :

Docteur Ilham TOUHAMI
Cardiologue

44, Rue des Hôpitaux, 4ème étage, N°21, Casablanca
Tél : 05 22 27 16 27 - INPE : 091202929

RELEVÉ DES FRAIS ET HONORAIRES

Nombre et Coefficient	Montant détaillé des Honoraires	Cachet et signature du Médecin attestant le Paiement des Actes
05.11.2020	2500,00	Docteur Ilham TOUHAMI Cardiologue 44, Rue des Hôpitaux, 4ème étage, N°21, Casablanca Tél : 05 22 27 16 27 - INPE : 091202929
11.11.2020	ECTOCOEUR #800,00	

EXECUTION DES ORDONNANCES

Cachet du Pharmacien ou du Fournisseur	Date	Montant des Honoraires

ANALYSES - RADIOGRAPHIES

Cachet et signature du Laboratoire et du Radiologue	Date	Désignation des Coefficients	Montant des Honoraires
Abdelmoumen Center Tél : 05 22 86 01 25	02.11.2020	Rx thorax (F.A.C.P.)	200,00 D.H.

AUXILIAIRES MEDICAUX

Cachet et signature du Particien	Date des Soins	Nombre				Montant détaillé des Honoraires
		AM	PC	IM	IV	

VOLET ADHERENT

* Il est entendu que le règlement est conditionné par la fourniture de tous les justificatifs exigés par la Mutuelle.



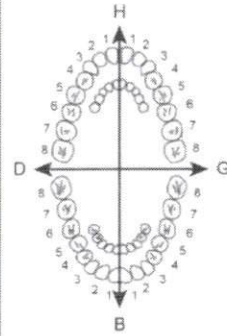

O.D.F PROTHESES DENTAIRES



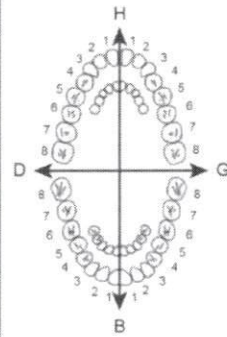

DETERMINATION DU COEFFICIENT MASTICATOIRE

H	25533412	21433552
D	00000000	00000000
G	00000000	00000000
B	35533411	11433553

[Création, remont, adjonction]
Fonctionnel, Thérapeutique, nécessaire à la profession

DES TRAVAUX

MONTANTS DES SOINS

DEBUT D'EXECUTION

FIN D'EXECUTION

COEFFICIENT DES TRAVAUX

MONTANTS DES SOINS

DATE DU DEVIS

DATE DE L'EXECUTION

VISA ET CACHET DU PRATICIEN ATTESTANT LE DEVIS

VISA ET CACHET DU PRATICIEN ATTESTANT L'EXECUTION

Docteur Ilham TOUHAMI

Spécialiste des maladies du cœur et des vaisseaux

Adultes et Enfants

Ancien Interne du Centre Hospitalier Universitaire Ibn Rochd

Ancien interne des hôpitaux de Paris

Diplôme d'Echocardiographie - Bordeaux



الدكتورة إلهام التهامي

أخصائية في أمراض القلب و الشرايين

للکبار و الأطفال

طبيبة داخلية سابقا بالمركز الاستشفائي الجامعي ابن رشد

طبيبة داخلية سابقا بمستشفيات باريس

دبلوم فحص القلب بالصدى - بورديو

Casablanca le : 11-11-2020 الدار البيضاء

me JENNAT BENAZZOUZ

R* Lhoux

RADIOLOGIE DERB GHALLEF
angle Bd. Anoual et Bd. Abdelmoumen
Abdelmoumen Center
Tél : 05 22 86 01 25

Docteur Ilham TOUHAMI
Cardiologue
44, Rue des Hôpitaux, 4ème étage, N°21, Casablanca
Tél : 05 22 27 16 27 - MPE : 091202929

Durée du traitement : مدة العلاج :

Prochain Rendez-Vous : الموعد المقبل :

44, Rue des hôpitaux, 4^{ème} étage, N°21, Casablanca

44, زنقة المستشفيات، الطابق الرابع، رقم 21، الدار البيضاء

Tél : 05 22 27 16 27 : الهاتف

GSM : 06 13 18 72 77 : المحمول

E-mail : ilham.touhami1@gmail.com : البريد الإلكتروني

الفحص بالأشعة درب غلف

RADIOLOGIE DERB GHALLEF

Angle Bd Anoual et Abdelmoumen

DOCTEUR HAMDOUNE Mustapha

Spécialiste en RADIOLOGIE
Lauréat de la Faculté de Médecine de Paris
Diplômé en IMAGERIE des SEINS , ORL et Maxillo-faciale
Ancien Praticien Hospitalier des hôpitaux de France



Professeur EL ABBASSI SKALLI Aziza

Specialiste en RADIOLOGIE
EX Professeur en Radiologie au CHU
et la Faculté de Médecine Casablanca
Diplômée en IMAGERIE de la FEMME de la F.M.P.
Ancien Praticien des hôpitaux de France

• SCANNER MULTIBARRETTES 3D (32 COUPES) • ANGIOSCANNER • COLOSCOPIE VIRTUELLE • IMAGERIE DE LA FEMME
• MAMMOGRAPHIE NUMERIQUE • OSTEODENSITOMETRIE • RADIOLOGIE • PANORAMIQUE DENTAIRE NUMERIQUE • CONE BEAM
• DENTASCANNER • TELERADIO A 4m • ECHOGRAPHIE 3D4D • DOPPLER COULEUR • PONCTION BIOPSIE GUIDEE • IRM

Casablanca, le 12/11/2020

FACTURE : 04996/2020

NOM ET PRENOM : BENAZZOUZ JENNAT

TYPE EXAMEN : RX THORAX (face)

MONTANT : 200 DH

DEUX CENTS DH

RADIOLOGIE DERB GHALLEF
Angle Bd. Anoual et Bd. Abdelmoumen
Abdelmoumen Center
Tél : 05 22 86 01 25

المحمول : 06 61 20 33 31 - GSM : الهاتف : 0522.86.01.25 / 86.10.68 - Tél. :

ملتقى شارع أنوال وعبد المومن - الطابق السفلي - إقامة عبد المومن سنتر - بجانب مقهى سيزان - الدار البيضاء
Angle BD. Anoual et BD. Abdelmoumen - rez-de-chaussee - Resd. Abdelmoumen Center - A côté de Café Seazen - Casablanca
Fax : 0522.86.59.45 - Email : radiologiederbghallef@gmail.com - I.C.E.: 001850004000042
IF : 20729789 - RC : 367455 - TAX PRO : 34705167 - N° AFFL : 5307782

Docteur Ilham TOUHAMI

Spécialiste des maladies du cœur et des vaisseaux

Adultes et Enfants

Ancien Interne du Centre Hospitalier Universitaire Ibn Rochd

Ancien interne des hôpitaux de Paris

Diplôme d'Echocardiographie - Bordeaux



الدكتورة إلهام التهامي

أخصائية في أمراض القلب و الشرايين

للکبار و الأطفال

طبيبة داخلية سابقا بالمركز الاستشفائي الجامعي ابن رشد

طبيبة داخلية سابقا بمستشفيات باريس

دبلوم فحص القلب بالصدى - بوردو

Casablanca le : : الدار البيضاء

Note d'Honoraires

Date 11/11/2020

A la suite de ma consultation du : 11/11/2020,

Je présente à : Mme JENNAT Benazzouz ma note d'honoraires qui s'élève à 800 Dh.

Cette somme correspond à une Consultation specialisee + échocoeur.

Cette note d'honoraires tient lieu de facture.

Pour acquit , (cachet et signature)

Docteur Ilham TOUHAMI
Cardiologue
44, Rue des Hôpitaux, 4ème étage, N°21, Casablanca
Tél. : 05 22 27 16 27 - INPE : 091202929

Docteur Ilham TOULAMI

Spécialiste des maladies du cœur et des vaisseaux

Adultes et Enfants

Ancien Interne du Centre Hospitalier Universitaire Ibn Rochd

Ancien interne des hôpitaux de Paris

Diplôme d'Echocardiographie - Bordeaux



دكتور إلهام الطويلامي

مختصة في أمراض القلب و الشرايين

الadultes و الأطفال

مختصة داخلية سابقا بالمركز الاستشفائي الجامعي ابن رشد

مختصة داخلية سابقا بمستشفيات باريس

و تم فحص القلب بالصدى - بوردو

Casablanca le : : الدار البيضاء

Le 11/11/2020

Compte Rendu d'Echocardiographie Transthoracique

Mme BENAZZOUZ Jennat

- VG non dilaté et non hypertrophie
Absence de Trouble franc de la cinétique segmentaire
Bonne fonction systolique globale ; FEVG : 69 %
Flux Transmitral type normal
Absence d'Anevrisme, absence de thrombus
Absence de masse intra VG
- Massif auriculaire légèrement dilaté, libre d'échos
- Valve mitrale avec mouvement normal et texture homogène
Pas de fuite mitrale, Pas de sténose
- Valve aortique a 3 cusps avec mouvement normal et texture homogène
Pas de fuite, pas de sténose
- VD non dilaté ; et non hypertrophie. Fonction systolique du VD normale,
onde S' : 16 cm/s
IT grade I permettant la mesure de la PAPS : 18 + 5
- VCI non dilatée et compliant
- Péricarde sec

Au Total

- Bonne fonction systolique du VG, FEVG : 69 %
- Les pressions de remplissage sont basses
- Absence de valvulopathie mitro-aortique significative
- Les pressions pulmonaires sont normales

Docteur Ilham TOULAMI
CARDIOLOGUE
44, Rue des hôpitaux 4^{ème} étage N°21
Casablanca T : 05 22 27 16 27

44, Rue des hôpitaux, 4^{ème} étage, N°21, Casablanca

نقطة المستشفيات، الطابق الرابع، رقم 21، الدار البيضاء

Tel. : 05-22 27 16 27 : الهاتف

المحمول : 06 13 18 72 77 GSM

E-mail : ilham.toulami1@gmail.com : البريد الإلكتروني

الطبيب: د. عبد المومن السقالي
RADIOLOGIE D-DRB GHALLEF

DR. D-DRB GHALLEF

Spécialiste en RADIOLOGIE

Lauréat de la Faculté de Médecine de Paris

Diplôme en IMAGERIE des SEINS, ORL et Maxillo-faciale

Angien Praticien Hospitalier des Hôpitaux de France

Spécialiste en RADIOLOGIE

Ex-Professeur en Radiologie au CHU

et la Faculté de Médecine Casablanca

Diplôme en IMAGERIE de la FEMME de la F.M.P.

Angien Praticien des Hôpitaux de France

• SCANNER MULTIBARRETTES 3D (32 COUPES) • ANGIO-SCANNER • COLOSCOPIE VIRTUELLE • IMAGERIE DE LA FEMME
• MAMMOGRAPHIE NUMERIQUE • OSTEODENSITOMETRIE • RADIOLOGIE • PANORAMIQUE DENTAIRE NUMERIQUE • CONE-BEAM
• DENTASCANNER • TELERADIO A 4m • ECHOGRAPHIE 3D/4D • DOPPLER COULEUR • PONCTION BIOPSIE GUIDEE • IRM

Casablanca, le 12/11/2020

PATIENT : BENAZZOUZ JENNAT
EXAMEN(S) REALISE(S) : **RX THORAX (face)**

RESULTAT :

Pas de foyer parenchymateux évolutif.

Silhouette cardio-médiastinale d'aspect normal

Pas d'épanchement pleural.

Confraternellement
PR.A.SKALLI

Tel. :

GSM : الهاتف :

المحمول :

ملتقى شارع أنوال وعبد المومن الطابوق السفلي إقامة عبد المومن سنتر بجانب مبنى سمارق الدار البيضاء

Angle BD Anoual et BD Abdelmoumen - rez-de-chaussee - Resd. Abdelmoumen Center - A côté de Cafe Seazen - Casablanca

Fax : 0522.86.59.45 - Email : radiologie-derbghallef@gmail.com - I.C.E. : 001850004000042

RD : 33700700 - BD : 337455 - FAX : 0522.86.59.45 - AL : 0522.86.59.45